

7. Le système digestif : la gastro-entérologie

Exercices

Vous donnerez la définition des mots médicaux proposés.

Vous vérifierez vos réponses en vous reportant au lexique en fin de chapitre.

Étude des unités de sens

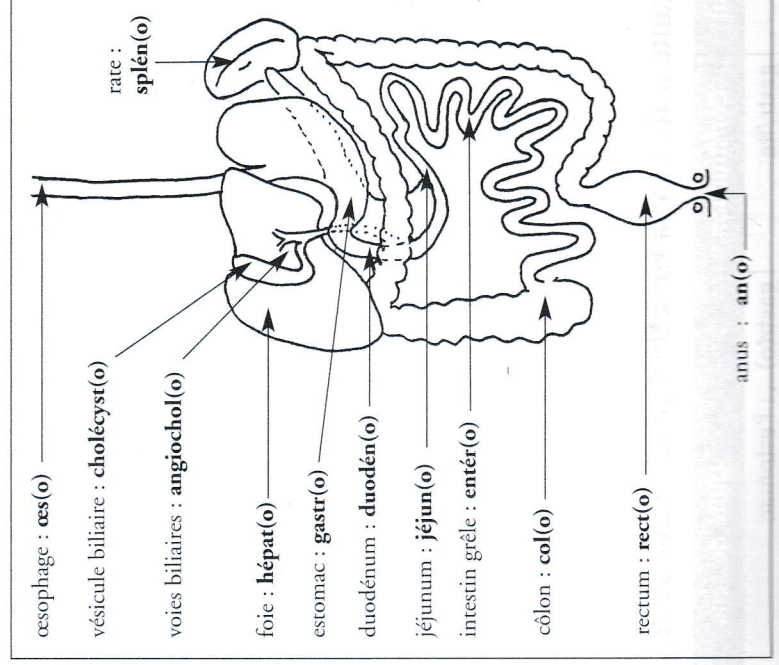

Figure 4 : Les unités de sens en gastro-entérologie.

Symptômes et maladies

L'unité opérante ...algie : douleur.

Mot médical	Construction	Unité de sens
gastralgie	gastr/algie	gastr(o)... : l'estomac
hépatalgie	hépat/algie	hépat(o)... : le foie

Définitions

- gastralgie :

- hépatalgie :

L'unité opérante ...ite : infection.

Mot médical	Construction	Unité de sens
appendicite	appendic/ite	appendic... : l'appendice du côlon
cholécystite	cholécyst/ite	cholécyst(o)... : la vésicule biliaire

Définitions

- appendicite :

- cholécystite :

L'unité opérante ...ite : inflammation (deuxième sens).

Mot médical	Construction	Unité de sens
gastrite	gastr/ite	gastr(o)... : l'estomac
hépatite	hépat/ite	hépat(o)... : le foie
colite	col/ite	col(o)... : le côlon
rectocolite	recto/col/ite	rect(o)... : le rectum (partie terminale du côlon)
pancréatite	pancréat/ite	pancréat(o)... : le pancréas

Définitions

- gastrite :

- hépatite :

- colite :

- rectocolite :

- pancréatite :

L'unité opérante ...mégalie : augmentation de taille.

Mot médical	Construction	Unité de sens
hépatomégalie	hépato/mégalie	hépat(o)... : le foie
splénomégalie	spléno/mégalie	splén(o)... : la rate

Définitions

- hépatomégalie :

- splénomégalie :

L'unité opérante ...rragie : écoulement de sang.

Mot médical	Construction	Unité de sens
rectorragie	recto/rragie	rect(o)... : le rectum

Définition

- rectorragie :

Examens et explorations

L'unité opérante ...scopie : examen visuel.

Mot médical	Construction	Unité de sens
gastroskopie	gastro/scopie	gastr(o)... : l'estomac
œsophagoskopie	œsophago/scopie	œsophag(o)... : l'œsophage
coloscopie	colo/scopie	col(o)... : le côlon
coelioskopie	coelio/scopie	coeli(o)... : la cavité abdominale

Définitions

- gastroskopie :

- œsophagoskopie :

- coloscopie :

- coelioskopie :

Traitements et opérations

L'unité opérante ...ectomie : ablation chirurgicale.

Mot médical	Construction	Unité de sens
gastrectomie	gastr/ectomie	gastr(o)... : l'estomac
hémicolectomie	hémi/col/ectomie	hémi... : la moitié de col(o)... : le côlon
splénectomie	splén/ectomie	splén(o)... : la rate
hémipancréatectomie	hémi/pancréat/ectomie	pancréat(o)... : le pancréas

Définition

- gastrectomie :

- hémicolectomie :

- splénectomie :

- hémipancréatectomie :

L'unité opérante ...stomie : abouchement (raccordement d'un organe creux à un orifice de la peau ou à un autre organe creux).

Mot médical	Construction	Unité de sens
gastrostomie	gastro/stomie	gastr(o)... : l'estomac
colostomie	colo/stomie	col(o)... : le côlon
gastrojéjunostomie	gastro/jéjuno/stomie	jéjun(o)... : le jéjunum (début de l'intestin grêle)

Définitions

• gastrostomie :

• colostomie :

• gastrojéjunostomie :

L'unité opérante ...tomie : ouverture chirurgicale.

Mot médical	Construction	Unité de sens
laparotomie	laparo/tomie	lapar(o)... : le ventre

Définition

• laparotomie :



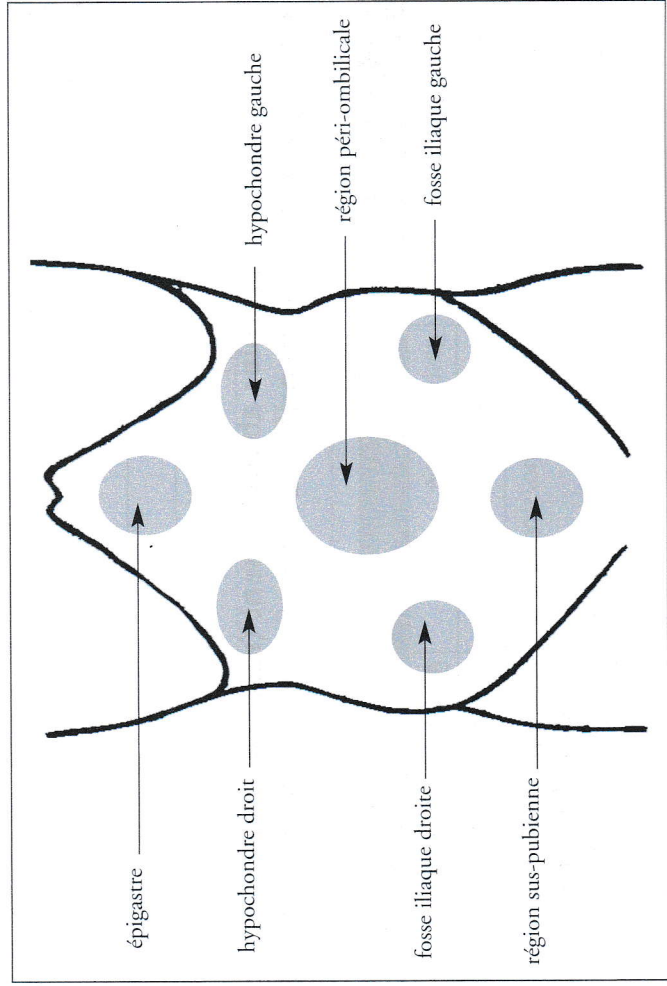

Ne pas confondre

Les différentes parties de l'abdomen (voir figure ci-dessus)

- Une rectorragie – émission de sang rouge par l'anus, témoin d'une hémorragie au niveau du côlon – et un méléna – émission de sang noir¹ par l'anus, témoin d'une hémorragie au niveau de l'estomac.
- Un météorisme – présence d'air en quantité abondante dans le tube digestif – et une ascite – présence d'eau dans le péritoine. Tous deux donnent un aspect de ballonnement abdominal.
- Le rectum – partie terminale du côlon – et l'anus – l'orifice du rectum au niveau de la peau.

Les usages en gastro-entérologie

Plutôt que	Préférez
Le nombril	L'ombilic
Le ventre	L'abdomen
Il a mal au ventre	Il a une douleur abdominale
Il a la colique	Il a des coliques
Il a mal partout	Il présente des douleurs diffuses
Il a envie de vomir	Il a des nausées
Il refuse de manger	Il est anorexique
Il va à la selle normalement	Le transit est normal

Éléments lexicaux

Les unités de sens étudiées dans ce chapitre

Unités opérantes

- ...*algie* : douleur.
- ...*ectomie* : ablation chirurgicale.
- ...*ite* : infection ou inflammation.
- ...*mégalie* : augmentation de taille.
- ...*rragie* : écoulement de sang.
- ...*scopie* : examen visuel.

...stomie : abouchement.

...tomie : incision chirurgicale.

Unité de sens

Cholécyst(o)... : la vésicule biliaire.

céli(o)... : la cavité abdominale.

col(o)... : le côlon.

gastr(o)... : l'estomac.

hémicol(o)... : la moitié du côlon.

hémipancréat(o)... : la moitié du pancréas¹.

hépat(o)... : le foie.

jéjun(o)... : le jéjunum (début de l'intestin grêle).

lapar(o)... : le ventre.

œsophag(o)... : l'œsophage.

pancréat(o)... : le pancréas.

rect(o)... : le rectum (partie terminale du côlon).

rectocol(o)... : le rectum et le côlon.

splen(o)... : la rate.

Petit lexique de gastro-entérologie

Mots étudiés dans le chapitre :

Appendicite : infection de l'appendice (du côlon).

Cholécystite : infection de la vésicule biliaire.

Coelioscopie : examen visuel de la cavité abdominale.

Colite : inflammation du côlon.

Coloscopie : examen visuel du côlon.

Colostomie : abouchement du côlon à la peau.

Gastralgie : douleur au niveau de l'estomac.

Gastrectomie : ablation chirurgicale de l'estomac.

Gastrite : inflammation de l'estomac.

Gastrojéjunostomie : abouchement de l'estomac au jéjunum (qui est le début de l'intestin grêle).

Gastroskopie : examen visuel de l'estomac.

Gastrostomie : abouchement de l'estomac à la peau.

Hémicolectomie : ablation chirurgicale de la moitié du côlon.

Hémipancréatectomie : ablation chirurgicale de la moitié du pancréas.

Hépatalgie : douleur au niveau du foie.

Hépatite : infection et/ou inflammation du foie.

Hépatomégalie : augmentation de taille du foie.

Hépatosplénomégalie : augmentation de taille du foie et de la rate.

Laparotomie : ouverture chirurgicale de la cavité abdominale.

Œsophagoscopie : examen visuel de l'œsophage.

Pancréatite : inflammation du pancréas.

Rectocolite : inflammation du côlon et du rectum.

Rectorragie : émission de sang rouge par l'anus.

Splénectomie : ablation chirurgicale de la rate.

Splénomégalie : augmentation de taille de la rate.