

ONEMOCNĚNÍ KOLENNÍHO KLOUBU

- častý zdroj bolestivých obtíží a důvodů k návštěvě ordinace pediatra či ortopeda
- některá jsou zcela typická pro daný věk pacienta
- důležitá dg – klinika, rtg, MRI, scintigrafie
- řešení konzervativní x chirurgické

PLICA MEDIOPATELLARIS

- Syndrom mediopatelní pliky
- Tenký pruh vazivové tkáně tře o mediální kondyl femuru při pohybu flexe/extenze
- Chronické dráždění → hypertrofie pliky – otěr na chrupavce mediálního kondylu
- V naprosté většině případů asymptomatická
- Symptomatická – primárně x sekundárně

PLICA MEDIOPATELLARIS



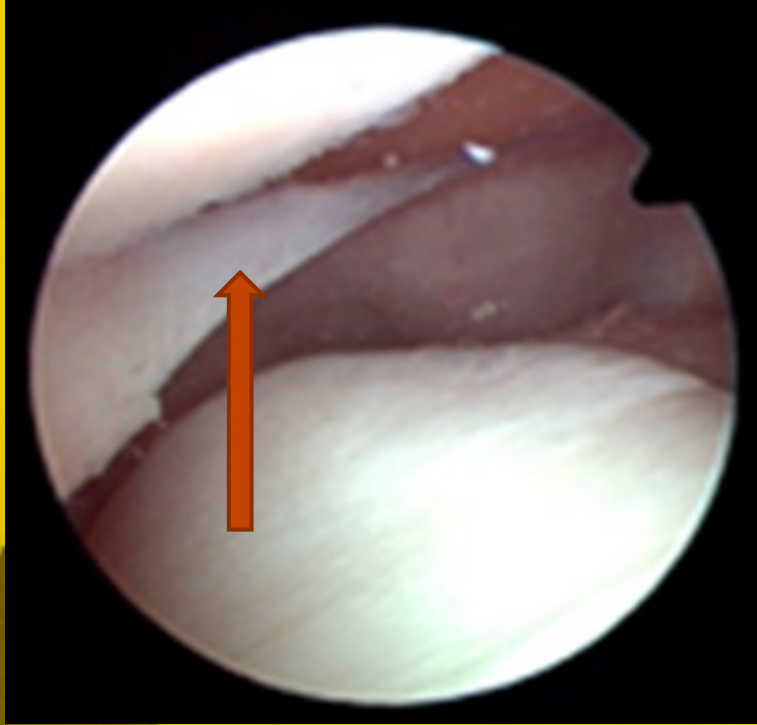

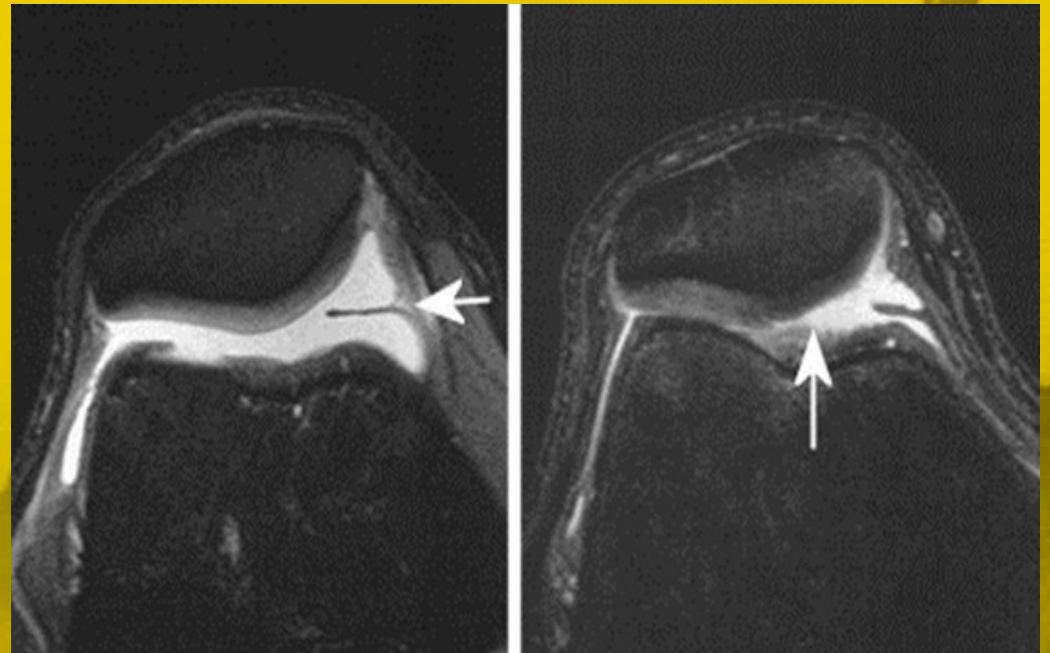

PLICA MEDIOPATELLARIS

- Diagnosa – anamnesa bez úrazu, rtg přínos 0
- Klinika – bolesti na mediálním kondylu femuru, často s maximem v cca 50-70° flexi, někdy hmatné a bolestivé přeskokování
- ASK – jednoznačná diagnostika a zároveň ošetření (resekce pliky na úroveň pouzdra) s následnou časnou rehabilitací

PATELLA BIPARTITA

- 77% jedno osifikační jádro
- 23% - 2-3 osifikační jádra
- Primární osifikační jádro – 4.-6. rok
- 2-6% případů nedochází k spontánnímu splynutí a vzniká bipartita (tripartita)
- Saupe - I. typ – fragment distálně (5%)
 - II. typ – fragment laterálně (20%)
 - III. typ – fragment proximolaterálně(75%)

PATELLA BIPARTITA



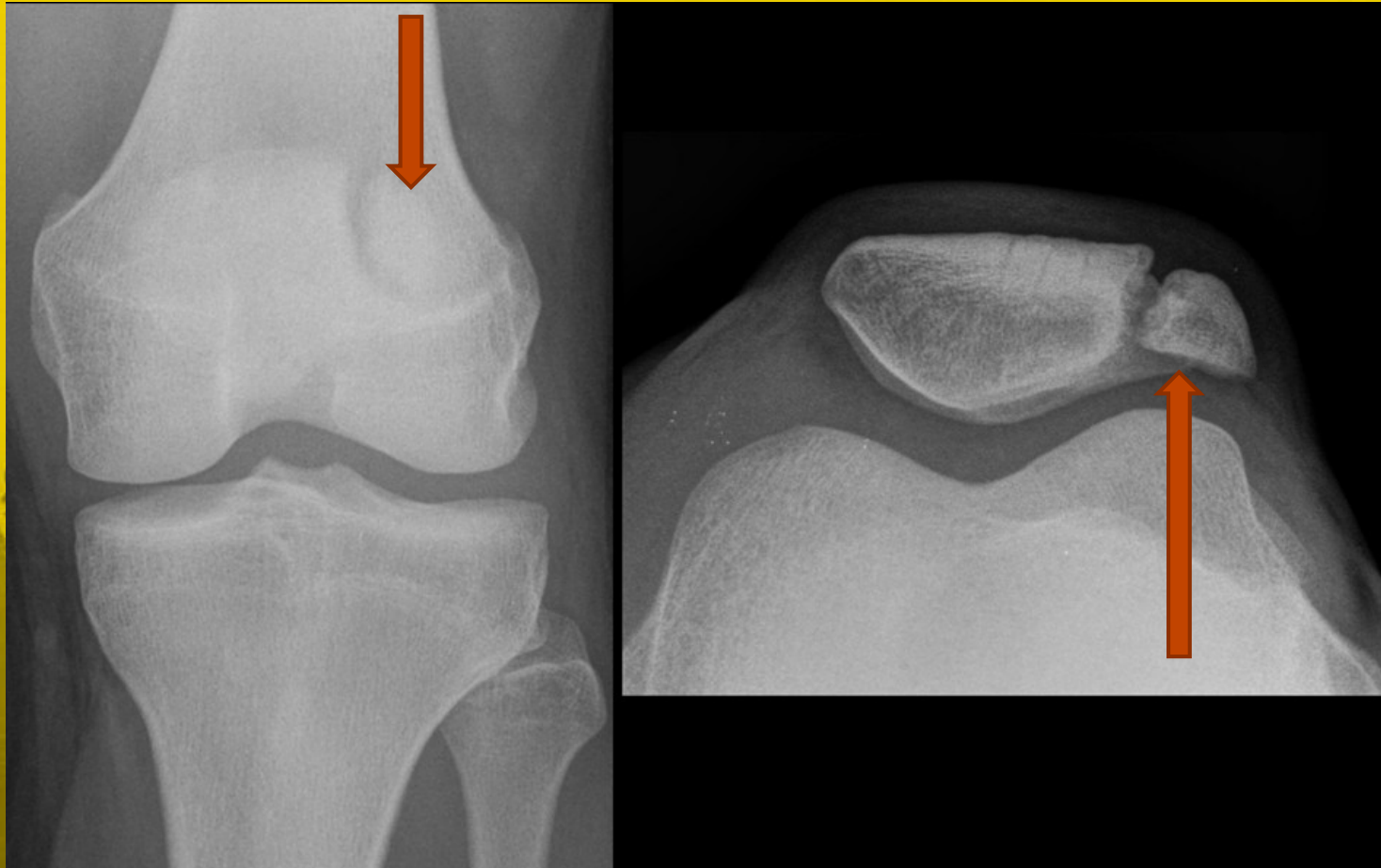

PATELLA BIPARTITA

- Klinika – asymptomatická (náhodný záchyt)
 - symptomatická – spontánní
 - posttraumatická
- Diagnostika – klinika, rtg - AP + axiální projekce
 - scintigrafie – doplňková metoda
 - MRI – subchondrální edém

PATELLA BIPARTITA

- Konzervativní – lokálně NSA, omezení sportovních aktivit, rhb – stretching quadricepsu
- Chirurgická – nereagující na dlouhodobou konzervativní terapii
 - excize fragmentu
 - separace laterální vastu
 - laterální release
 - u velkých fragmentů je indikována OS

DISKOIDNÍ MENISKUS

- Vrozená anomalie menisku
- Většinou zevní meniskus, 20% bilaterálně
- Tvarová variabilita
- Dle Watanabeho – 1. kompletní
 - 2. inkompletní – stabilní
 - 3. Wrisbergův - nestabilní

DISKOIDNÍ MENISKUS



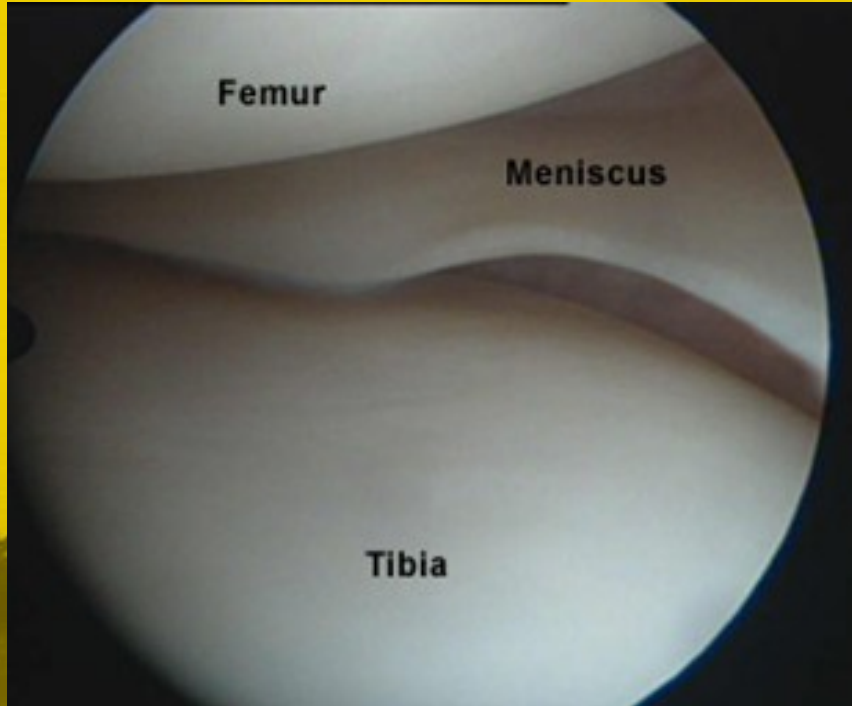

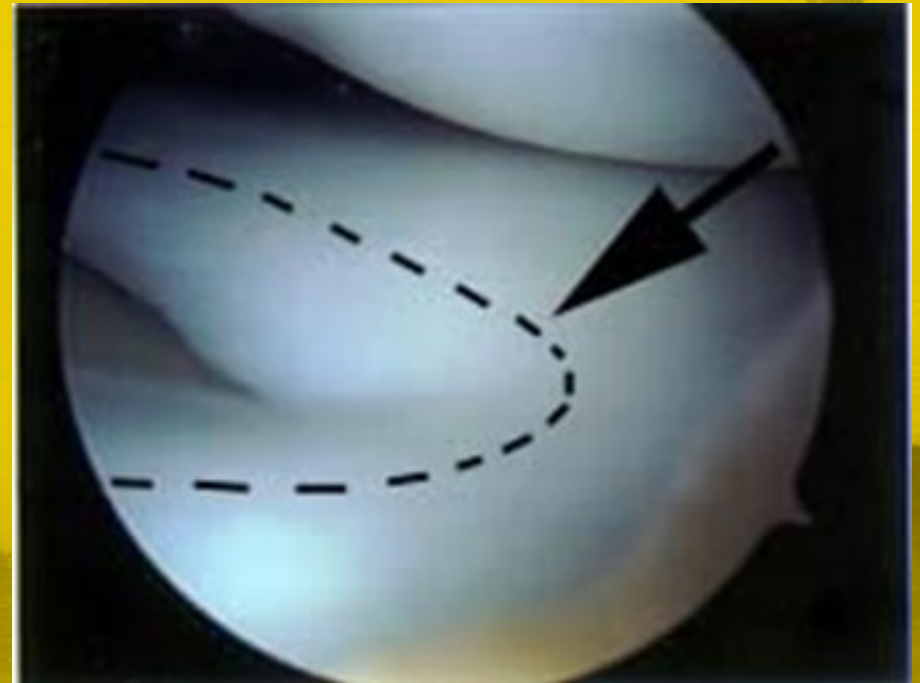

DISKOIDNÍ MENISKUS

- Klinicky – lupání, přeskokování, velmi často se projeví již v dětství
- Dg – rtg – pouze rozšíření zevní štěrbiny
 - MRI
- Terapie – náhodný nález při ASK není důvodem k menisectomii
 - symptomatický – parciální menisectomie
- Wrisbergův – nutno obnovit stabilitu, pokud nelze totální menisectomie, CAVE! gonarthrosa

M. OSGOOD - SCHLATTER

- Postižení proximální apofysy tibie
- 10-15%, 40% oboustranně
- trakční tendinitida → parciální avulze apofysy → avaskulární nekrosa
- Tahová zátěž apofysy
- Klinicky – bolest, otok, ve stadiu fragmentace i pohyblivá rezistence

M. OSGOOD - SCHLATTER



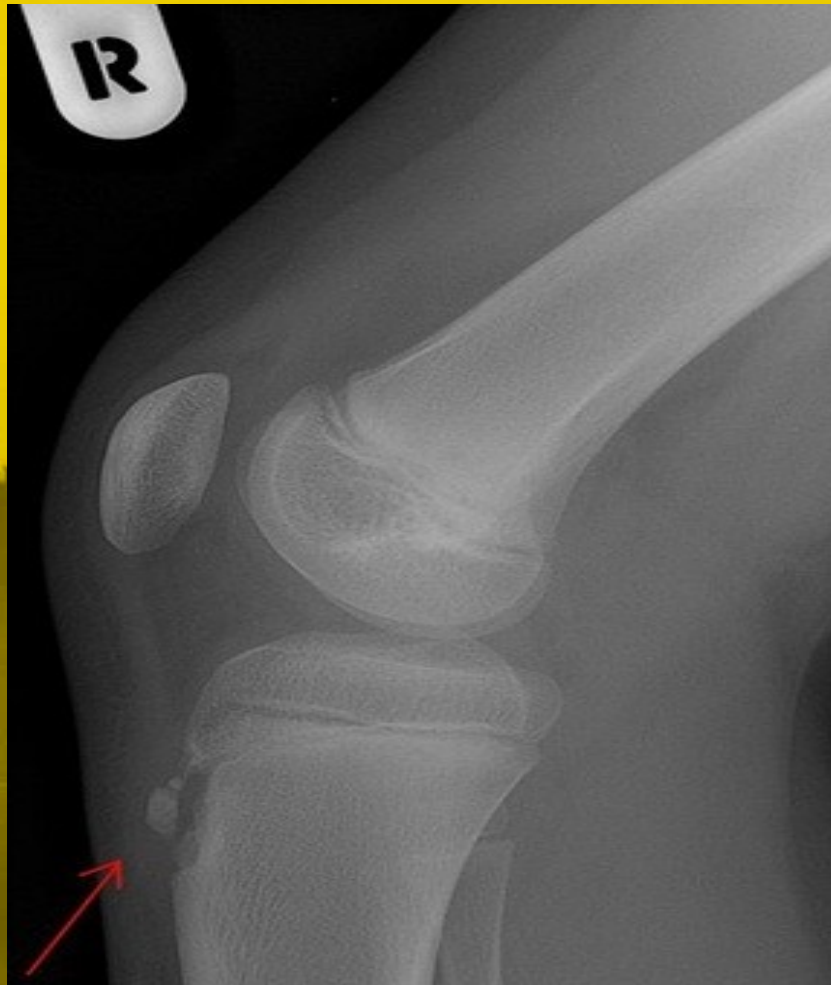

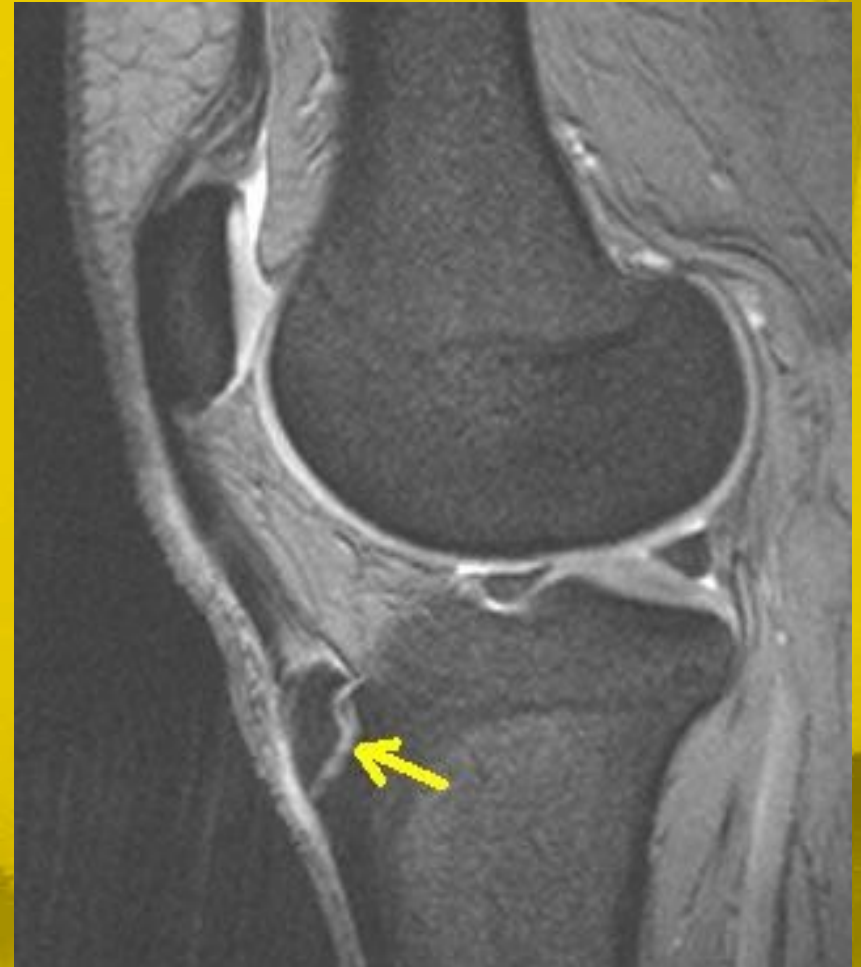

M. OSGOOD - SCHLATTER

- Dg – rtg (MRI či UZ)
 - Terapie – konzervativní terapie – NSA, omezení fyzické aktivity, patelární pásky
 - cca 1/3 pacientů – demarkace-perla
 - u cca 60% pacientů přetrvávají obtíže dlouhodobě při kleku (i při extirpaci perly)
- (Dungal et. al. 2005)

M. SINDING - LARSEN

- Postižení dist pólu pately v důsledku trakčního přetížení
- 10.-14. rok při zvýšené fyzické aktivitě
- Klinika – bolest dist pólu pately (infrapatelární bursitis)
- Dg – klinika, rtg – fragmentace/elongace dist pólu pately
- Terapie – omezení fyzické zátěže

M. SINDING - LARSEN



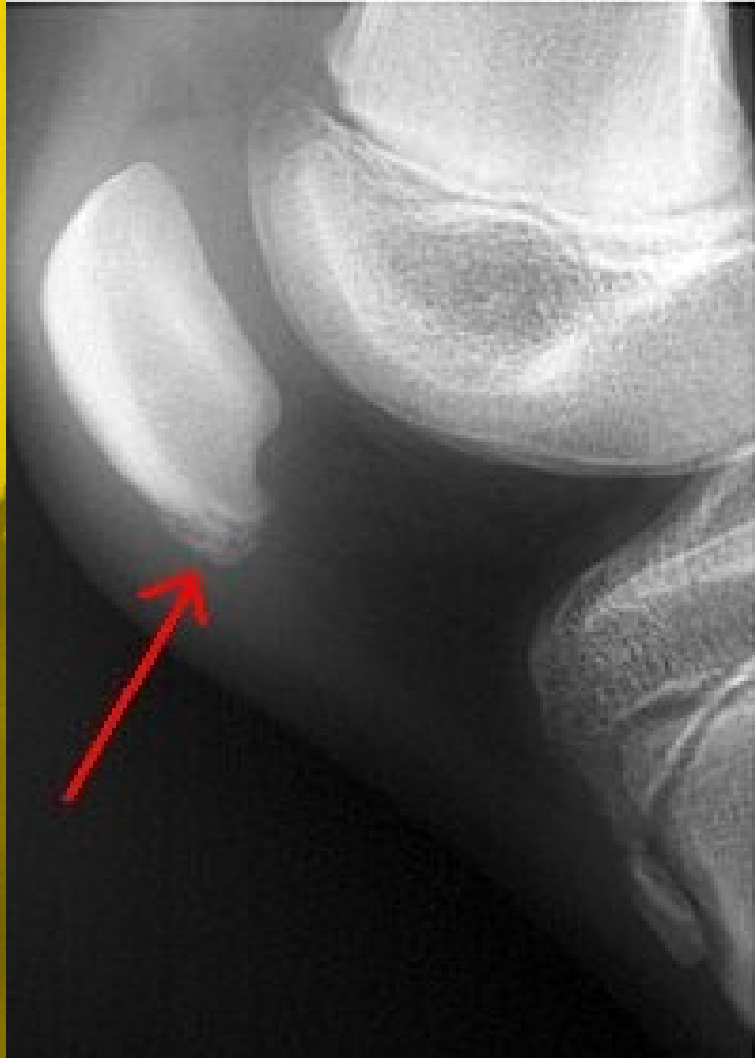

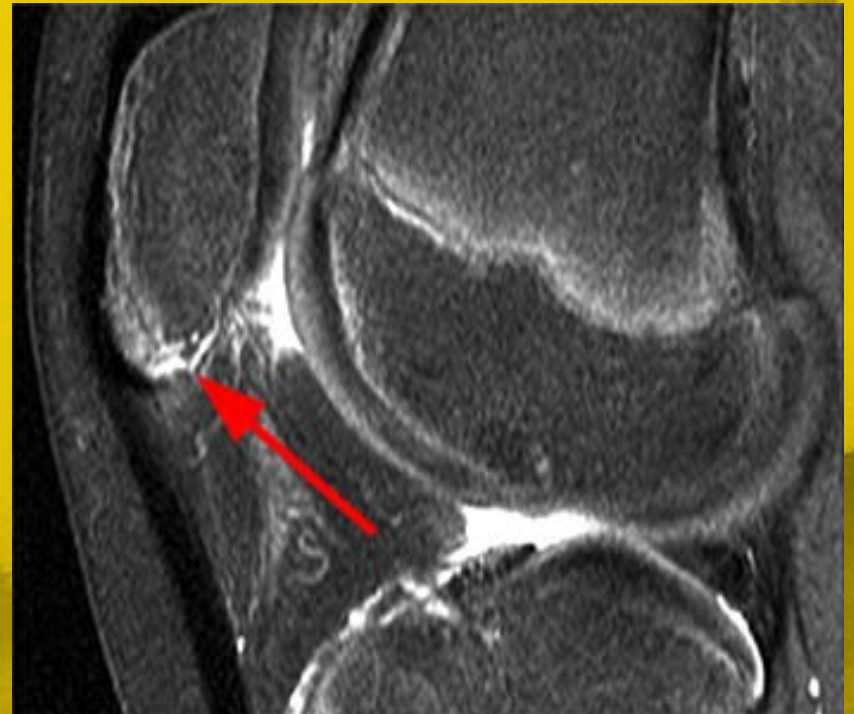

OSTEOCHONDROSIS DISSECANS

- Lokální aseptická subchondrální kostní nekroza
- Neléčená nebo spontánně nezhojená může vést k oddělení fragmentu nekrotické kosti
- Chrupavka je zpočátku intaktní, později je také alterována a degeneruje
- V menší míře i u dospělých

OSTEOCHONDROSIS DISSECANS



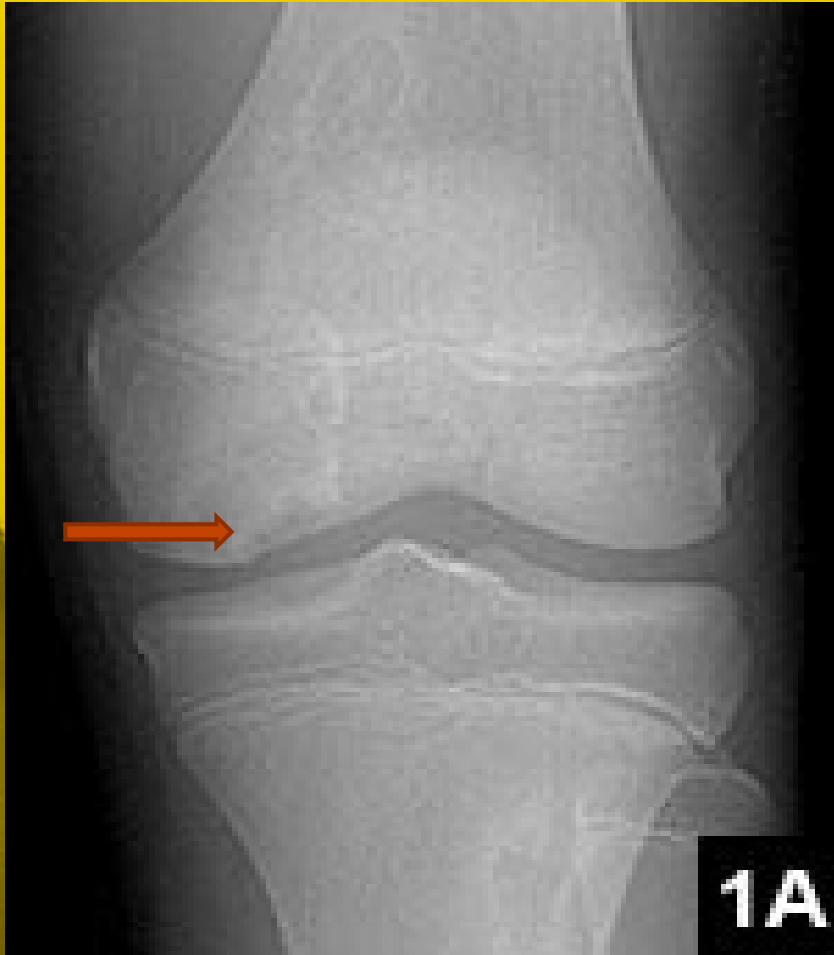

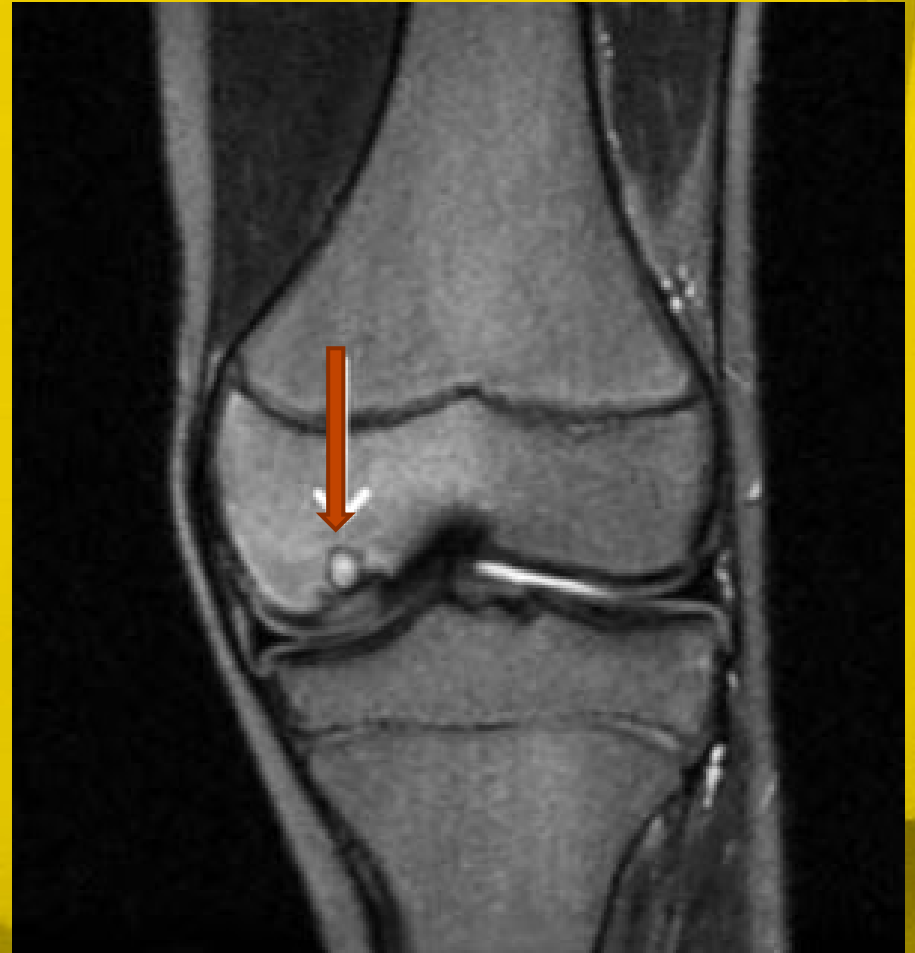

OSTEOCHONDROSIS DISSECANS

■ Etiologie

1. exogenní – trauma
2. endogenní - abnormální ossifikace epifysy
 - tromboza/embolie terminálních arterií
 - endogenní trauma
 - kombinace

OSTEOCHONDROSIS DISSECANS

■ Patogeneza

➤ Aseptická kostní nekrosa → demarkované ložisko spojeno s okolní zdravou kostí chrupavkou → demarkace chrupavky → uvolnění chrupavky → kloubní myš

■ Lokalizace – 80% - mediální kondyl femuru

OSTEOCHONDROSIS DISSECANS

- Věk – 5.-15. rok
- > 15. rok
- Robertsovo srovnání – věk, úraz, růstová spára, začátek, léčba
- Klinika – asymptomatické x symptomatické
- Diagnostika – rtg, MRI či CT (scintigrafie)
- ASK (terapie) - klasifikace dle Guhla (1982)
 - 1.st – intaktní chrupavka
 - 2.st – stabilní disekát (chondropathie I.-II. st)
 - 3.st – částečné uvolnění disekátu
 - 4.st – úplné uvolnění disekátu

OSTEOCHONDROSIS DISSECANS

■ Terapie – juvenilní x adultní forma

- ante/retrográdní návrtvy
- stabilizace fragmentu
- při poškozené chrupavce
 1. nezátěžová zóna – microfracturing, abraze
 2. zátěžová zóna – mosaiková plastika
 - autologní chondrocyty
 - chondrotissue

OSTEOCHONDROSIS DISSECANANS



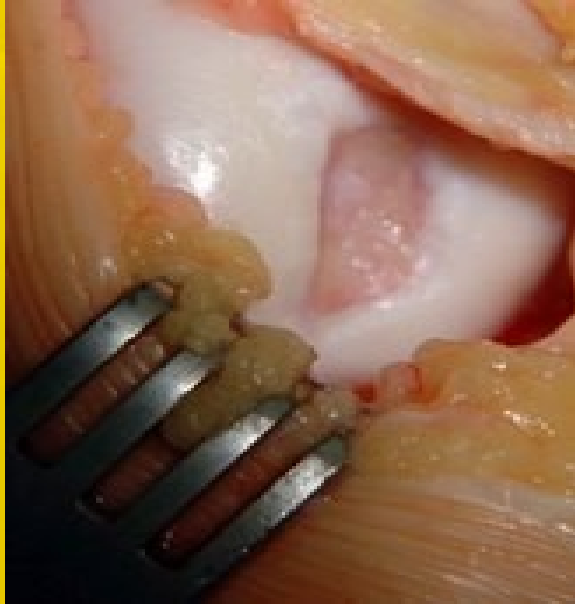

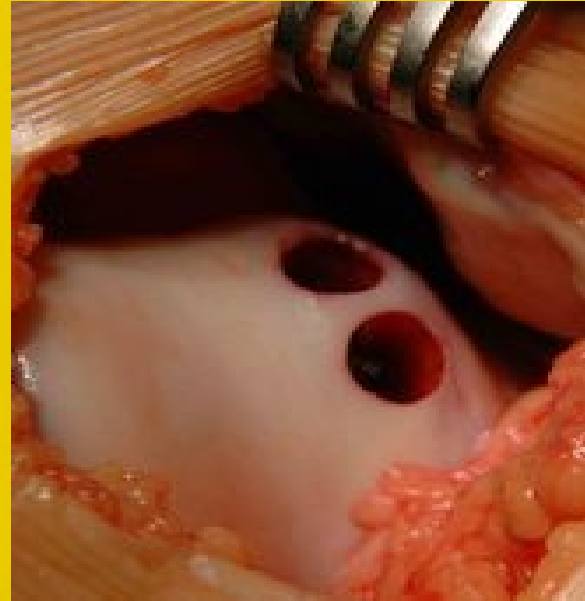

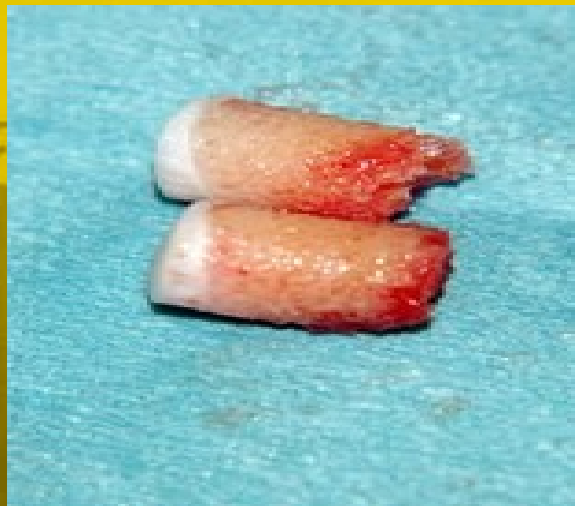

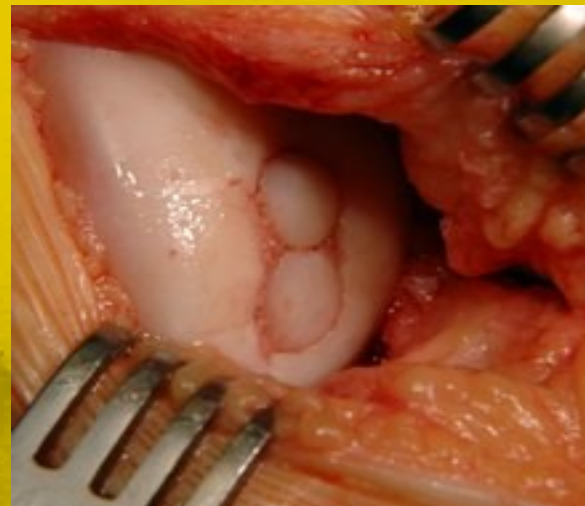

PROBLEMATIKA FP KLOUBU

- Kongenitální luxace patelly
- Habituální luxace patelly
- Patelární dysplasie
- Syndrom laterální patelární hyperprese

KONGENITÁLNÍ LUXACE PATELLY

- Porucha vnitřní rotace myotomu mezi 8.-10.t
- Může být spojena se syndromy postihujícími klouby a pojivové tkáně (m. Down, Larsenův syndrom, arthrogrypoza, ...)
- Význam časně diagnózy

KONGENITÁLNÍ LUXACE PATELKY

- Různorodá klinická manifestace
- Genu valgum, flekční kontraktura, ZR tibie a hypoplasie patelky
- Slabost quadricepsu
- Rtg – AP + axiální projekce - hypoplazie laterálního kondylu femuru
(ztíženo opožděnou ossifikací patellárního jádra)
- MRI

KONGENITÁLNÍ LUXACE PATELKY

- Terapie operační, v 1.roce života
- Laterální release, mediální raffage, V-Y posun quadricepsu, transpozice retinakul
- U starších dětí – transpozice m. semitendinosus či tenodesa
- Význam předoperační rehabilitace

HABITUÁLNÍ LUXACE PATELKY

- Věk vertikalizace dítěte
- Nestabilita
- Při dobré toleranci postižení dg až v pozdním dětství

HABITUÁLNÍ LUXACE PATELY

- Pasivně korigovatelná deformita, není permanentní
- Při flexi dochází k lateralizaci patelly, v extenzi dochází k jejímu zpětnému uložení do interkondylického sulku
- Hypoplasie laterálního kondylu, patella alta, patellární dysplazie

HABITUÁLNÍ LUXACE PATELLY

■ Chirurgická

1) výkony na měkkých tkáních

- ASK laterální release + ev. mediální raffage
- op sec. Vierstein
- Goldwaith-Roux

2) korekční operace na kostní tkáni

- distální femorální rotační osteotomie
- op sec. Elmslie-Trillat

Elmslie-Trilat-Madigan



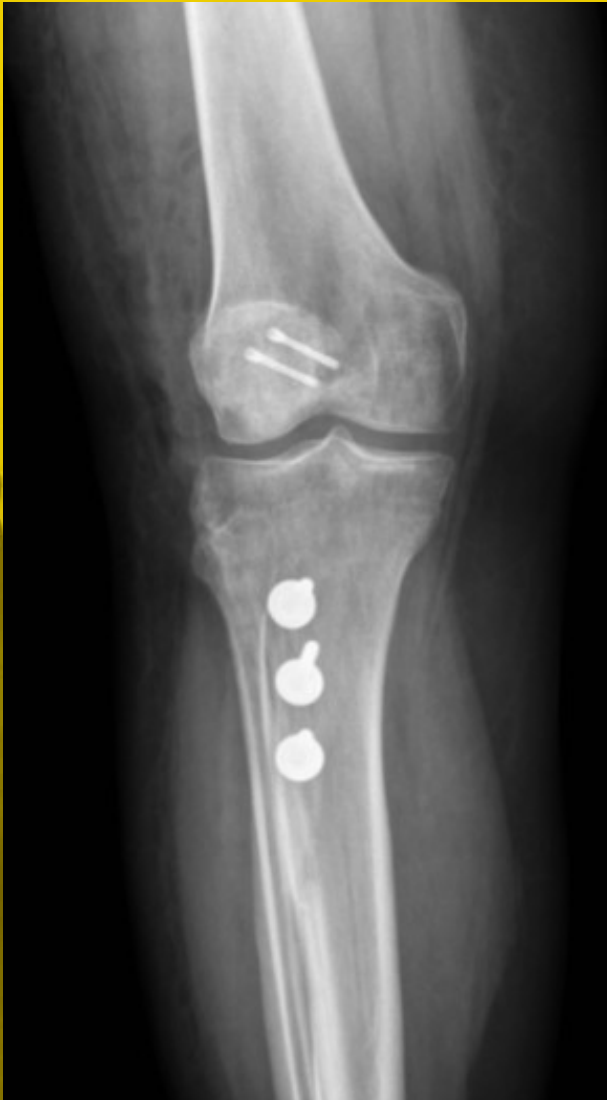

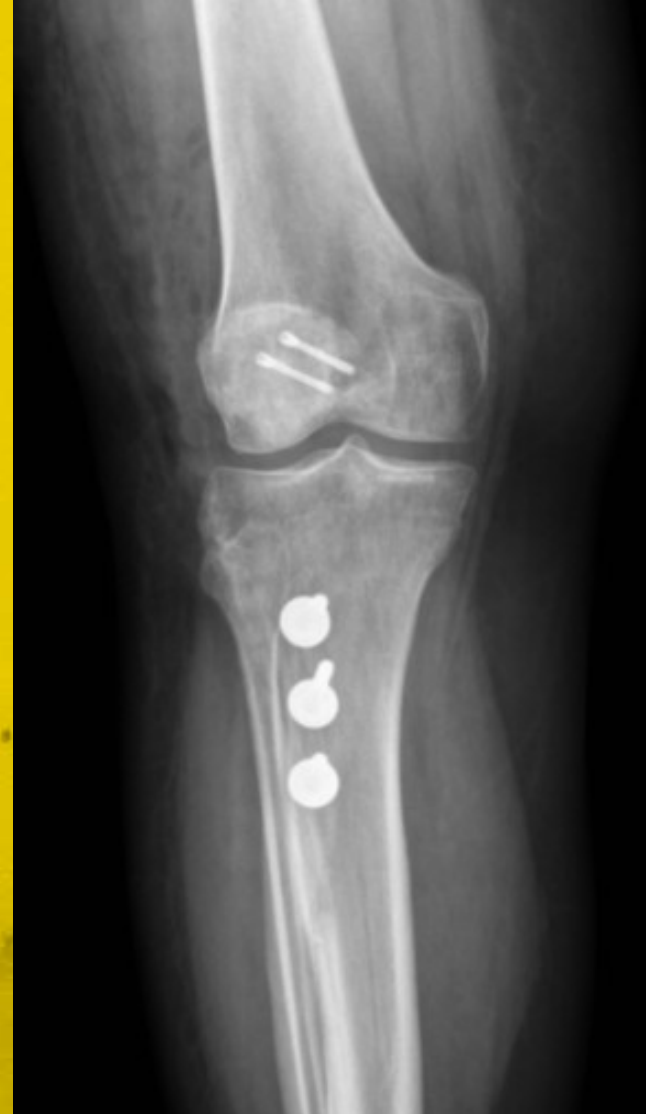

Dvojsvazková rekonstrukce mediálních retinakul pately

