

# TKÁŇOVÍ PARAZITI

Petra Kubáčková, OKM



➤ **jednobuněční**

volně žijící améby, toxoplasma

➤ **mnohobuněční**

trichinella, toxokara, filárie



# Volně žijící améby

- kosmopolitní
- termotolerantní
- „dvojitý život“
- vlhká půda, stojaté vody, umělé vodní nádrže
- patogenní pro člověka:

*Naegleria fowleri*

*Acanthamoeba* spp.

*Balamuthia mandrillaris*

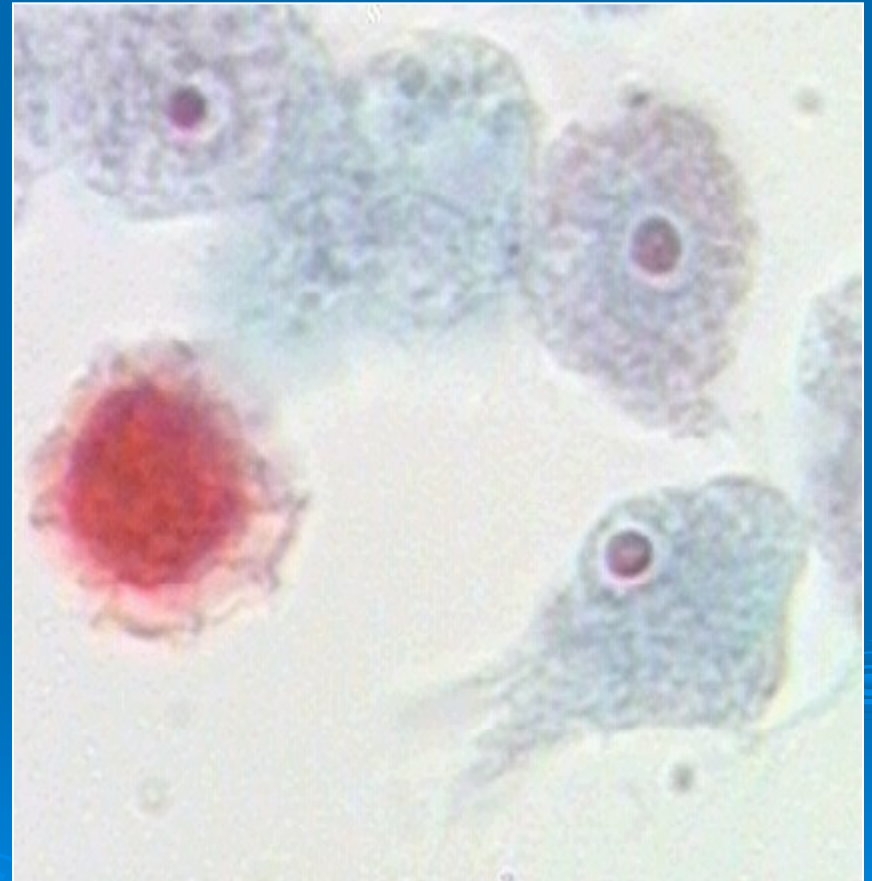

# Volně žijící améby



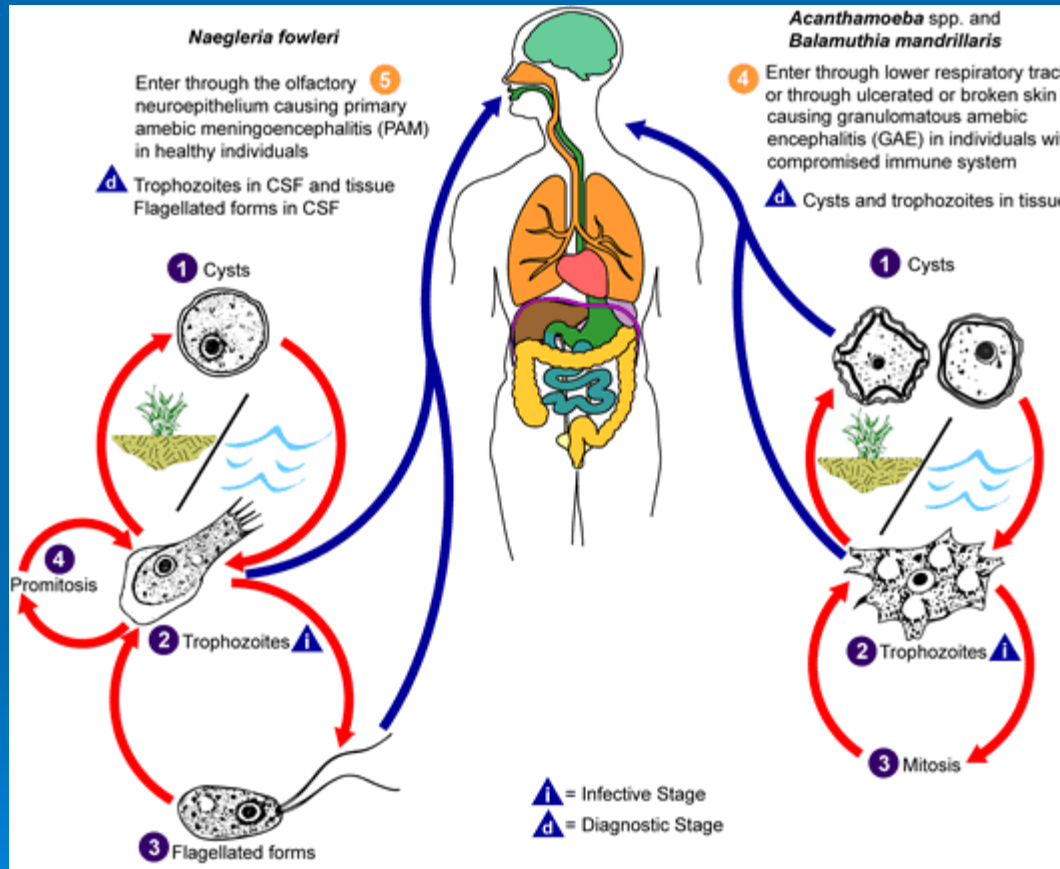

# *Naegleria fowleri*

- jediná pro člověka patogenní naeglerie
- sladkovodní prostředí, bazény s teplou vodou, jezera a vodní toky v letních měsících
- *hostitel*: člověk, teplokrevní obratlovci
- *onemocnění*: PAM



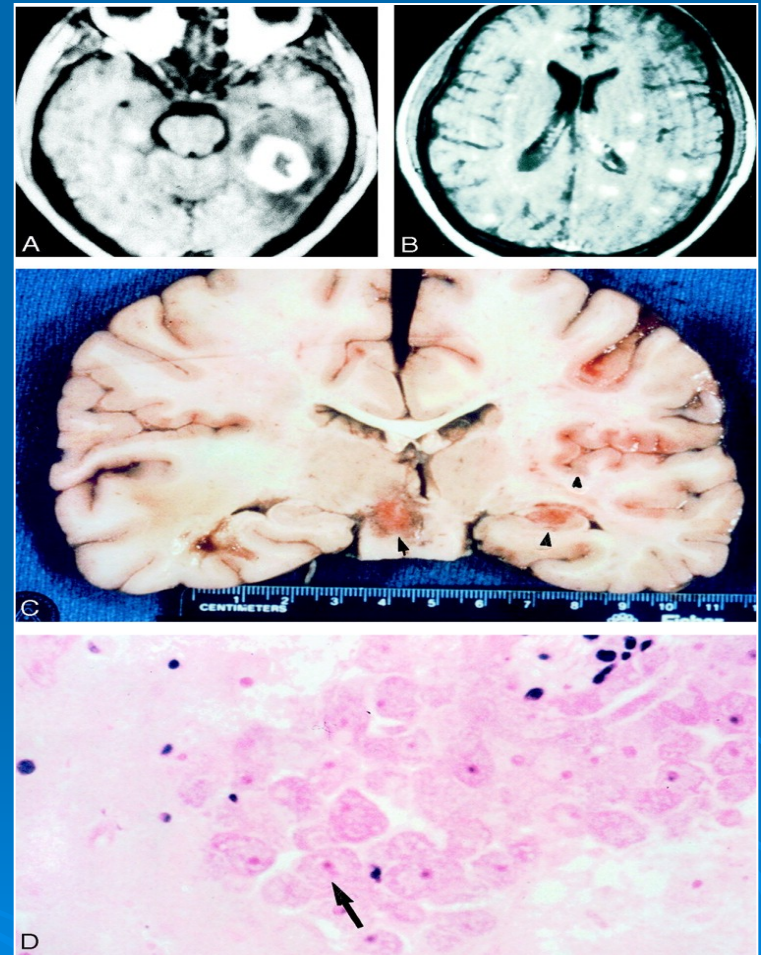

# PRIMÁRNÍ AMÉBOVÁ MENINGOENCEFALITIDA

- z plného zdraví
- 3 až 8 dní ID, časné symptomy
- *akutní fáze*: bolesti v krku, ucpaný nos, těžké bolesti hlavy
- *progrese*: horečka, zvracení, ztrnutí šíje
- *konečné stadium*: křeče, delirium, smrt

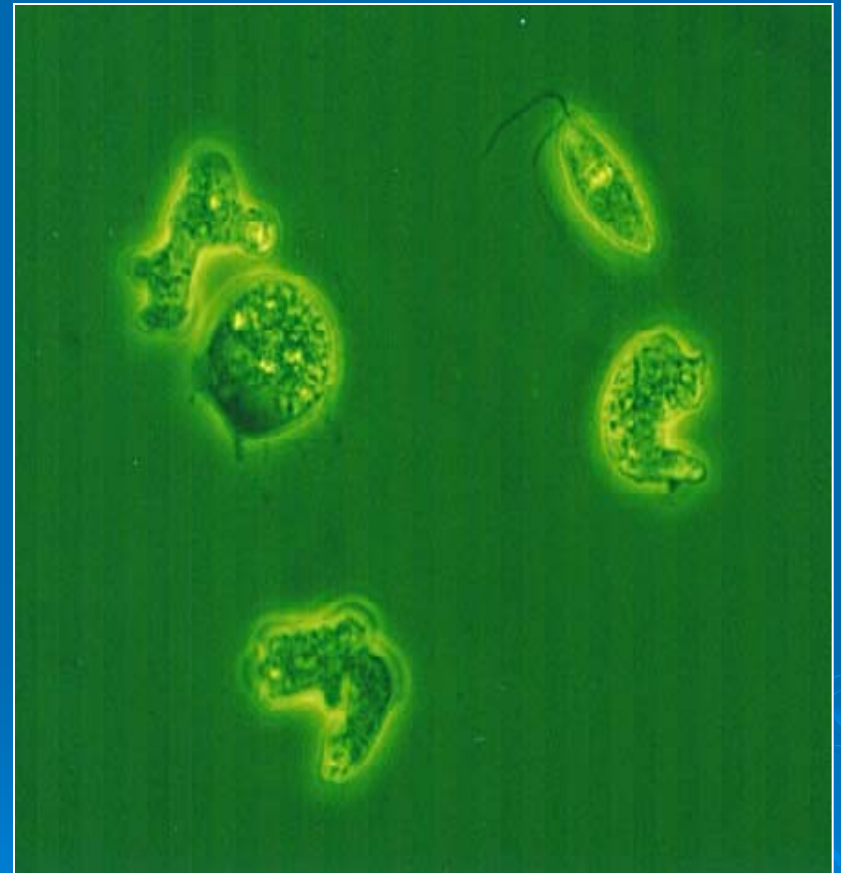

# PAM

- **diagnostika**: likvor (mikroskopie, kultivace, anamnéza)
- **terapie**: včasné intravenózní a intratekální podání amfotericinu B
- **prevence**: nekoupat se v trvale oteplené vodě, omezit možnost vniknutí vody do nosu



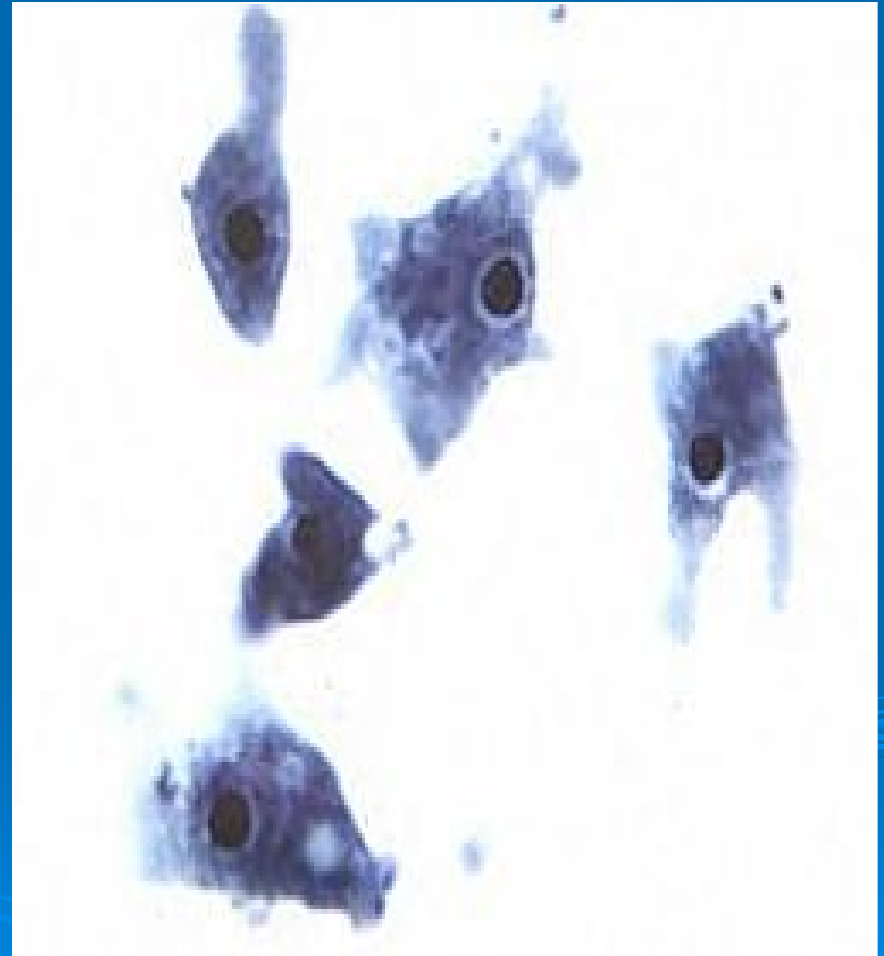

# Acanthamoeba spp.





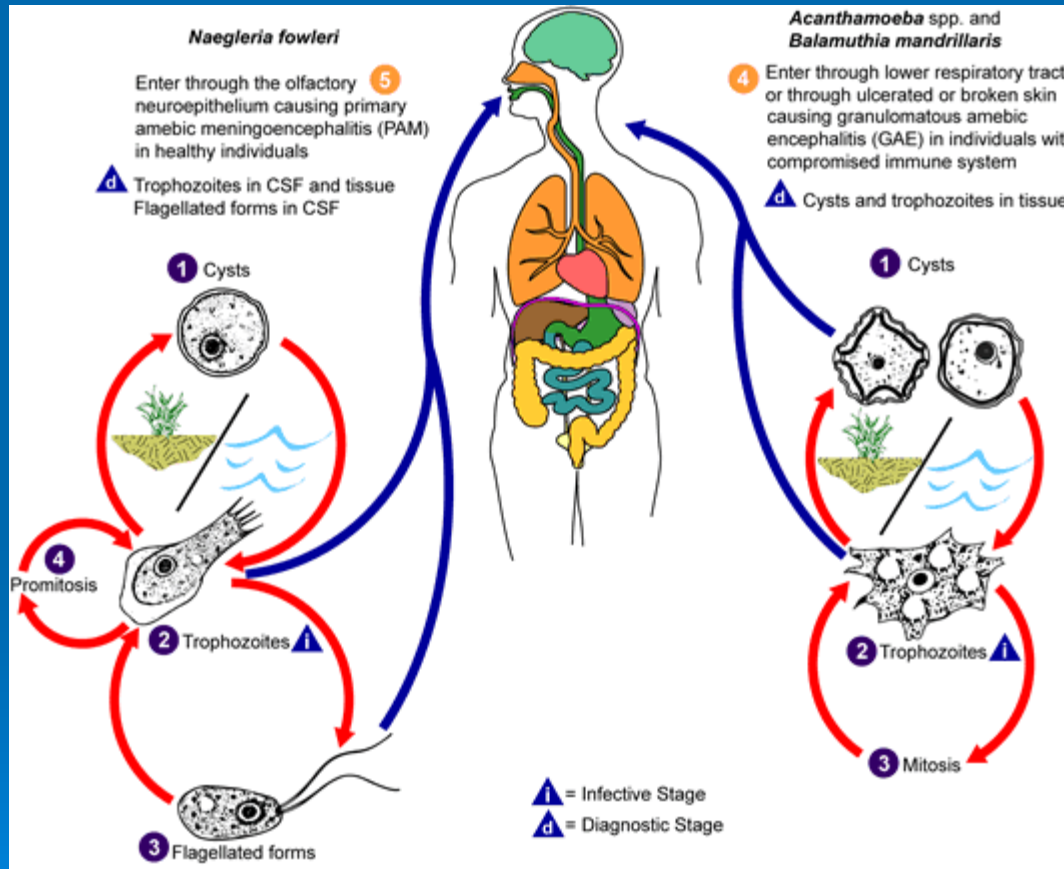

# *Acanthamoeba* spp.

- kosmopolitní, sladké (i pitné), slané vody, půda, prach, vzduch
- velmi odolné cysty (desinfekce, sucho, mráz, teplota do 60°C)
- podíl na přenosu patogenních bakterií i virů
- *hostitel*: člověk



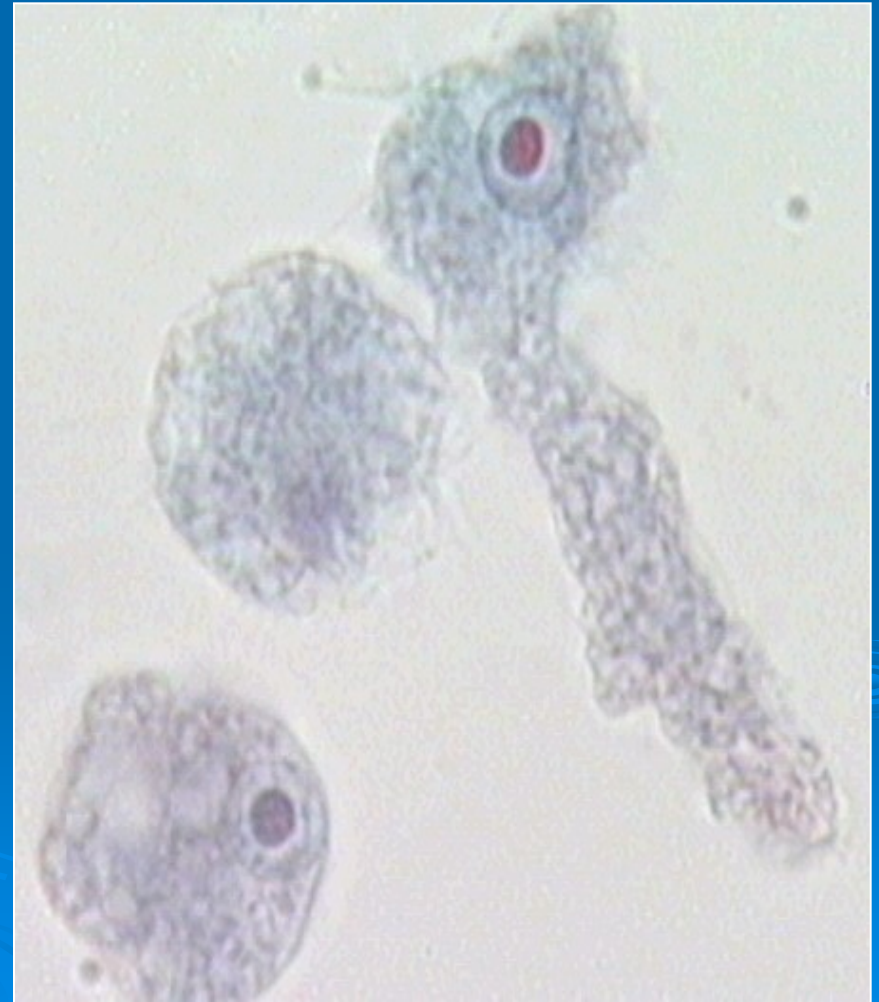

# *Acanthamoeba* spp.

➤ *onemocnění:*

- 1) ložisková infekce CNS – **GAE**-granulomatózní amébová encefalitida (bolest hlavy, křeče, zvracení, ztuhlost šíje, apatie)
- 2) ložisková infekce kůže, plic



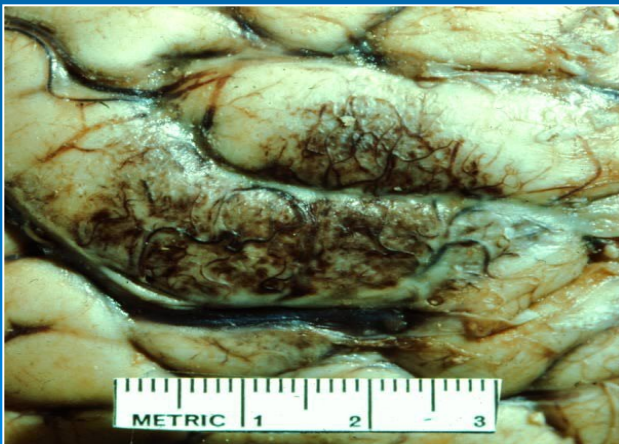

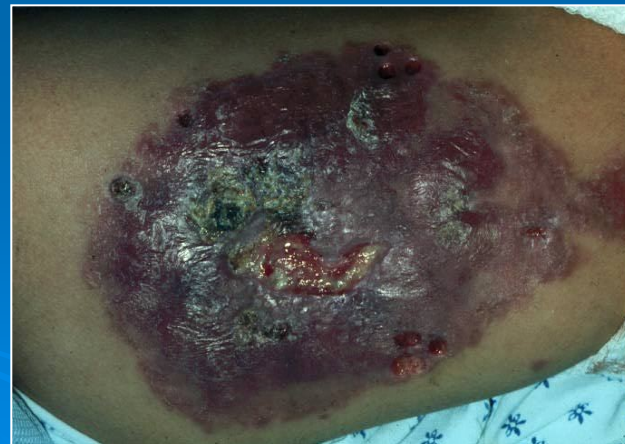

# Acanthamoeba spp.

3) amébová keratitida

*rizikové faktory*: nošení  
kontaktních čoček,  
poranění rohovky

*adheze* na povrch rohovky

*progrese*: ulcerace,  
korneální infiltrace,  
iritis, scleritis,  
hypopyon, ztráta vizu



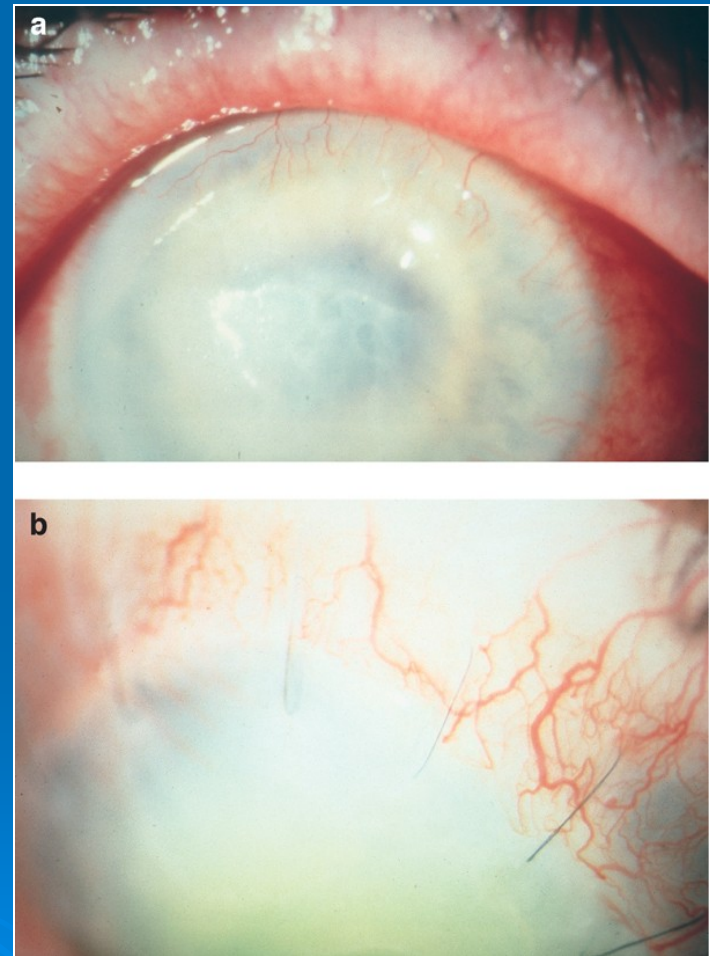

# *Acanthamoeba* spp.

*diagnostika*: mikroskopie a kultivace likvoru, seškrabu rohovky, roztoku z KČ

*terapie*: propamidin isethionát, transplantace rohovky

*prevence*: nekoupat se s KČ, sterilizovat KČ dle pokynů výrobce

# *Balamuthia mandrillaris*

- *výskyt*: kosmopolitní
- *onemocnění*: **GAE**, kůže, plíce
- *diagnostika*: odlišení cyst a trofozoitů od acantaméby lze pouze EM nebo imunohistochem. metodami



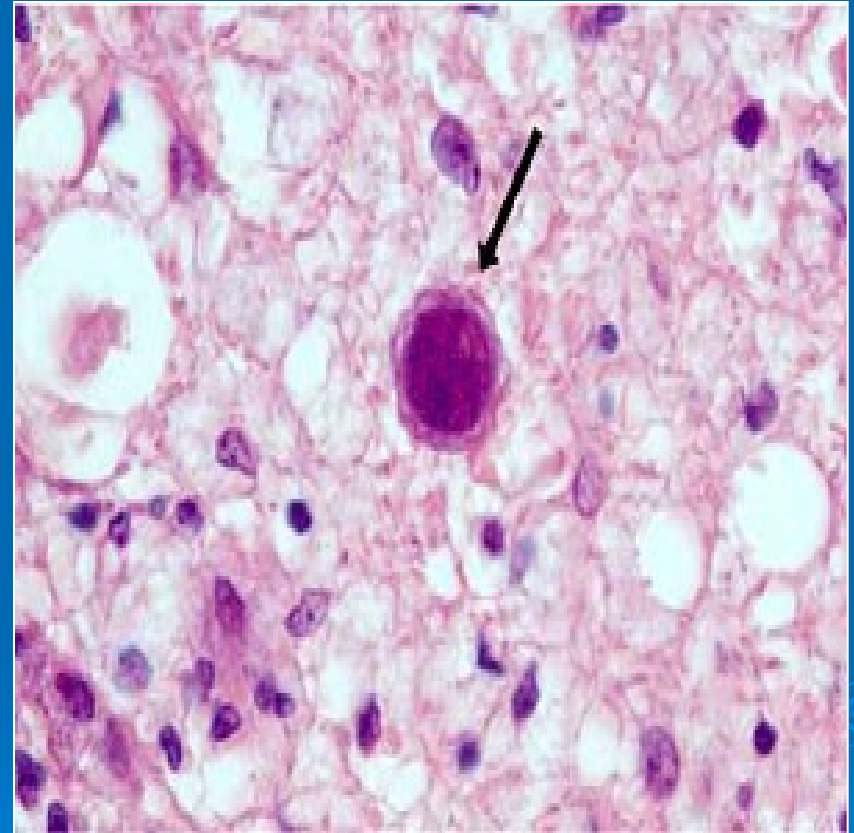

# TOXOPLASMA GONDII



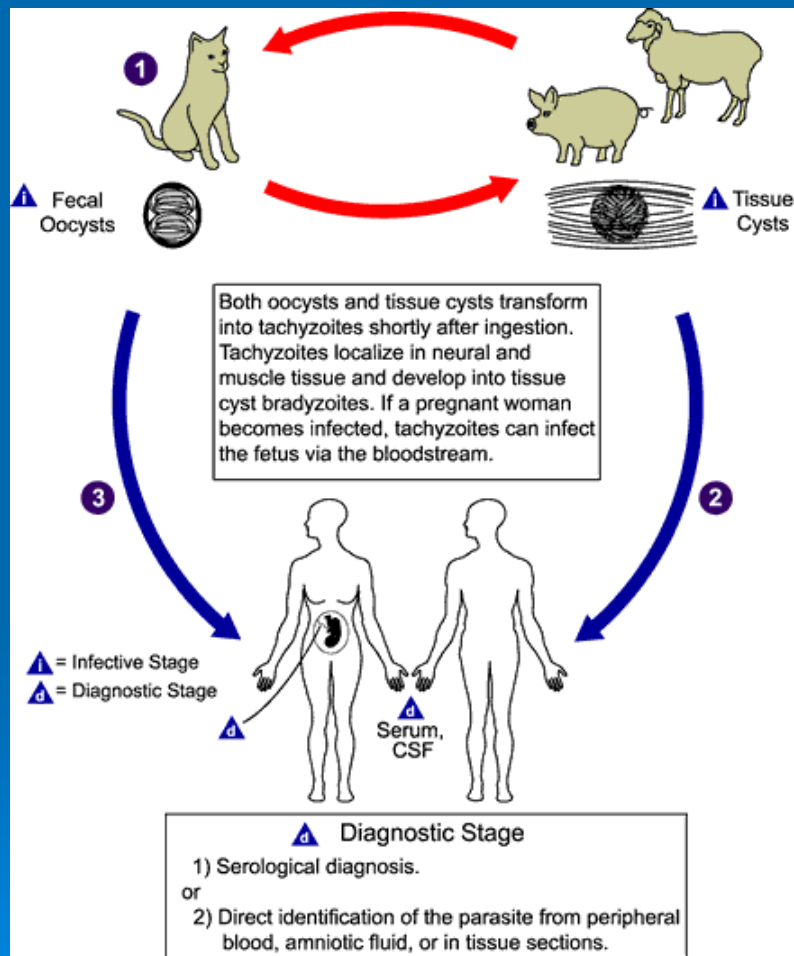

- kosmopolitní výskyt
- přenos- pozřením oocysty vyloučené kočkou, pozřením nedostatečně tepelně upraveného masa, transplacentárně, transplantace orgánů
- klinika- 80-90% infekcí mimo graviditu asymptom. nebo benigní průběh

zduření mízních uzlin na krku a šíji nebo celková lymfadenitis, horečka, bolest hlavy, svalů, únavnost, výjimečně výrazné symptomy, makulopapulózní vyrážka, hepatitida, encefalitida, myokarditida

➤ infekce získané *in utero*

při těžkém poškození plodu – potrat,  
příp.narození dítěte s hydrocefalem,  
mikroftalmem, s chorioretinitis,  
encefalomyelitis

➤ riziko a tíže poškození je nejvyšší v prvním trimestru a postupně klesá

➤ terapie : pyrimethamin v kombinaci se sulfadiazinem, spiramycin, klindamycin

# Diagnostika toxoplasmózy

- opakované serologické vyšetření
- KFR, průkaz protilátek IgM, IgG (sledování dynamiky, avidita – vyloučení čerstvé infekce v těhotenství)
- PCR



# Mnohobuněční tkáňoví paraziti

- *Trichinella spiralis*
- *Toxocara canis*, *T. cati*
- *Dracunculus medinensis*
- Filárie

*Wuchereria bancrofti*

*Brugia malay*, *B. timori*

*Loa loa*

*Onchocerca volvulus*

*Dirofilaria immitis*, *D. repens*



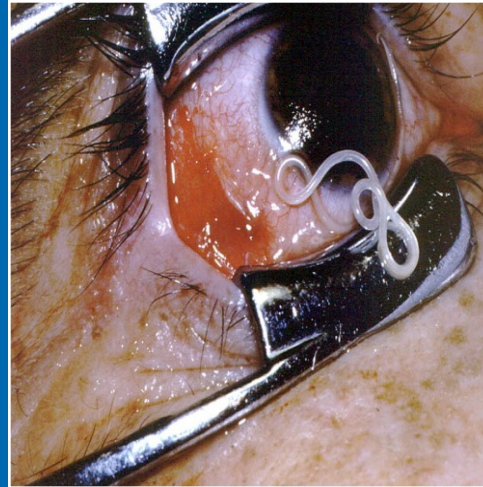

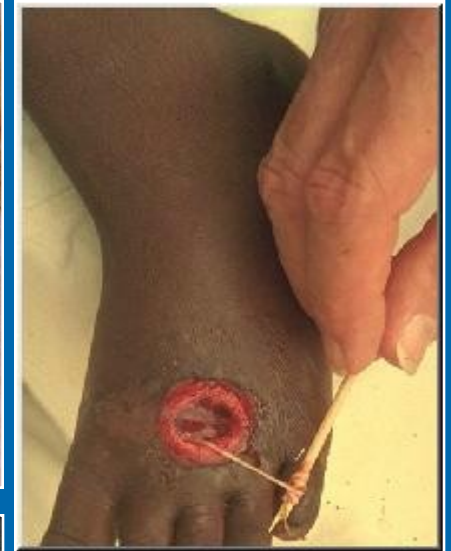

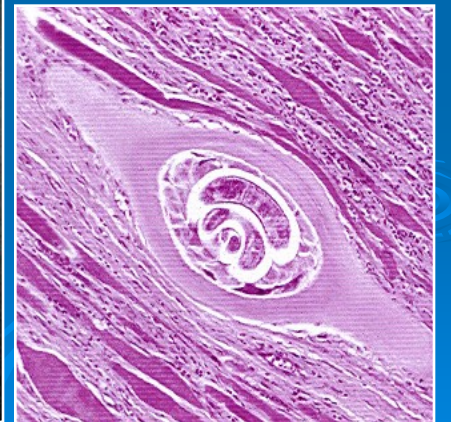

A microscopic image showing several cells with prominent, dark, circular nuclei. The cells are arranged in a cluster, and the background is a light, textured surface. The text "Děkuji za pozornost" is overlaid in the center of the image.

**Děkuji za pozornost**