**Vznik a funkce
mozkomíšního moku, odběr
mozkomíšního moku**

**MUDr. Zdeňka Čermáková
OKB FN Brno**

Historie

- Základní vyšetřovací metoda v neurologii
- Poznatky staré 2000 let
- Lumbální punkce –r.1891 (Quincke)
- Snížení nitrolebečního tlaku u nemocného hydrocephalem
- Aplikace léků



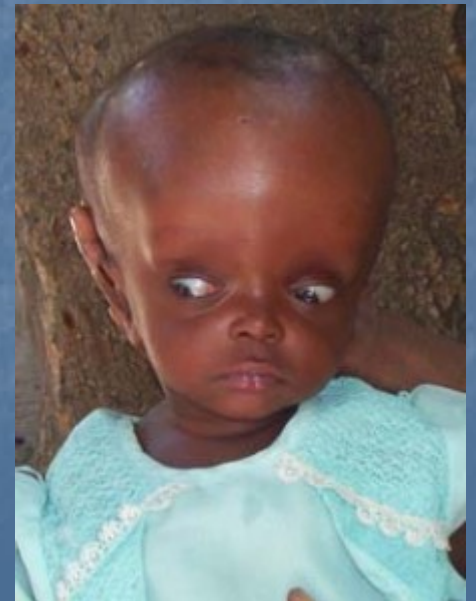

Anatomie a fyziologie

- Čirá bezbarvá tekutina
- Vyplňuje komorový systém mozku, subarachnoideální prostor mozku a míchy
- Tři membrány
 - Měkká plena mozková
 - Arachnoidea
 - Tvrdá plena mozková

**Specimen:
Sagittal View**



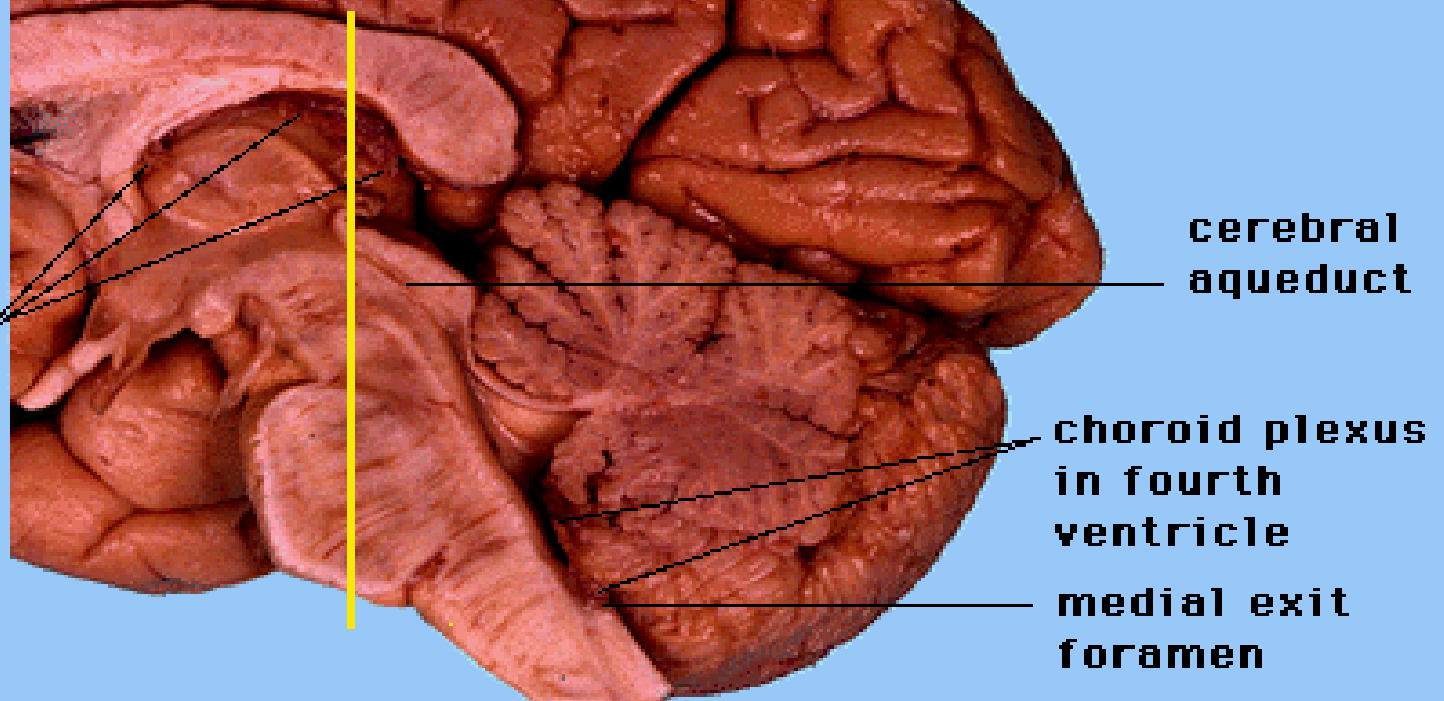

**Coronal Slab:
Posterior View**





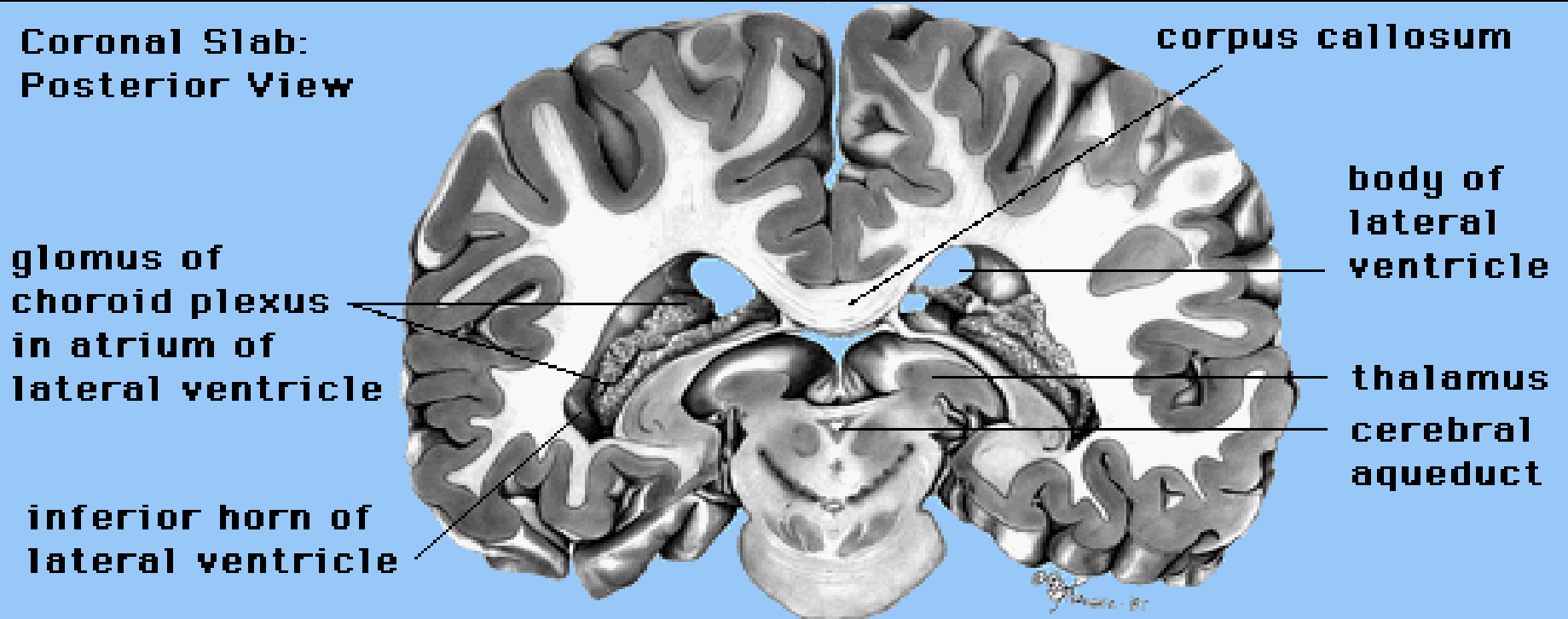

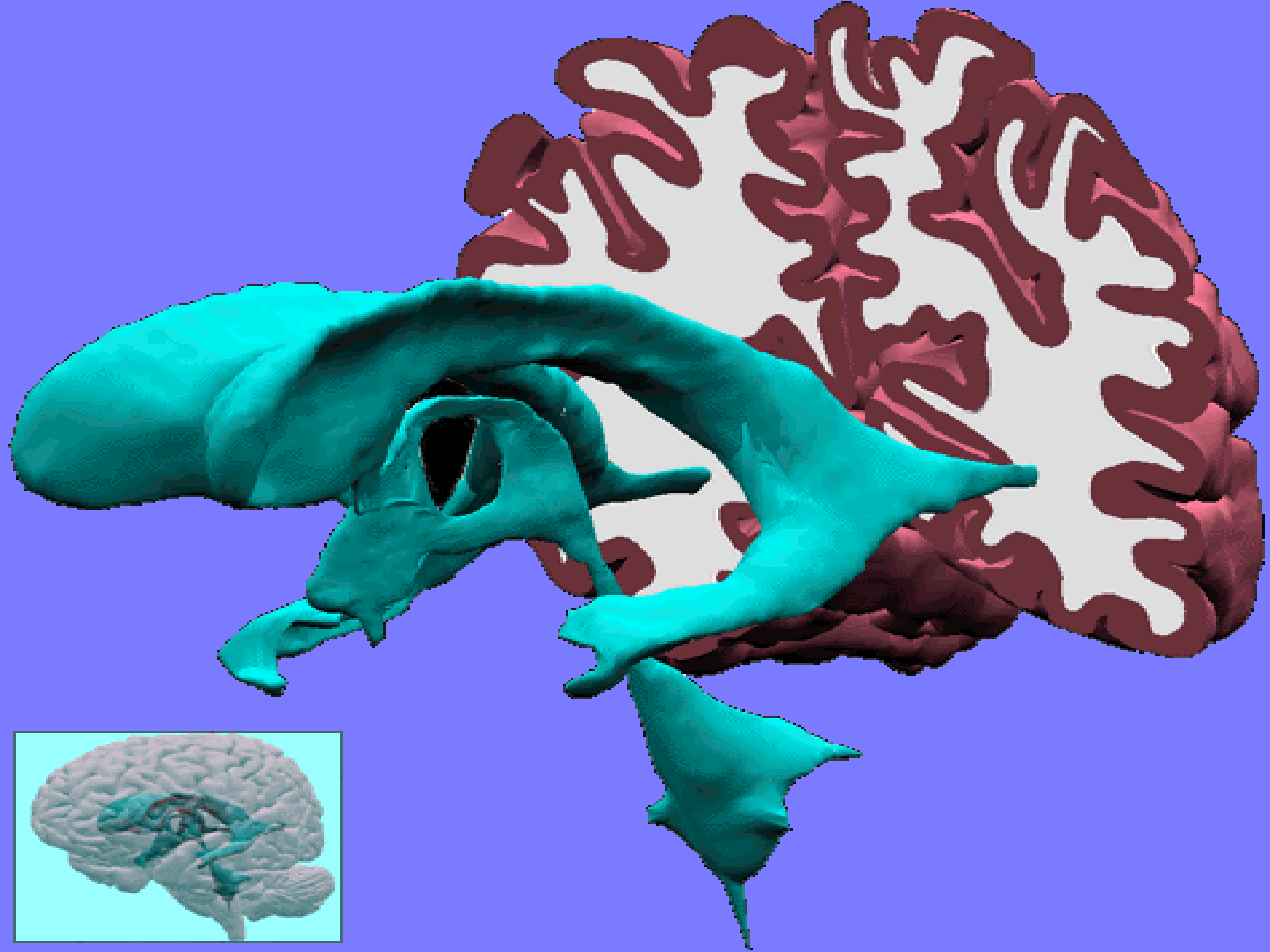

Dura

Skull bone

Subdural space

Arachnoid

Pia mater

CSF SAS vessels

Brain





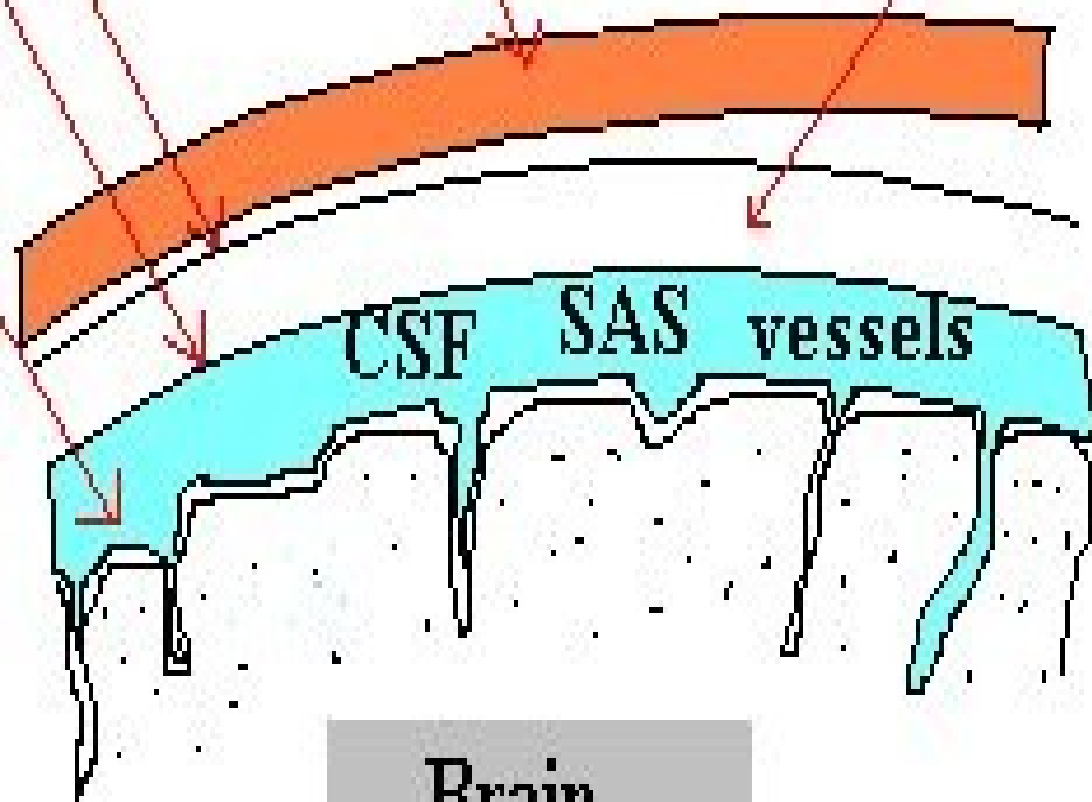

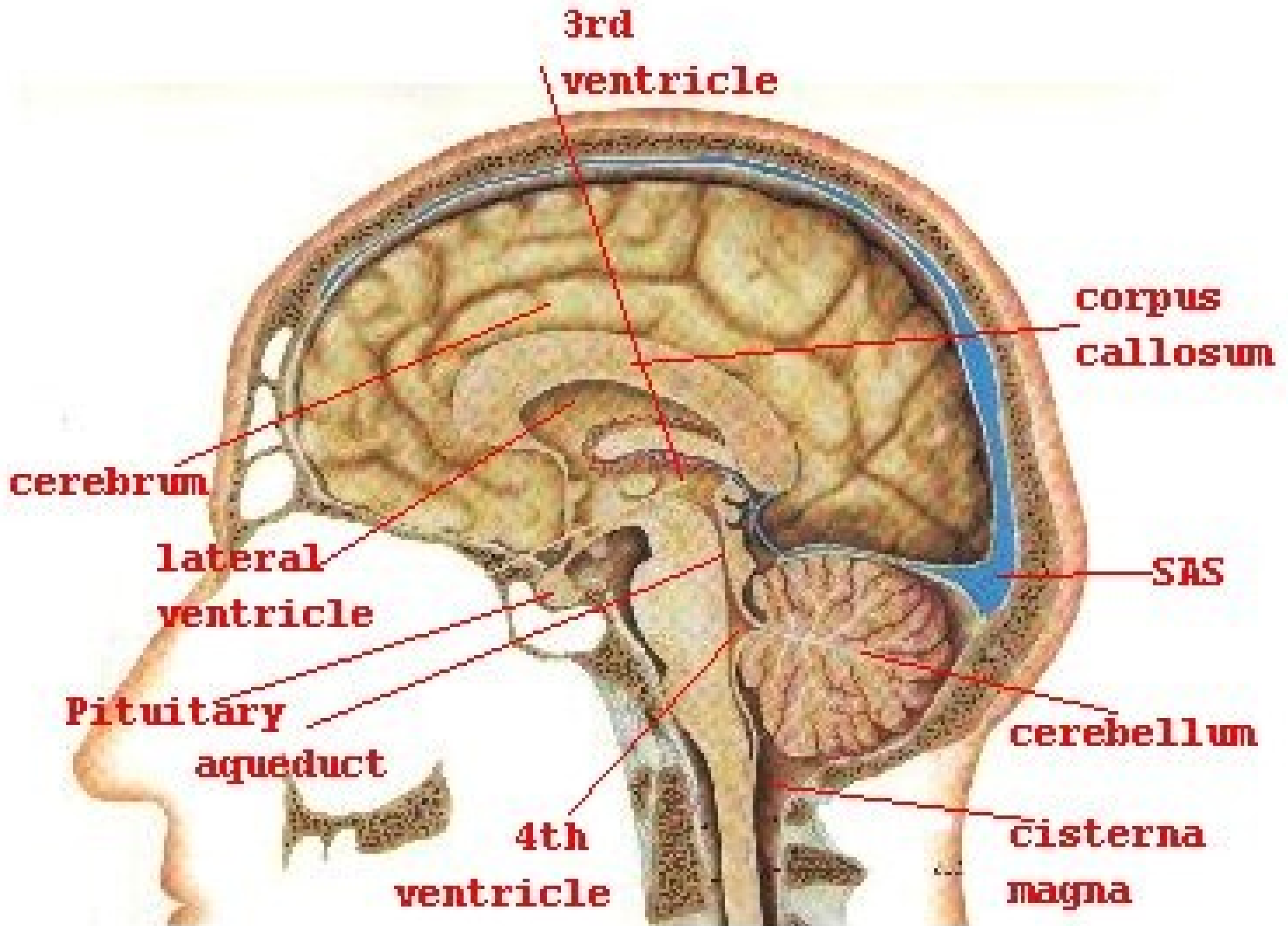

Tvorba likvoru

- Aktivní sekrece –chorioideální plexy
- Ultrafiltrace plazmy
- Přestup intersticiální tekutiny z mozkové tkáně
- Objem likvoru 150-180 ml
- Denní produkce 500-600 ml
- Resorpce do žilního a lymfatického systému



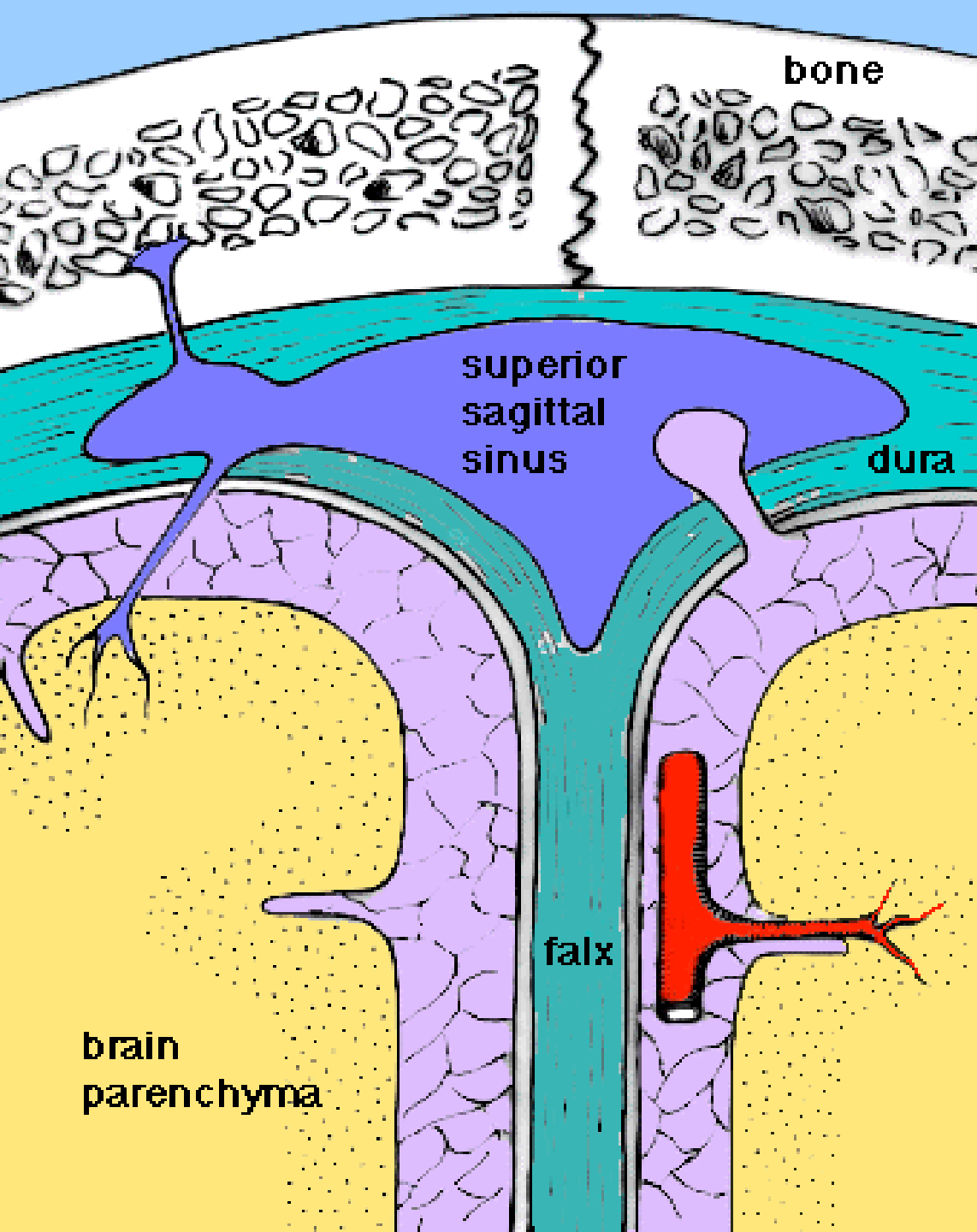

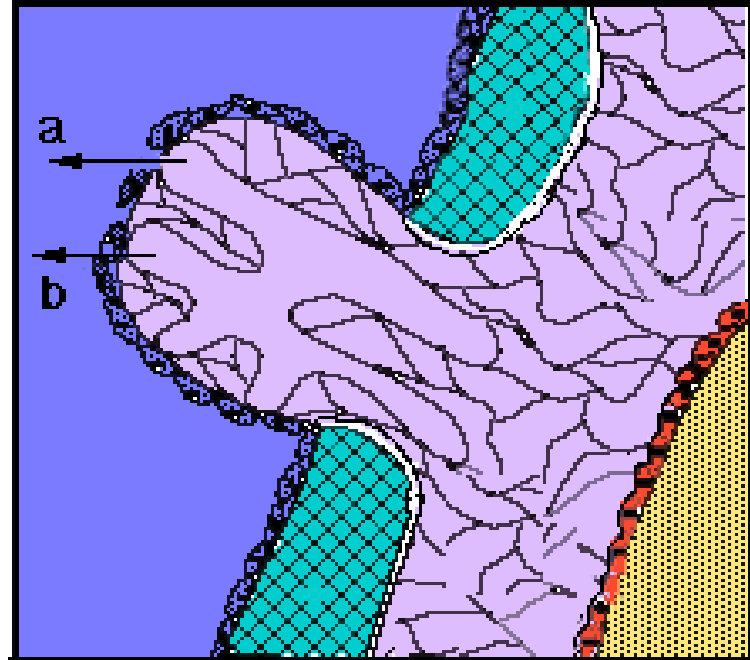

Above: arachnoid villus protruding into superior sagittal sinus

Left: superior sagittal sinus and falx in coronal section

Funkce

- Mechanická ochrana mozku a míchy
- Ochrana proti patogenům
- Přísun živin, hormonů
- Homeostáza

Bariéry

- Stálá výměna látek – plocha asi 9m²
 - krev – likvor
 - mozek – likvor
 - krev – mozek
- Mechanismy – mechanické, enzymatické (specifické přenašeče..)

Odběr

- Lumbální punkce
- Subokcipitální, ventrikulární
- Rychlé doručení do laboratoře
(do 1 hod. od odběru)
- Krvavý likvor (nutno stočit do 10 min.)



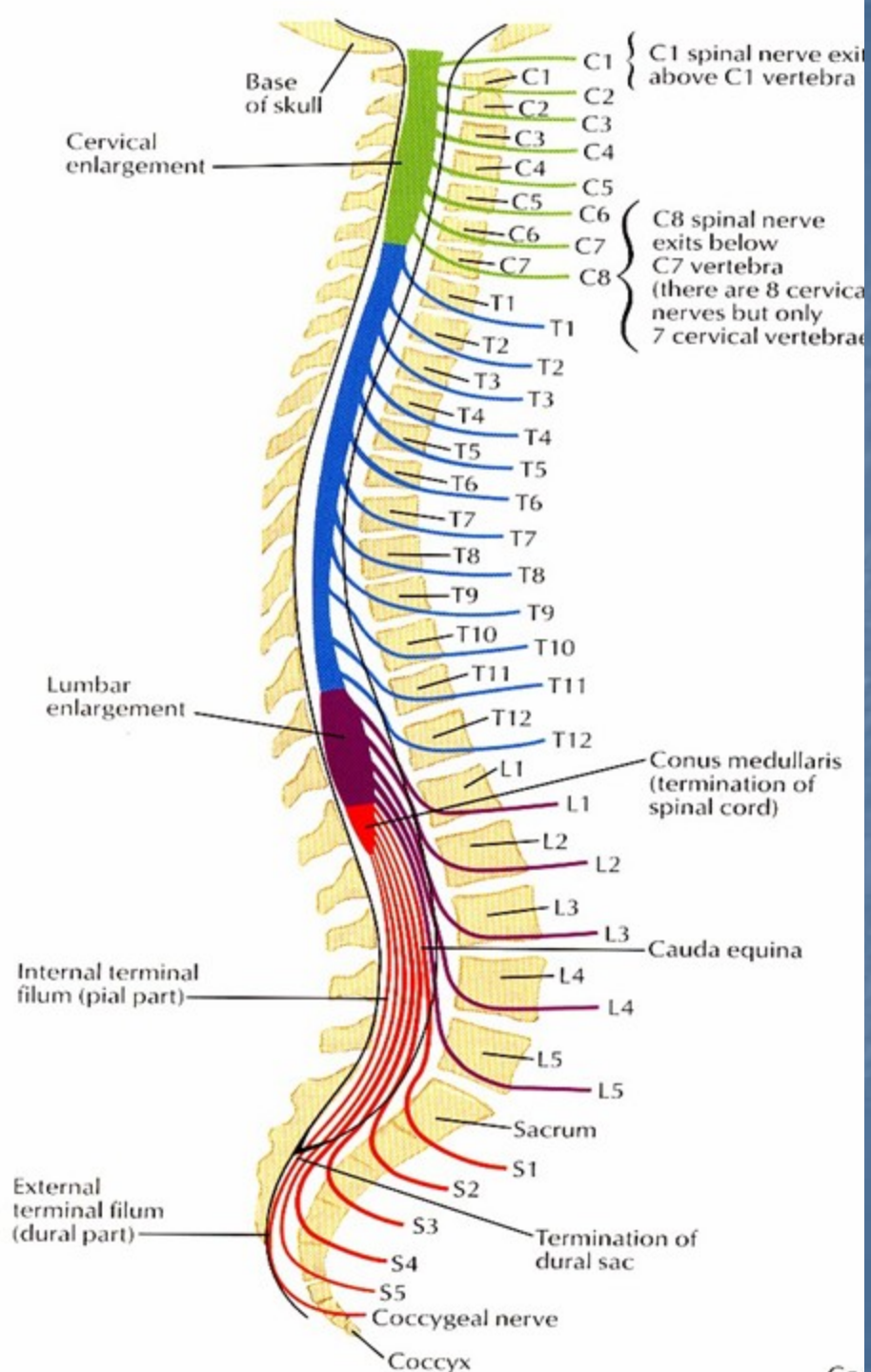

Odběr likvoru

Lumbální punkce

Místo vpichu je na spojnici vrcholů kostí kyčelních a křížení s páteří v místě L4

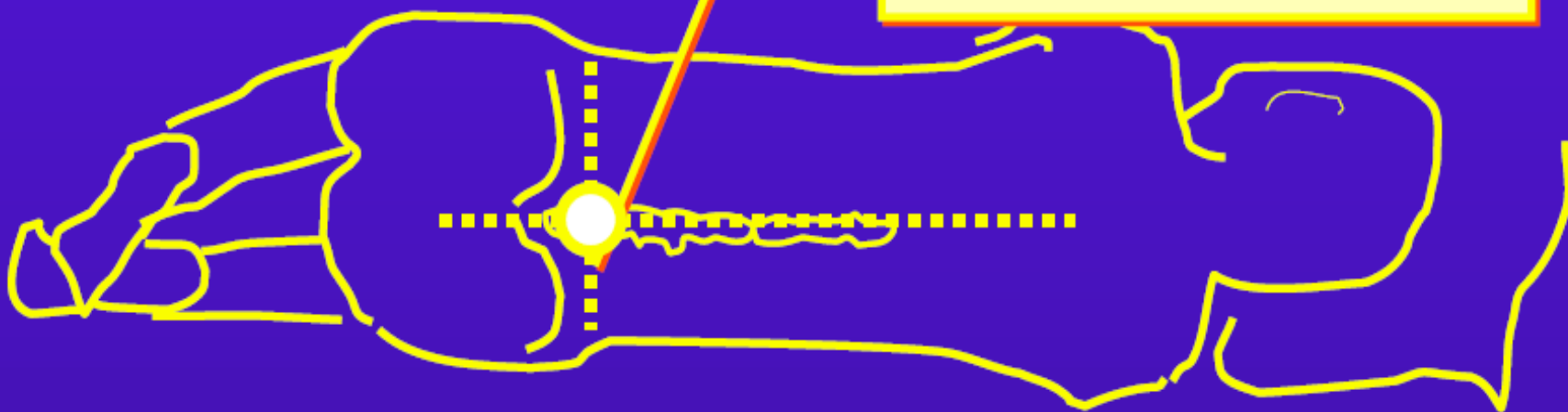

Odběr se provádí pomocí jehly s mandrenem do sterilních zkumavek.
Množství u dospělého činí 10-15 ml.

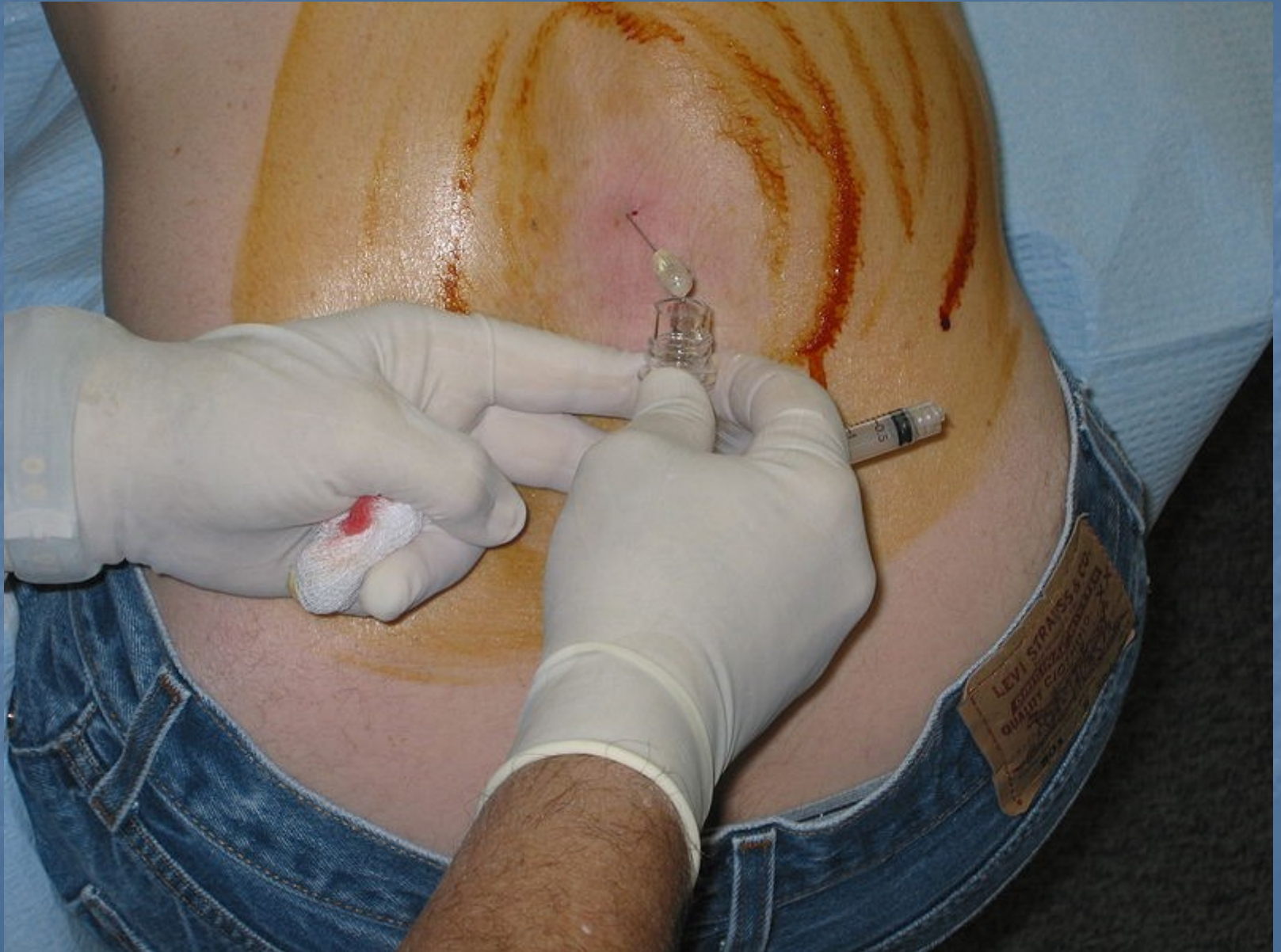

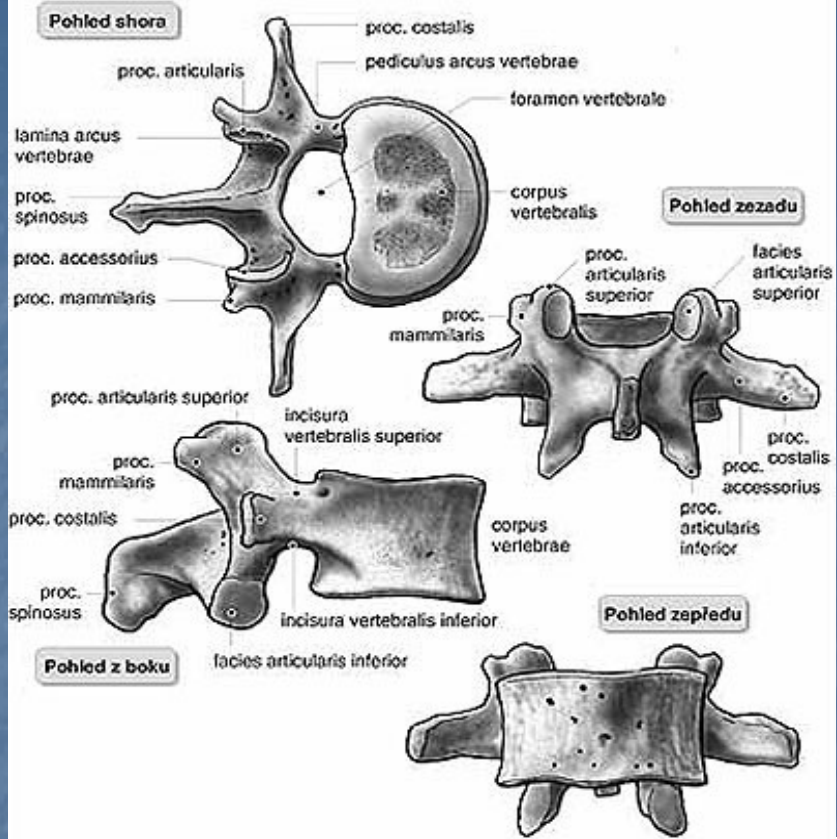

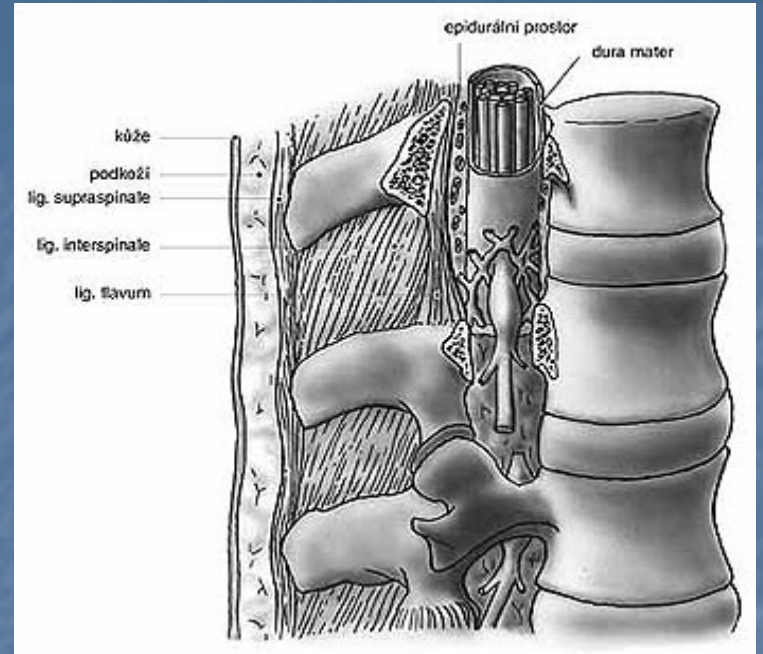

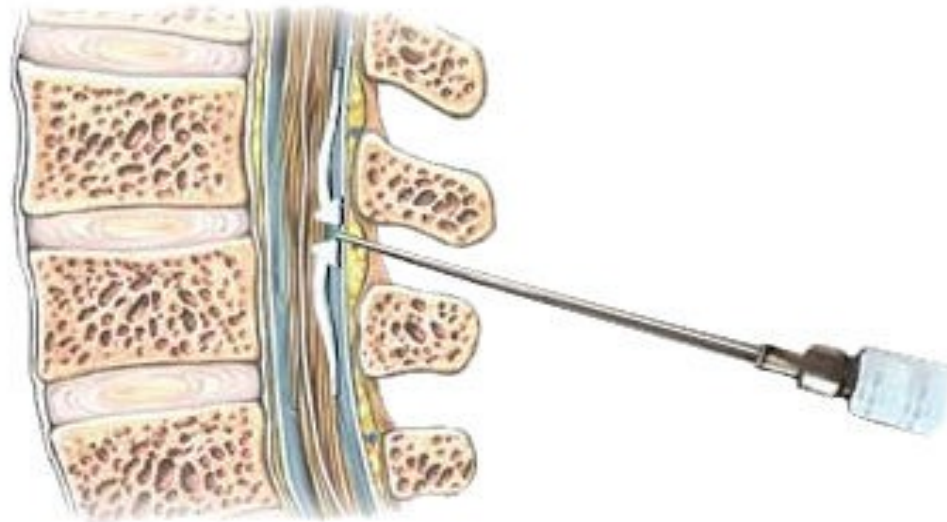

Section through thoracic vertebra



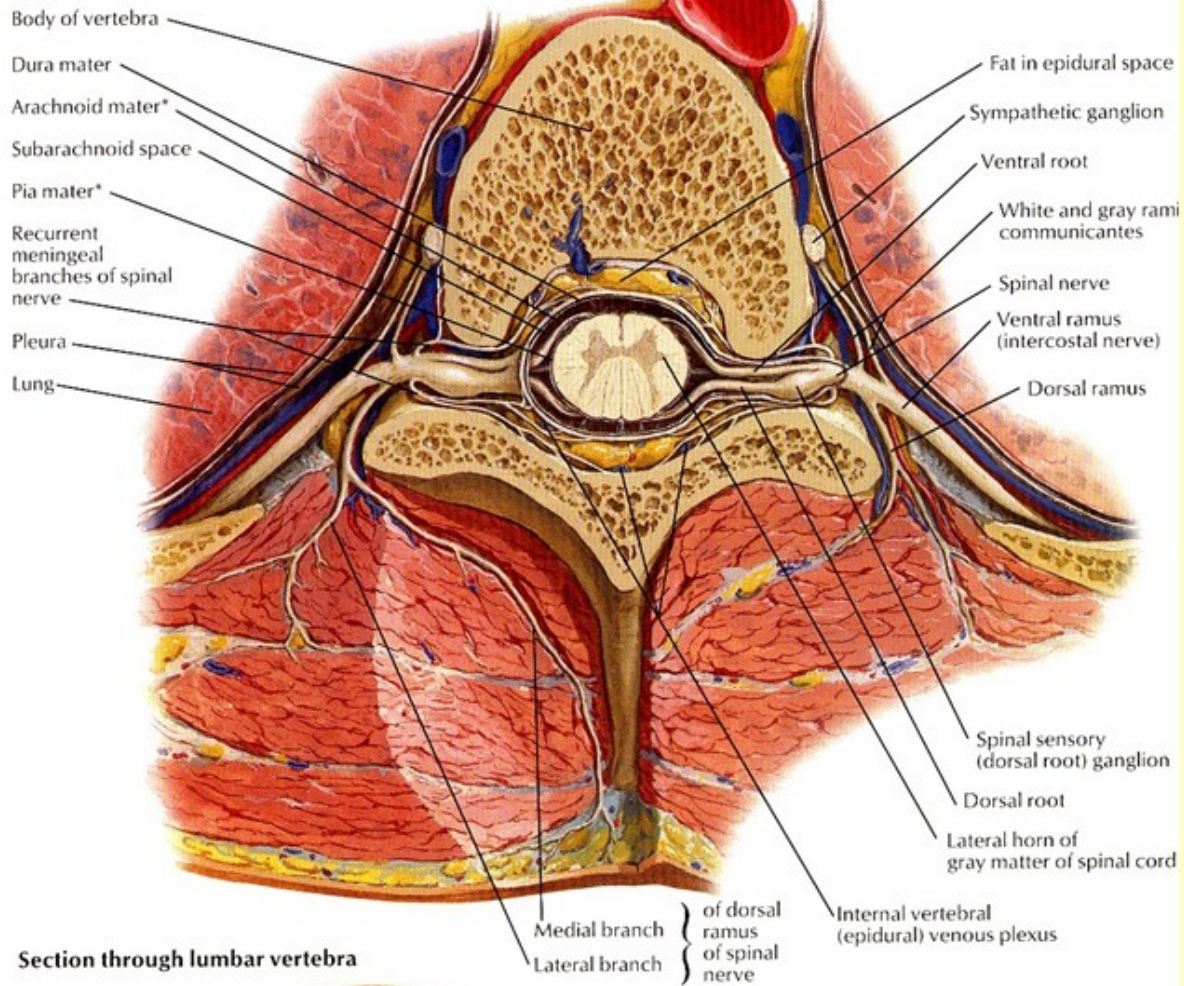

Section through lumbar vertebra



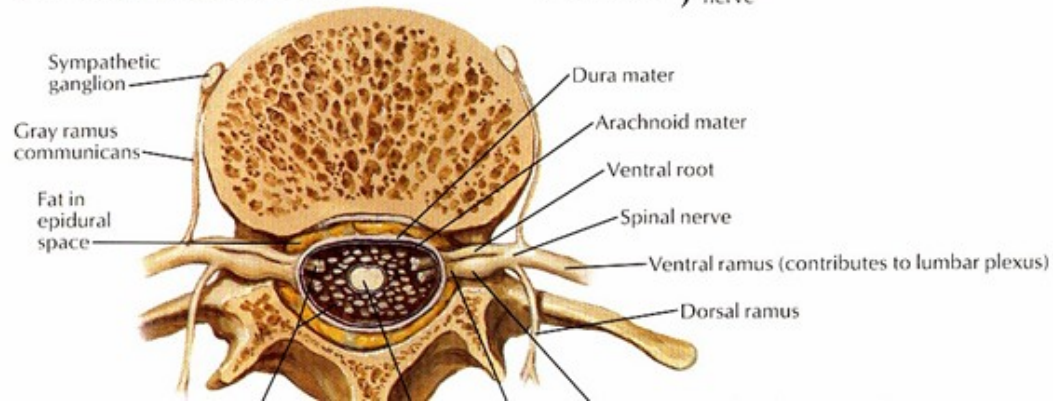

Komplikace lumbální punkce

- Suchá punkce – nesprávná poloha jehly, artrotické změny
- Traumatická lumbální punkce - poranění epidurální žilní pleteně, komplikace při vyšetření, může komplikovat stanovení diagnózy subarachnoideálního krvácení



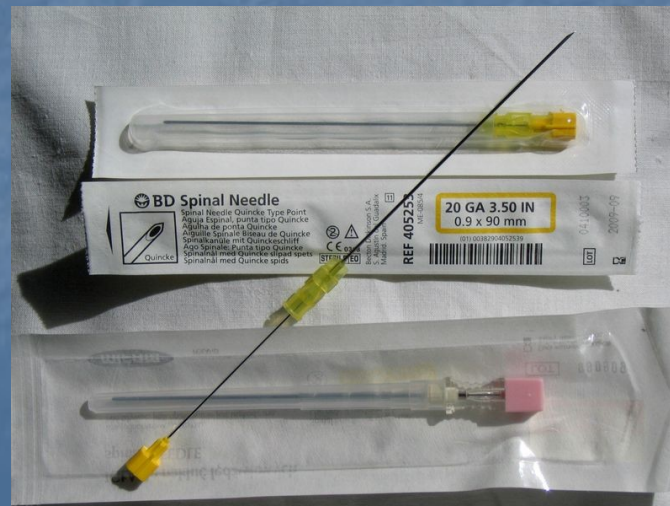

Indikace odběru likvoru

■ Infekční onemocnění

- zánět mozkových blan (meningitis) a zánět mozku (encephalitis)

■ Autoimunitní onemocnění

- Sclerosis multiplex (poškození myelinových obalů), Guillain-Baré syndrom, sarkoidóza

■ Subarachoideální krvácení

- které není prokazatelné jinými zobracovacími metodami.

■ Onkologická onemocnění centrálního nervového systému nebo průkaz metastáz.

Kontraindikace lumbální punkce

- Hemokoagulační poruchy
- U nemocných se zánětlivými afekcemi kůže nebo dekubity v oblasti bederní páteře
- Zvýšený nitrolebeční tlak

Zevní komorová drenáž

- Indikace
- **Indikace zvýšení nitrolebního tlaku** (akutní hydrocefalus, dekompenzovaný chronický hydrocefalus, trauma CBS)
- **Indikace vlivem zánětlivého likvoru** (riziko akutní obstrukce vývodných cest, riziko rozvoje pozánětlivého obstrukčního hydrocefalu)
- **Indikace vlivem krvavého likvoru** po krvácení nebo operaci (riziko obstrukce vývodných cest, riziko pozdějšího rozvoje obstrukčního hydrocefalu)
- **Indikace vlivem odklonění přirozeného toku likvoru** (hojení rány v oblasti zadní jámy lební)



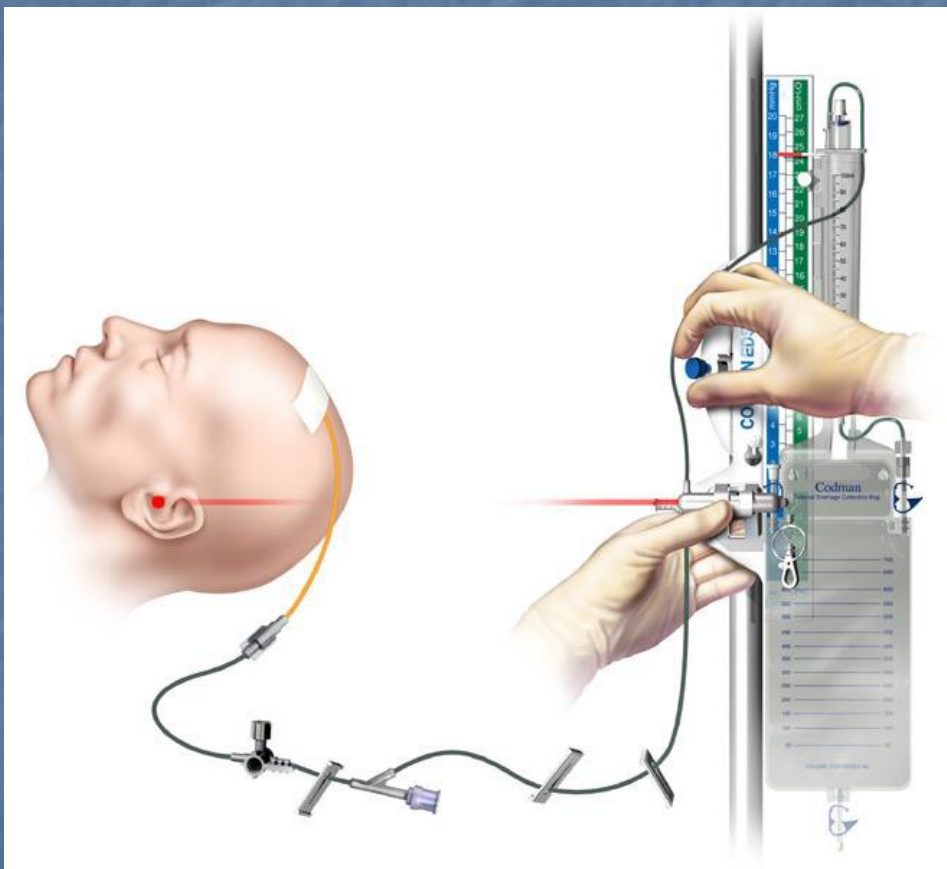

Komorový katetr

pojovací set

antirefluxní sběrná komora

odvěšný sáček

špičátko s posunem

serové ukazovátko

Odběr vzorku z komorové drenáže



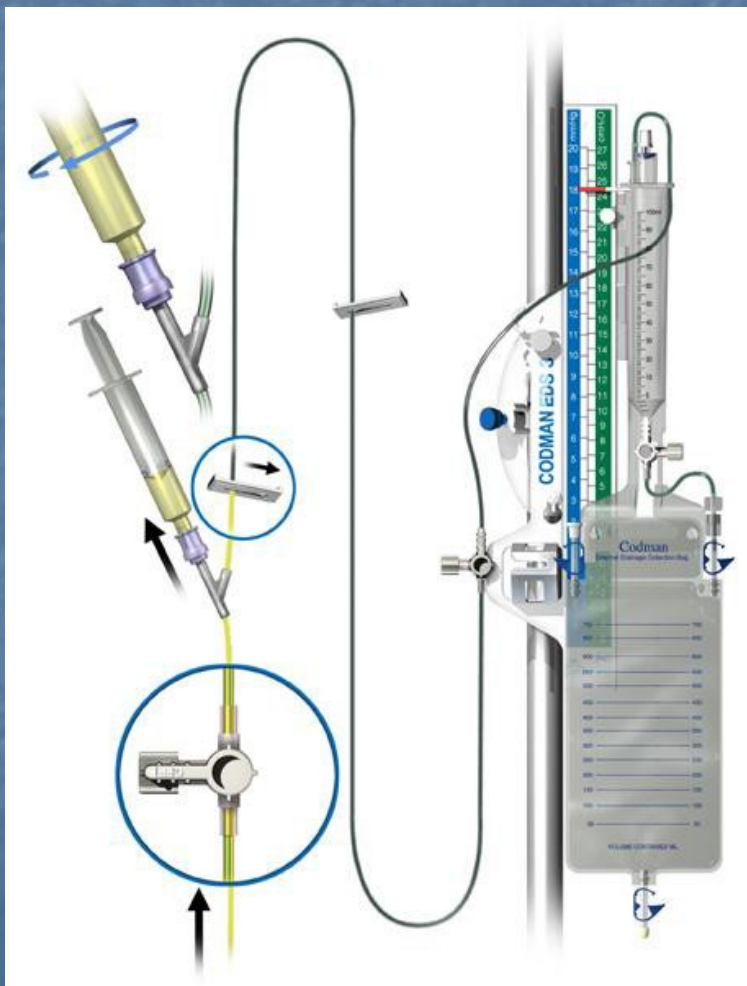

- Na kultivace každých 24-72 hodin
- Sterilní rukavice, sterilní čtverce
- Desinfekce (chlorhexidin, Softa sept)
- Desinfekce odběrového místa, snětí krycí čepičky, odběr vzorku, desinfekce, nová krycí čepička

Hydrocephalus, odběr z V-P shuntu



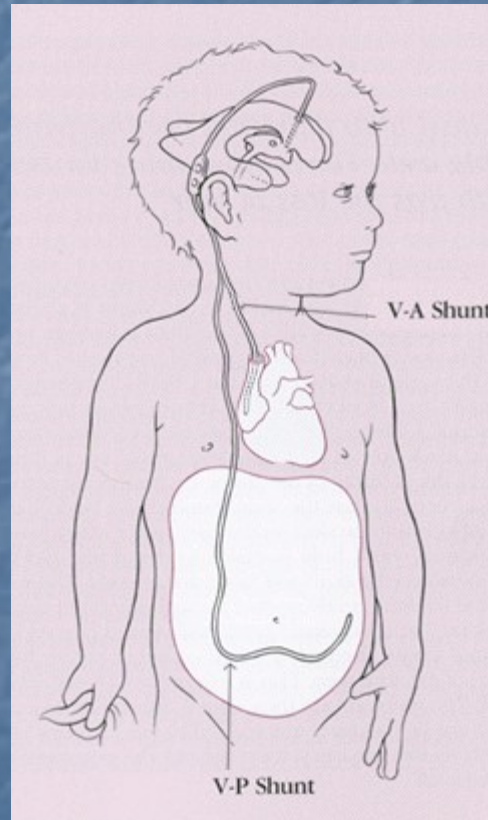

Odběr z Ommaya rezervoáru

