

# Močový systém

Ren, calyx renalis

Ureter

Vesica urinalis

Urethra feminina

Urethra masculina

# Ledvina /ren, nephros/



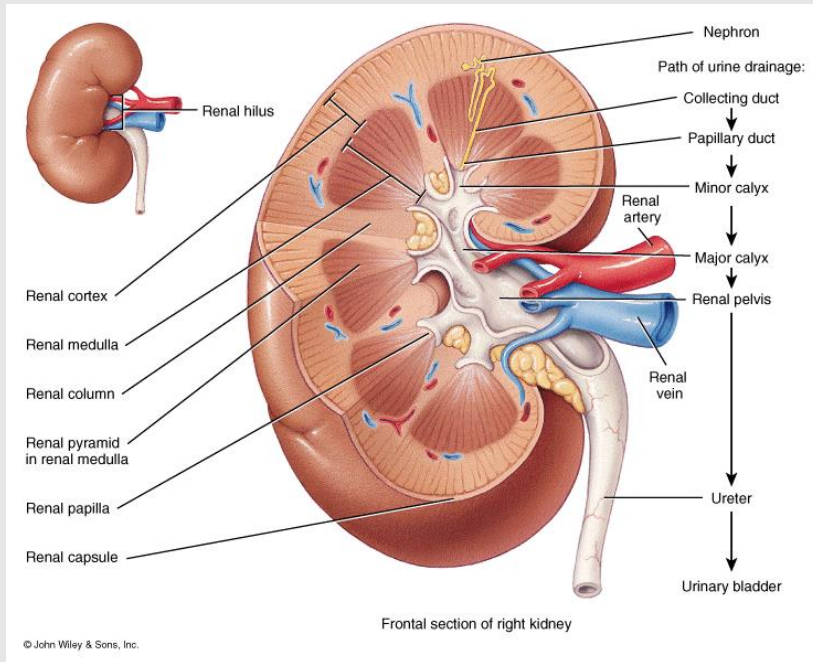

- kůra (cortex)
  - cortex corticis
  - pars radiata corticis
  - columnae renales (Bertini)
- dřeň (medulla)
  - pyramides renales (10-18)
  - striae medullares

muži: 125 - 170 g  
ženy: 115 - 155 g

velikost



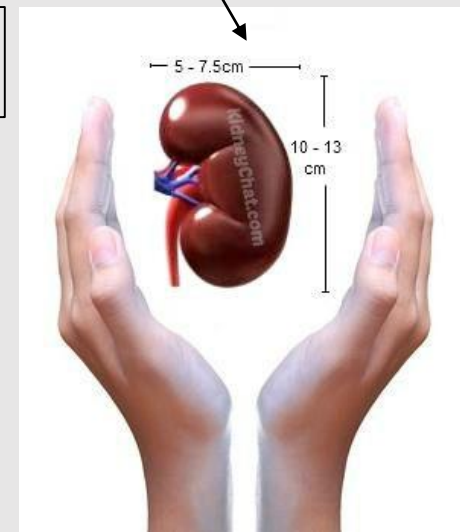

# Ledvina /ren, nephros/



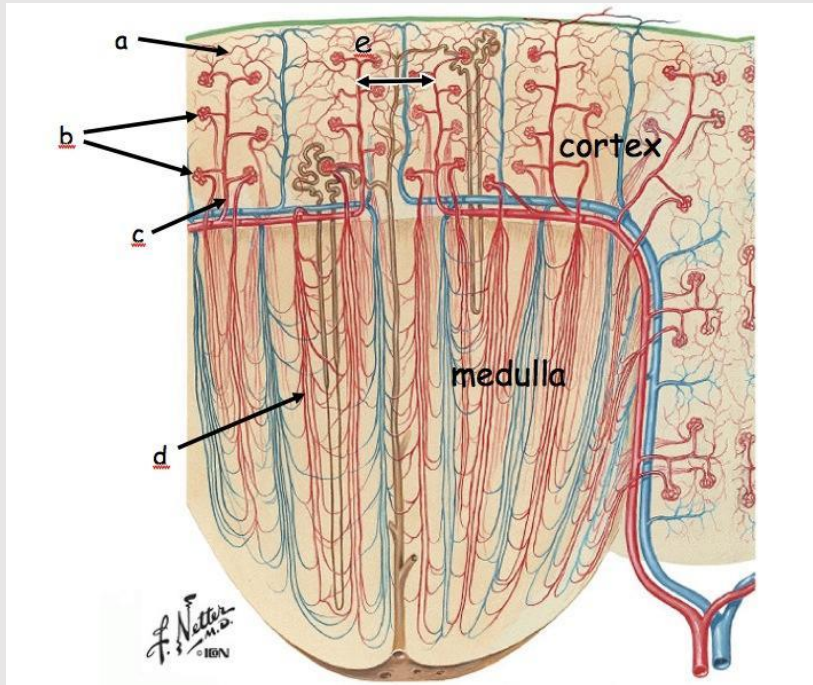

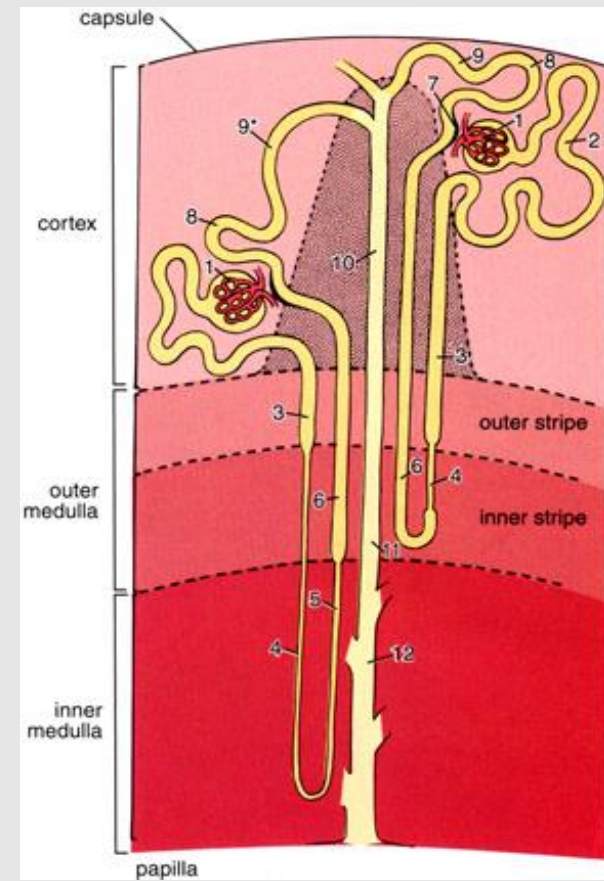

nefron - základní a funkční jednotka

1,0 až 1,2 milionu v každé ledvině

# Nefron

- **ledvinné tělísko (corpusculum renis Malpighi)** - 200  $\mu\text{m}$
- **močový kanálek (tubulus renis)**
  - tubulus proximalis
  - Henleova klička (ansa nephroni)
  - tubulus distalis

- **proximalis**
  - kubický epitel, kartáčový lem, acidofilní cytoplazma, bazální labyrint
  - nejdelší část nefronu (14 mm), průměr  $\sim 65 \mu\text{m}$
- **Henleova klička**  $\sim 15 \mu\text{m}$ 
  - tenký segment
  - tlustý segment
- **distalis**  $\sim 35 \mu\text{m}$ 
  - kubické buňky s krátkými, ojedinělými mikroklyky, acidofilní cytoplazma, bazální labyrint



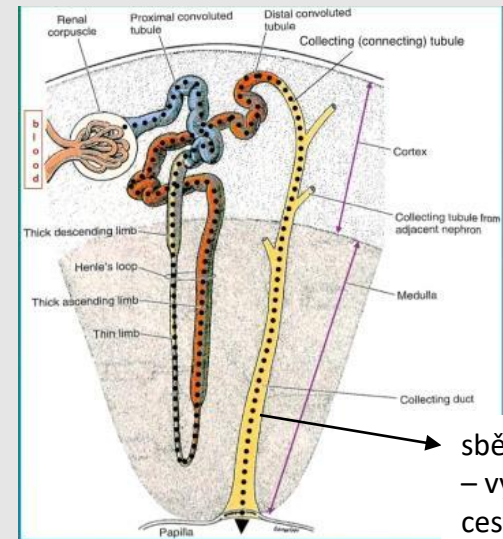

sběrací kanálky – vývodné cesty močové!!



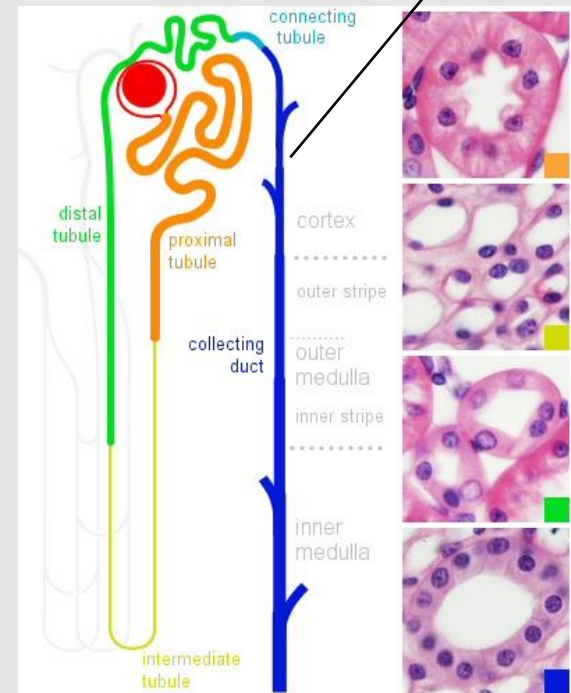

# Ledvina



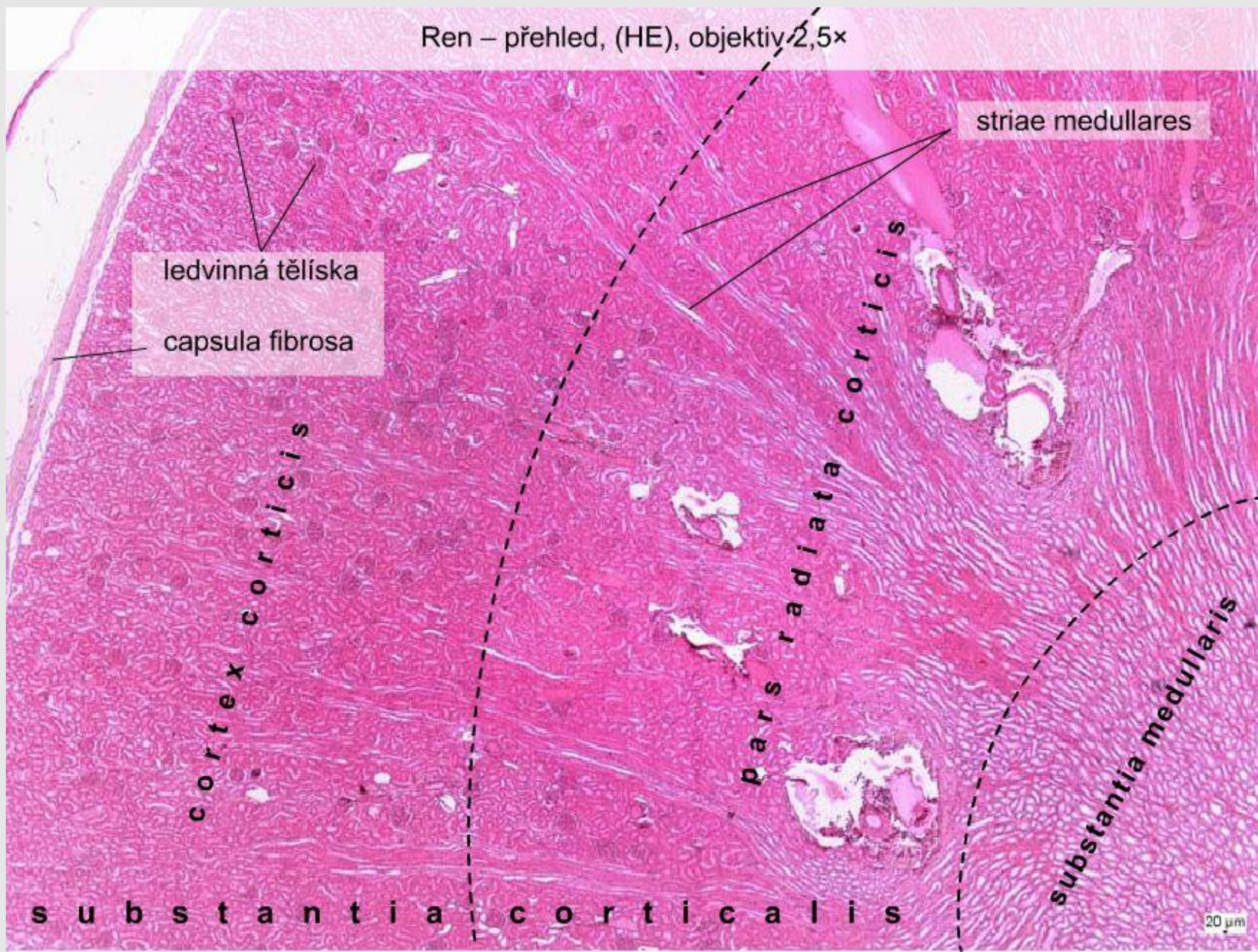

# Ledvina - cortex

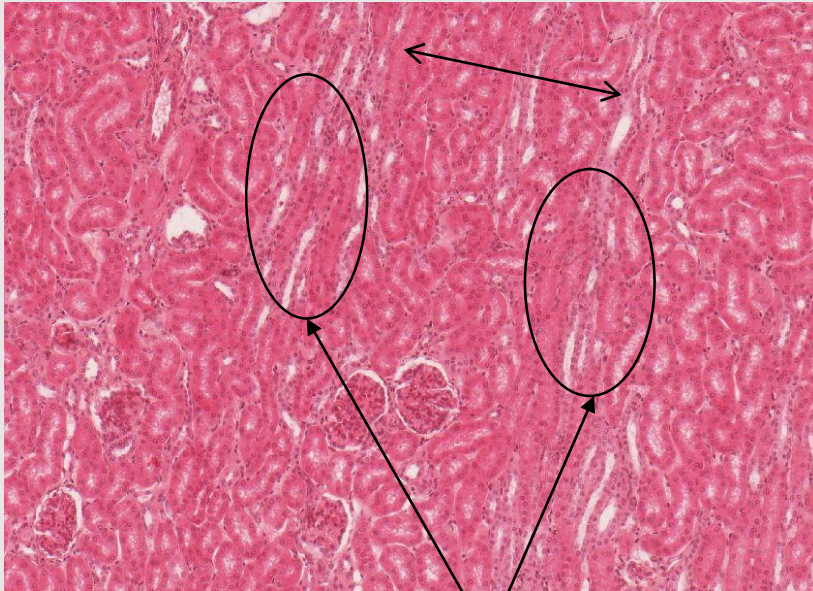

striae medullares

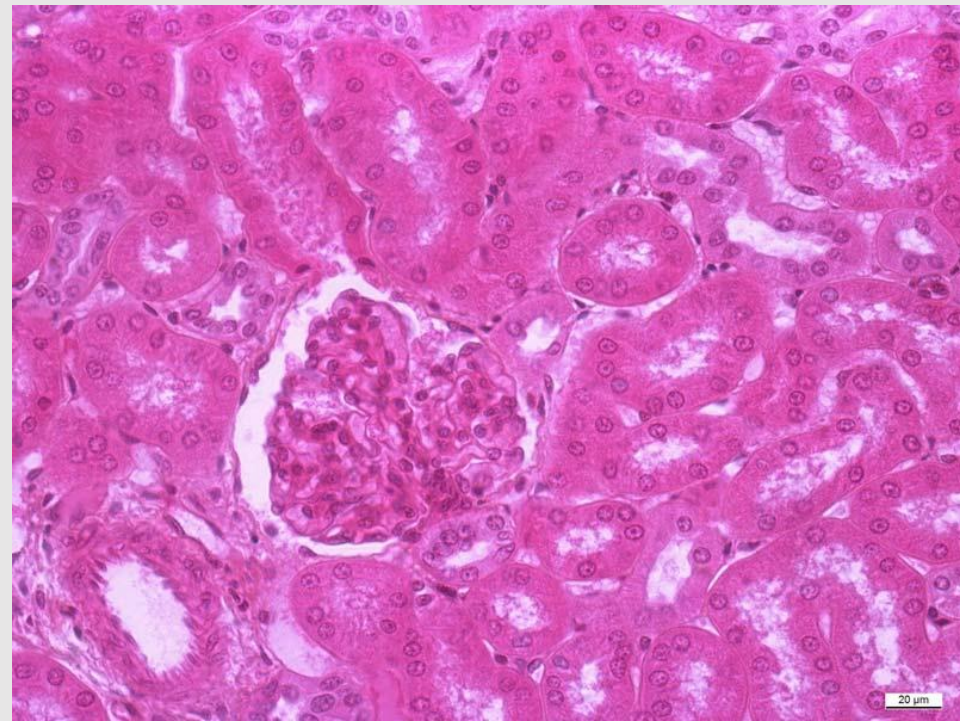

20 μm

# Ledvina – ledviné tělísko



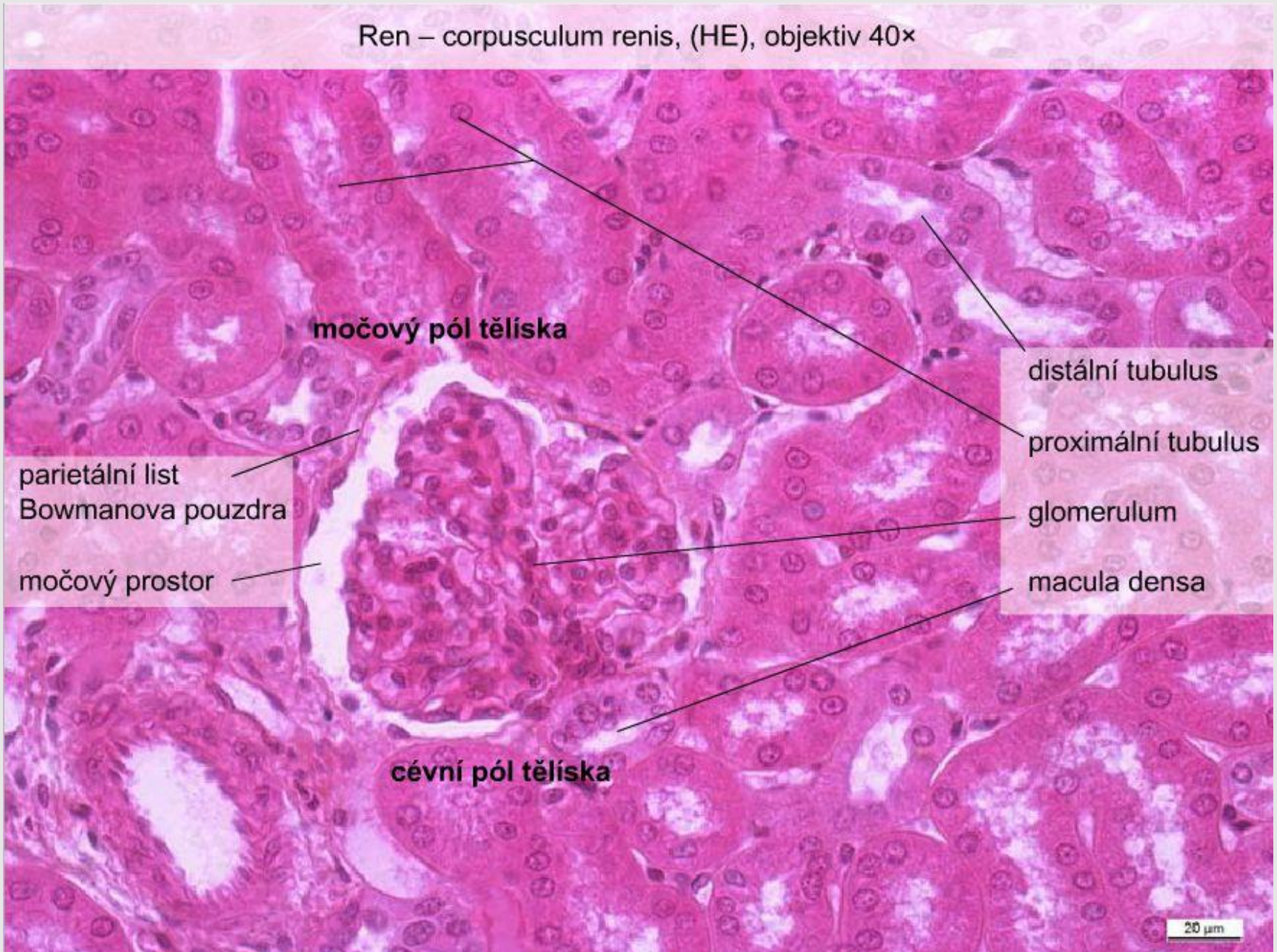

# Cévní zásobení ledviny



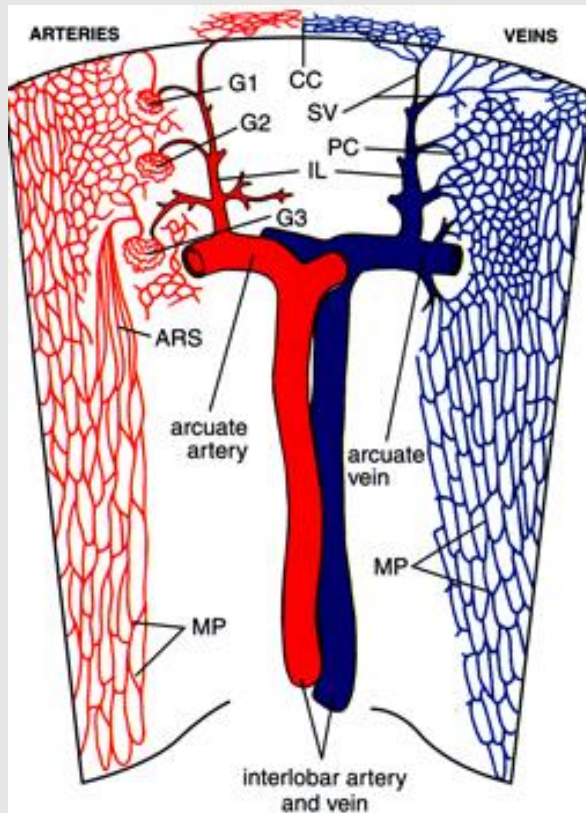

arteriální portální systém  
– 2 kapilární řečiště za sebou

a. renalis → aa. segmentální → aa. interlobární → aa. arcuatae → aa. interlobulares → aa. glomerulares aff → glomerulus → aa. glomerulares eff → peritubulární kapilární pleteň nebo vasa recta (arteriolar rectae, venulae rectae) → vv. interlobulares...

glomerulus = klubičko kapilár  
– je vloženo mezi arterioly



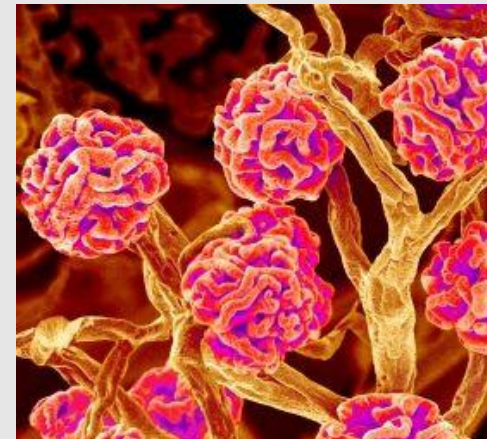

tlak v kapilárách  
glomerulu – 55 mm Hg  
(běžné: 25 mm)

# Ledvinné tělísko



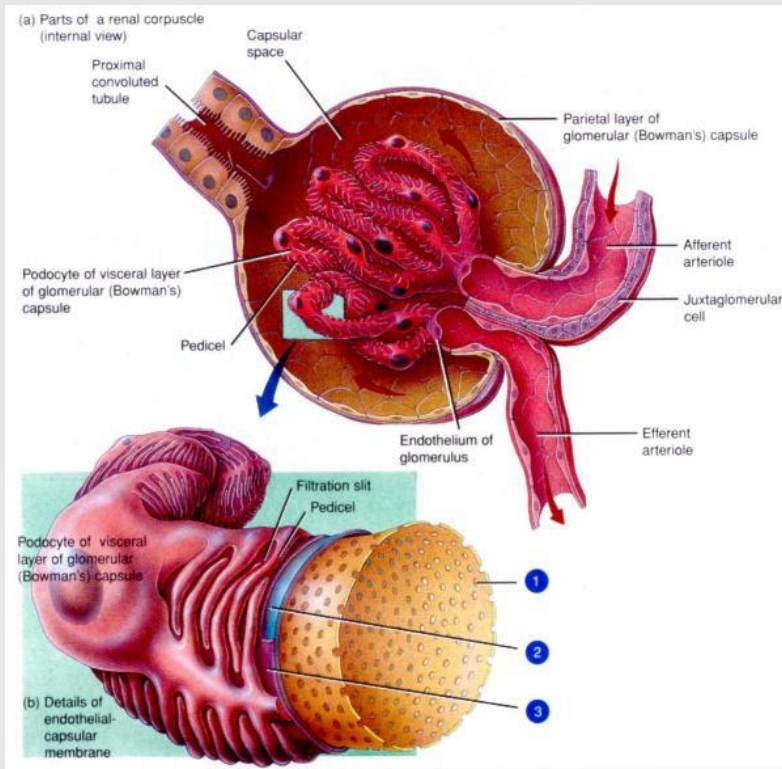

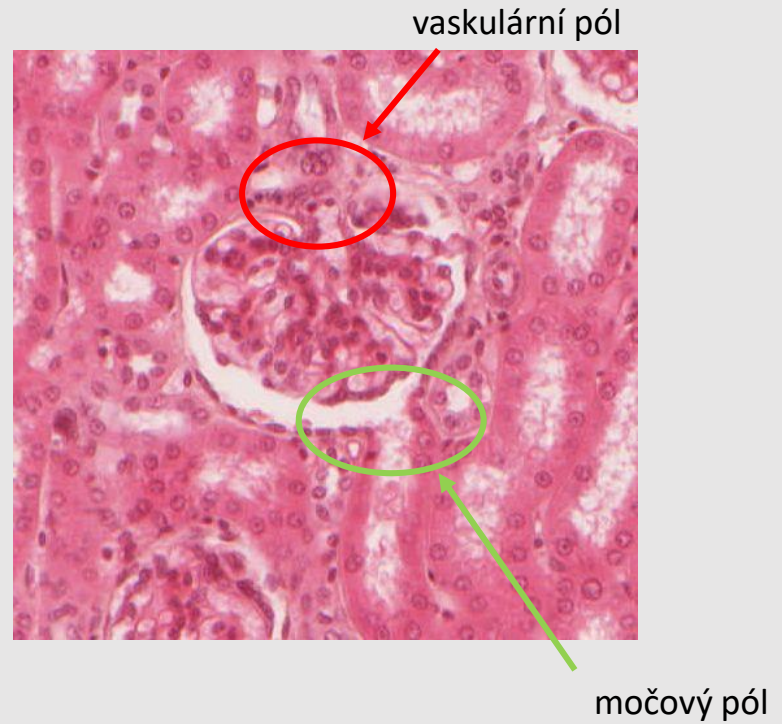

200  $\mu\text{m}$

množství ultrafiltrátu : 170-180 l/den



# Ledvinné tělísko

## 9.1.7 Kůra ledviny – ledvinné tělísko, TEM



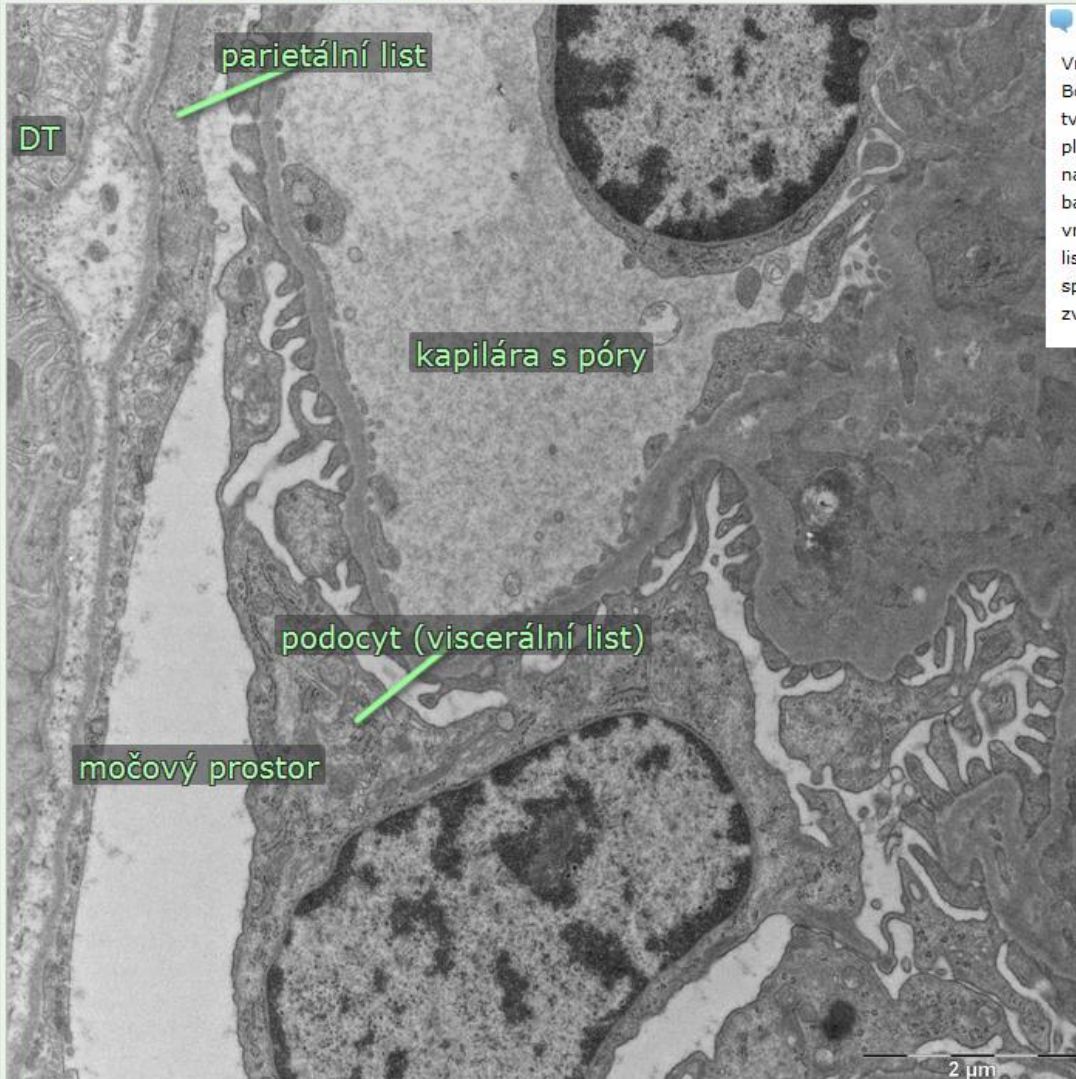

Vnější parietální vrstva Bowmanova pouzdra je tvořena jednovrstevným plochým epitelem nasedajícím na zřetelnou bazální laminu a vnitřním viscerálním listem, který tvoří specializované buňky zvané podocyty.

podocyt

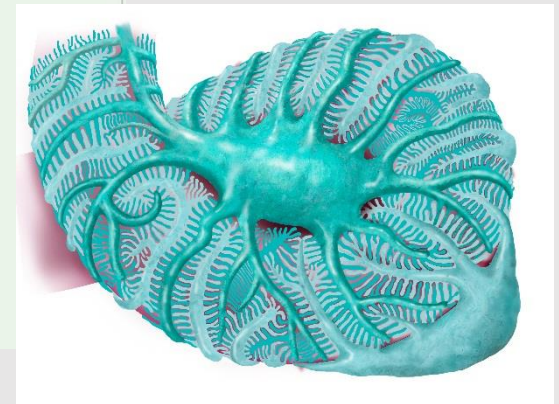

# Filtrační bariéra

## 9.1.10 Kůra ledviny – filtrační bariéra, TEM



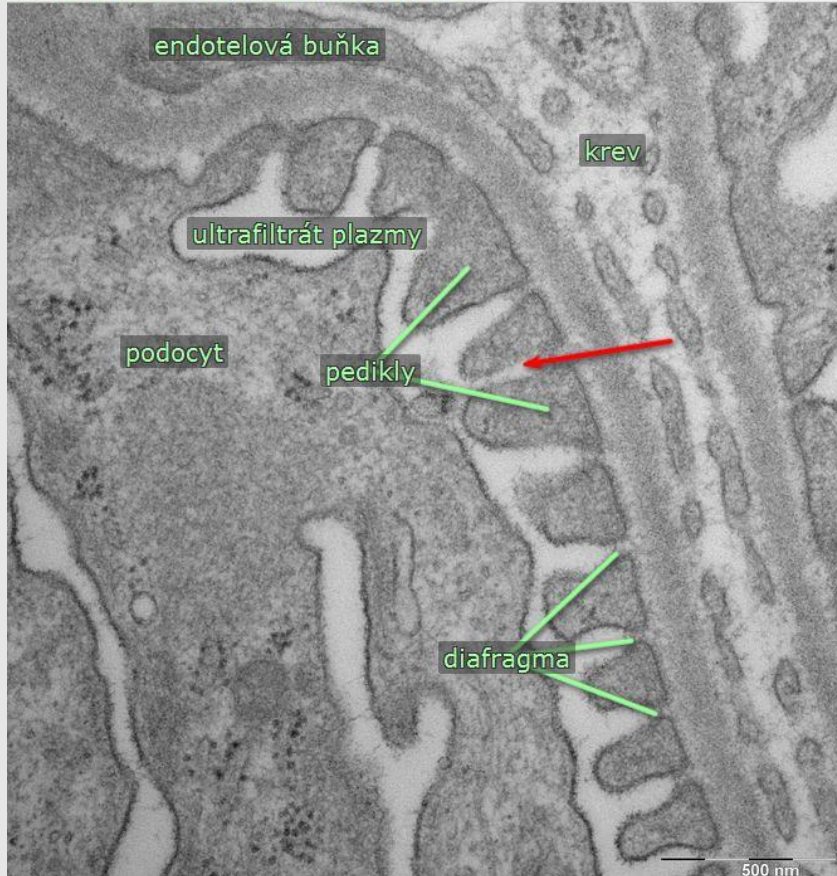

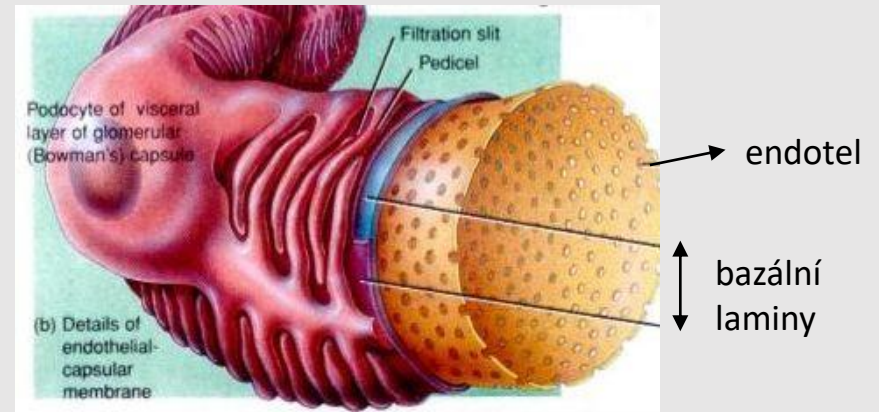

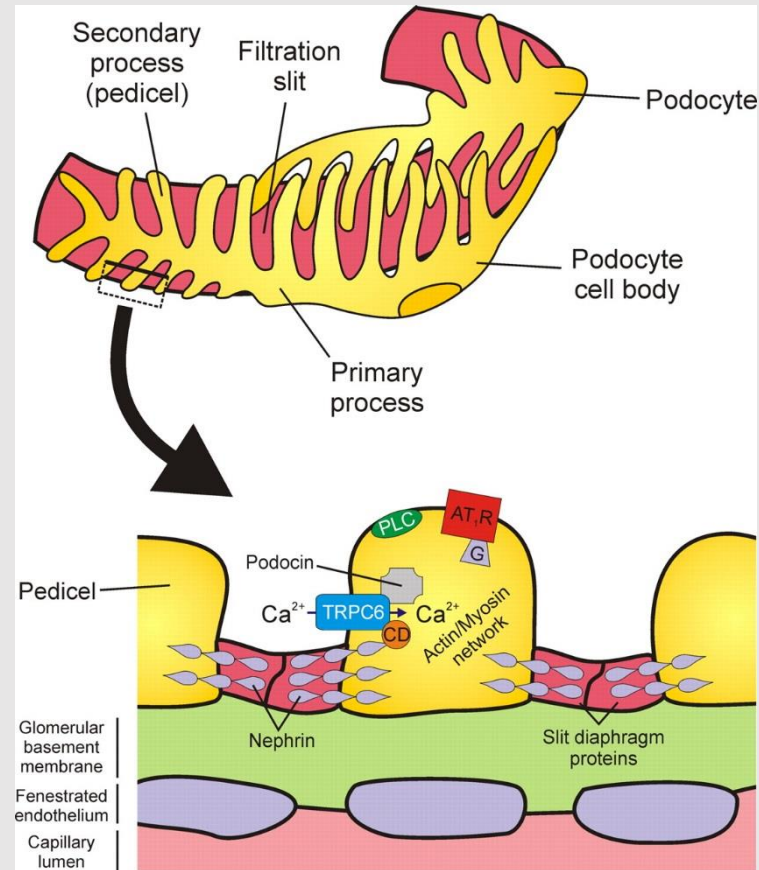

# Nefron a jeho části



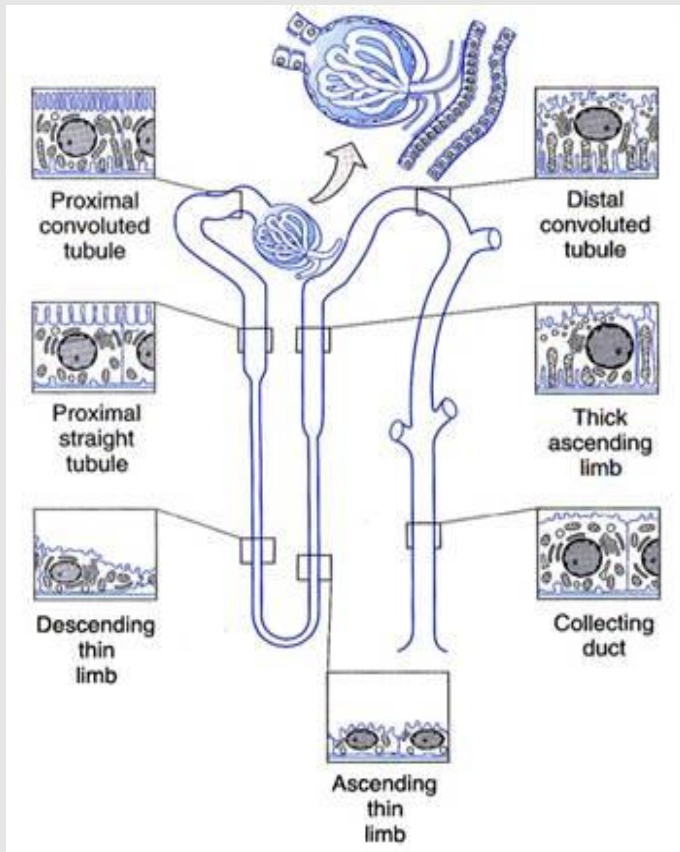

*detailně*



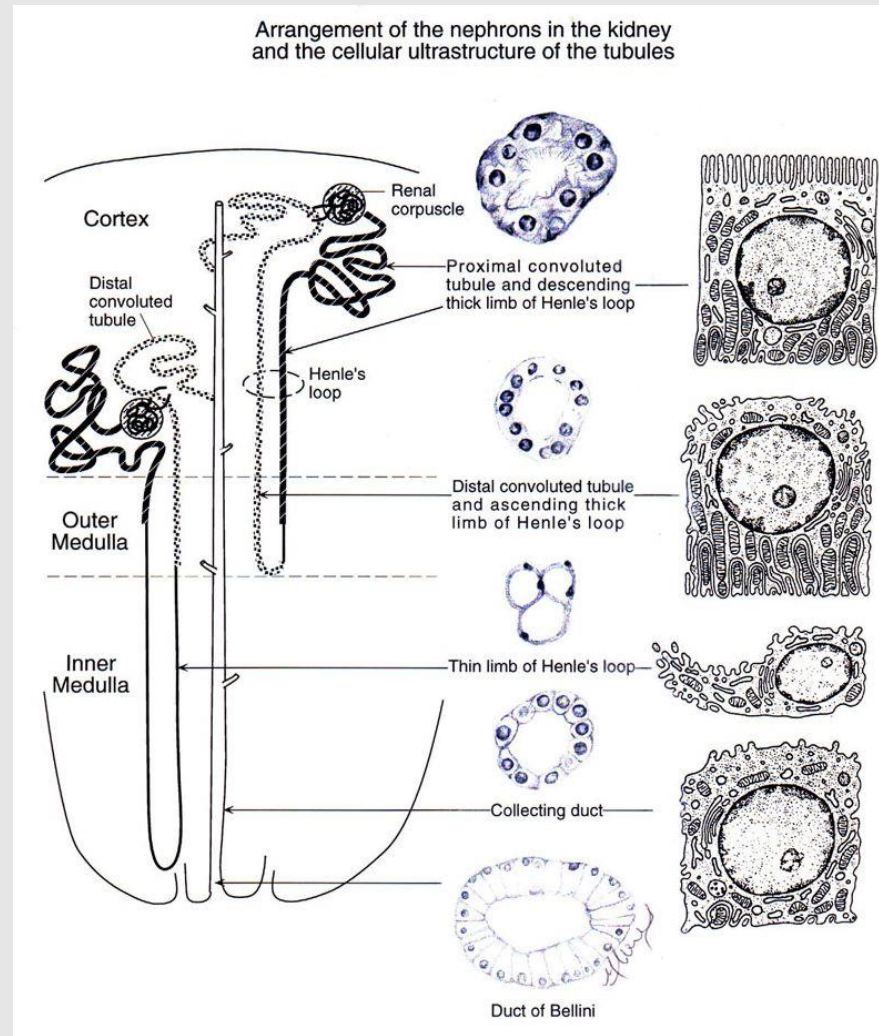

**základní znalosti**

# Tubulus proximalis

kartáčový lem, acidofilní cytoplazma, četné interdigítace plazmatické membrány



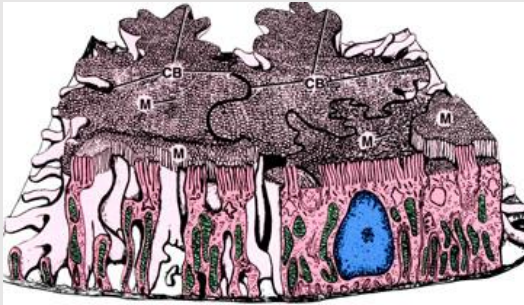

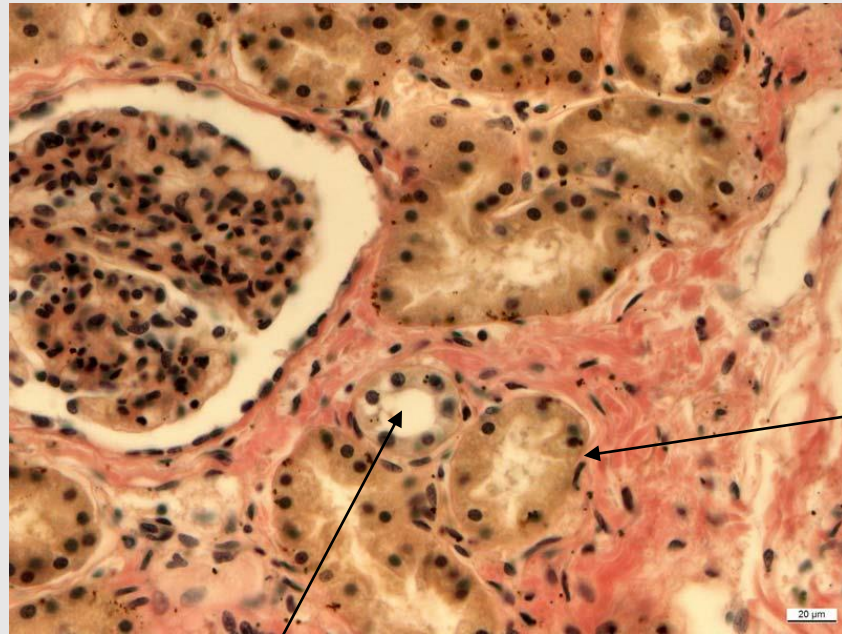

Weigert-van Gieson

PT

DT

# Tubulus proximalis

## 9.1.13 Kůra ledviny – proximální tubulus, TEM



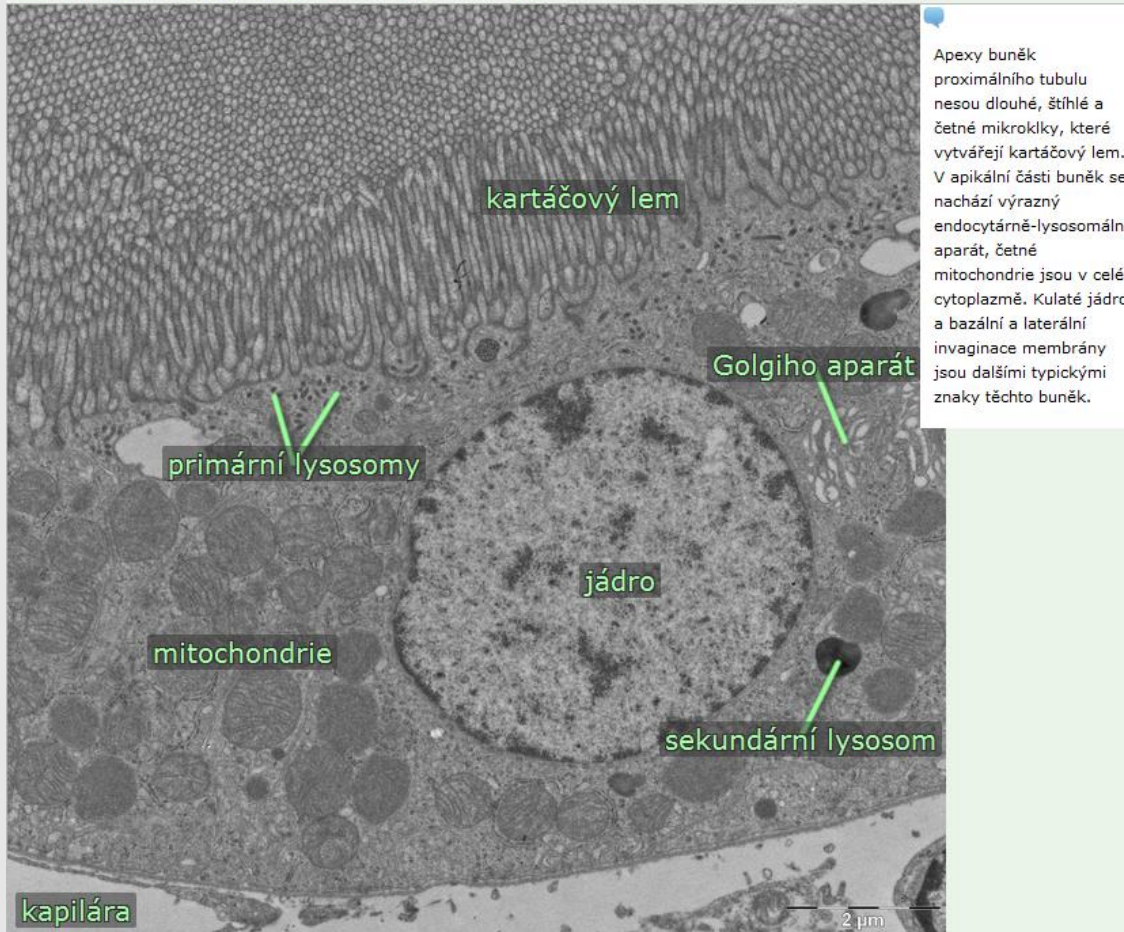

resorpce 65-80% vody, AK, glukozy..

kapacita PT pro glukozu je limitována, v jiných úsecích vstřebávání není možné, při glykémii → glykosurie

# JGA – juxtaglomerulární aparát



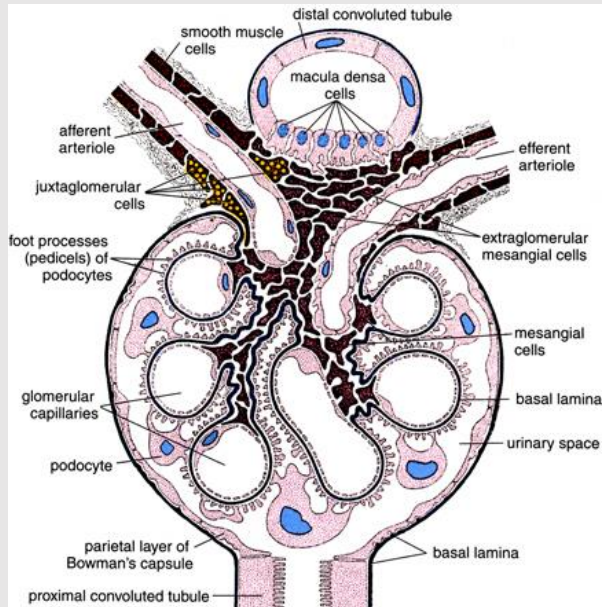

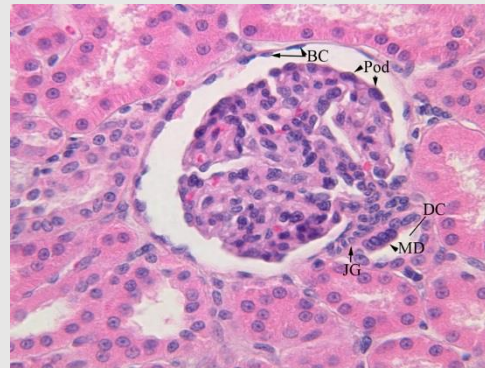

BC - Bowman's capsule (parietal layer) Pod - podocyte (visceral layer of Bowman's capsule)  
MD - macula densa JG - juxtaglomerular cells DC - distal convoluted tubule



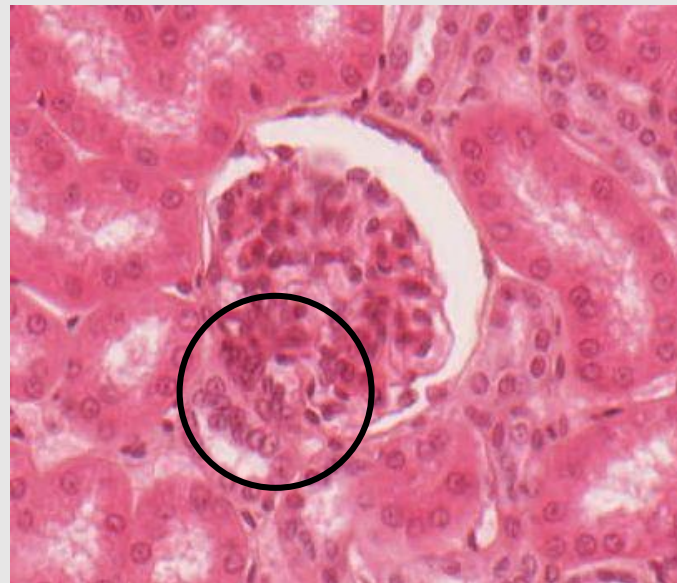

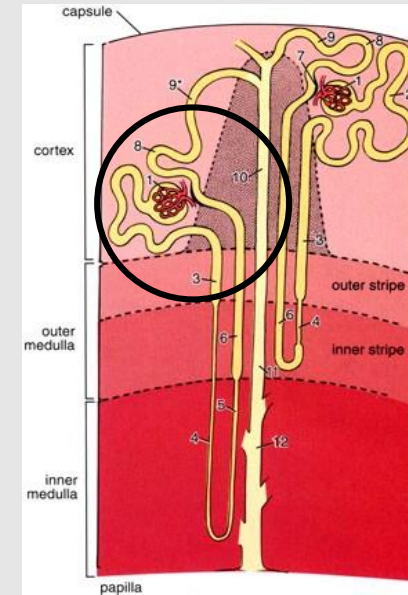

- juxtaglomerulární buňky
- macula densa
- extraglomerulární mesangiální buňky

# JGA – juxtaglomerulární aparát

9.1.5 Kůra ledviny – juxtaglomerulární buňka, TEM



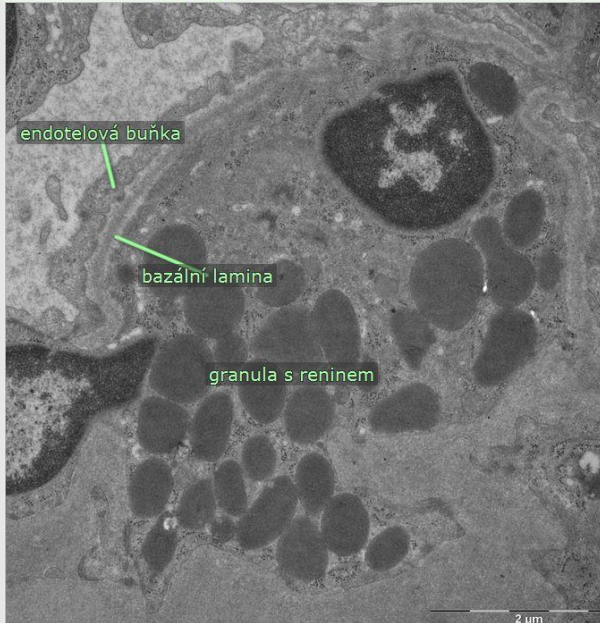

## Renin-angiotensin-aldosterone system



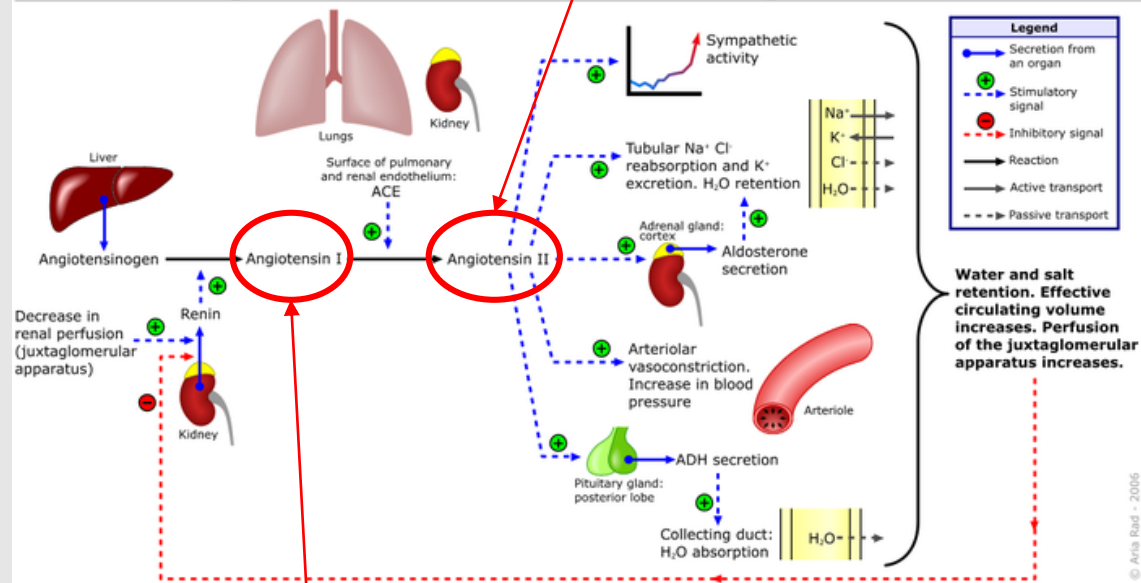

dekapeptid

oktapeptid

# Tubulus distalis

↑ 9.1.17 Kůra ledviny – distální tubulus, TEM



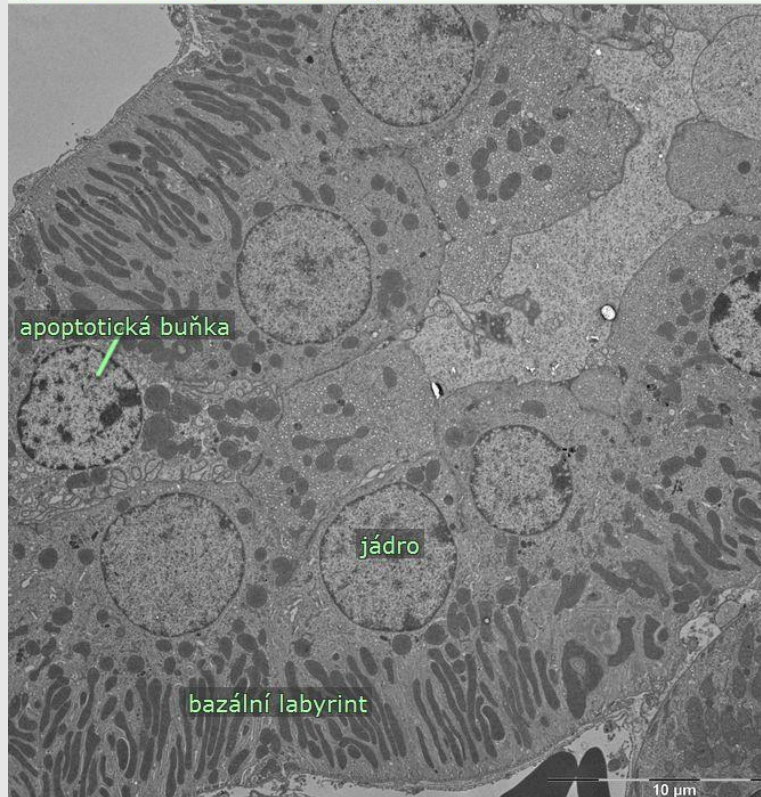

↑ 9.1.18 Kůra ledviny – distální tubulus, TEM



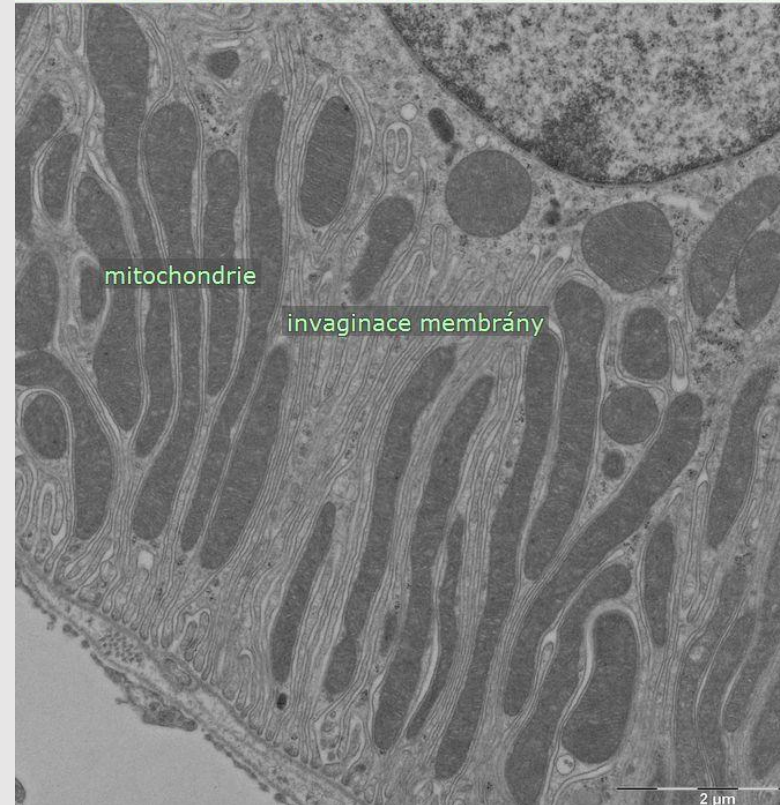

neprostupnost pro vodu, resorpce Na, Cl (nejvyšší aktivita Na<sup>+</sup>/K<sup>+</sup>-ATPasy)

- nejvíce mitochondrií
- resorpce vody pouze pod kontrolou aldosteronu

# Tubulus distalis

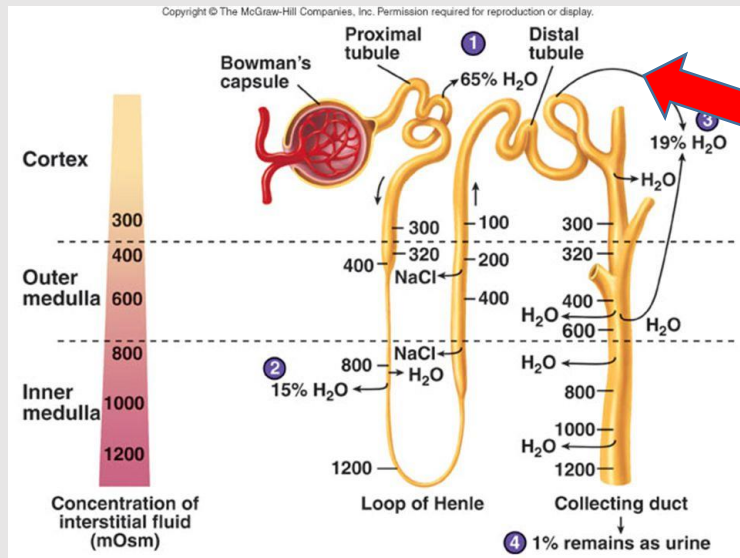

- aldosteron (hlavní mineralokortikoid) - zona glomerulosa nadledviny- resorpce Na<sup>+</sup> a vody, exkrece K<sup>+</sup>

DT, spojovací a sběrací kanálek

# Intrarenální vývodní močové cesty

- tubulus reuniens (spojovací kanálek)
- **tubuli colligentes, ductus colligentes** (40  $\mu\text{m}$ )
  - kubické až cylindrické buňky, dobře definované hranice mezi nimi, cytoplazma slabě se barví
- **ductus papillares /Bellini/**
  - vyústí na area cribrosa na papile ledvinné pyramidy /200  $\mu\text{m}$ /
- calices minores
- calices majores
- pelvis renalis
  - podobná stavba jako u extrarenálních vývodních močových cest



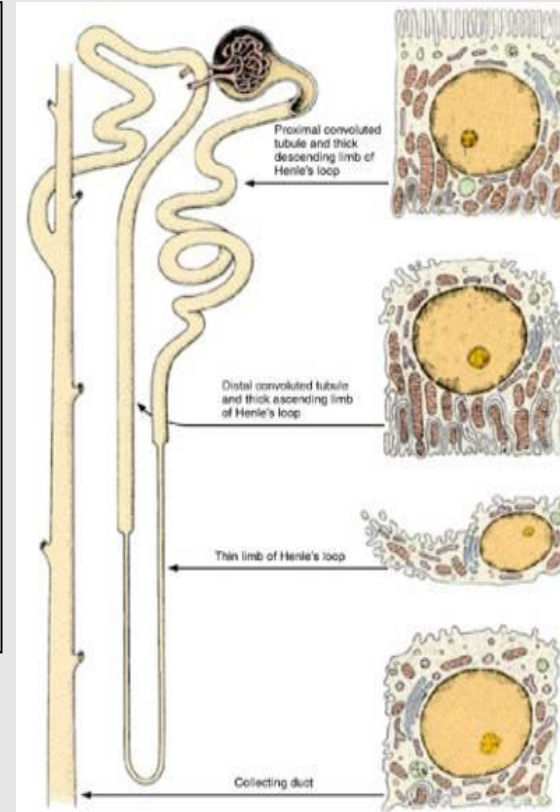

# Ren - medulla



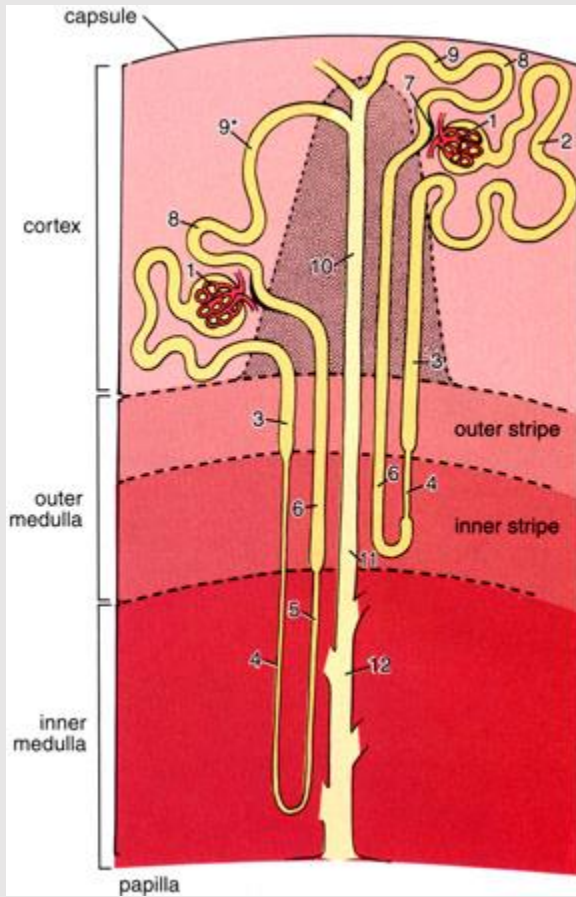

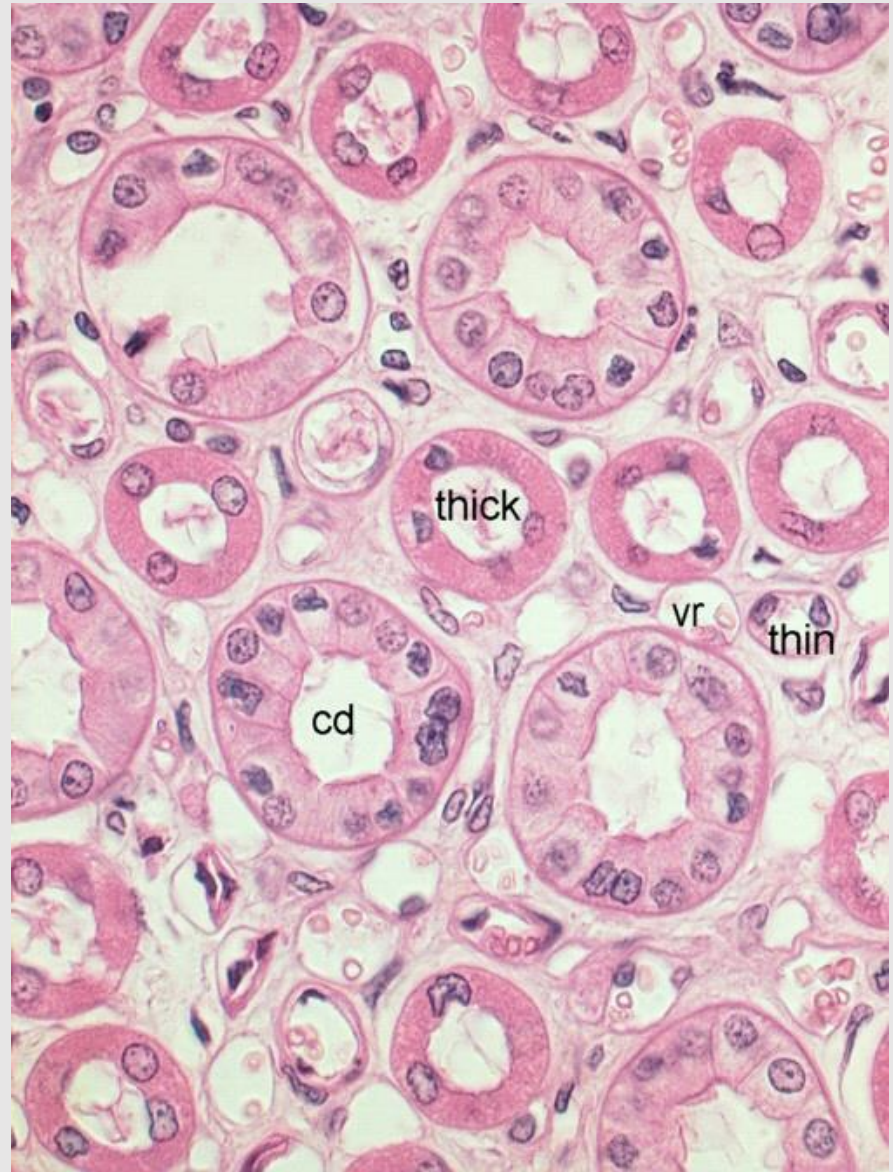

# Ren - medulla



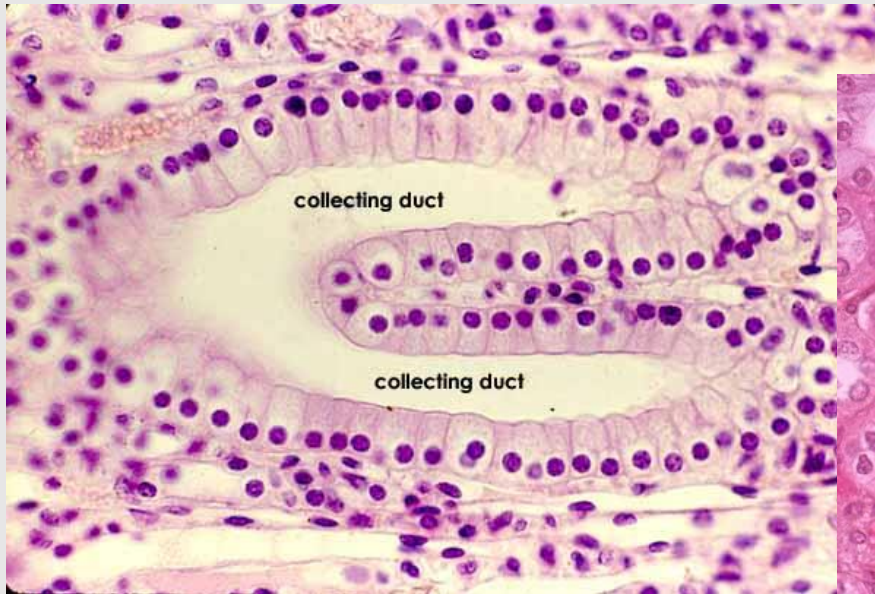

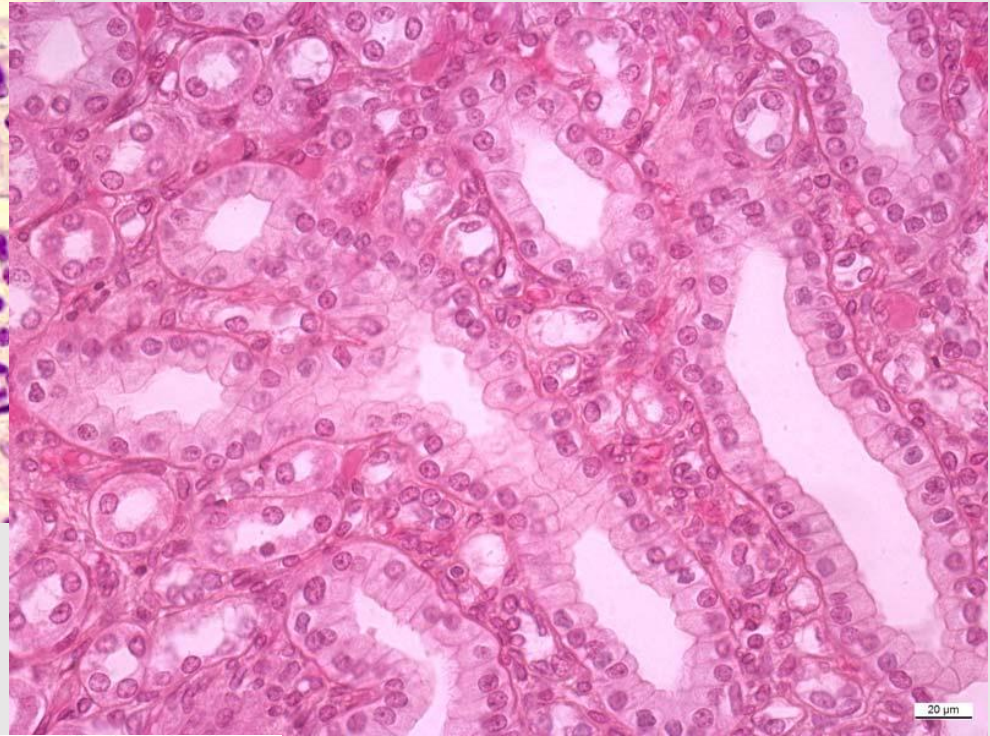

(a) ADH present: Collecting duct is highly permeable to water.



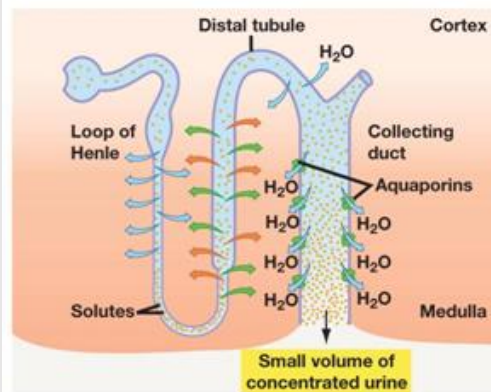

(b) No ADH present: Collecting duct is not permeable to water.



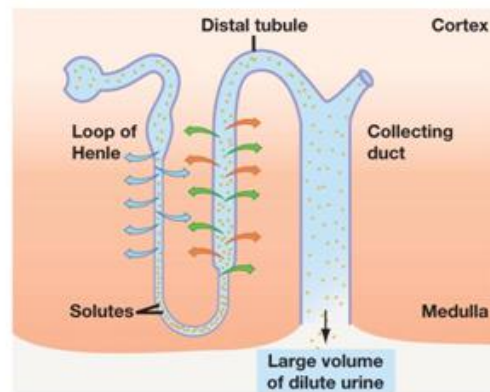

ADH – sběrací kanálky –  
propustnost pro vodu

# Sběrací kanálky

9.1.19 Kůra ledviny – sběrací kanálek, TEM



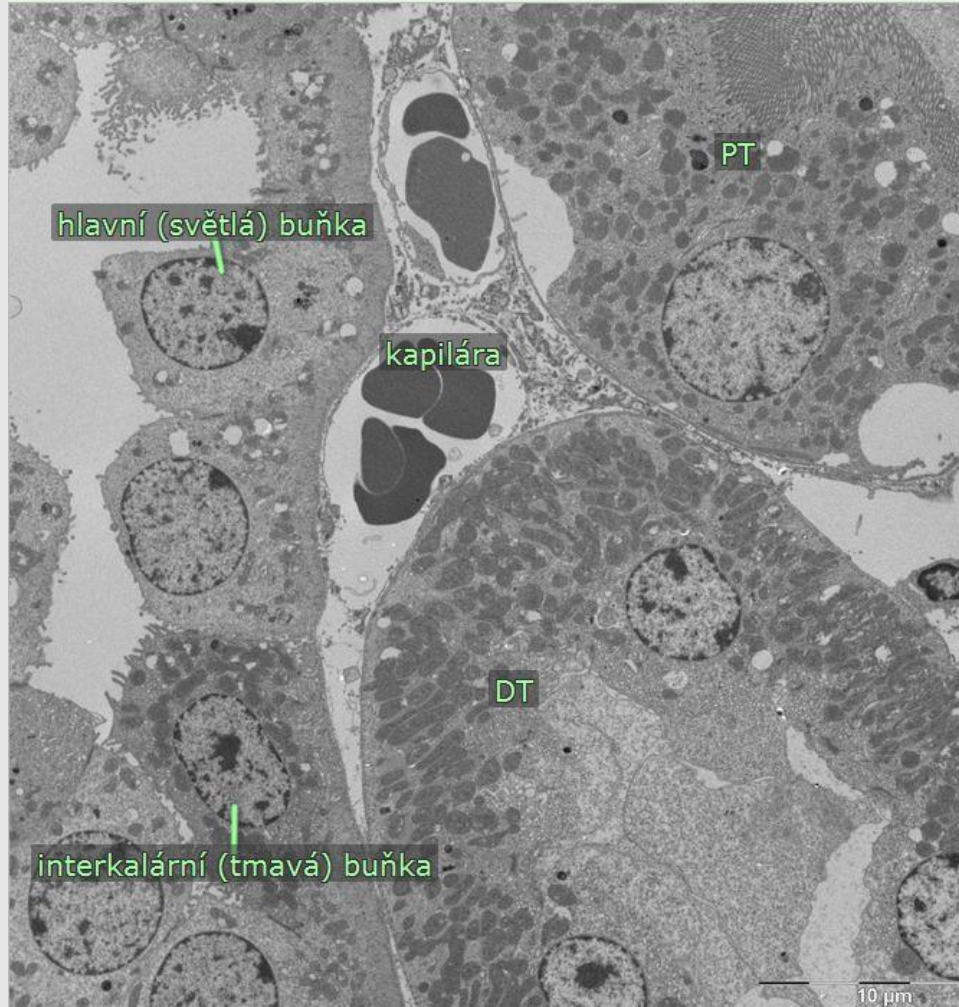

Interkalární buňky - podílejí se na udržování ABR – jsou schopné jak reabsorpce, tak sekrece  $H^+$  a  $HCO_3^-$ .

Hlavní buňky - podílejí se především na reabsorpci NaCl, vody a vylučování  $K^+$ .

# Ledvina – area cribrosa



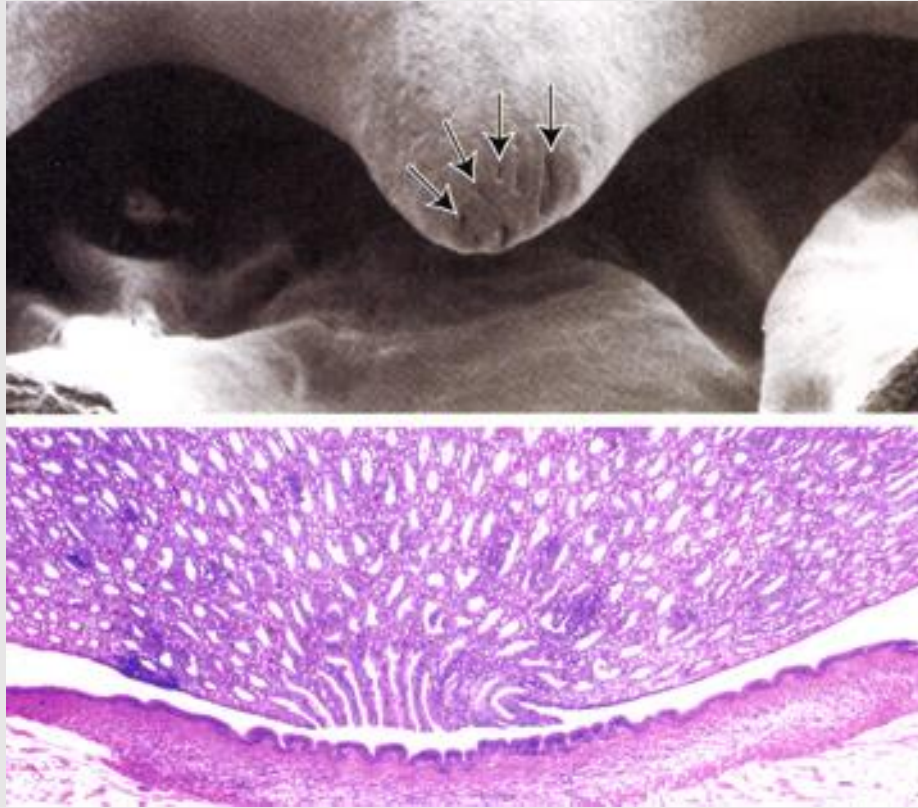

# Ledvinná pánvička



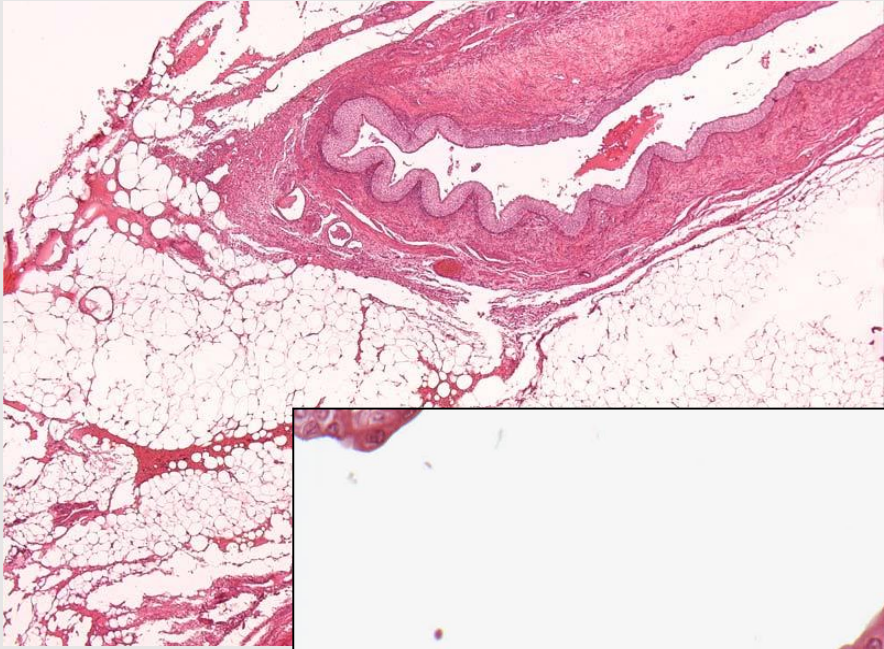

přechodný epitel



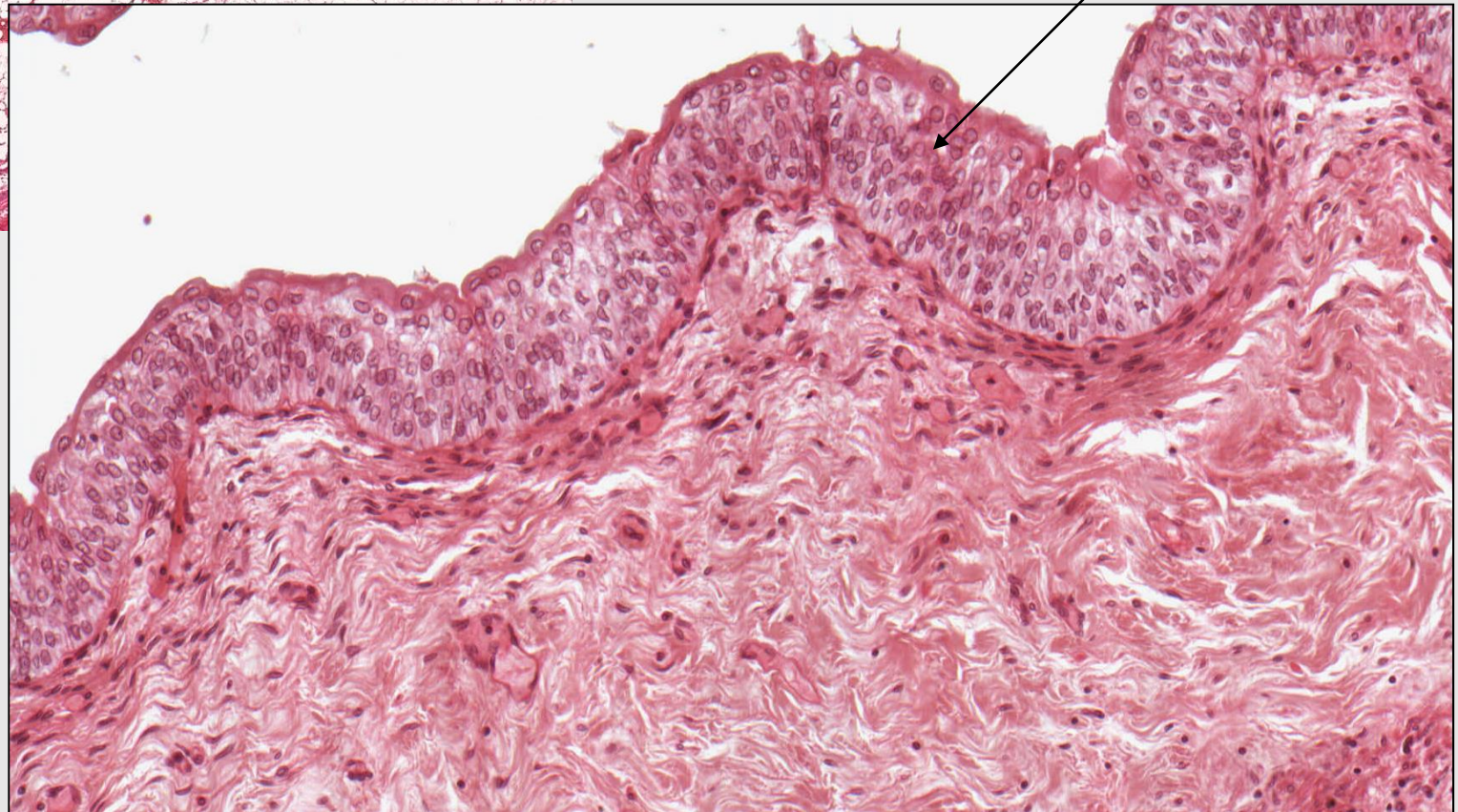

# Vývodné močové cesty

- sliznice
  - epitel – přechodný po prox. část urethry
  - lamina propria mucosae
- tunica muscularis
  - 2-3 vrstvy hladké svaloviny
- adventitia
  - řídké kolagenní vazivo, popř. v části i seróza u m. měchýře

močovod-ureter

močový měchýř - vesica urinaria

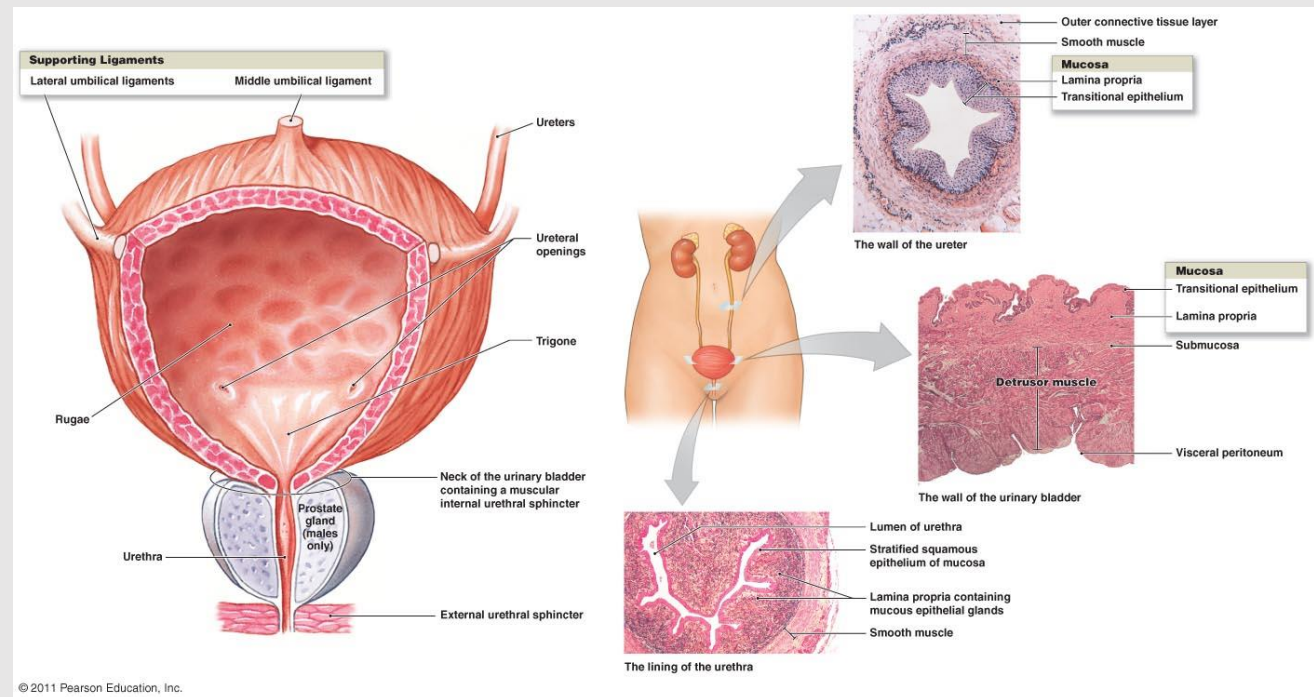

močová trubice-urethra

Ureter (HE, HEŠ)



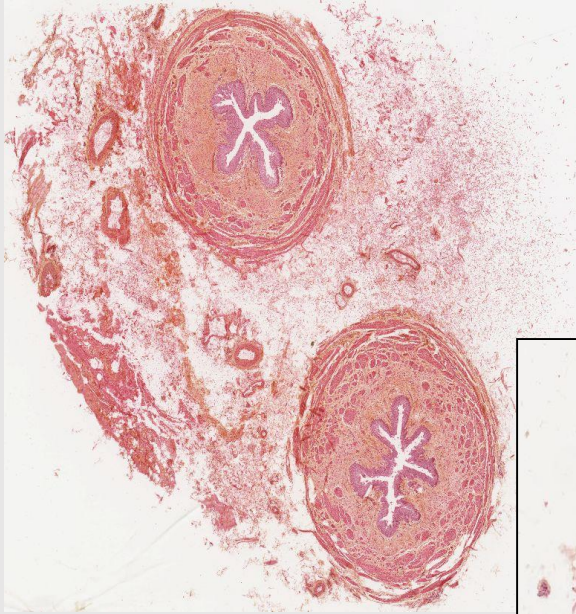

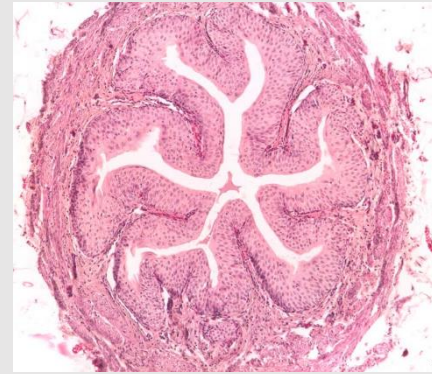

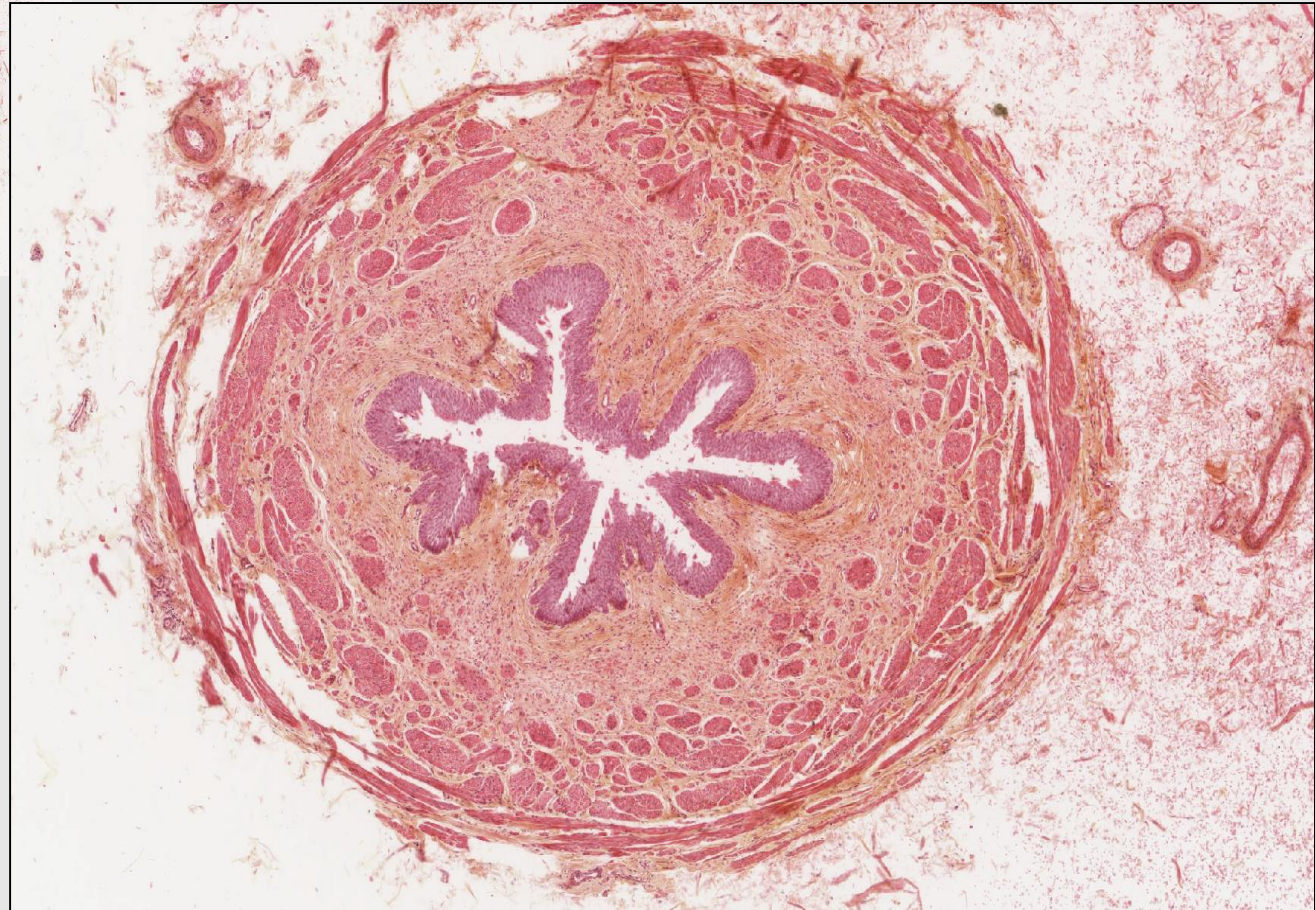

# Močový měchýř



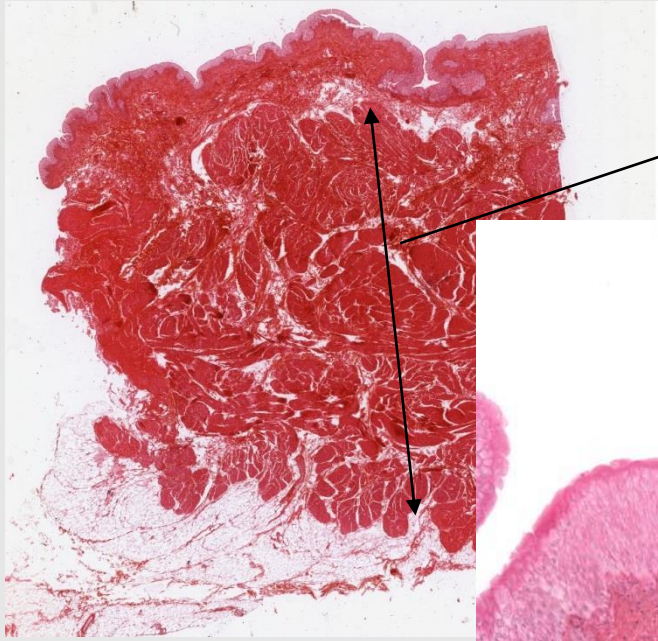

m. detrusor vesicae



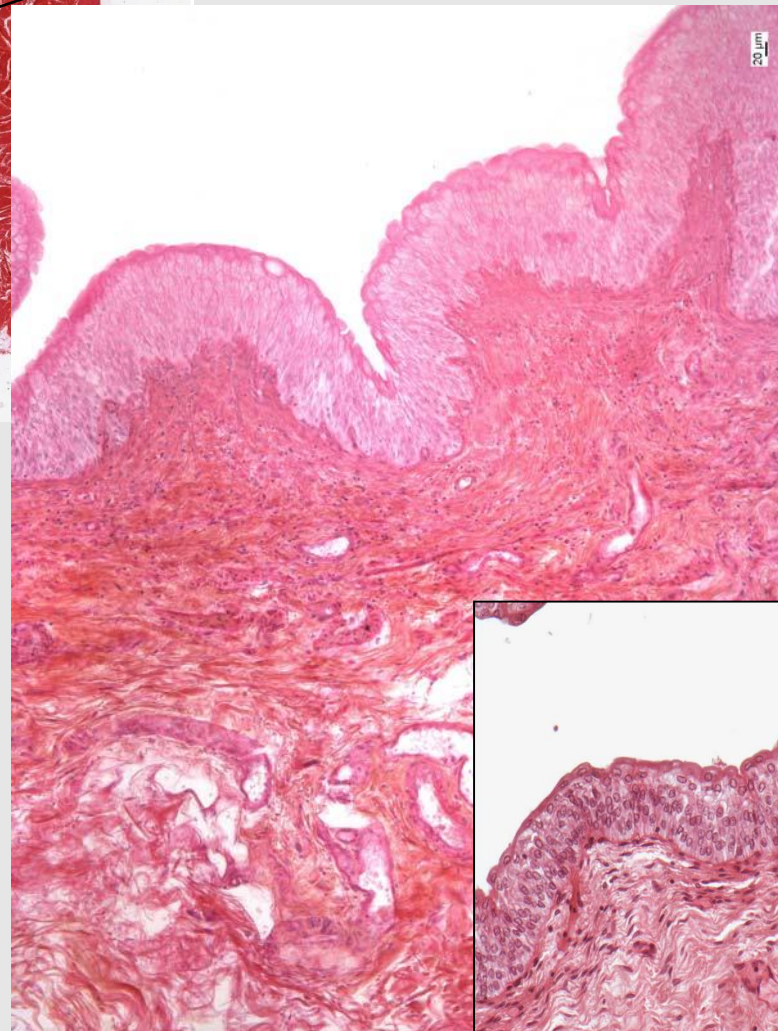

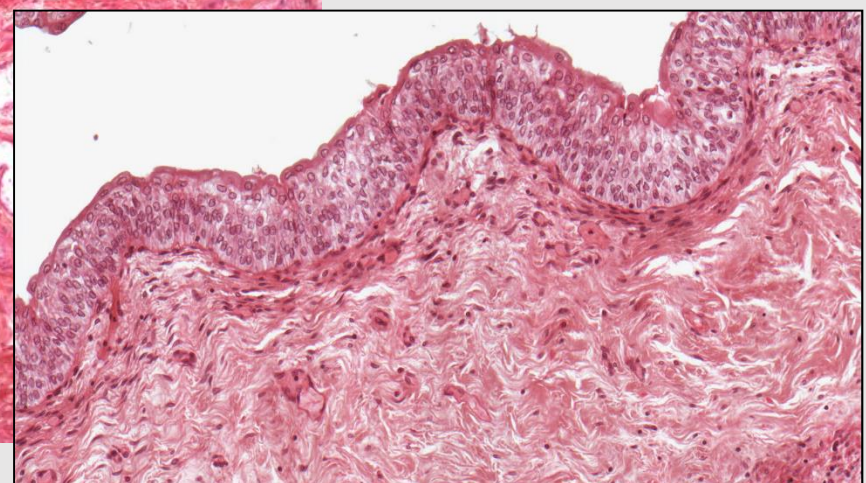

# Urethra feminina



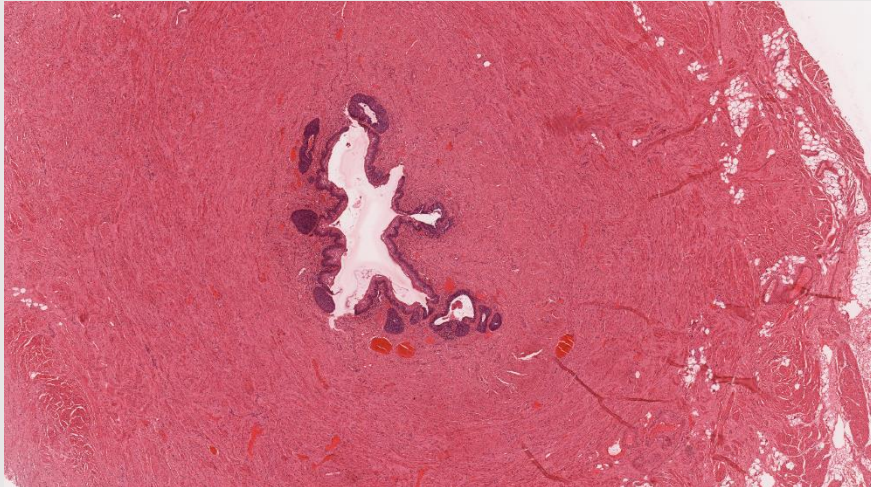

4 cm



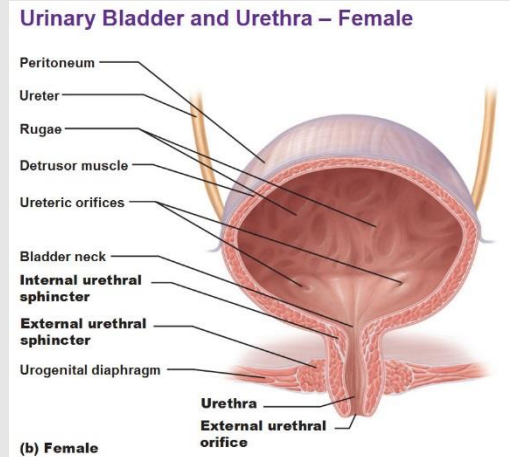

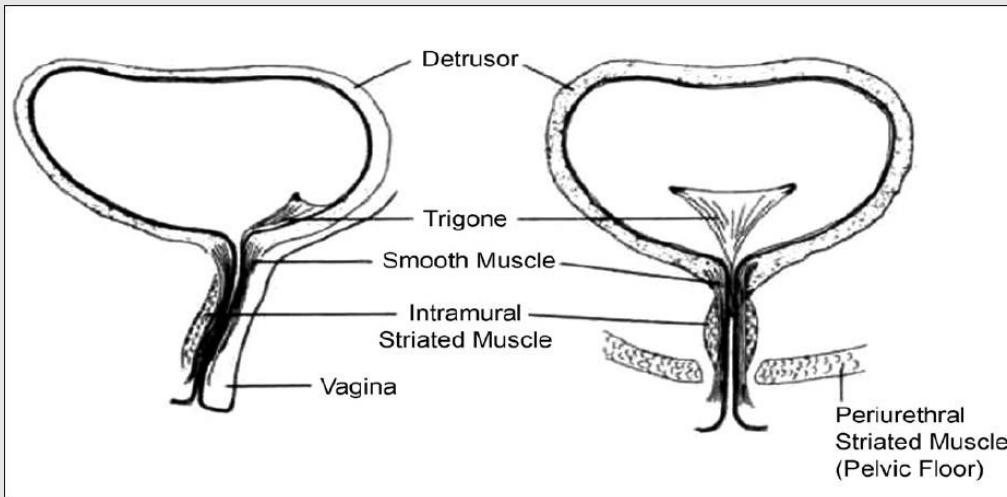

# Urethra feminina



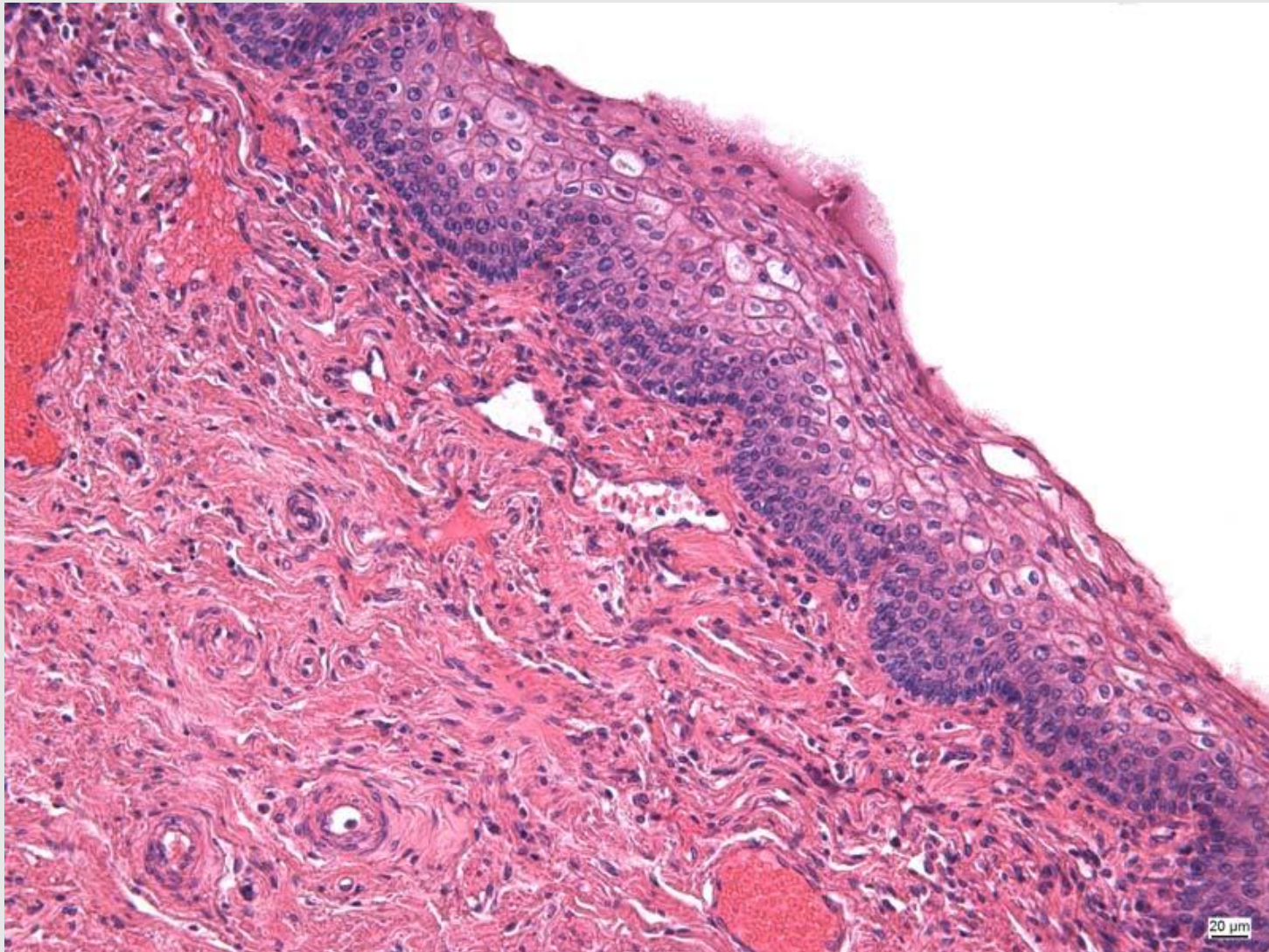

epitel: vrstevnatý dlaždicový, lamina propria: Littréovy žlázy (mucinózní) , četné venózní pleteně

# Urethra masculina

- Pars intramuralis
  - epi: přechodný
- Pars prostatica (4 cm)
  - epi: přechodný (ke colliculus seminalis)
  - epi: víceřadý cylindrický
- Pars diaphragmatica (1 cm)
  - epi: vrstevnatý cylindrický
  - tunica musc: ***m. sphincter urethrae ext.***
- Pars cavernosa (asi 15 cm)
  - epi: vrstevnatý cylindrický
  - epi: vrstevnatý dlaždicový /pouze ve fossa navicularis/ - buňky bohaté na glykogen- laktobacily - kyselé pH



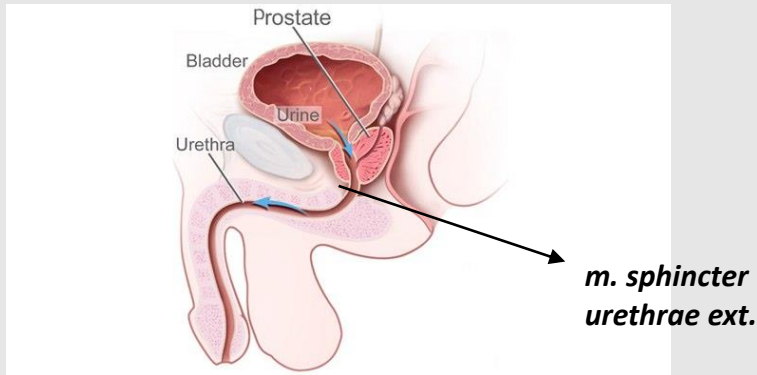

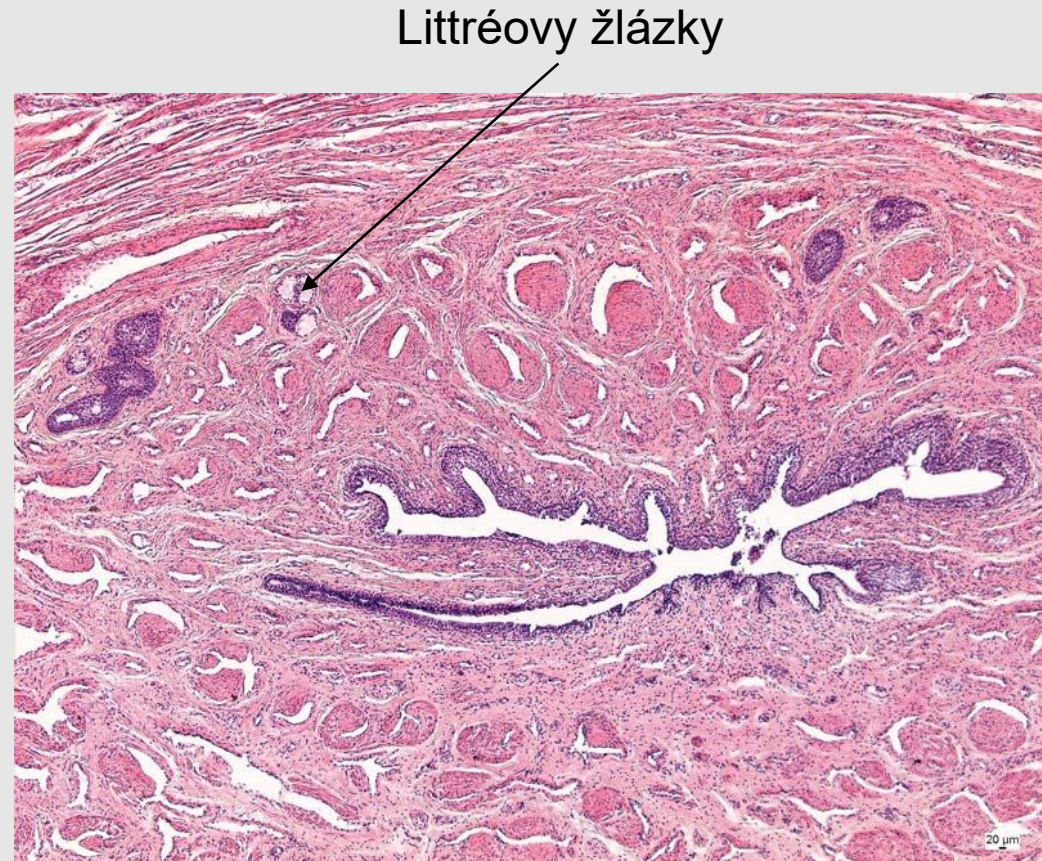

sliznice: řasy  
tunica muscularis: hladká nebo příčně pruhovaná svalovina

# Urethra masculina

pars cavernosa



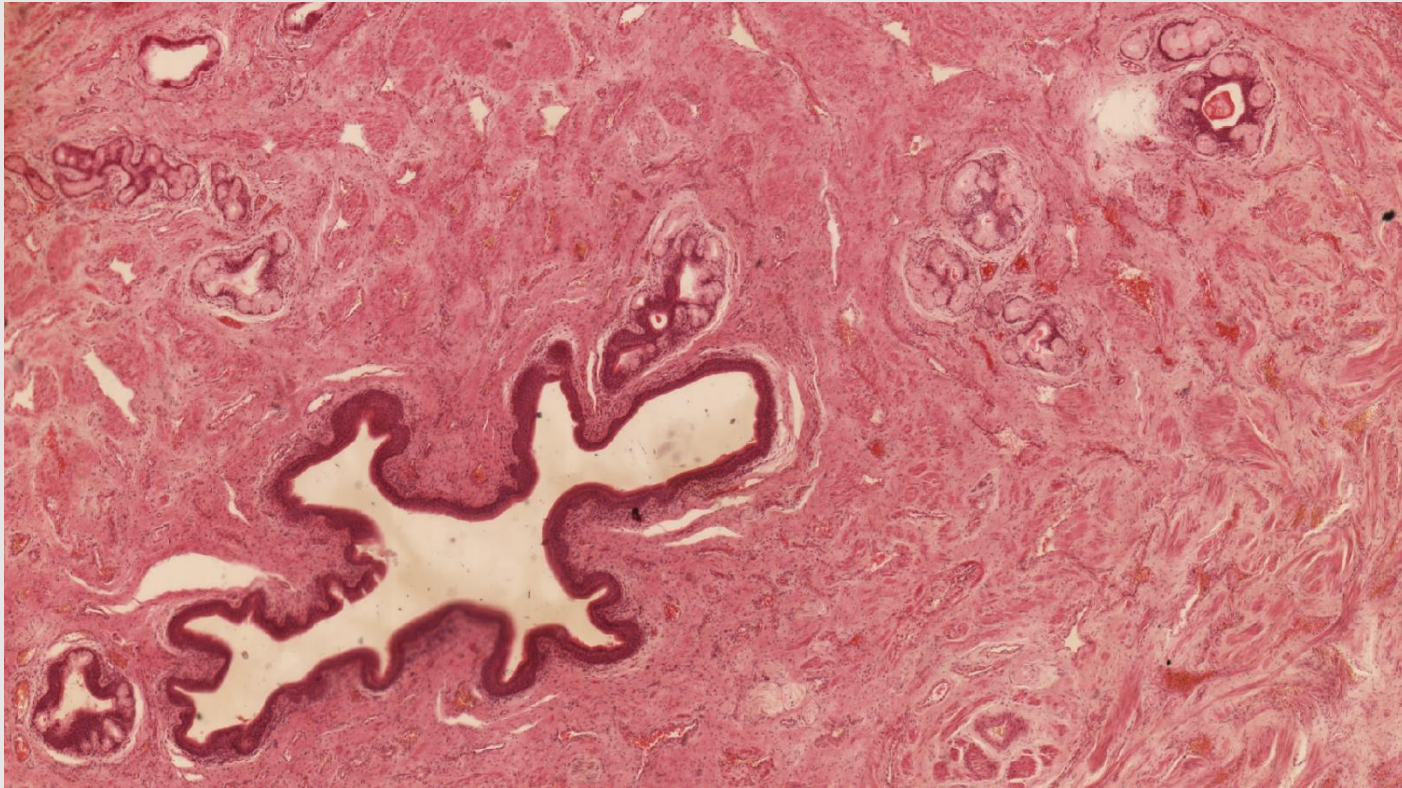

# Urethra masculina – pars cavernosa

lacunae urethrales  
Morgagni



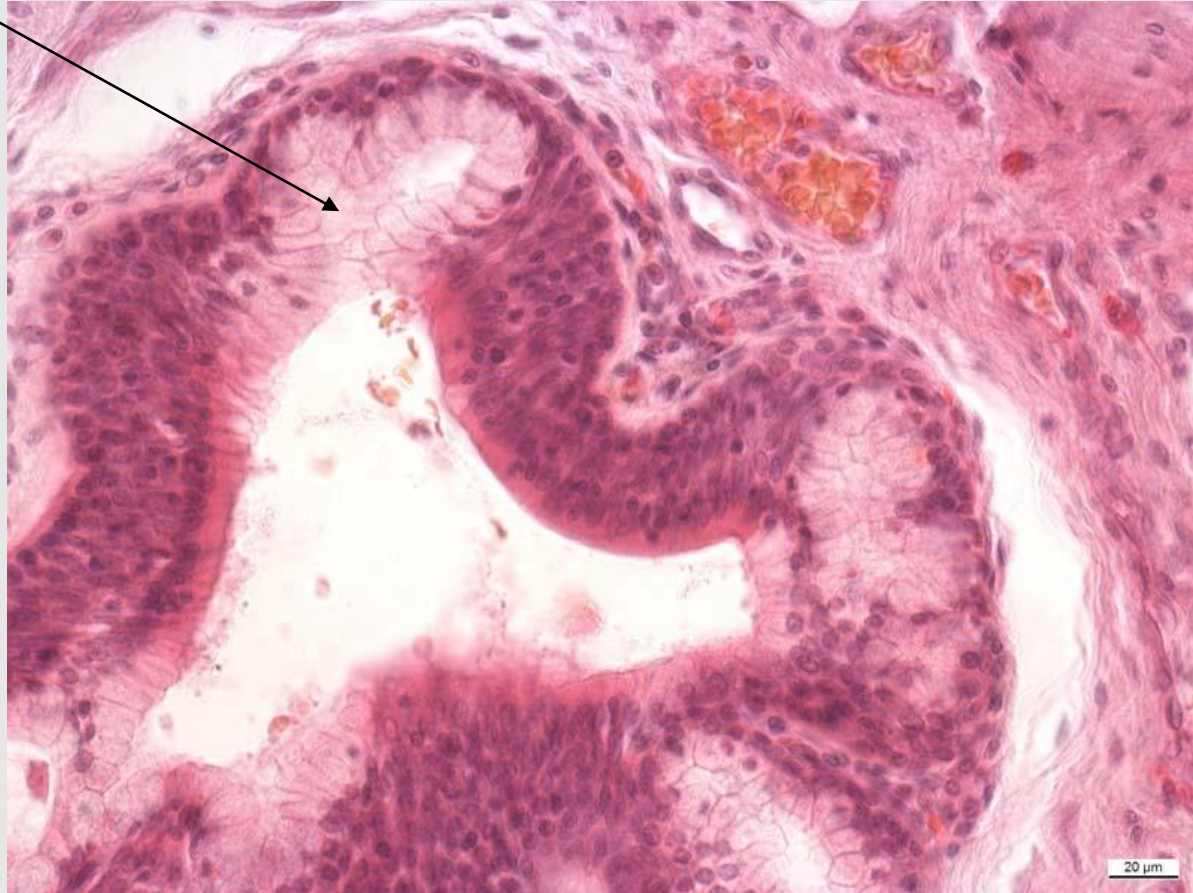

epi: vrstevnatý cylindrický