Praktikum 2

Velké slinné žlázy Tvrdé tkáně (přehled), TMJ

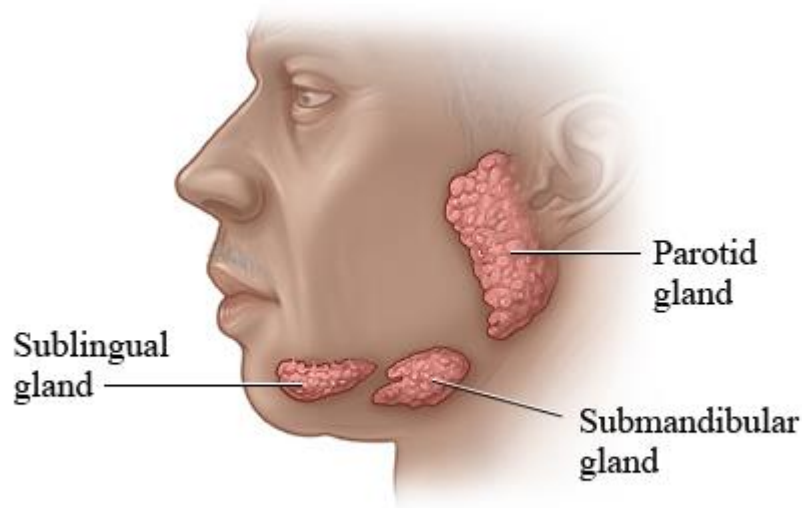

Struktura slinných žláz

Vazivo – pouzdro, septa, řídké vazivo

Parenchym – lalůčky

- **sekreční oddíly**: serózní aciny, mucinózní tubuly nebo tubuly s Gianuzziho lunulami
- **vývody**: vsunuté, žíhané (interlobulární vývody v septech mezi lobuly)



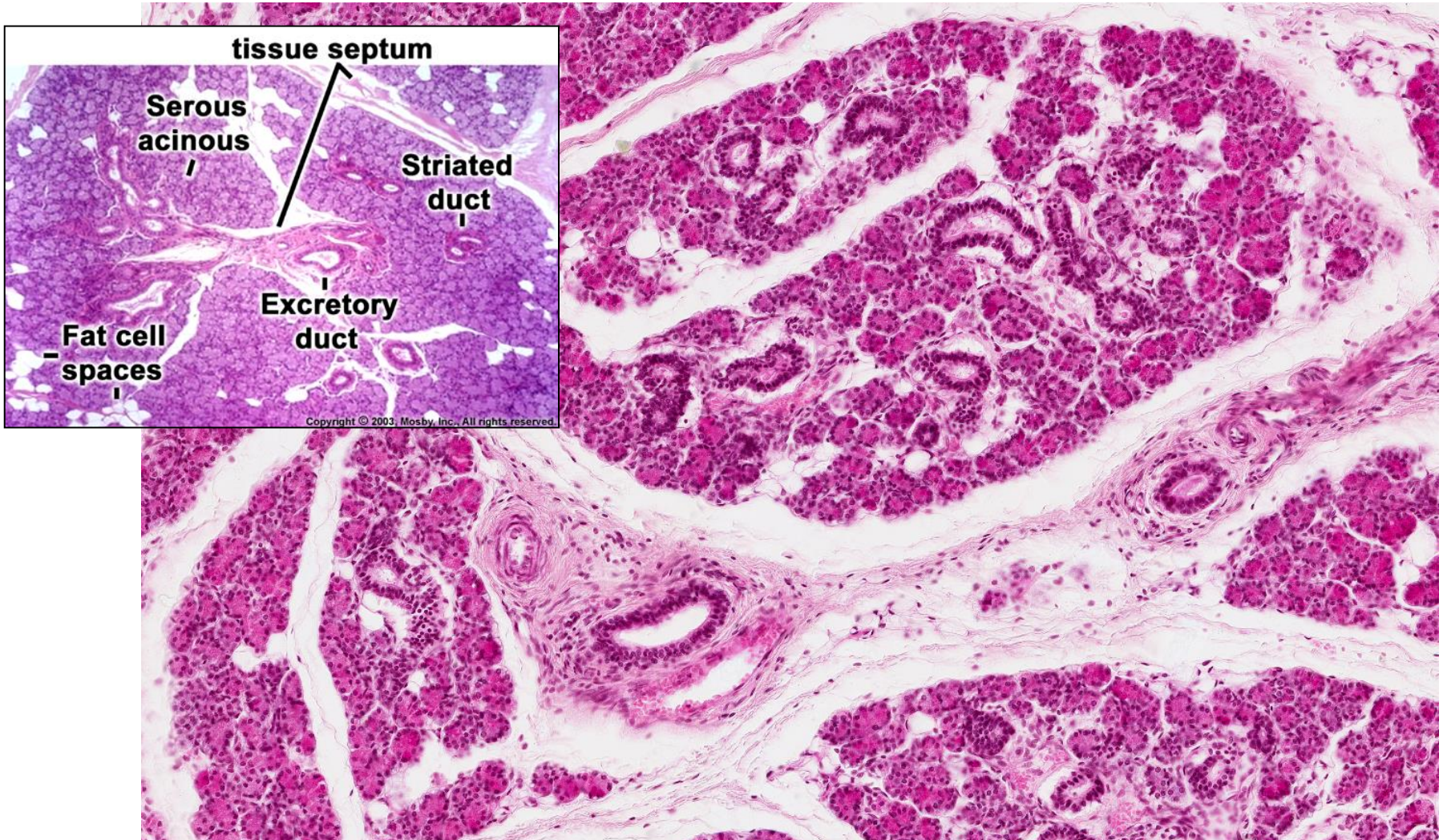

Serózní aciny

BM, myoepitelové a serózní buňky



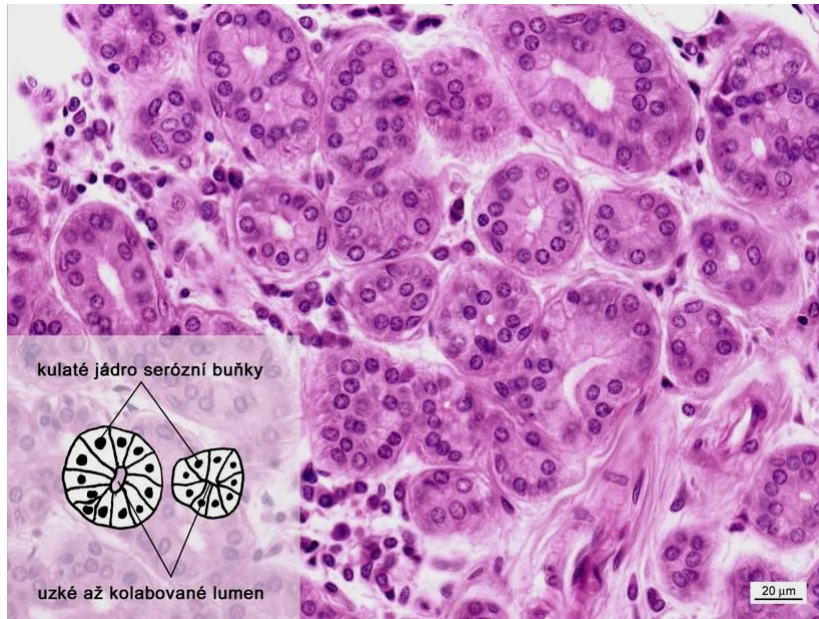

Mucinózní tubuly

BM, myoepitelové a mucinózní buňky



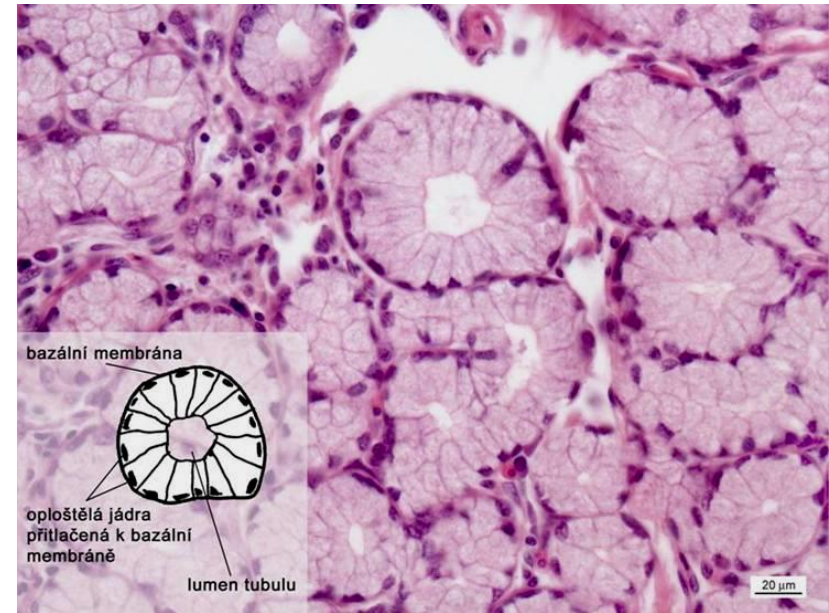

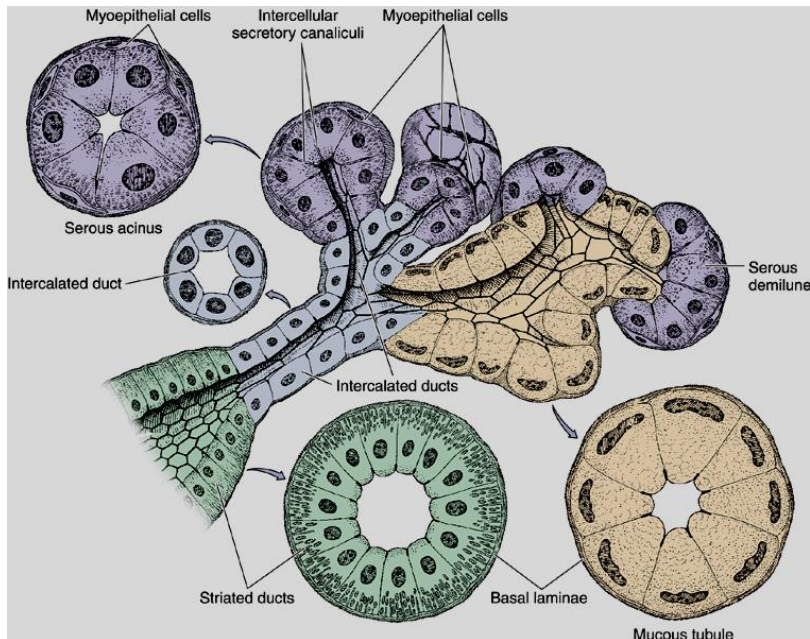

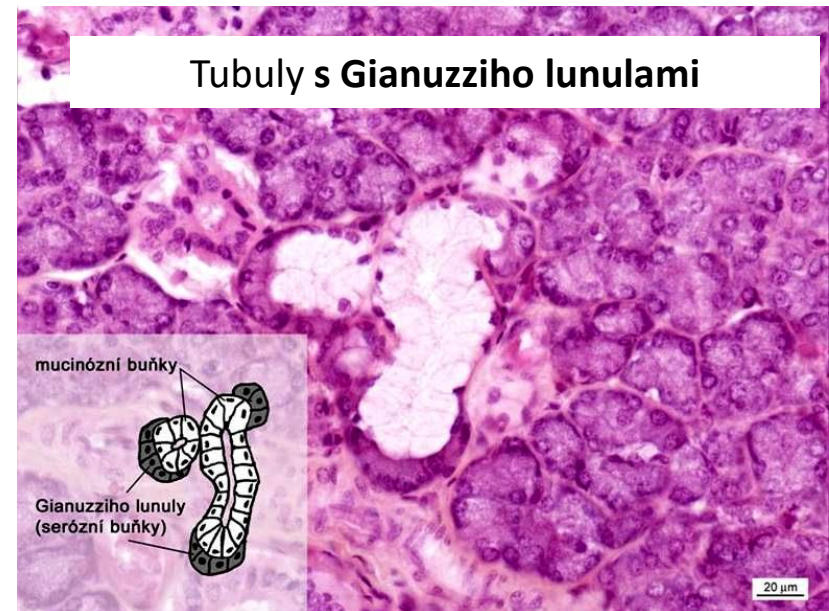

Myoepitelové buňky

- Schopné kontrakce
- Desmosomy
- Vegetativní řízení





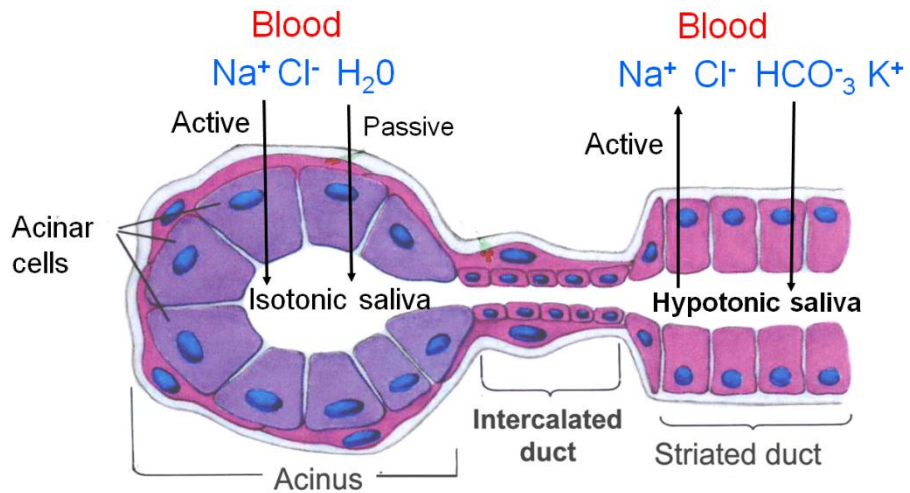

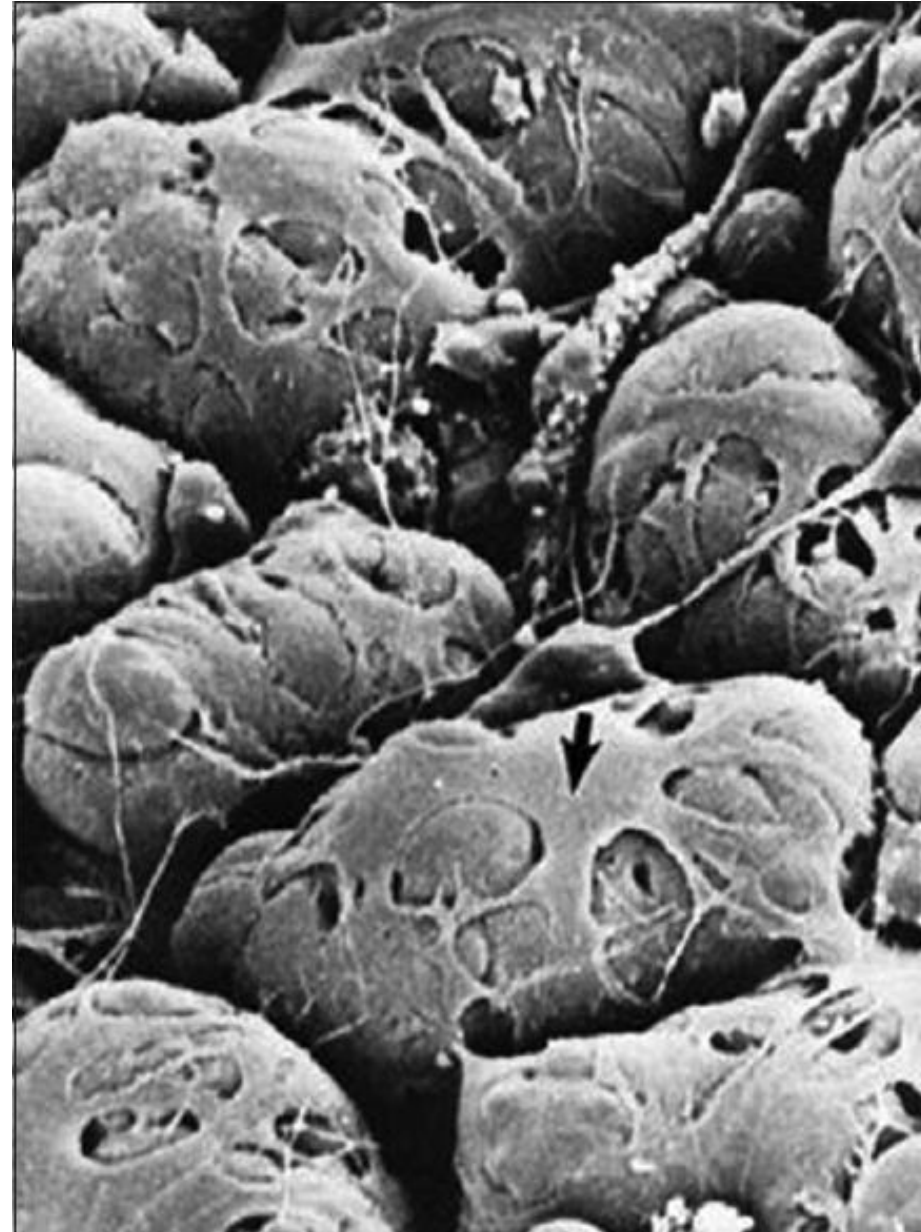

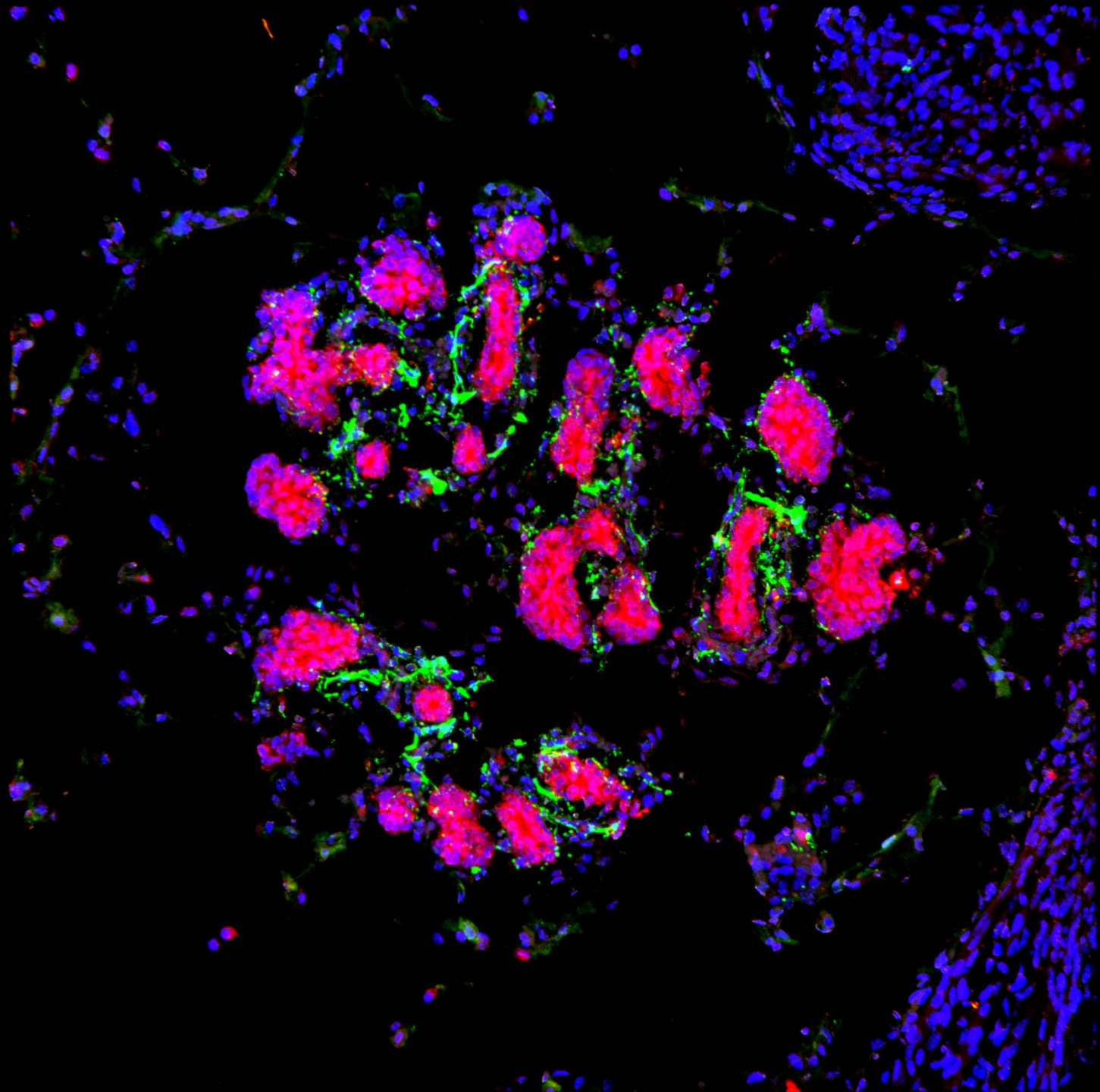

Žlázoové vývody

- **Intercelulární** (*nemají vlastní stěnu, mezibuněčný prostor*)
- **Vsunuté** (*jednovrst. plochý ep., jen v serózních a smíšených žlázách*)
- **Žíhané** (*jednovrst. kubický ep.; bazální labyrint → žíhání*)
- **Interlobulární** (*jednovrst. – vrst. cylindr. ep., probíhají v septech*)
- **Hlavní** (*dvouřadý nebo vrst. cylindrický. ep.*)



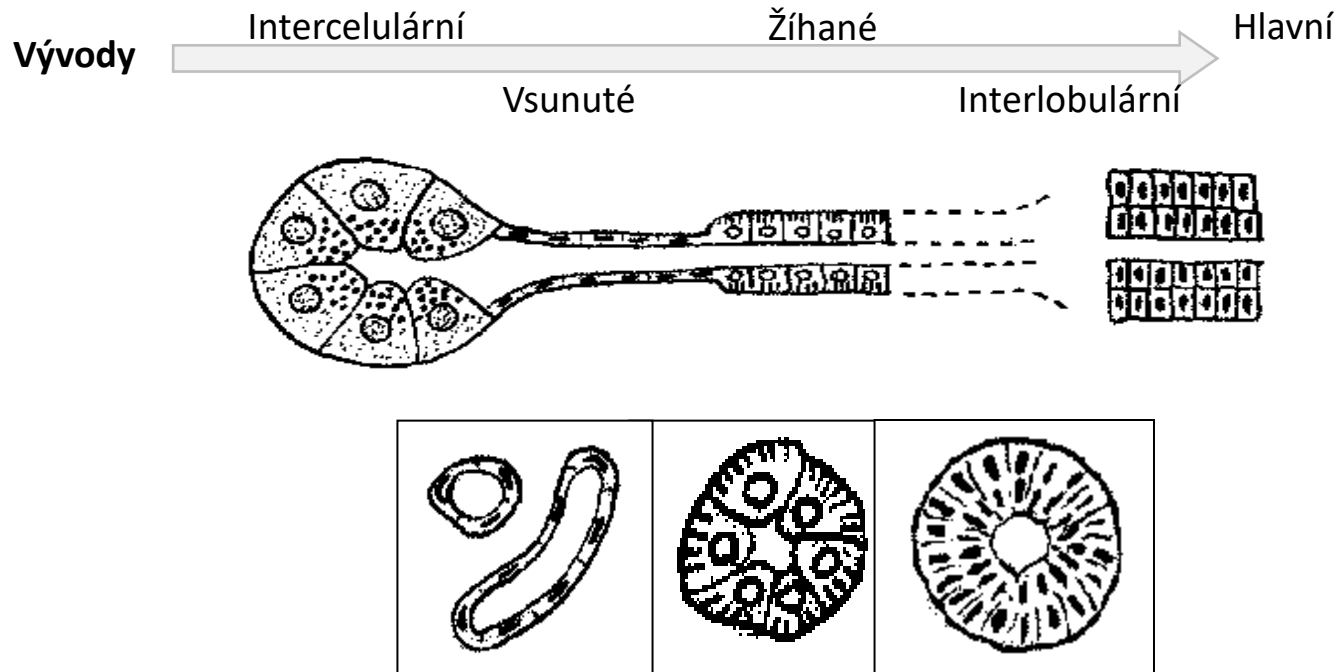

Vsunuté vývody

Úzký a tenkostěnný kanálek, na preparátech kolabovaný

Stěna: bazální membrána, myoepitelové buňky a jednovrstevný plochý až nízce kubický epitel

Početné jsou u serózních žláz

(buňky vsunutých vývodů vylučují do sliny makromolekulární látky: lysozym + lactoferin)



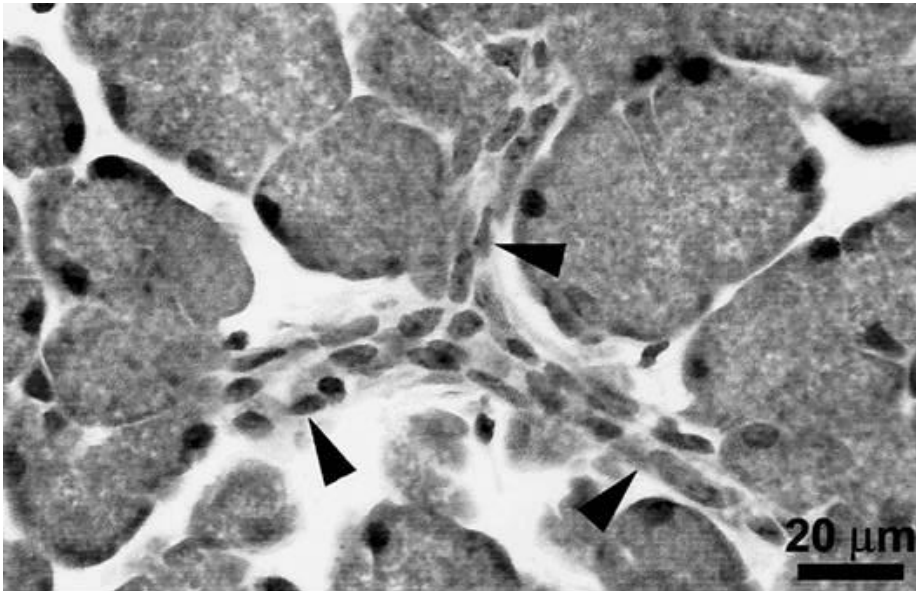

Copyright © 2003, Mosby, Inc., All rights reserved.



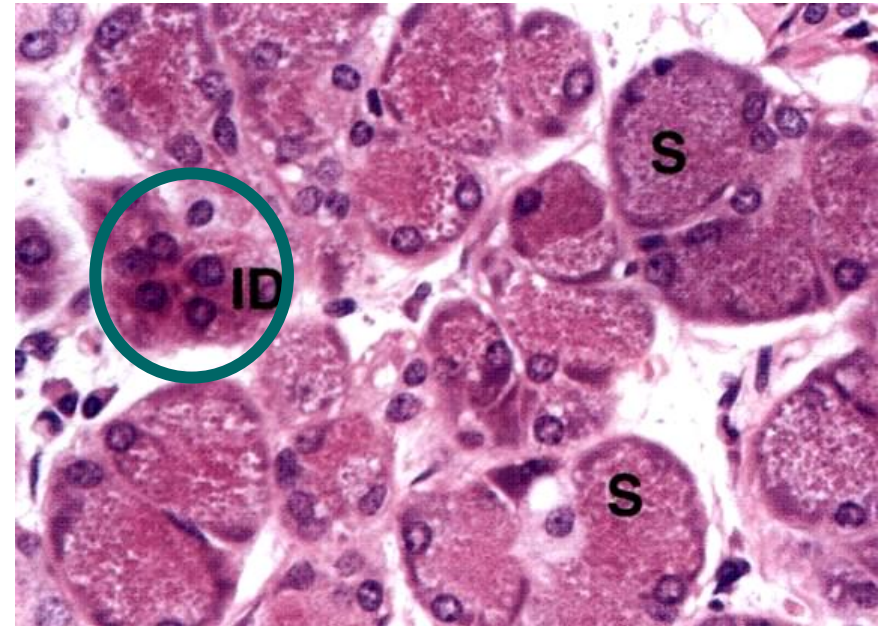

Žíhané vývody

Širší než vsunuté vývody (v preparátech snadno nalézt), obvykle uprostřed lalůčku (i na okraji)

Stěna: Bazální membrána a jednovrstevný níže cylindrický epitel

Buňky se intenzivně barví kyselými barvivy, **na apexech mikroklyk, báze buněk vykazují radiální žíhání (bazolaterální labyrint)**

V cytoplazmě cytokeratinová filamenta



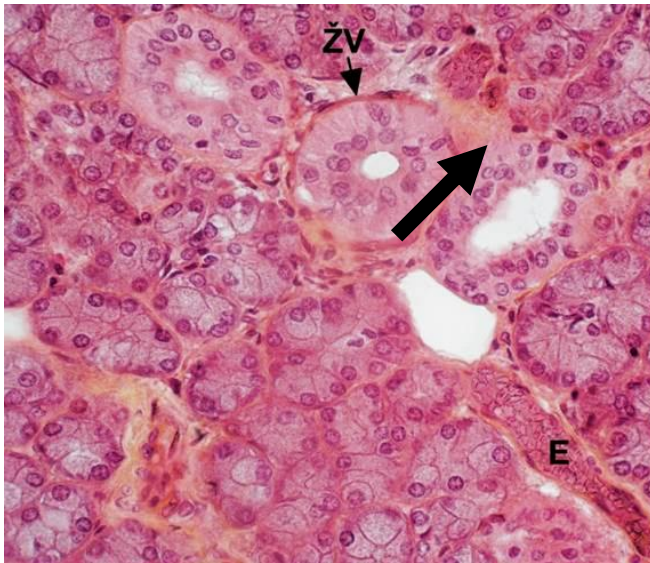

Glandula submandibularis: SP-serózní aciny, ŽV-žíhaný vývod, E-erythrocyty v cévě. Massonův žlutý trichrom.

Buňky žíhaných vývodů upravují v sekretu obsah vody a elektrolytů (Na^+ , K^+ , Cl^- , Ca^{2+} , Mg^{2+} , HCO_3^-). **Proti koncentračnímu gradientu resorbce Na^+ , a Cl^- ; po spádu sekrece K^+ a HCO_3^-** -nervová kontrola

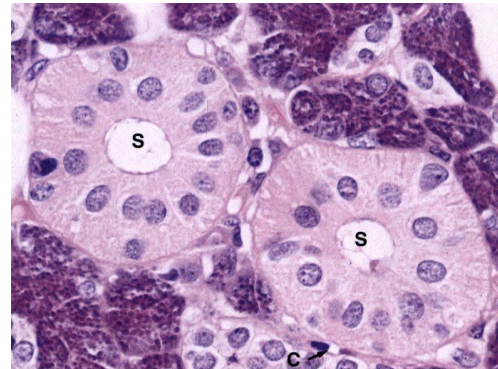

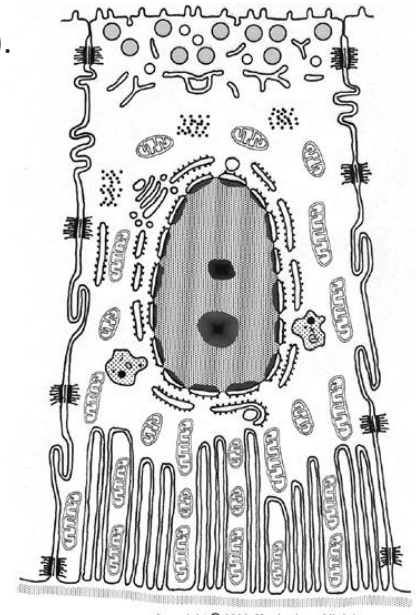

Copyright © 2003, Mosby, Inc., All rights reserved.

Žíhaný vývod – bazální labyrint



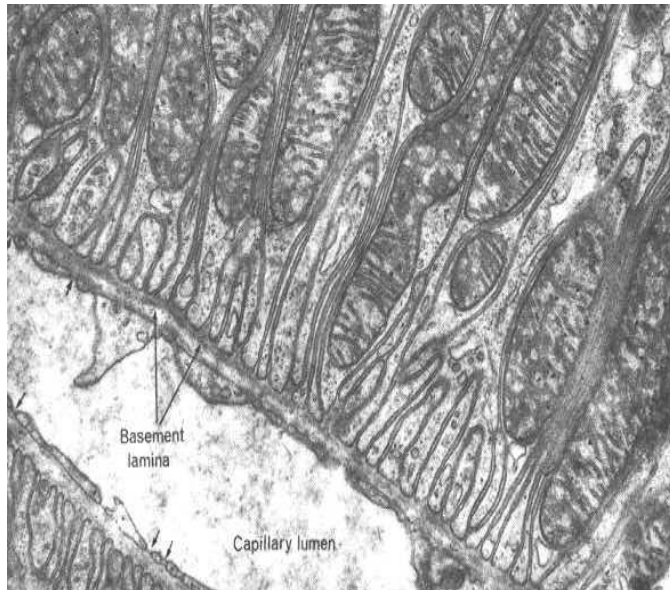

Baze epitelové buňky:
Invaginace cytoplasmatické membrány,
četné mitochondrie



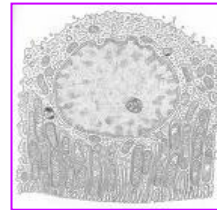

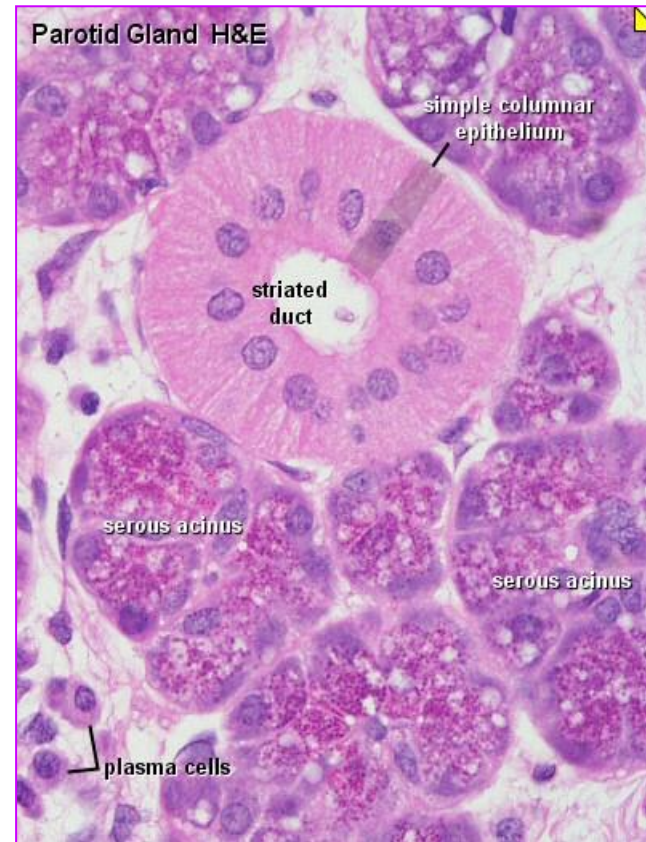

Interlobulární vývody a hlavní vývod

Interlobulární vývody

probíhají ve vazivových septech mezi lalůčky (cylindrický event. dvouřadý cylindrický epitel)

Vznikají spojením několika žíhaných vývodů a jsou **vystlány vysokým jednovrstevným cylindrickým**, v terminálních úsecích i **dvouřadým nebo vrstevnatým cylindrickým epitelem**

Hlavní vývody

Dvouřadý nebo vrstevnatý cylindrický epitel s pohárkovými buňkami

Ductus parotideus

Ductus submandibularis

Ductus sublinguales (major et minores)

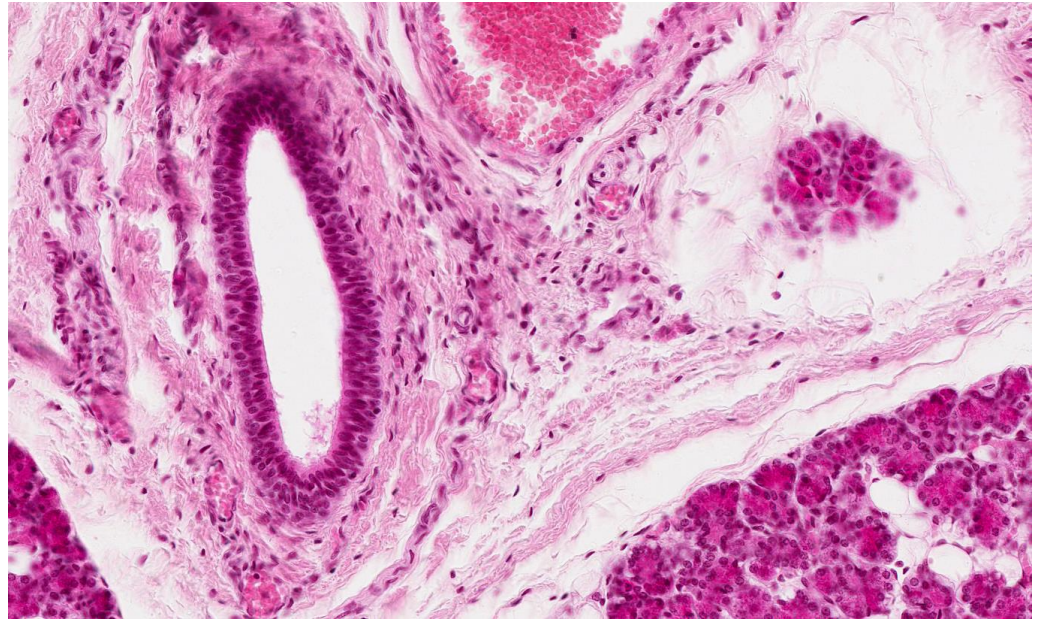

Hlavní vývody

Dvouřadý nebo vrstevnatý cylindrický epitel

V epitelu jsou **pohárkové buňky**

Stěna zesílena hustým kolagenním vazivem, popř. i hladkými svalovými buňkami

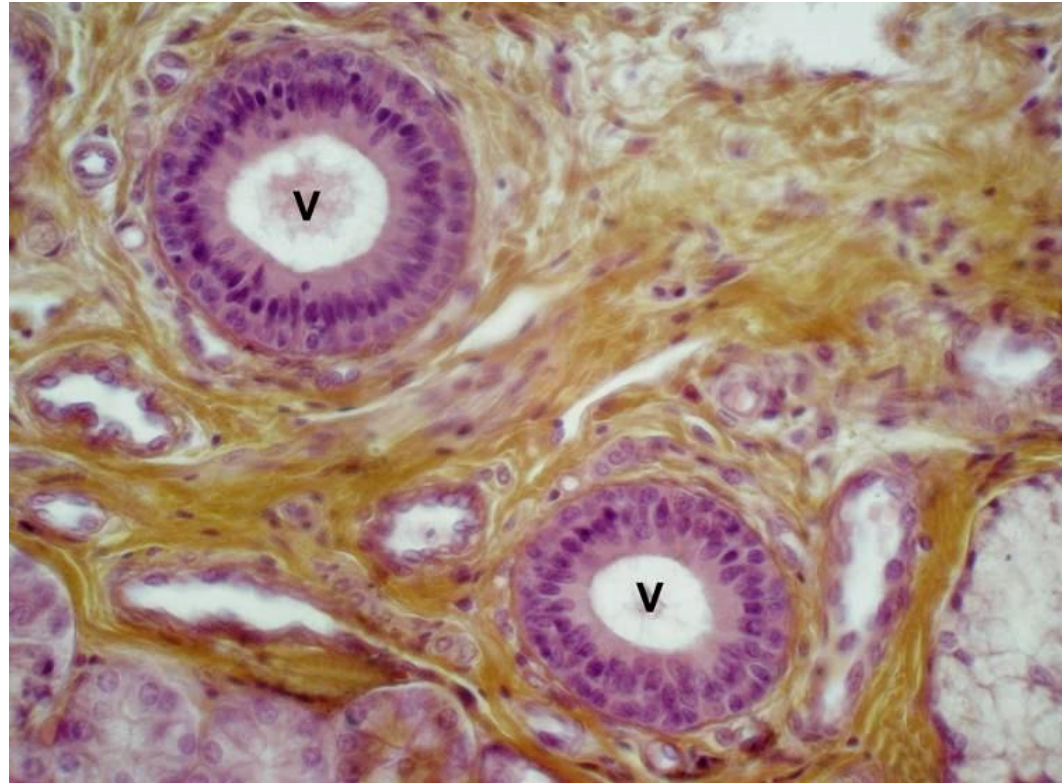

Ductus Rivini (V) s dvouřadým cylindrickým epitelem v septu *gl. sublingualis*. Massonův žlutý trichrom.





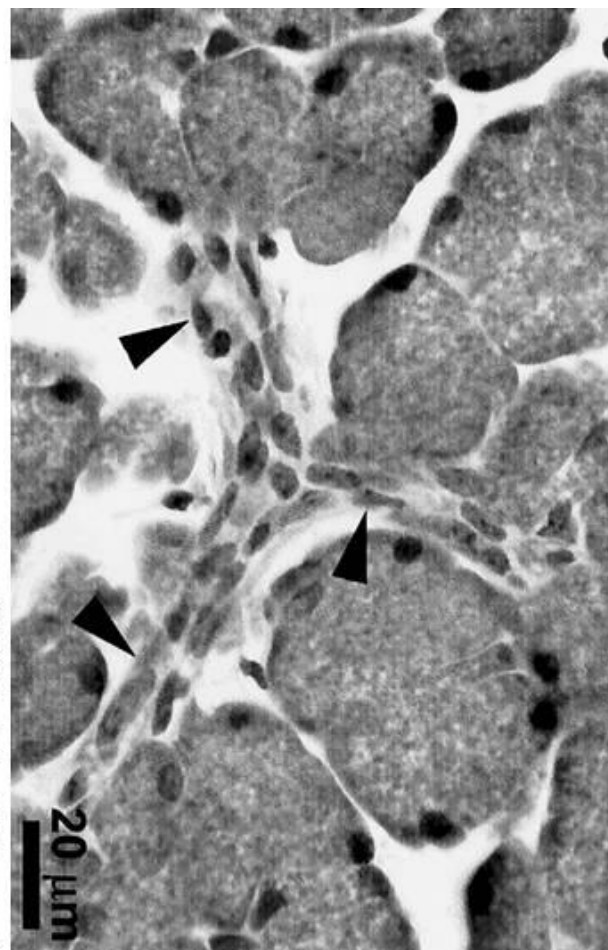

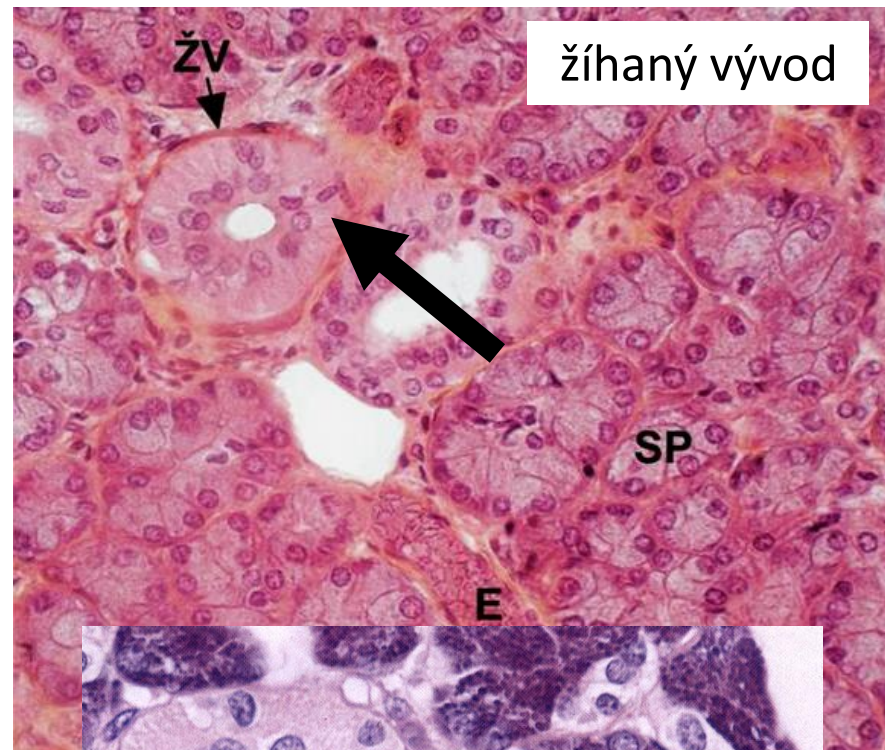

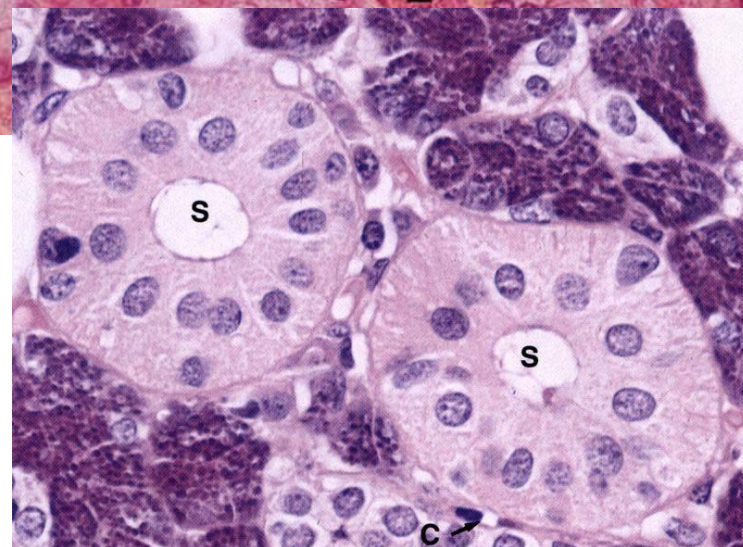

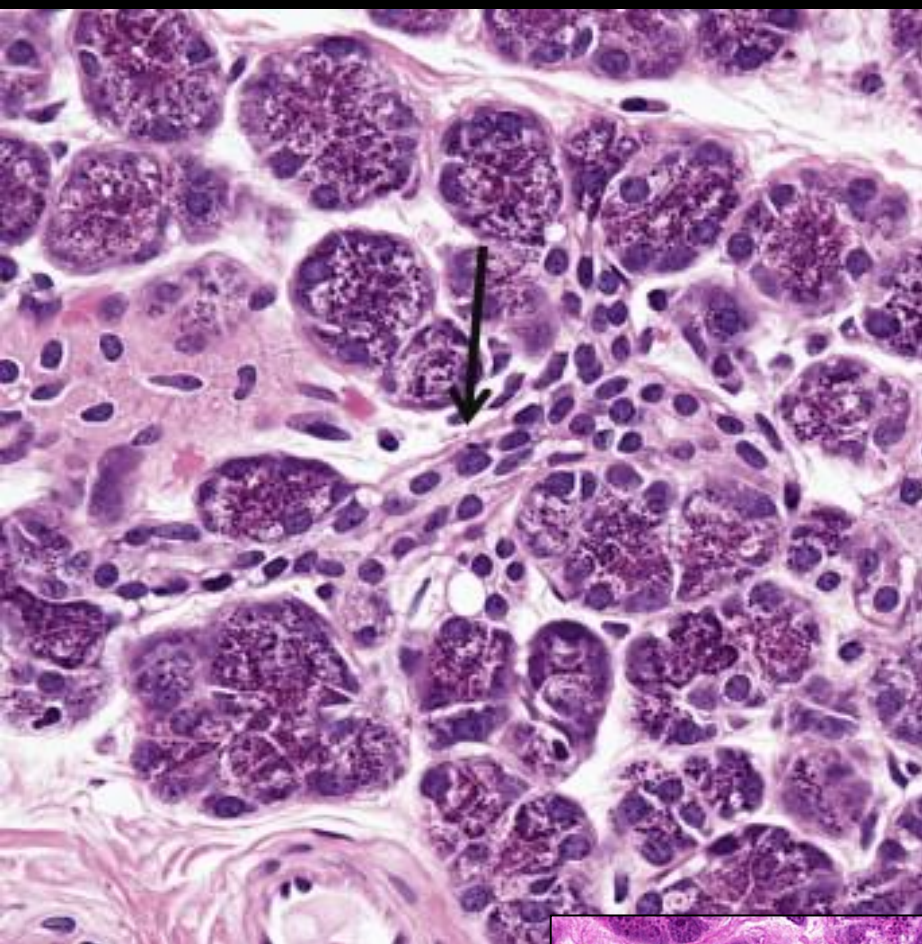

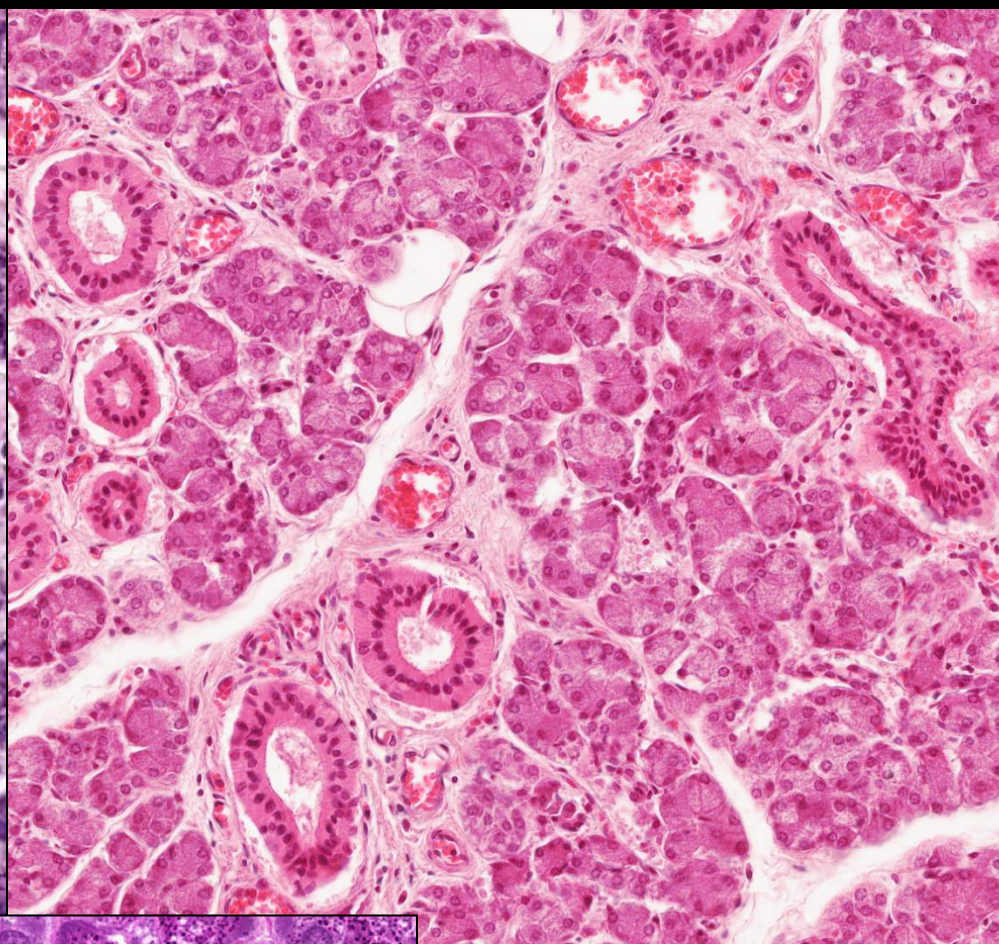

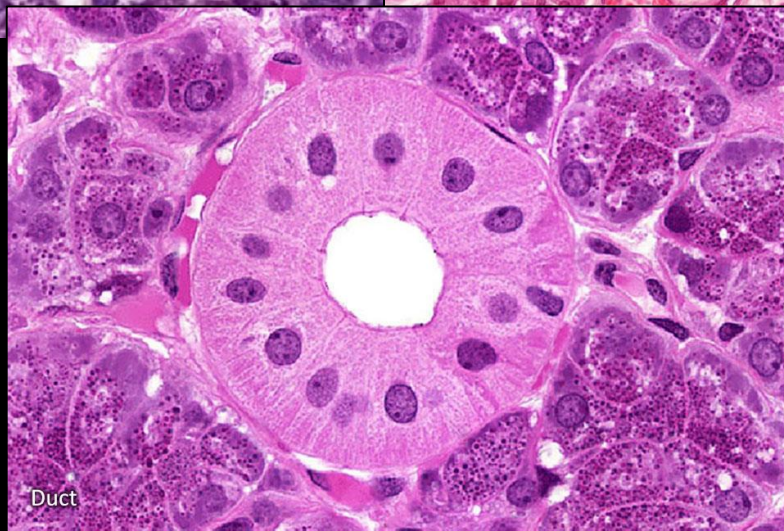

Sialendoscopy

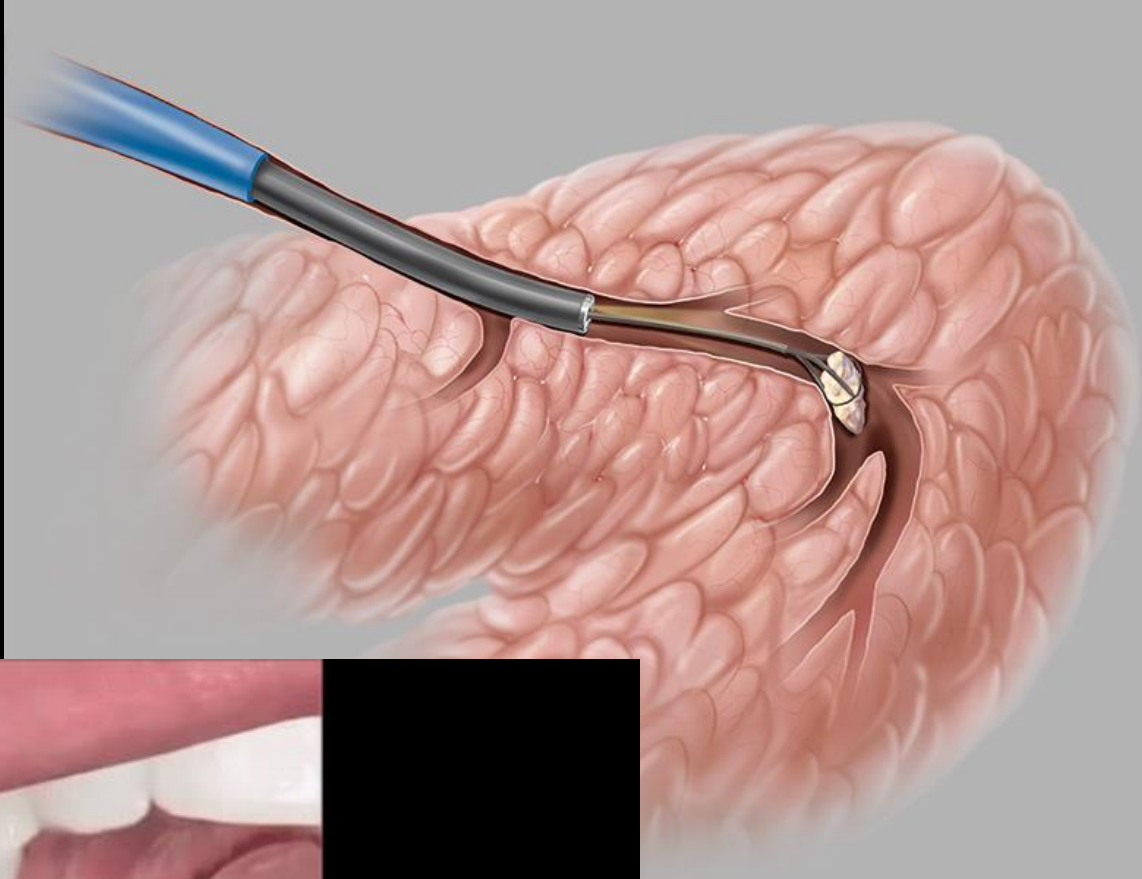

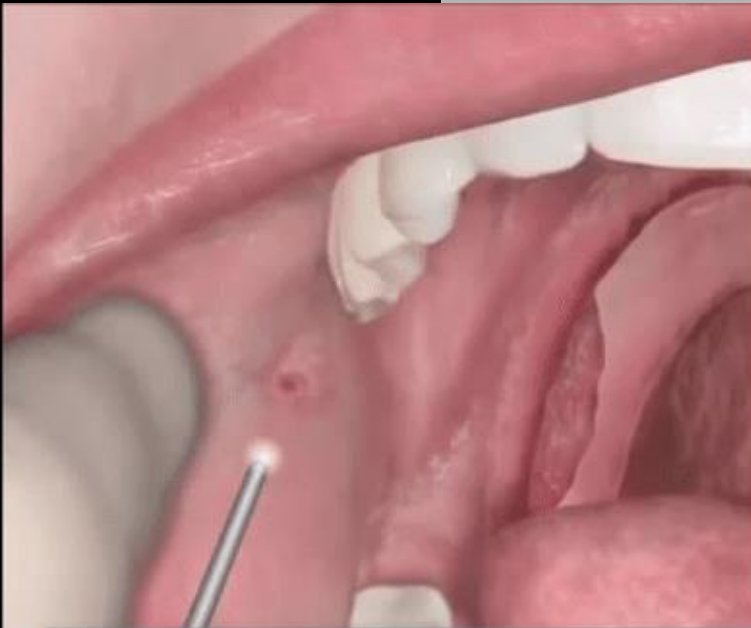

To help treat this problem obstructive stones can be removed from the parotid salivary duct. A miniature endoscope is introduced through the duct to locate the stone or stones in a procedure called sialendoscopy.

Glandula parotis

- čistě serózní žláza
- 14 - 28 g
- pouzdro, septa a lalůčky
- serózní aciny, vývody zastoupeny všemi úseky – vsunuté vývody dlouhé a žíhané úseky početné
- ductus parotideus (Stenoni) - 2. horní molár (Steno/Stensen, Niels)
- adipocyty

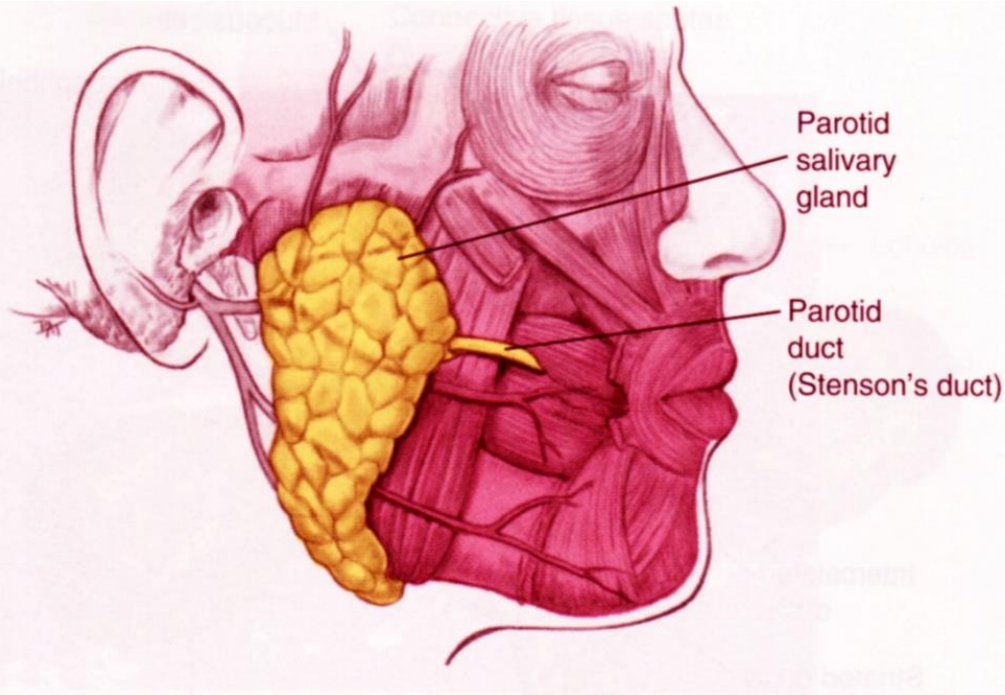

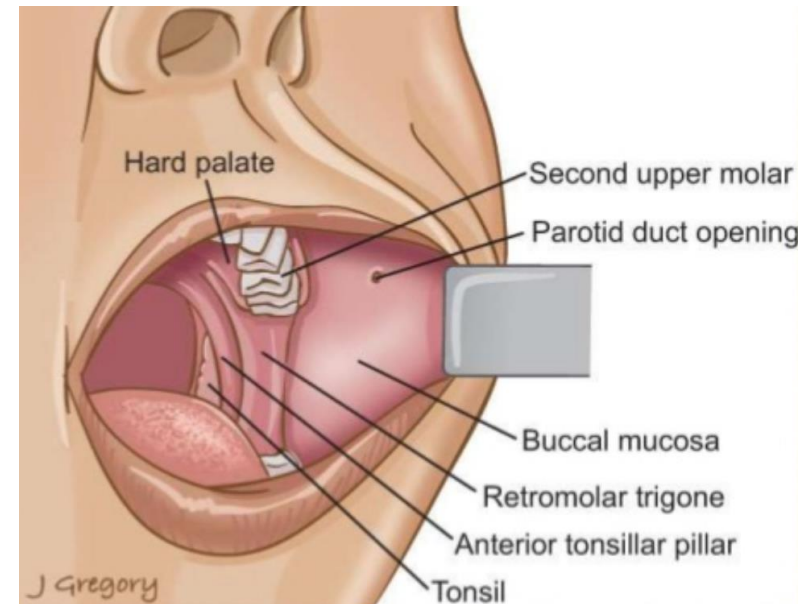

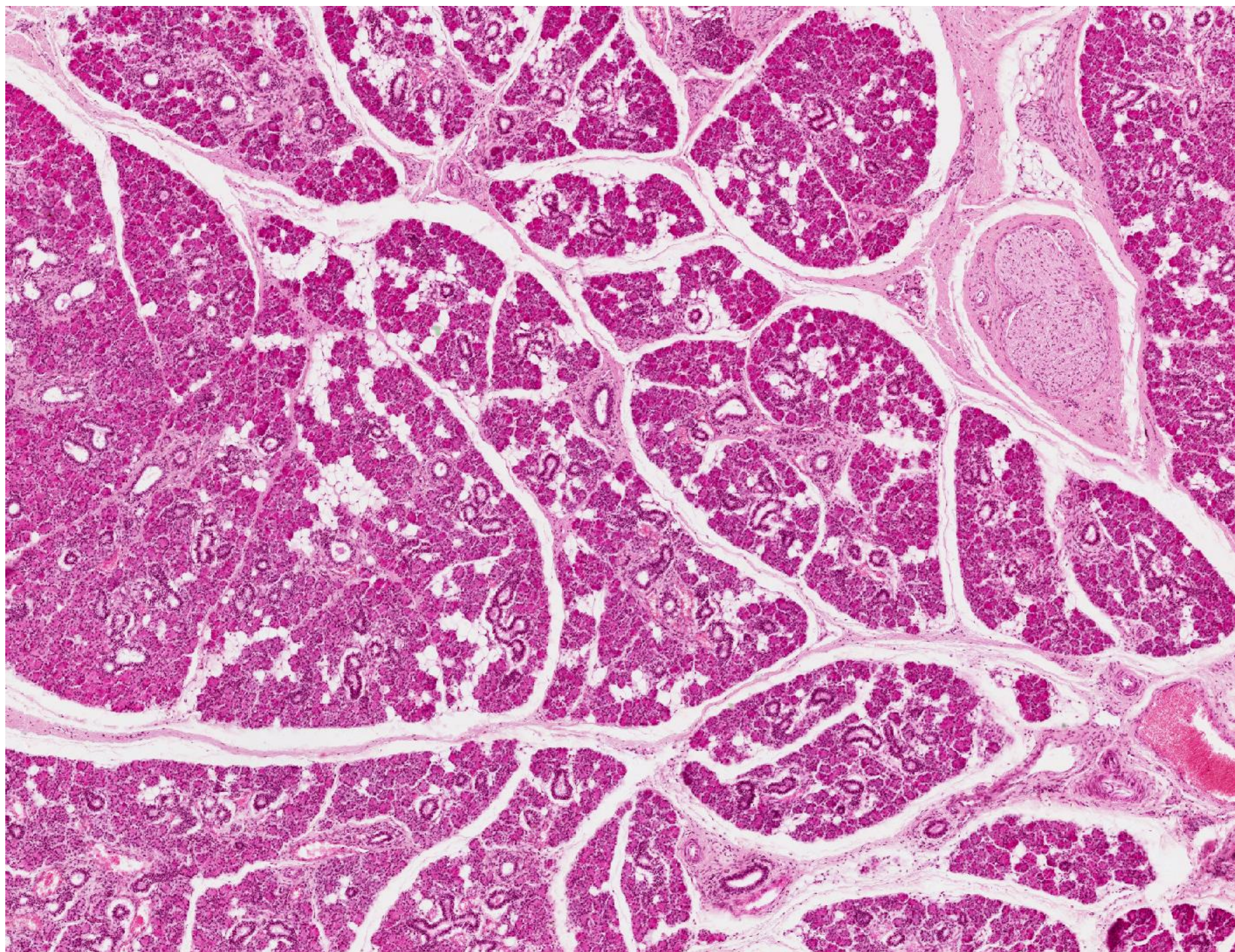

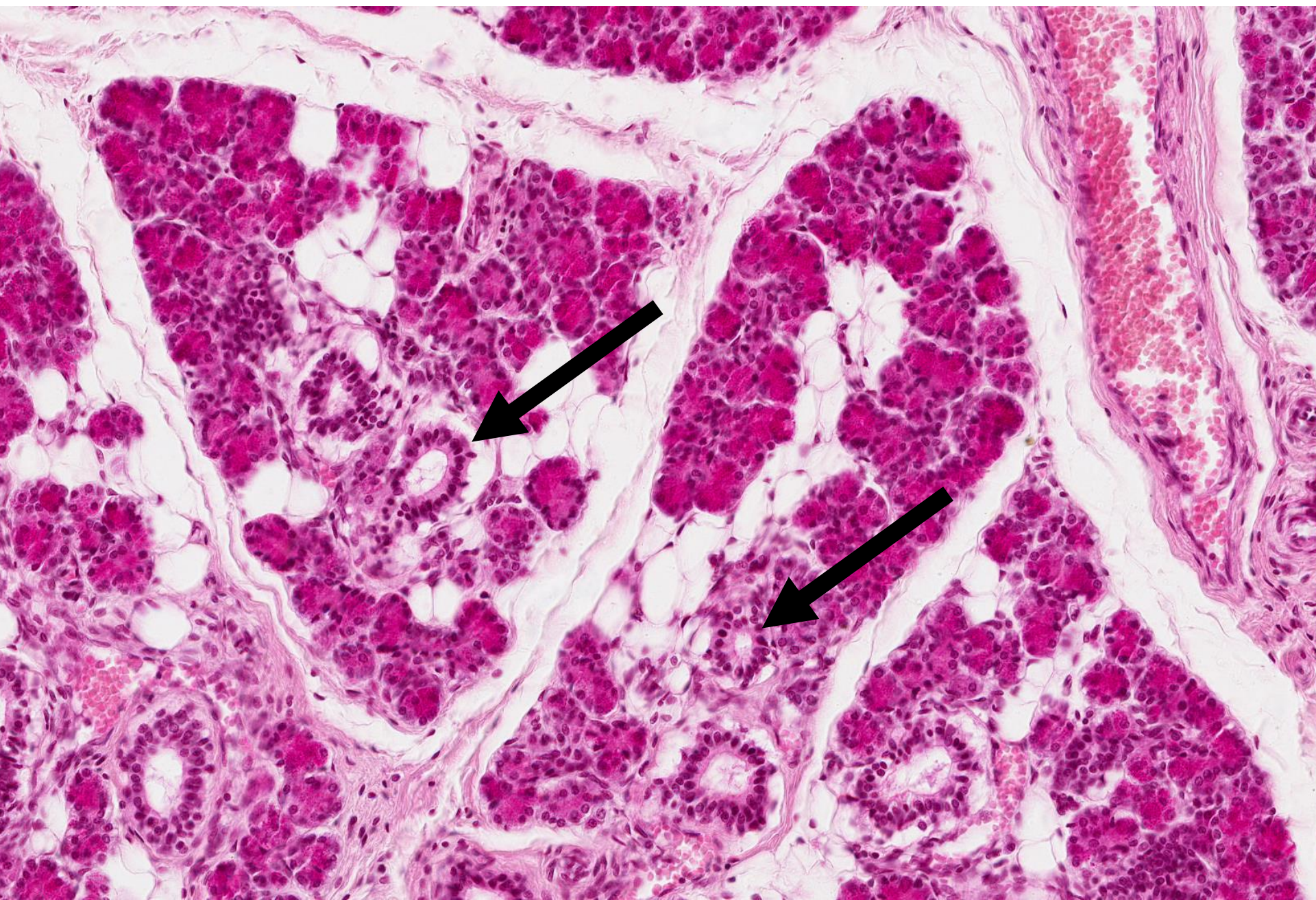

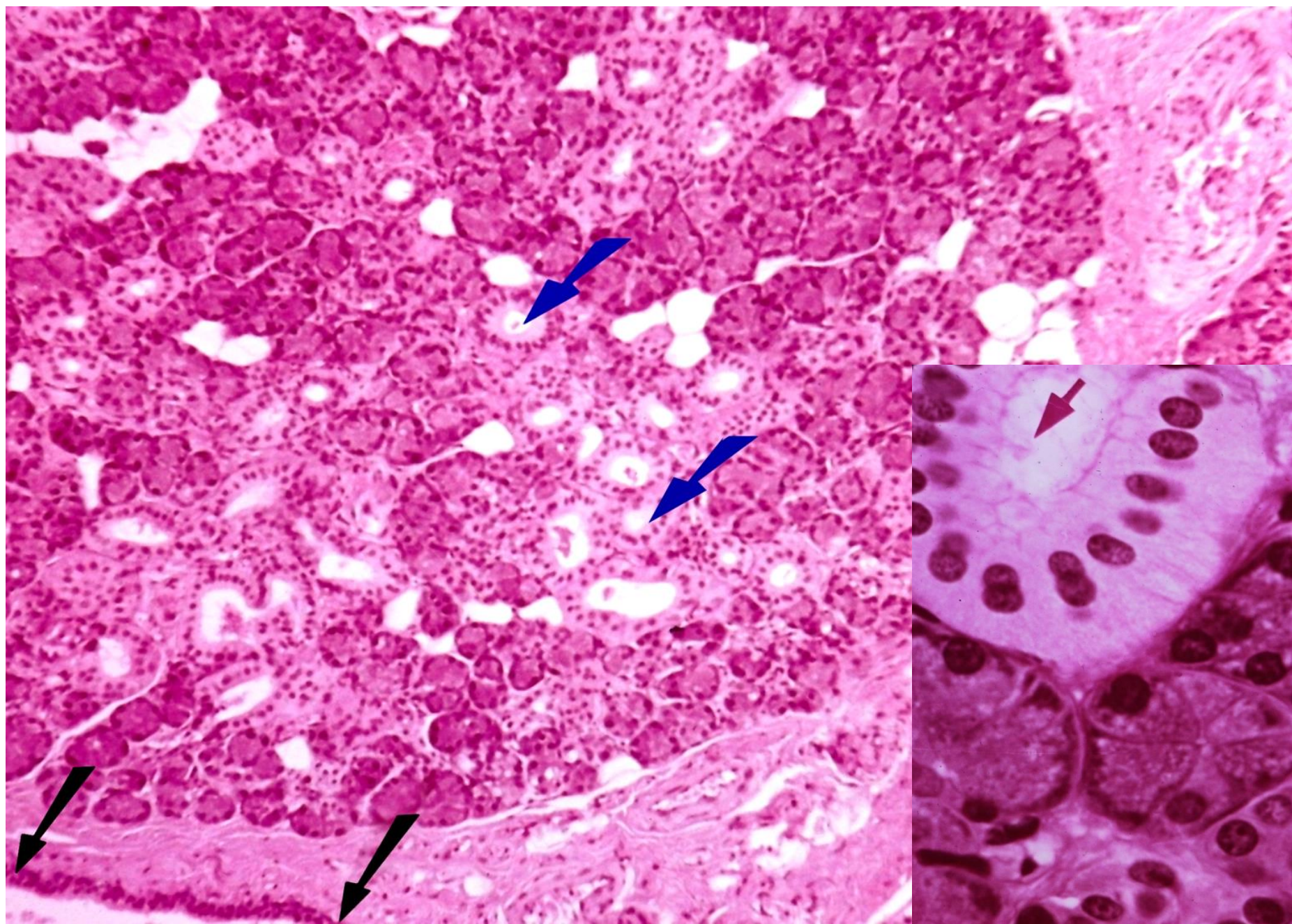

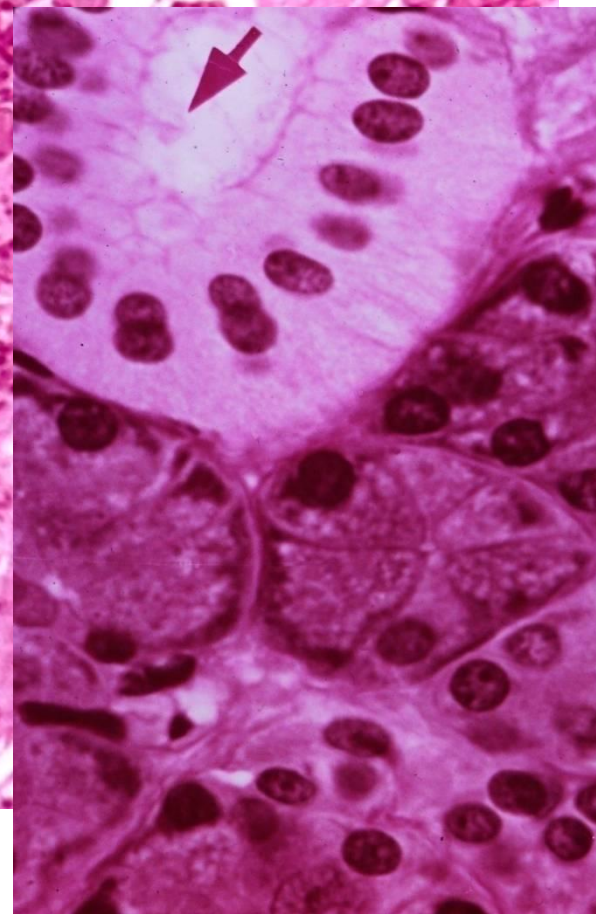

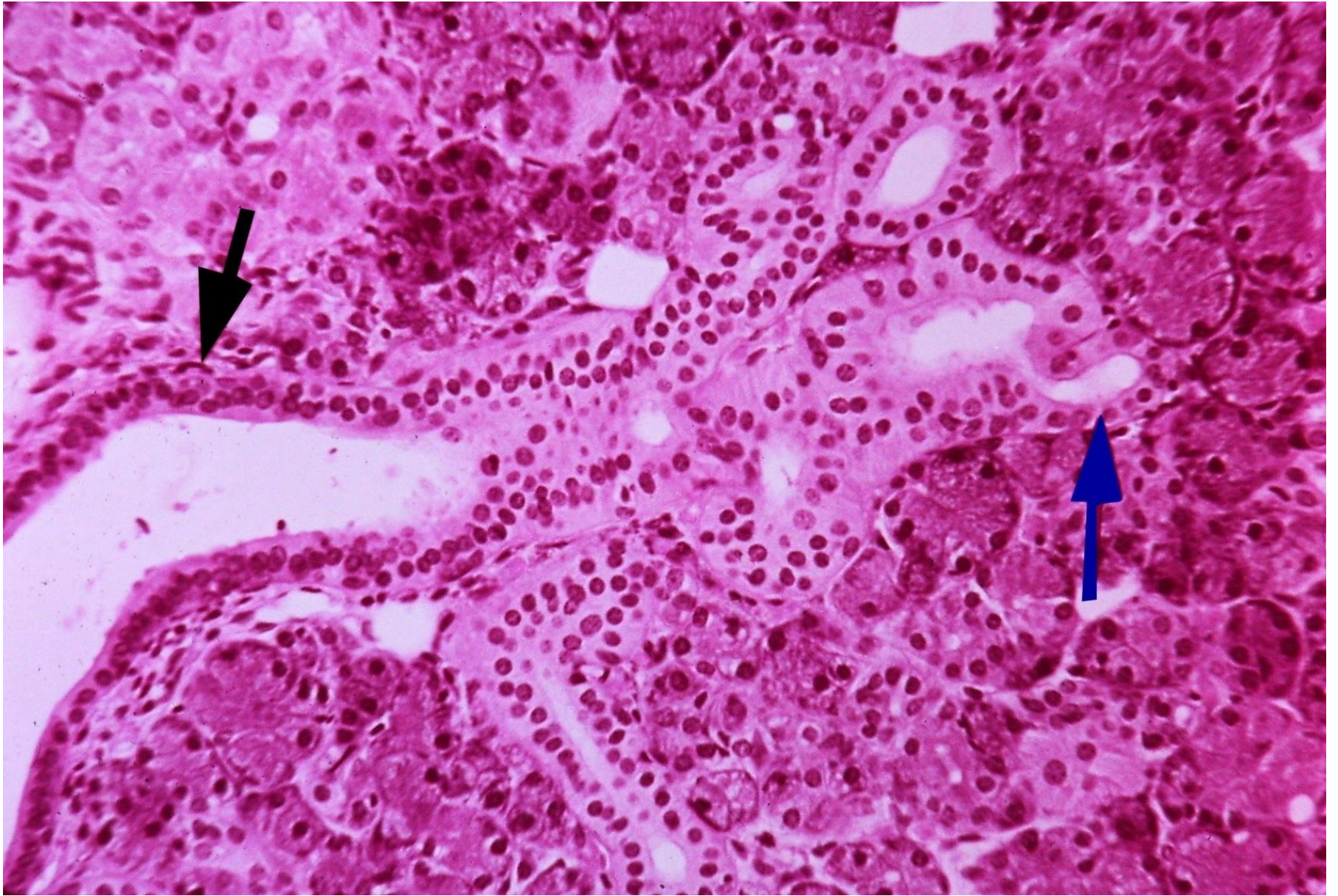

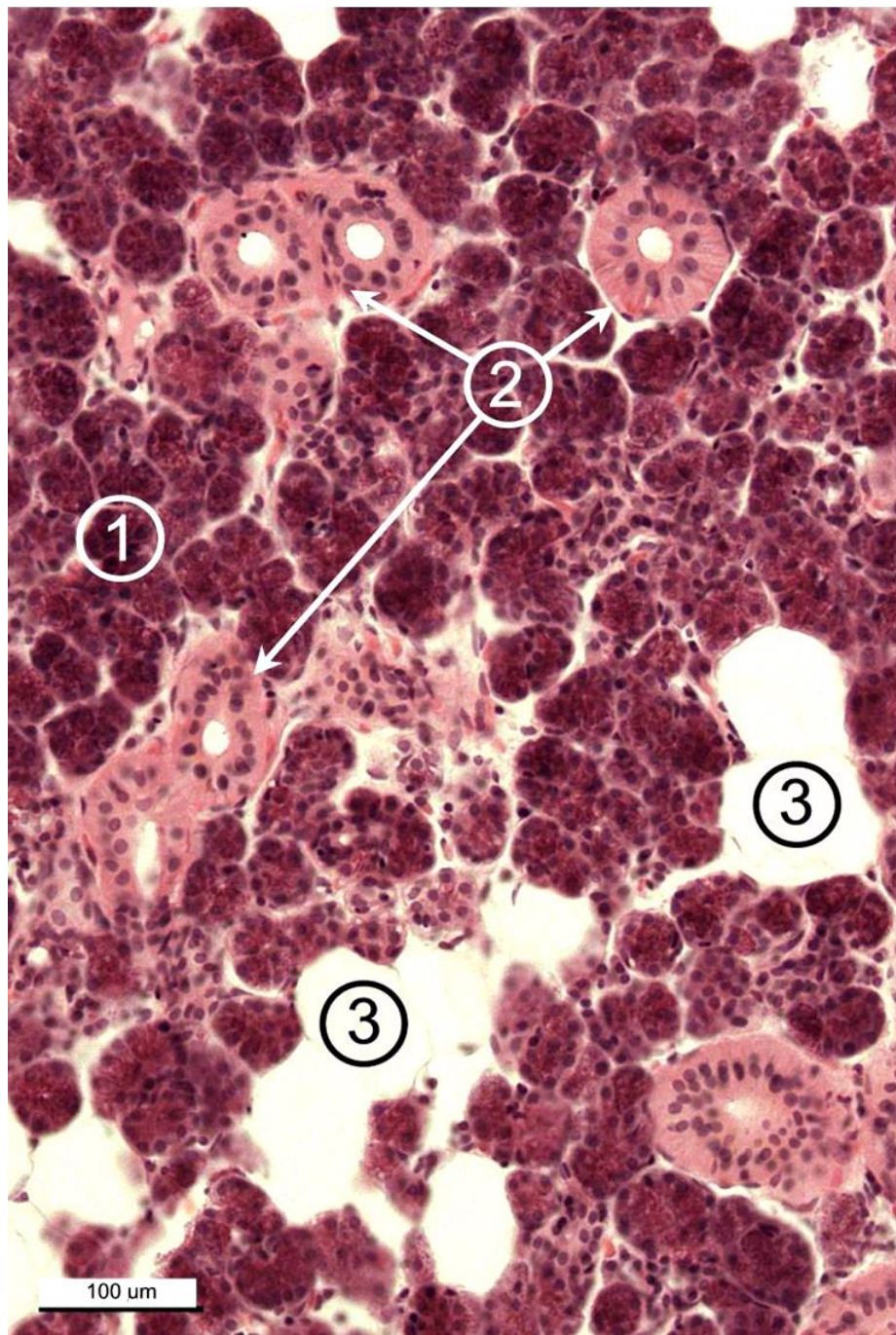

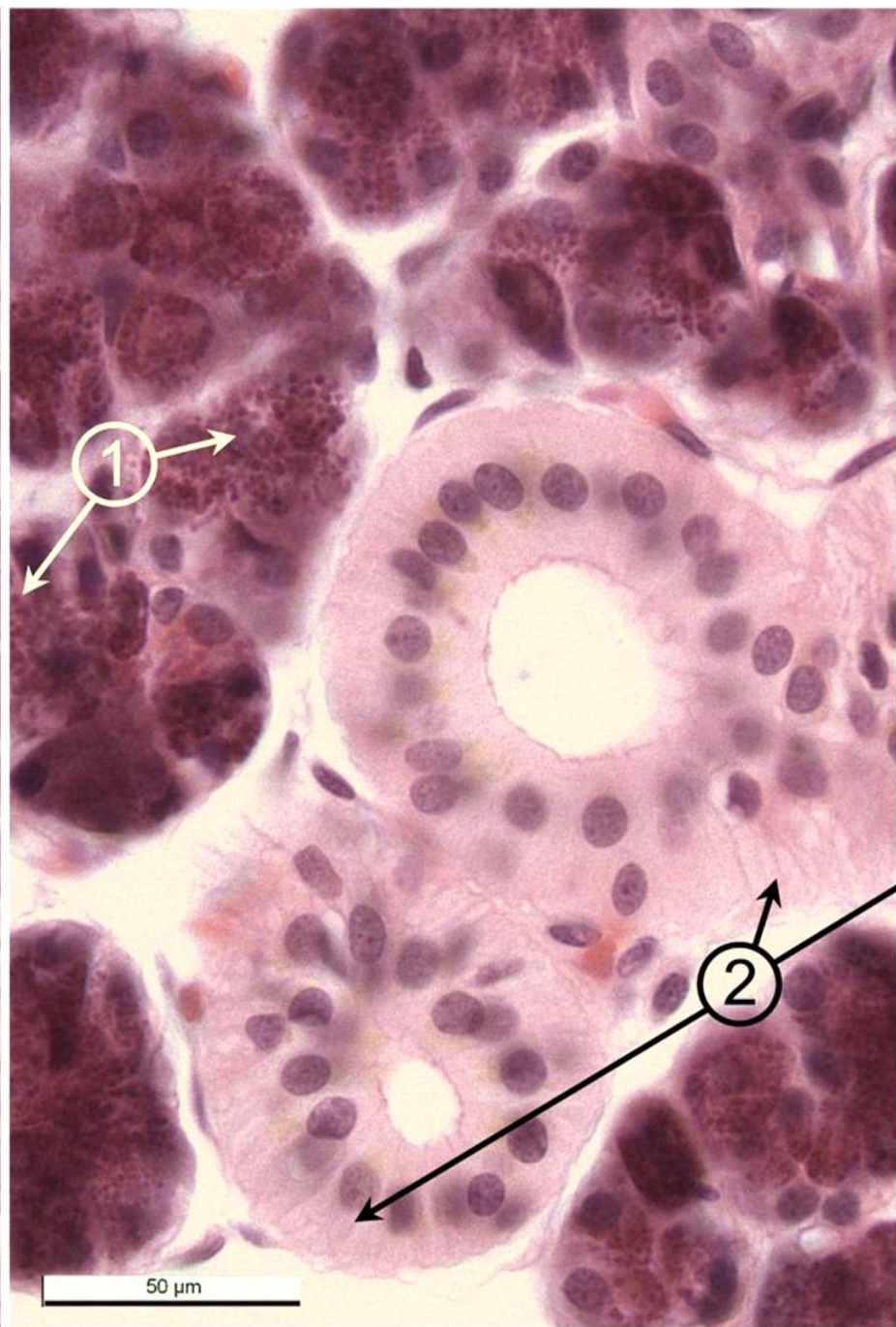

Glandula submandibularis

- **SMÍŠENÁ** tuboalveolární žláza s převahou **SERÓZNÍ** složky
- 10-15 g, má vlastní vazivové pouzdro
- serózní aciny - asi 80 %, zbytek mucinózní tubuly s **Gianuzziho lunulami**
- vsunuté i žíhané vývody
- **ductus submandibularis** (Whartoni) - **frenulum linguae**



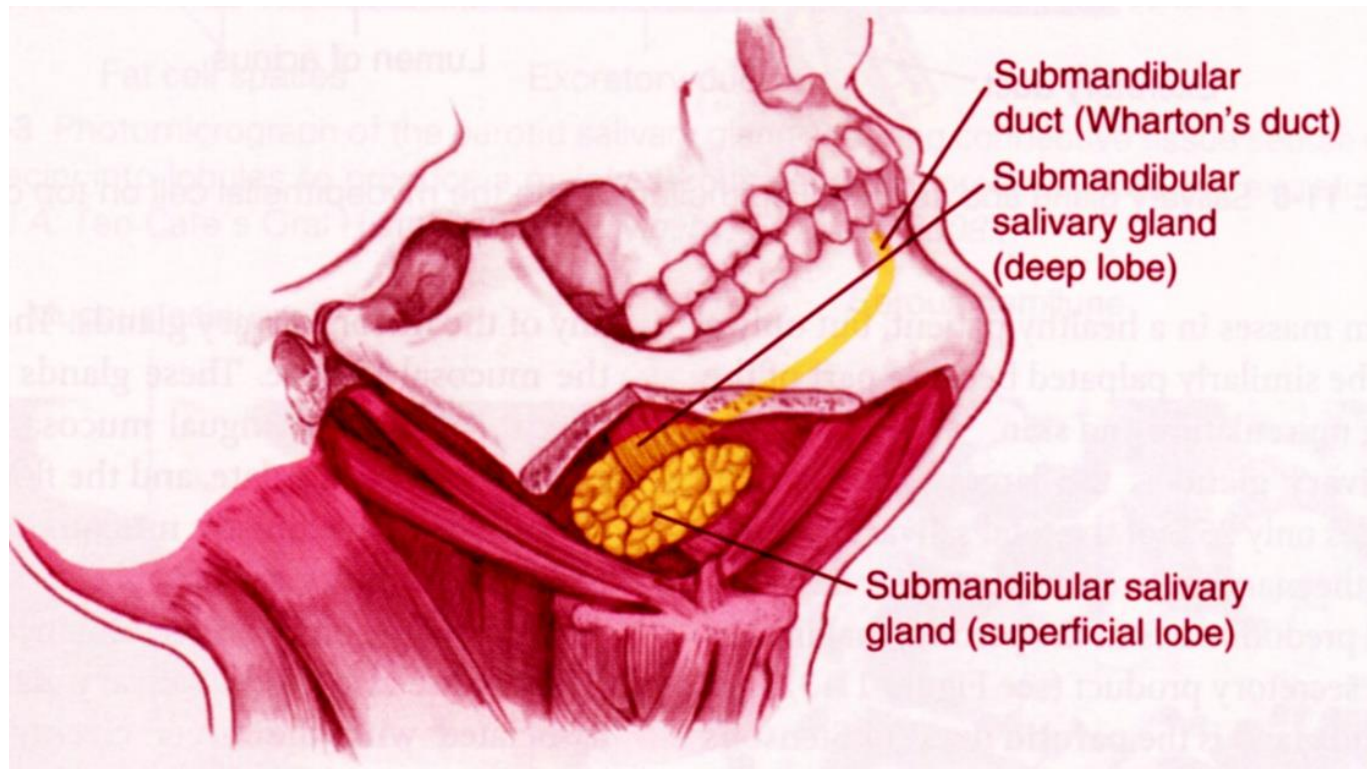

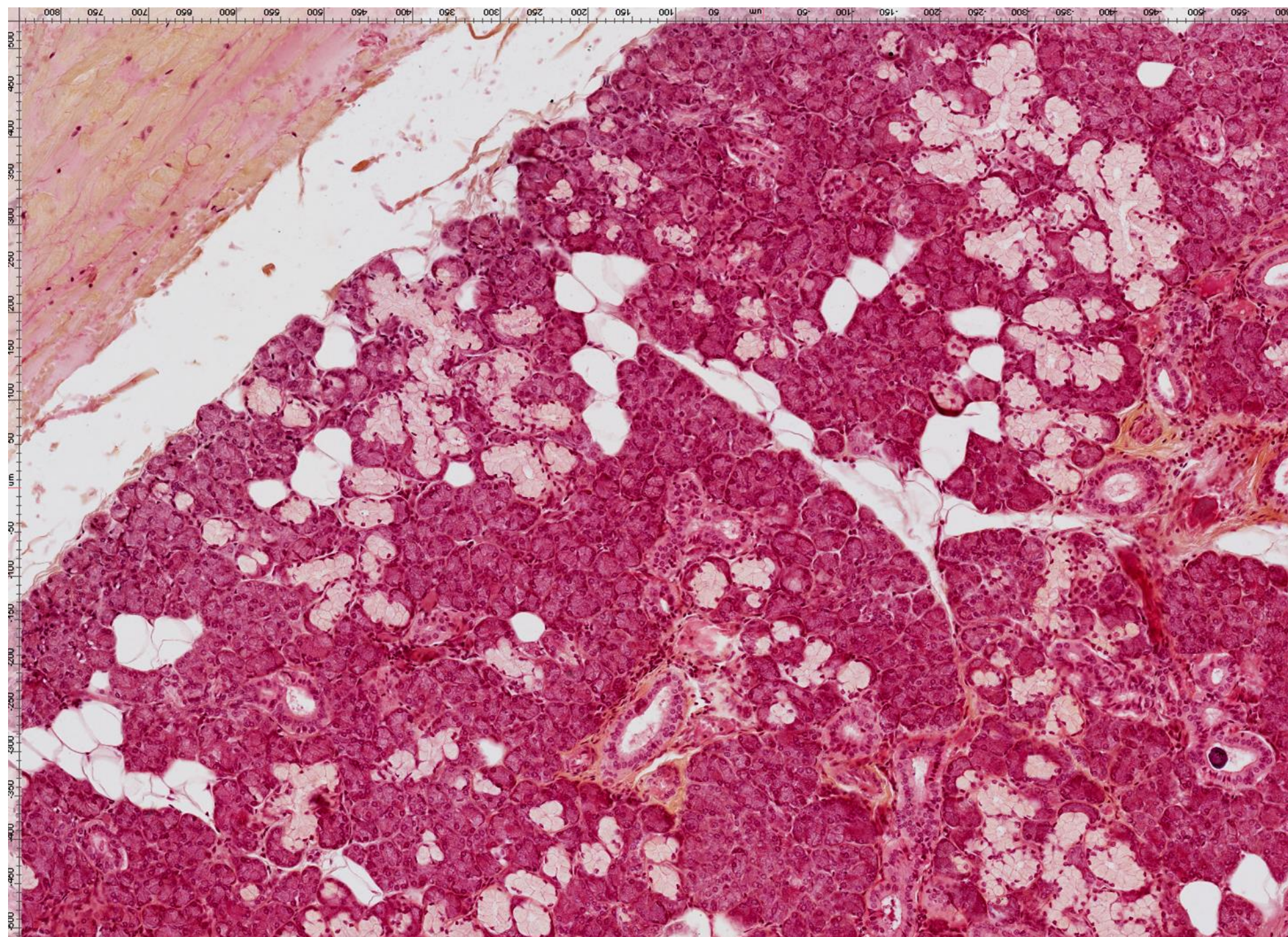

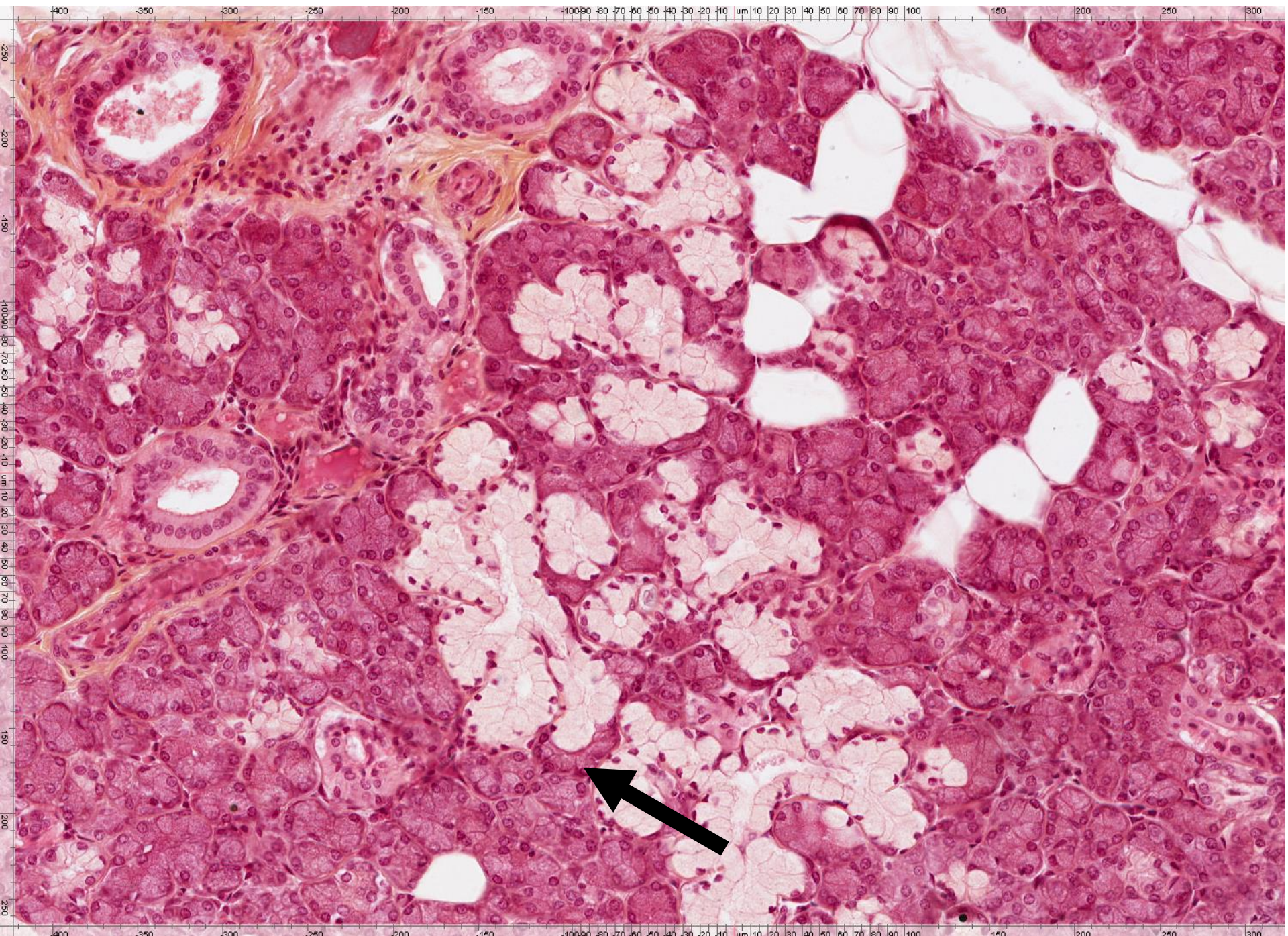

Glandula sublingualis

- **SMÍŠENÁ** tuboalveolární žláza s převahou **MUCINÓZNÍ** složky
 - 2g
 - vpředu na dně ústní dutiny poblíž střední roviny na m. mylohyoideus
 - neúplné pouzdro
 - mucinózních tubuly, **serózní aciny vzácné**, místo nich tubuly s **Gianuzziho lunuly**
 - chybějí vsunuté vývody, žíhané ano, ale málo a krátké

 - **ductus sublingualis major** (Bartholini)
 - **ductus sublinguales minores** (Rivini)
- podél plica sublingualis



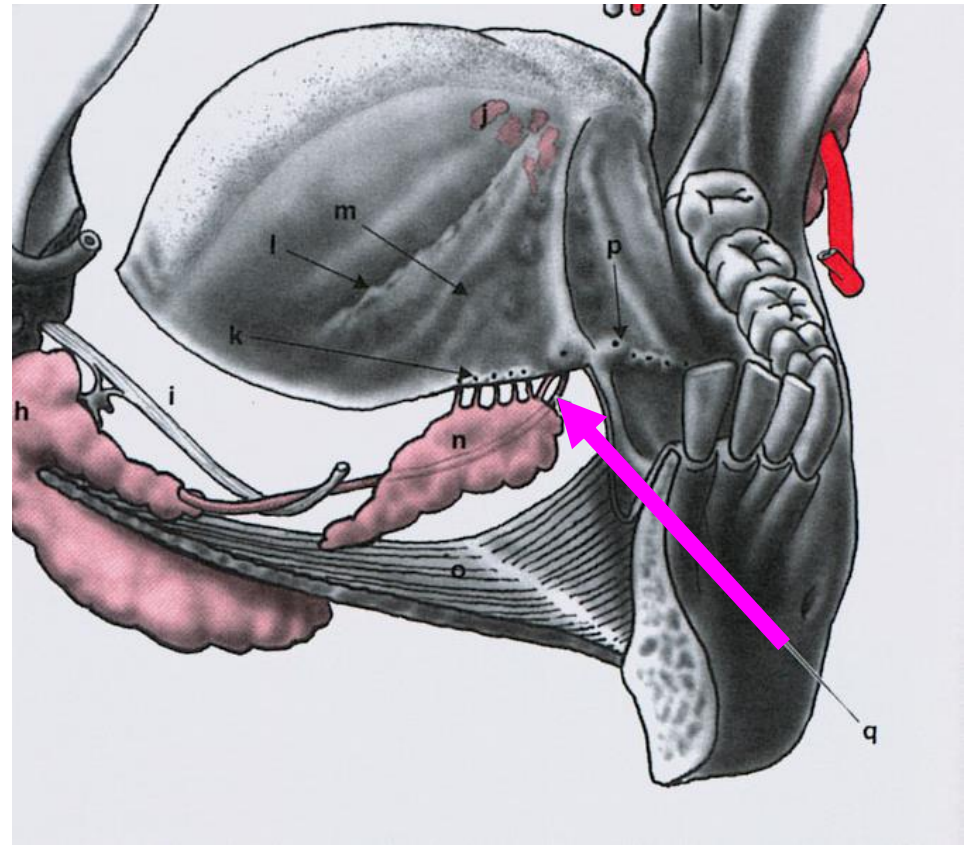

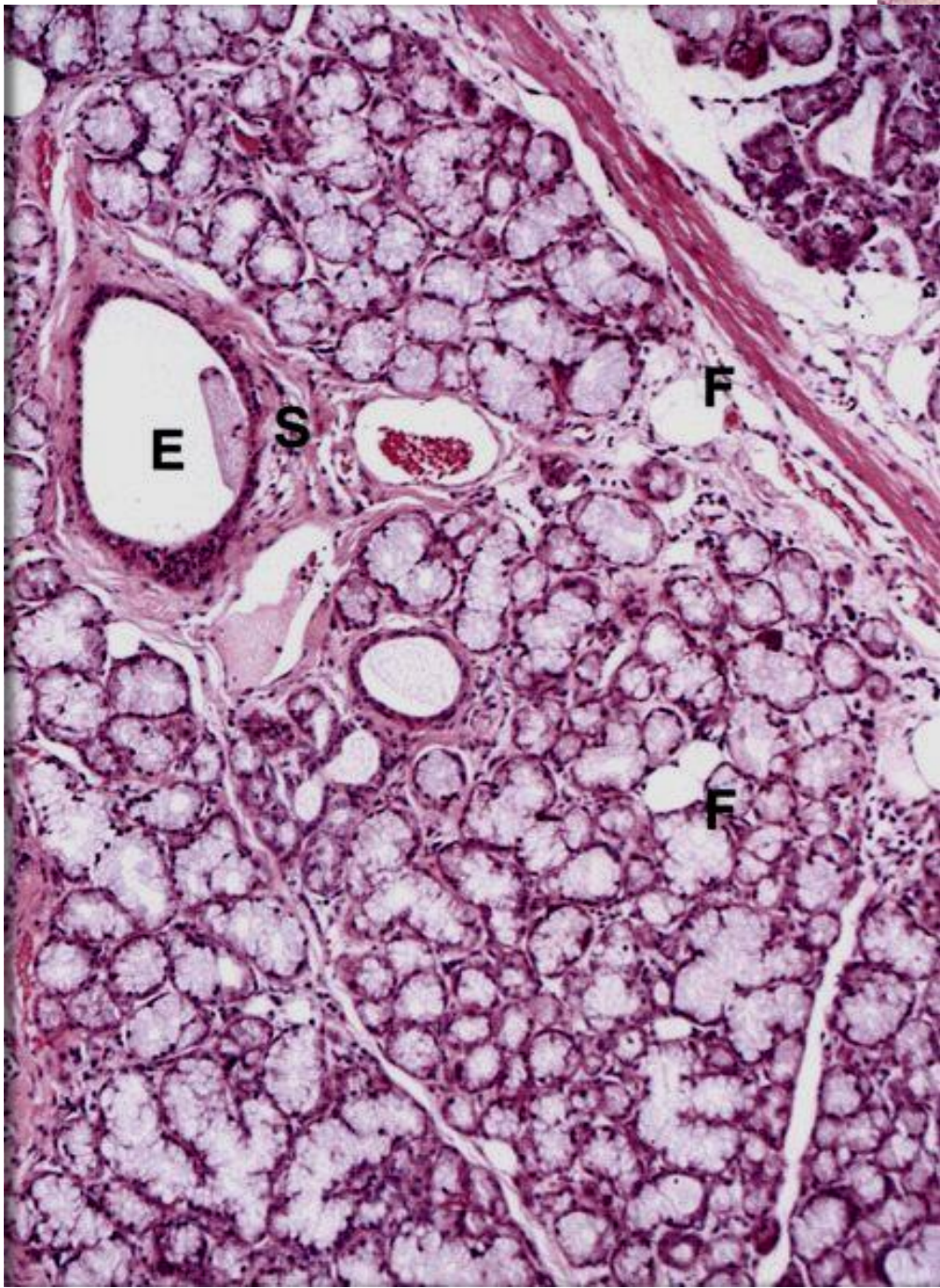

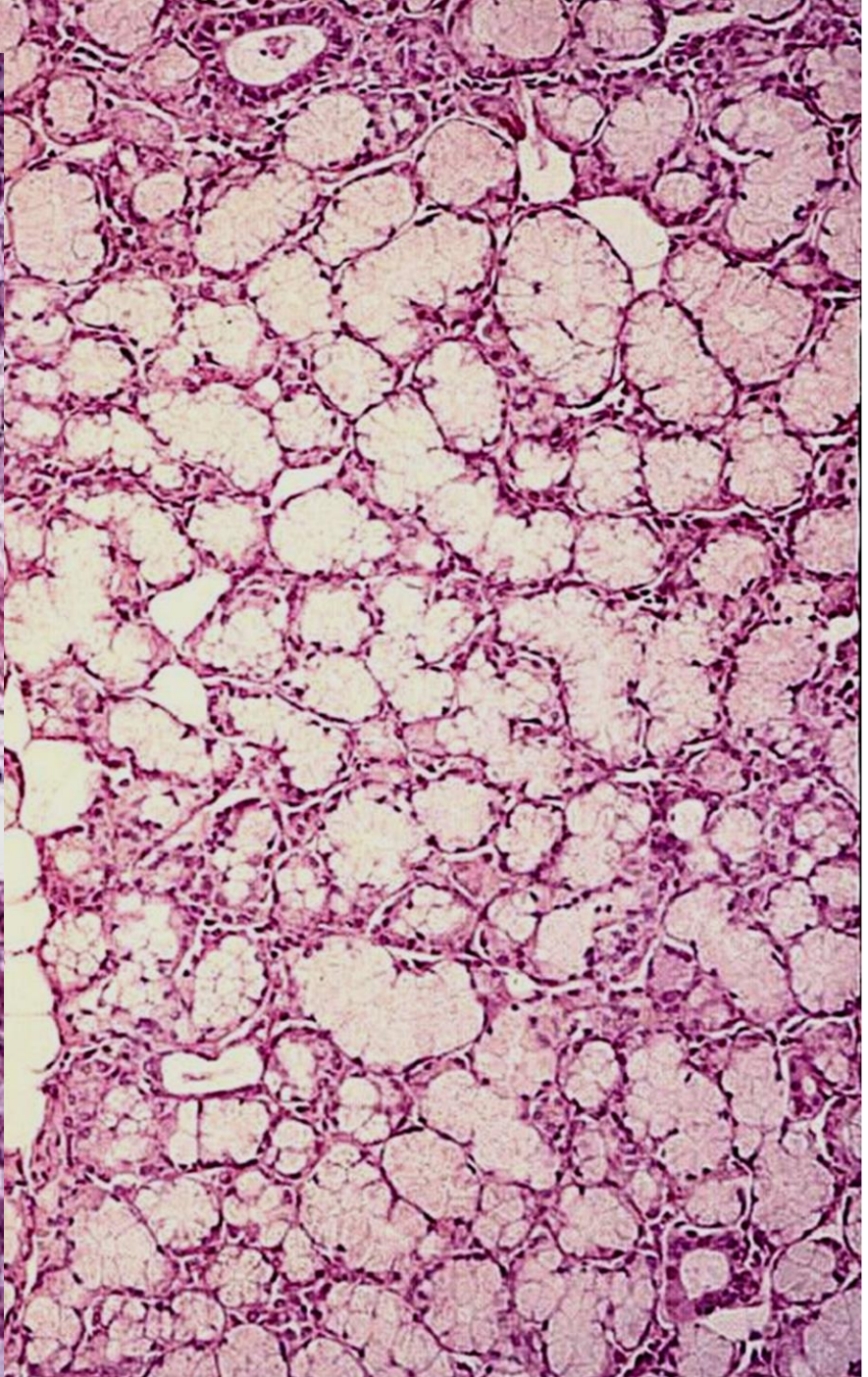

gl. sublingualis

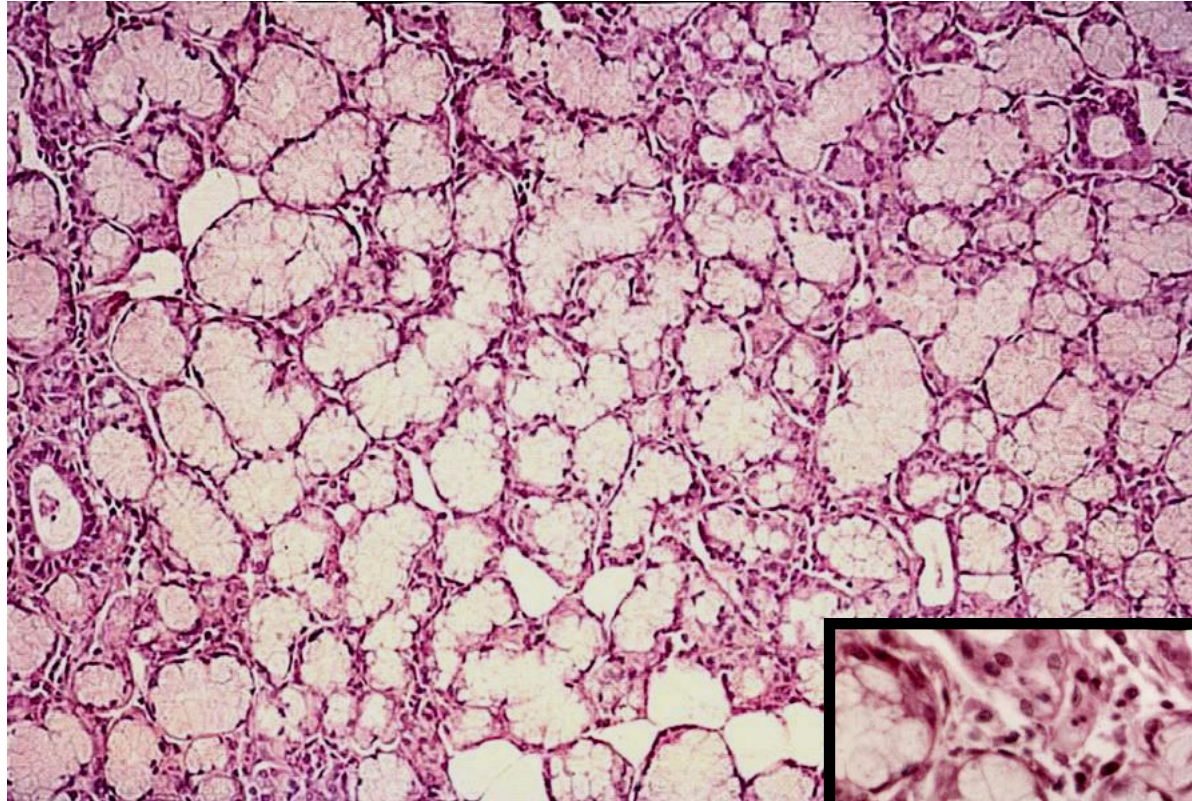

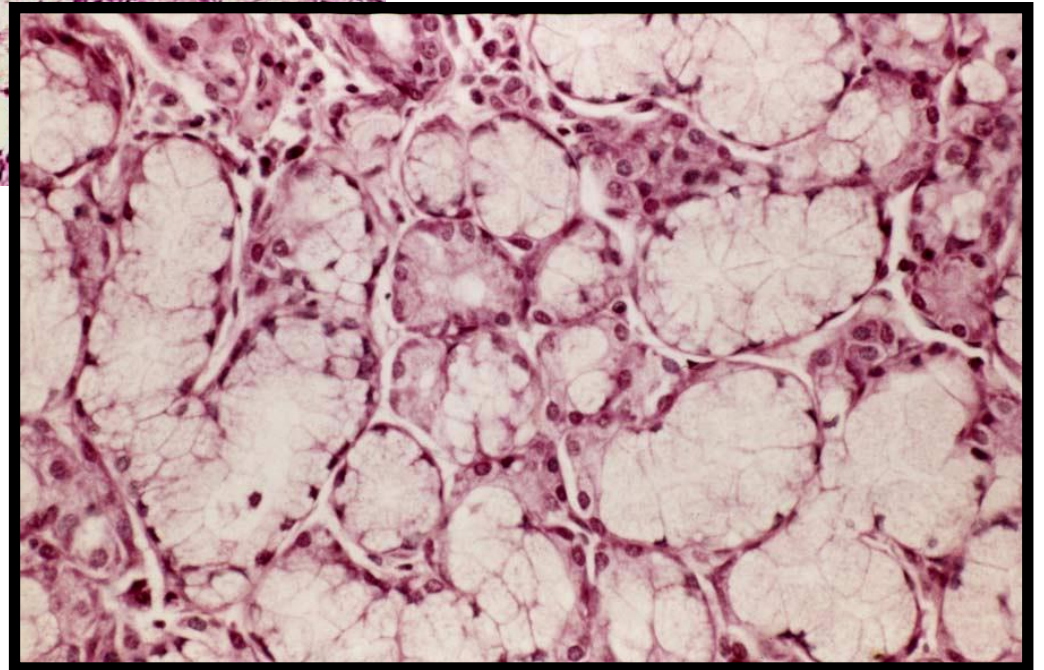

gl. apicis lingue

10 mm



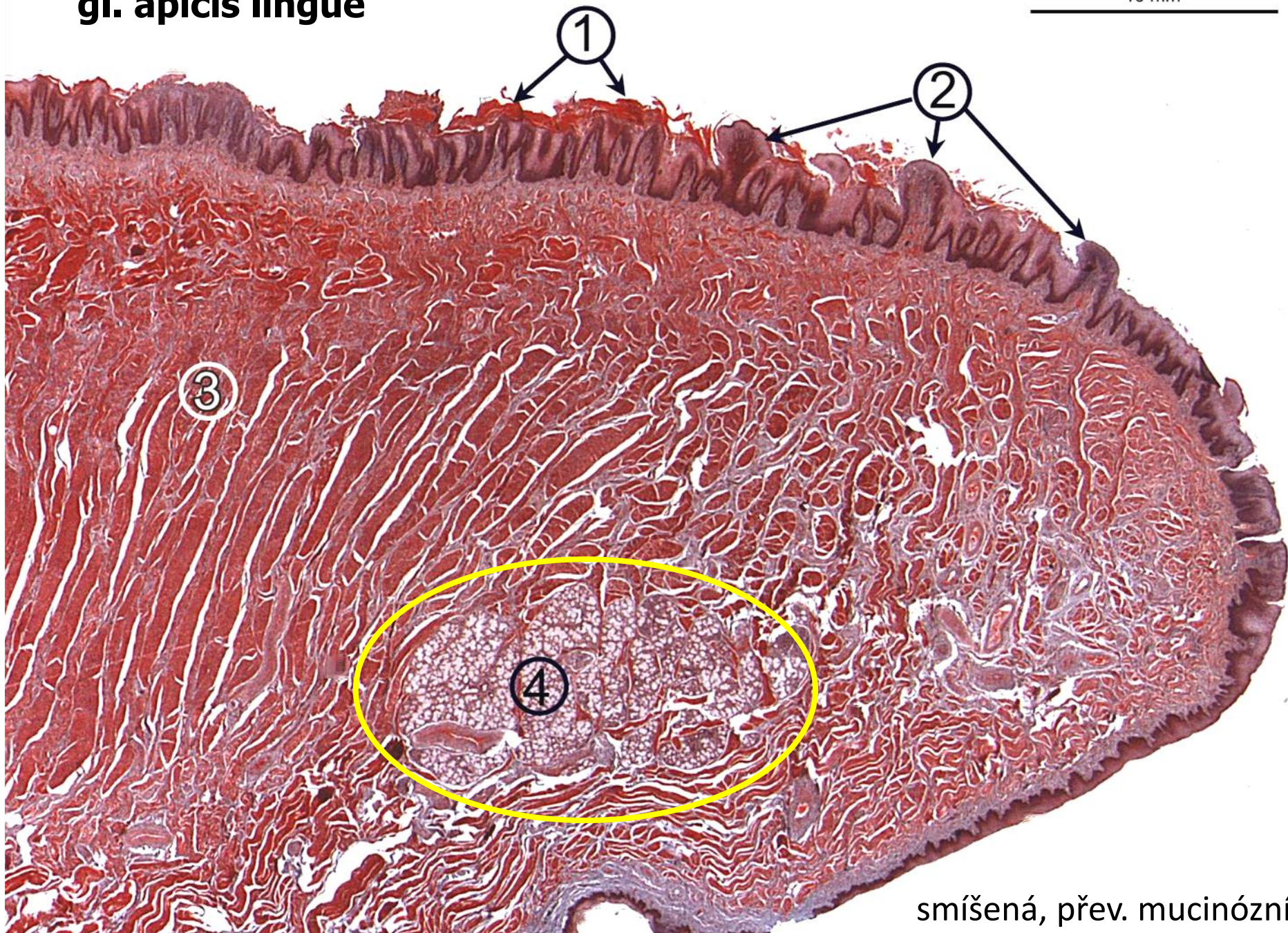

smíšená, přev. mucinózní



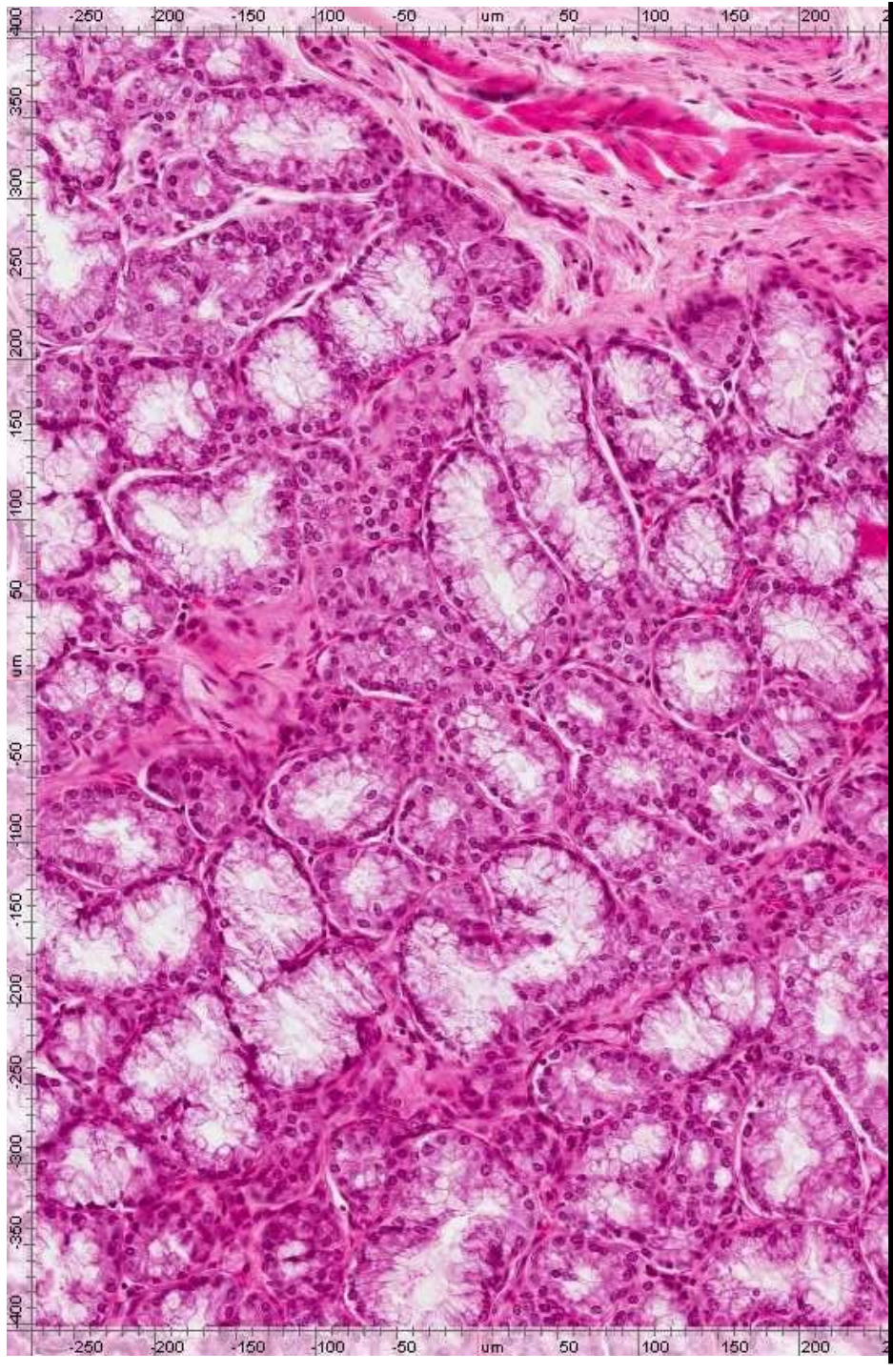

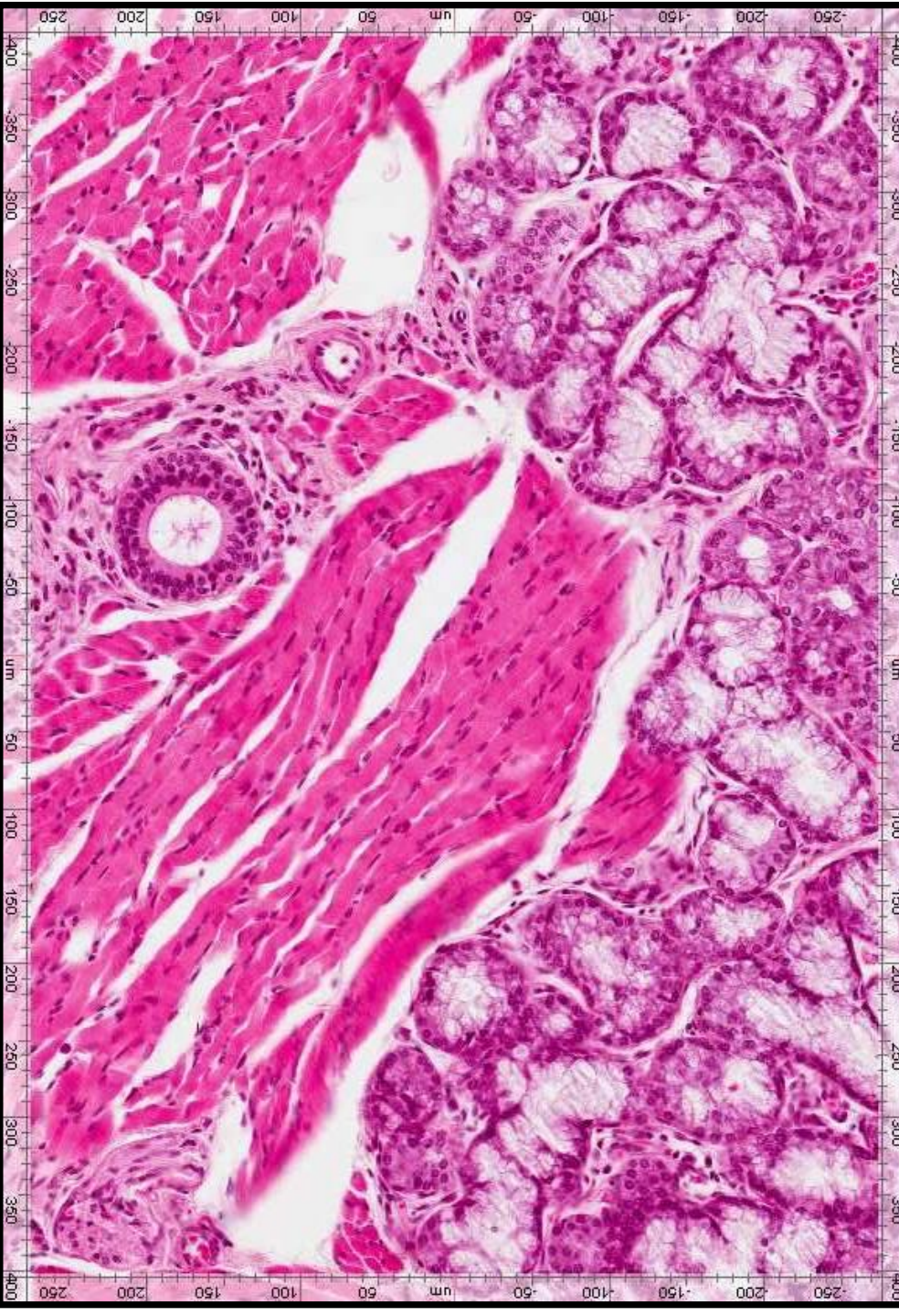

Lokalizace		Název	Typ	Velikost
Rty		gll. labiales sup. et inf.	smíšené, přev. mucinózní	malé
Tváře		gll. buccales	smíšené, přev. mucinózní	malé
		gll. molares (retromolares)	smíšené, přev. mucinózní	malé
		GL. PAROTIS	serózní	VELKÁ
Patro	tvrdé	gll. palatinae (žlázová zóna)	mucinózní	malé
	měkké	gll. palatinae	mucinózní	malé
Jazyk		gl. apicis lingue (Blandini-Nuhni)	smíšená, přev. mucinózní	malá/ velká
		žlásky Ebnerovy (gll. papillae vallatae)	serózní	malé
		žlásky Weberovy (gll. linguales post.)	mucinózní	malé
Dno dutiny ústní		GL. SUBMANDIBULARIS	smíšená, přev. serózní	VELKÁ
		GL. SUBLINGUALIS	smíšená, přev. mucinózní	VELKÁ

Porovnání tvrdých zubních tkání (a lamelózní kosti)

	sklovina	zubovina	cement	lamelózní kost
barva	bílá (až namodralá)	slonová kost	žlutohnědá	žlutohnědá
anorganická komp. váh. % (obj. %)	96 (86)	70 (45)	61 (33)	45 (23)
organická komp.	1 (2)	20 (30)	27 (31)	30 (37)
H₂O	3 (11)	10 (25)	12 (36)	25 (40)
kolagenní vlákna	nejsou	ano (kolmo na dentinové tubuly)	ano (plst'	ano (v lamele stejná orientace)
buňky	Ameloblasty (v dospělosti chybí)	Odontoblasty (na pulpárním povrchu dentinu)	Cementoblasty (cementocyty)	Osteoblasty (osteocyty)
krevní cévy	ne	ne	ne	ano (v Haversových kanálcích)
nervy	ne	ano (penetrují do dentinových tubulů)	ne	ano (v Haversových kanálcích)

Postupy užívané ke studiu mikroskopické stavby zubů

ve **světelné** mikroskopii se užívají 2 základní způsoby zpracování vzorků:

1. zubní výbrusy

2. obarvené řezy zhotovené z odvápněného zubu

1. Zubní výbrusy

50 - 70 μm silné ploténky zhotovené broušením







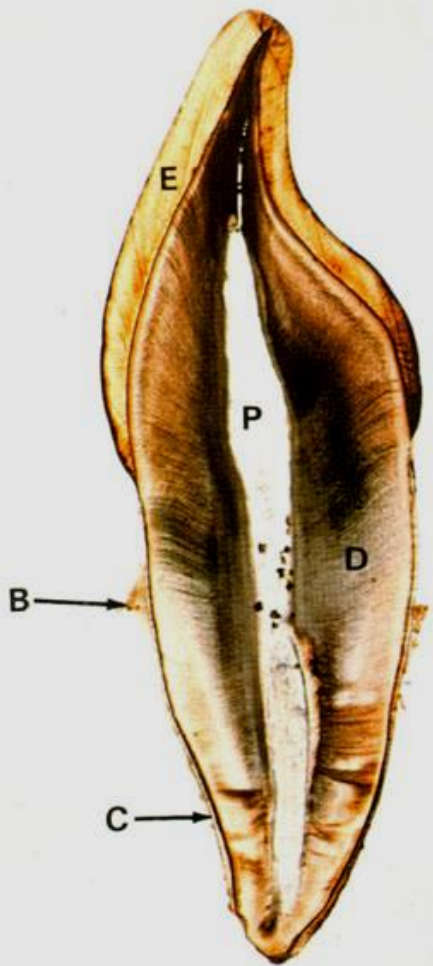

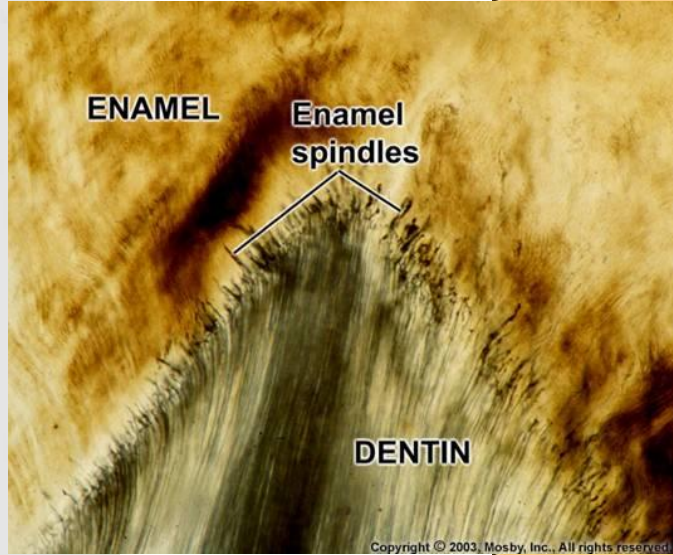

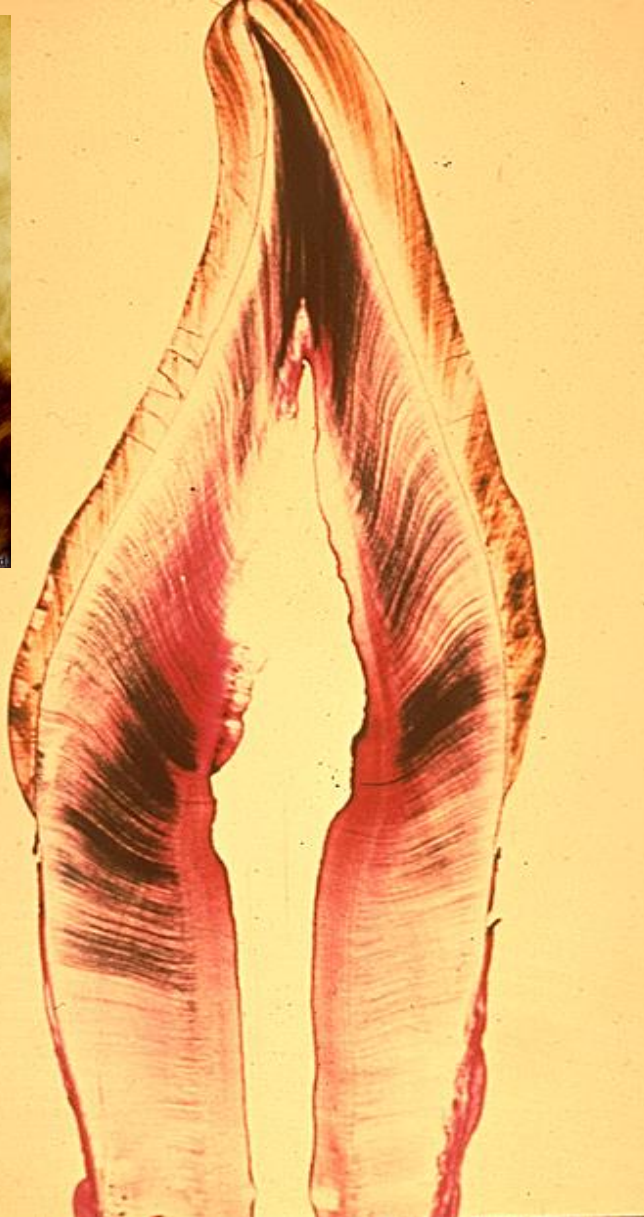

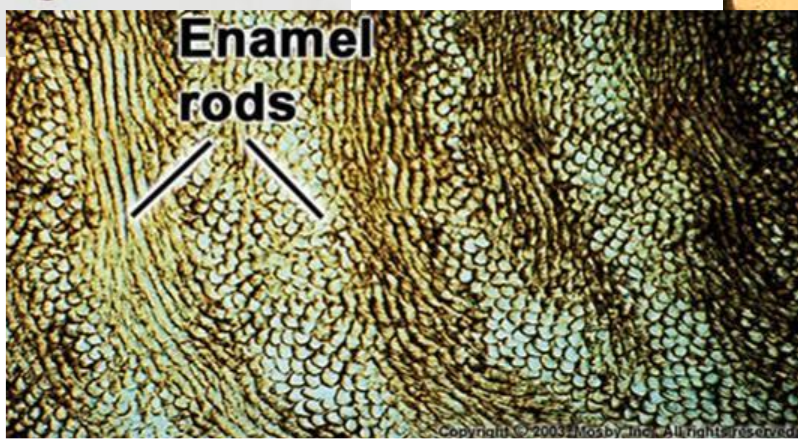

2. Obarvené řezy z odvápněného zubu

Příprava: odvápnění zubu, zalití zubu, zhotovení a obarvení řezů

Odvápnění - dekalifikace zubu: odvápnovací činidla převedou nerozpustné vápenaté soli (fosfát a karbonát) na soli ve vodě rozpustné
doba potřebná k odvápnění závisí na velikosti objektu a na druhu dekalifikační tekutiny a činí několik **dnů, týdnů až měsíců**

dekalifikační tekutiny:

➤ **kyseliny** (např. 5 % kyselina dusičná, 5 % kyselina trichlóroctová a 22 - 23 % kyselina mravenčí) - **1 týden**

Ničí antigeny

➤ **komplexotvorné sloučeniny** - EDTA - etyléndiamintetraoctová kyselina (Chelaton, Komplexon) - **4 týdny – 3 měsíce**

velmi dobře zachovávají strukturu tkáně i její barvitelnost

zalití – „na zmrzlo“ nebo parafin

krájení – mikrotom nebo cryotomu

Obarvený řez z odvápněného zubu

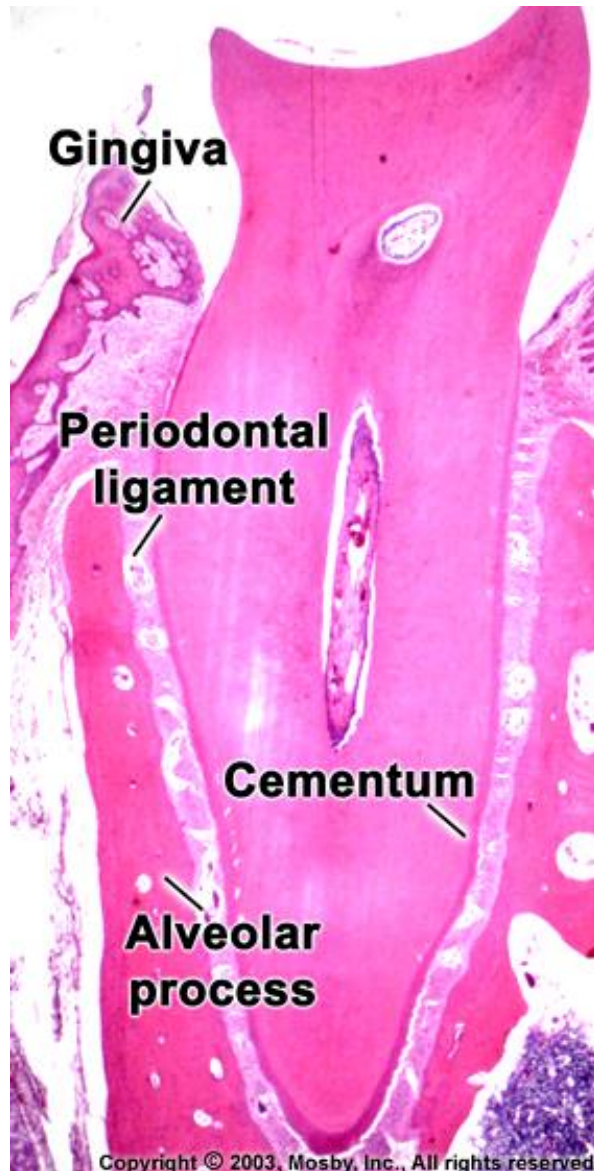

!

na výbrusech - nejsou zachovány
měkké tkáně

na odvápněných zubech chybí
sklovina

Zub – kořen





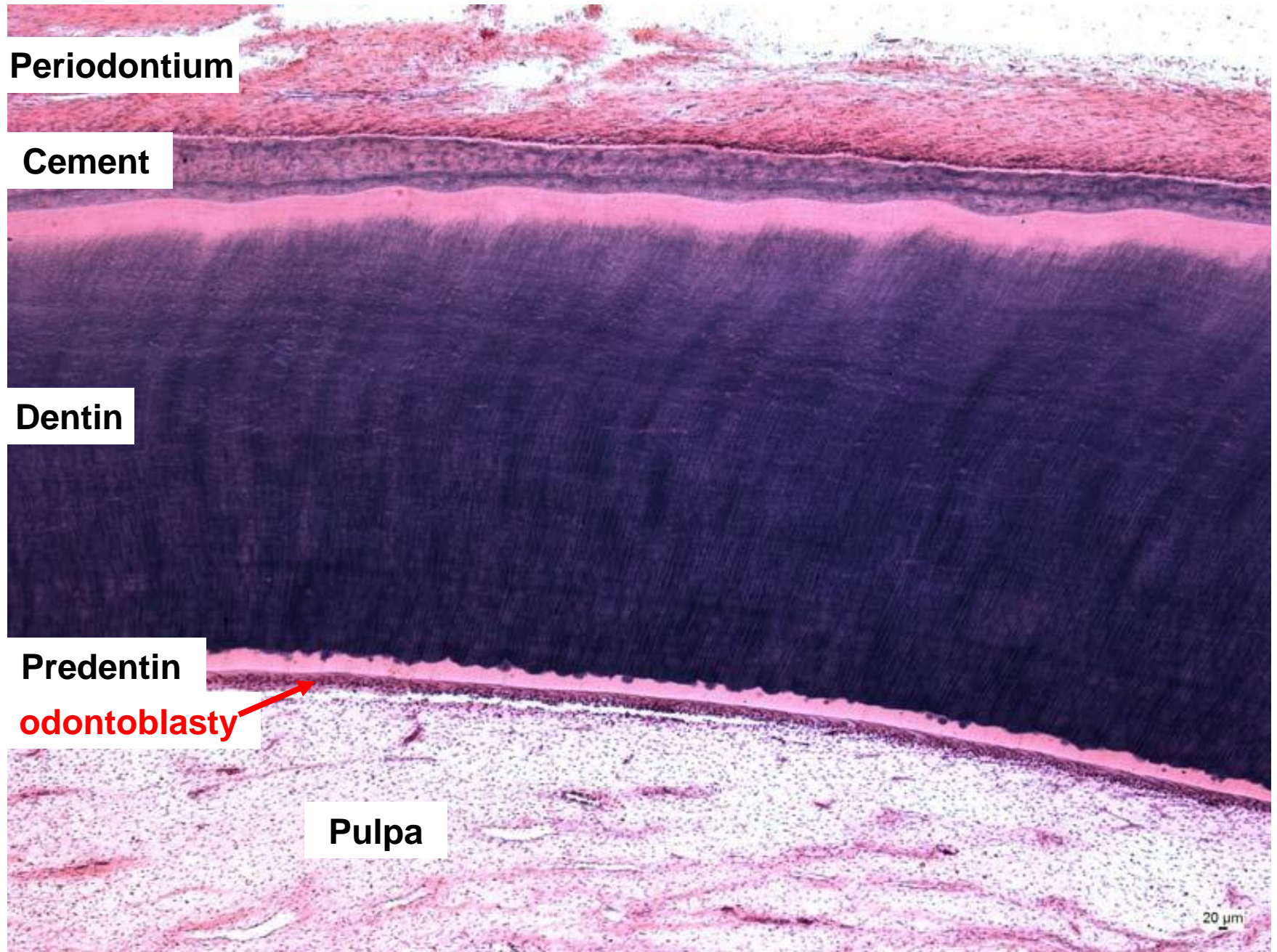

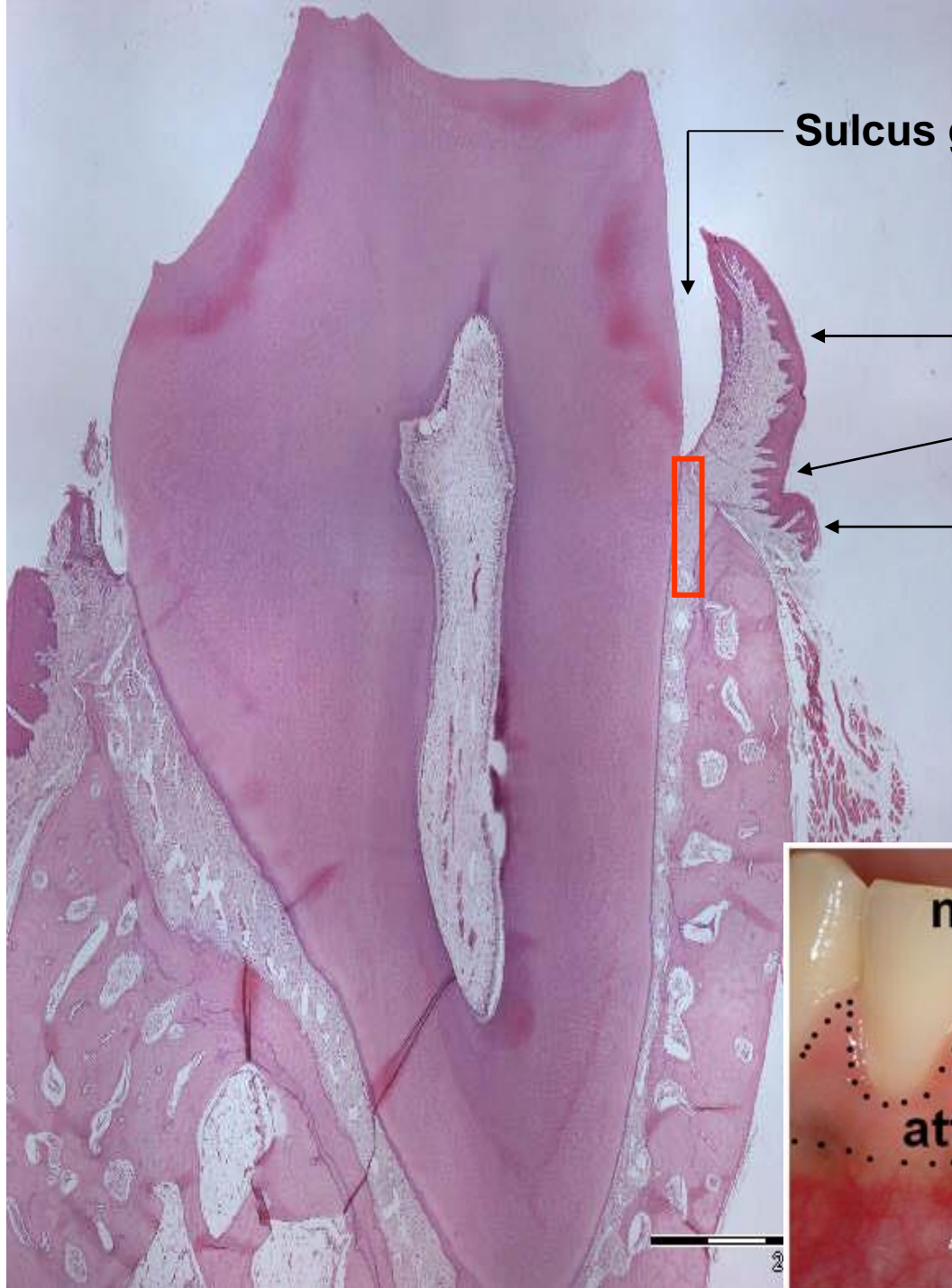

Sulcus gingivalis

Gingiva libera (1)

Paramarginální rýha

Gingiva affixa (2)

Gingivodentální uzávěra
(Gottliebova těsnící epitelová manžeta)

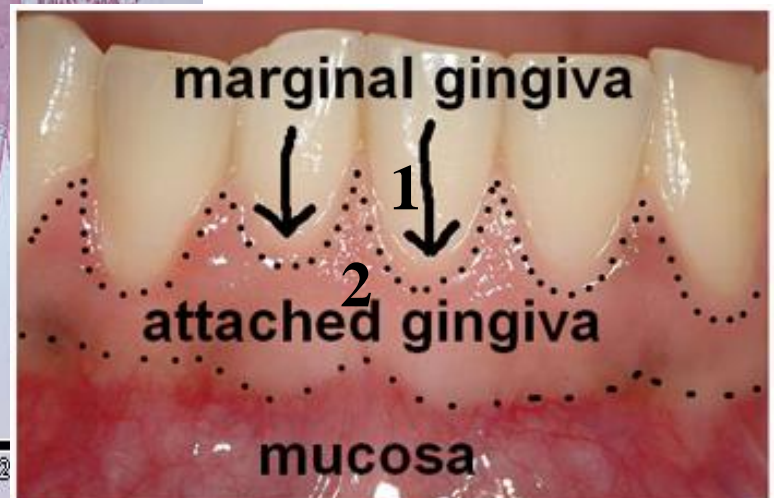

**Šikmý řez dentinem s dentinovými kanálky. SEM, primární
zvětšení 1 500x**



**Dentin na lomu: vlevo dentinové tubuly podélně, vpravo—
dentinové tubuly příčně se i zbytky Tomesových vláken. SEM,
primární zvětšení 1 500x**







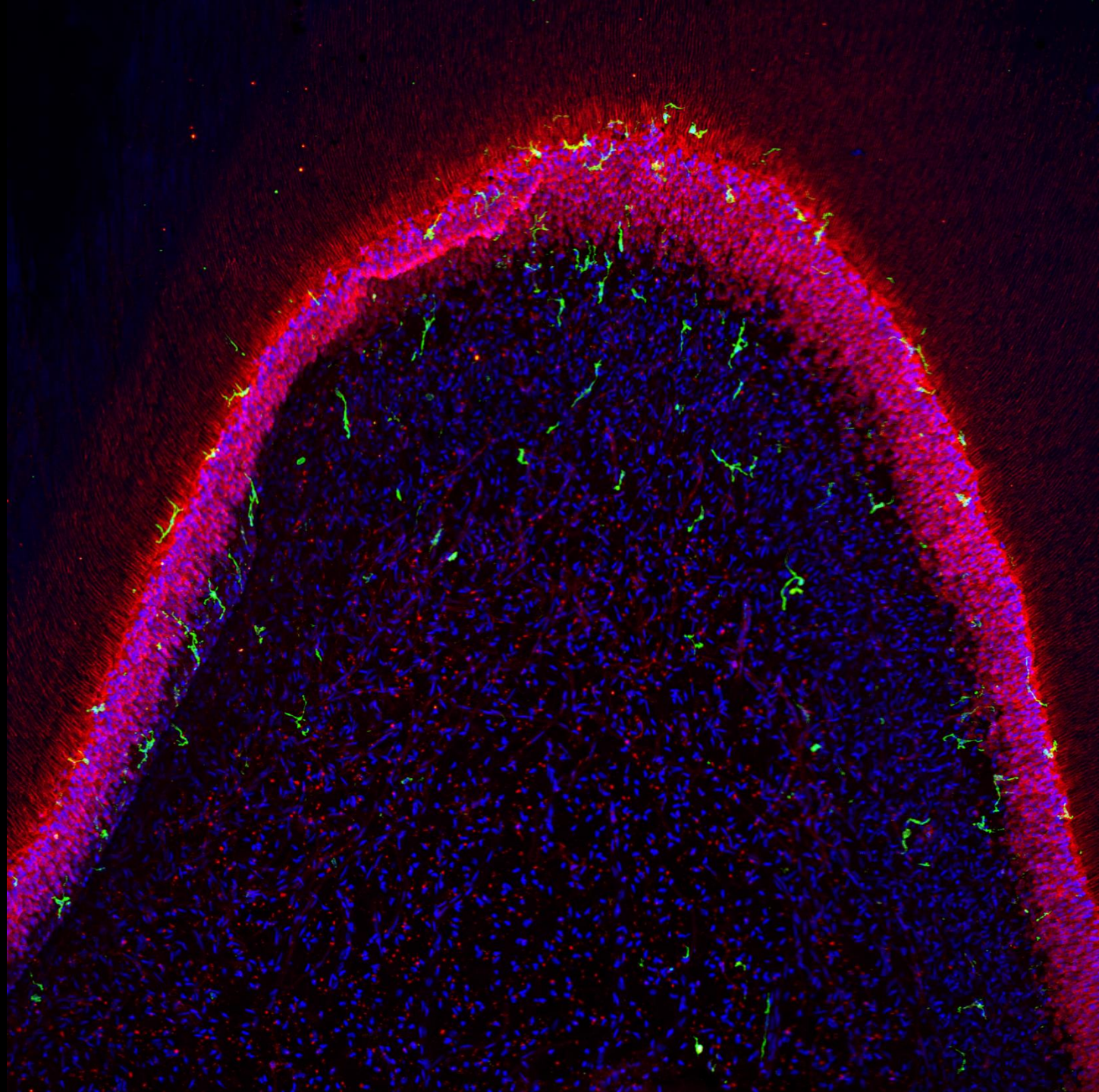

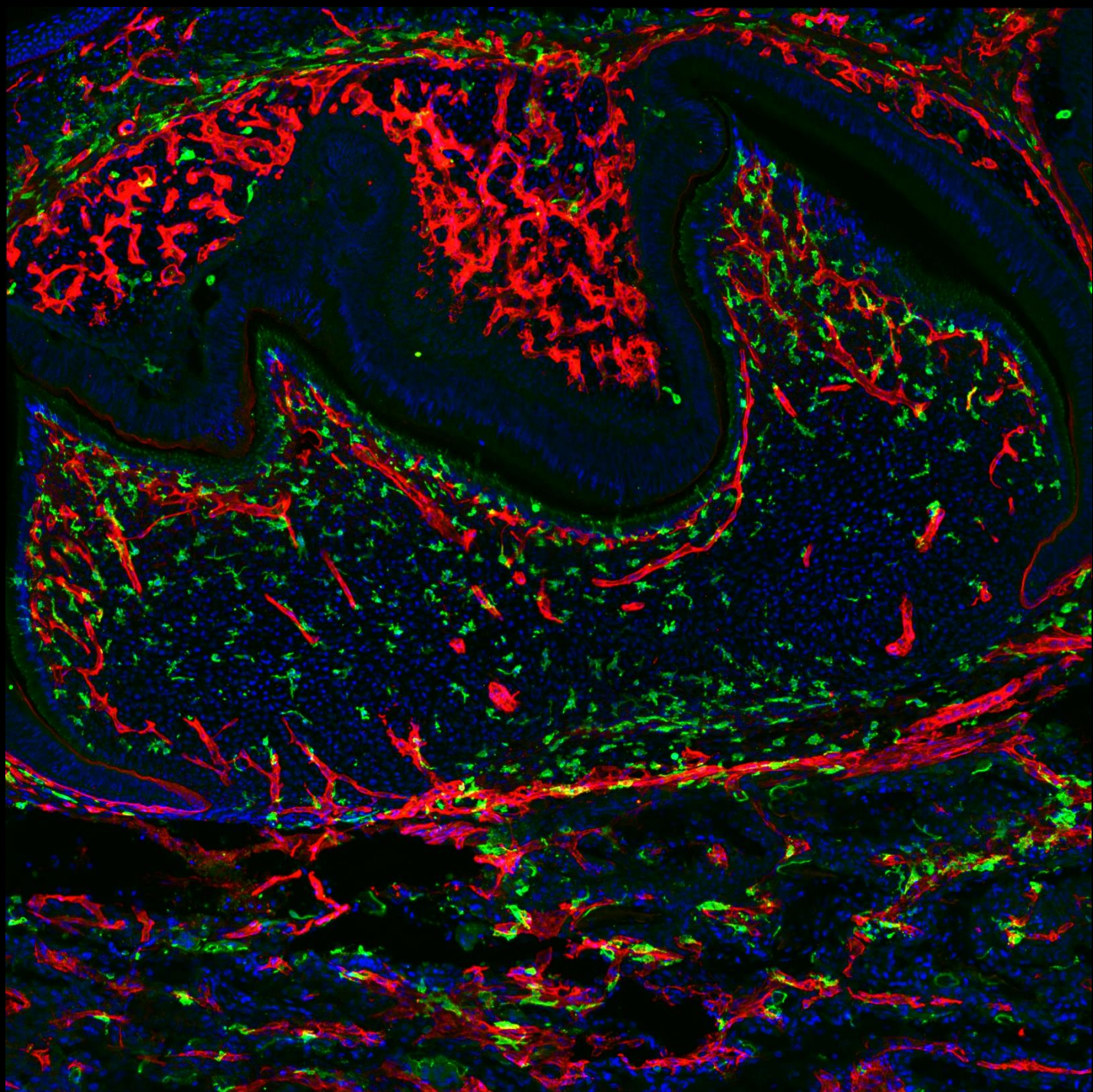

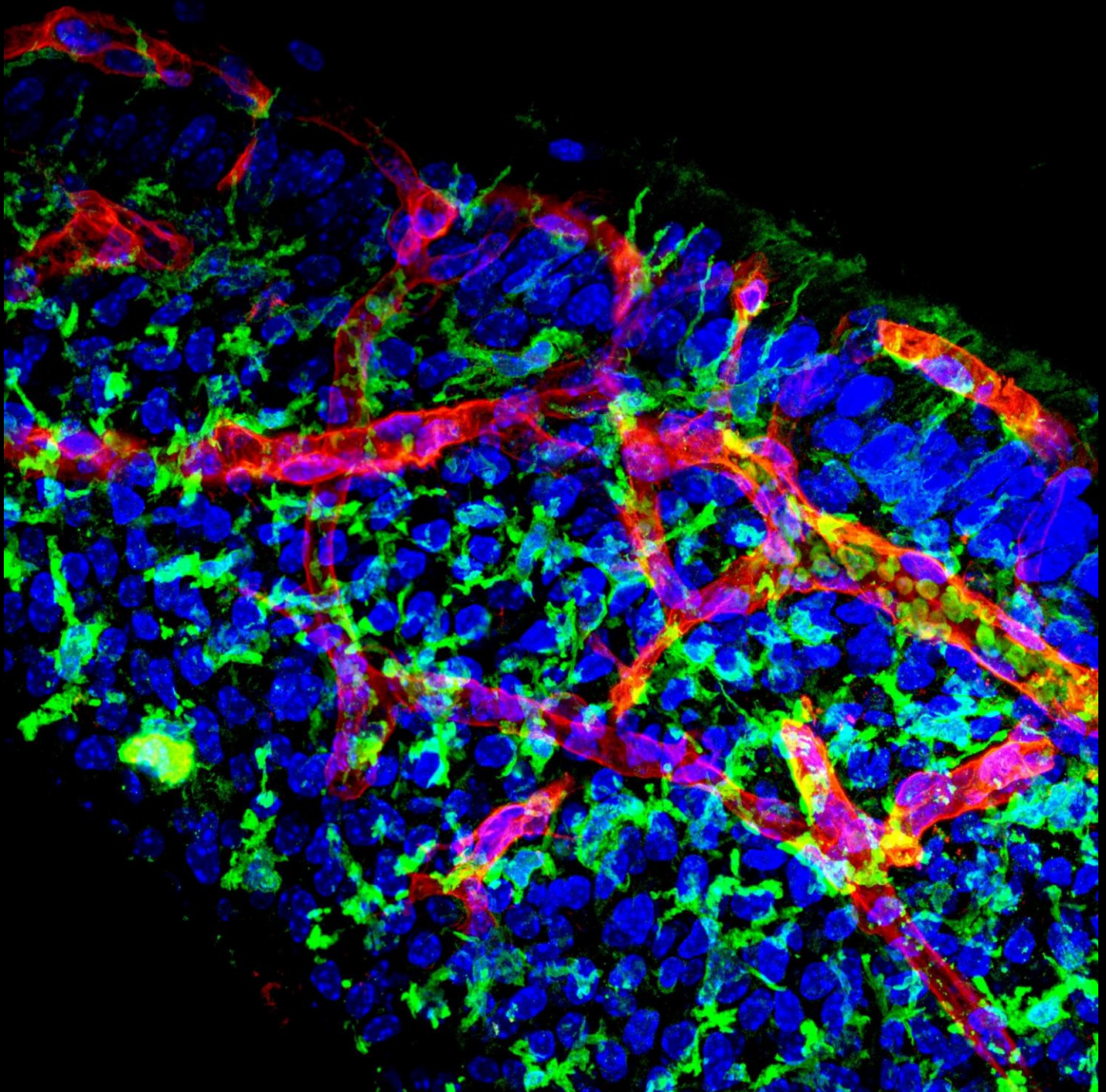

Preparáty

gl. parotis 8

gl. submandibularis 9

gl. sublingualis 10

gl. apicis linguae 2

TMJ

Lokalizace		Název	Typ	Velikost
Rty		gll. labiales sup. et inf.	smíšené, přev. mucinózní	malé
Tváře		gll. buccales	smíšené, přev. mucinózní	malé
		gll. molares (retromolares)	smíšené, přev. mucinózní	malé
		GL. PAROTIS	serózní	VELKÁ
Patro	tvrdé	gll. Palatinae (žlázová zóna)	mucinózní	malé
	měkké	gll. palatinae	mucinózní	malé
Jazyk		gl. apicis linguae (Blandini-Nuhni)	smíšená, přev. mucinózní	malá/ velká
		žlásky Ebnerovy (gll. papillae vallatae)	serózní	malé
		žlásky Weberovy (gll. linguales post.)	mucinózní	malé
Dno dutiny ústní		GL. SUBMANDIBULARIS	smíšená, přev. serózní	VELKÁ
		GL. SUBLINGUALIS	smíšená, přev. mucinózní	VELKÁ