Krvácení do mozkomíšního moku

- Cytologie – velmi přínosná, ne však v prvních hodinách po jejím vzniku
- 17-24 hod leukocytóza neutrofilních granulocytů
- Aktivace monocytární řady
- Adheze erytrocytů



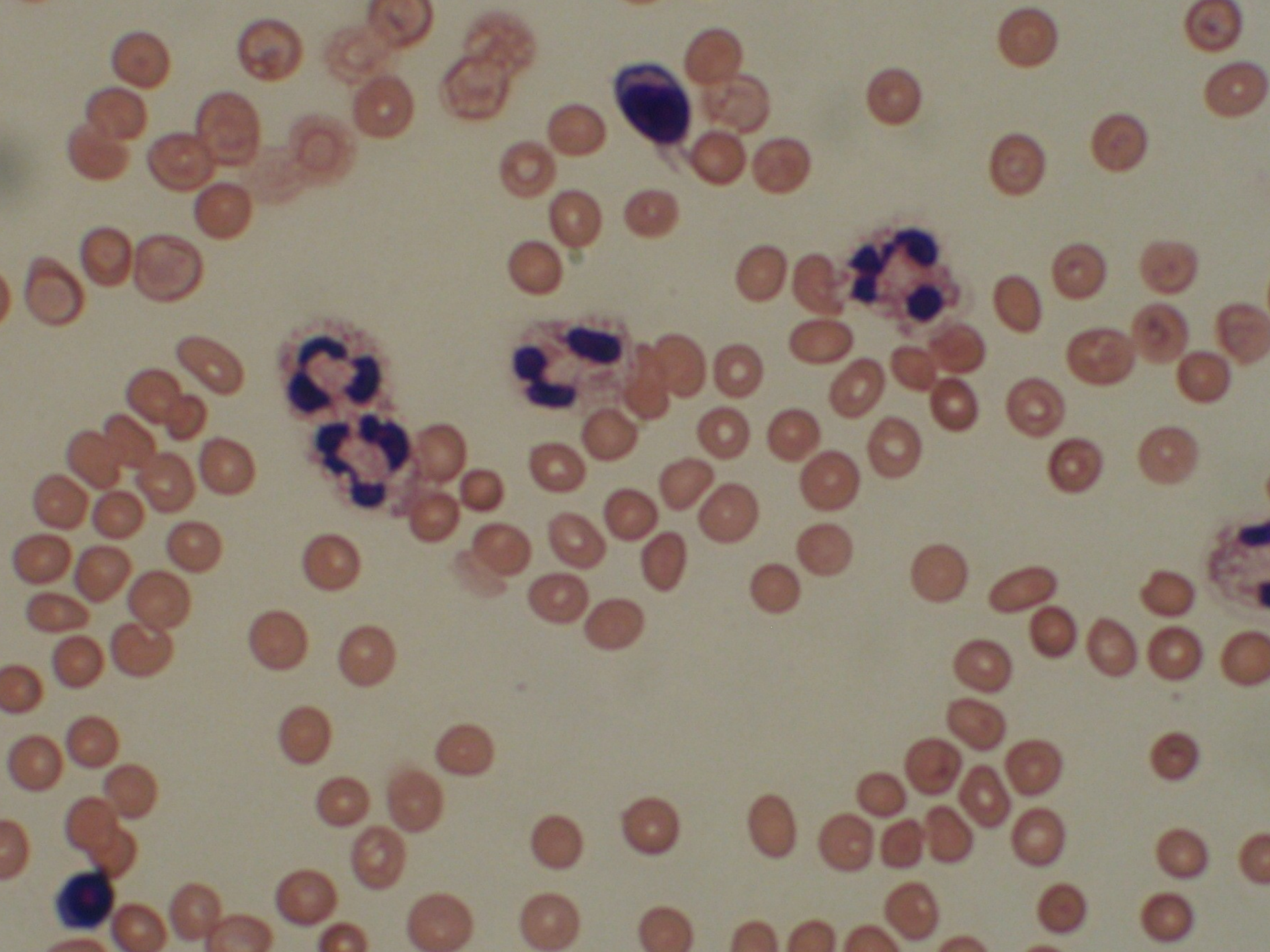

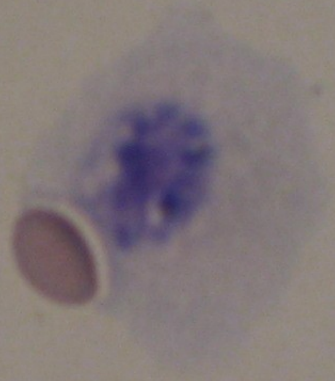

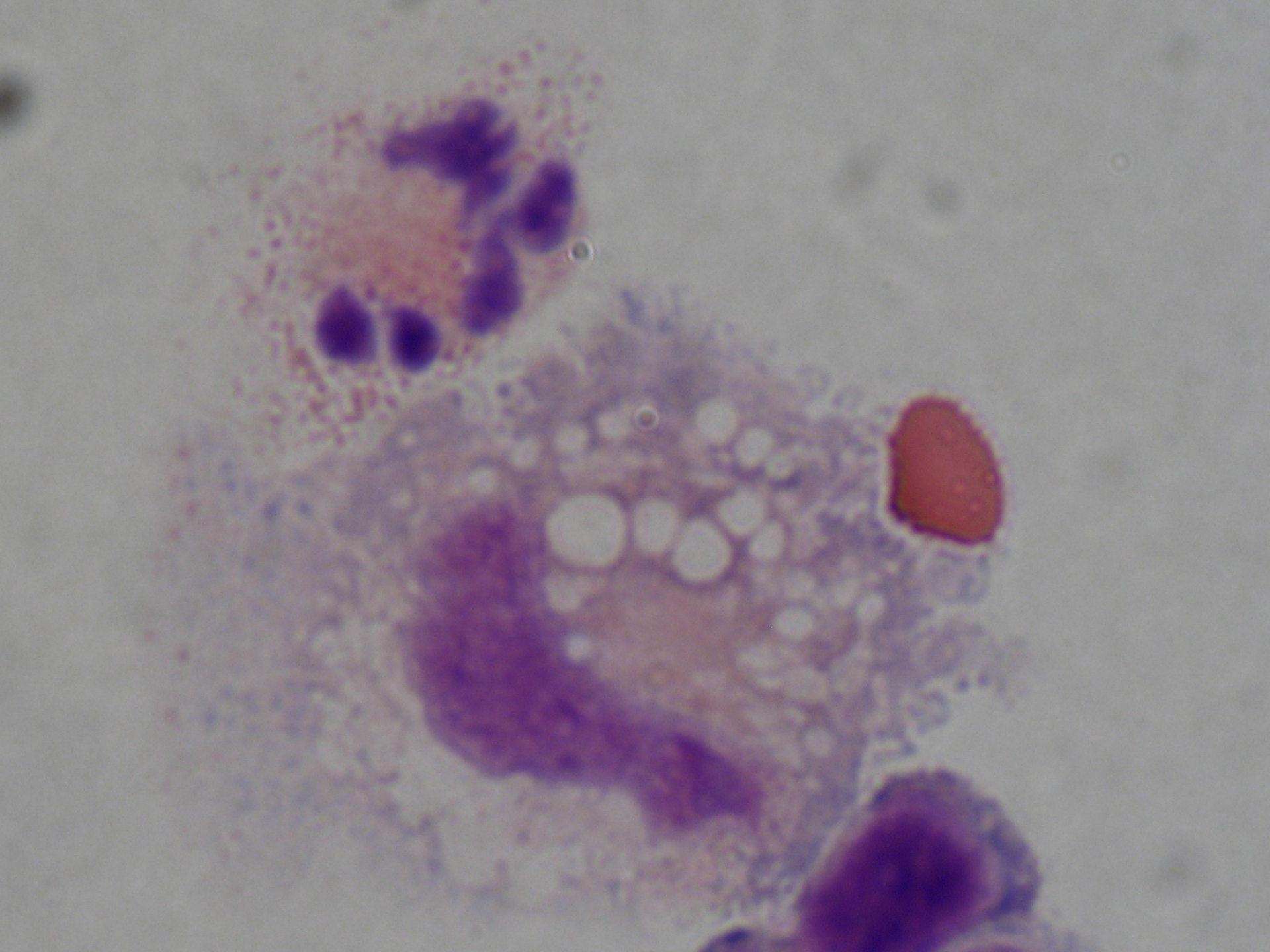

Do 48 hod

- Fagocytóza erytrocytů – erytrofágy, lýza erytrocytů



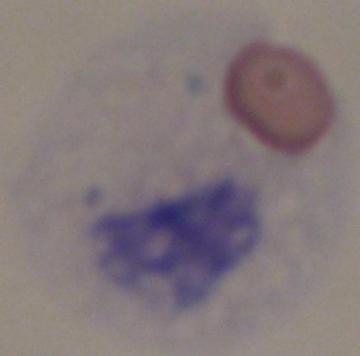

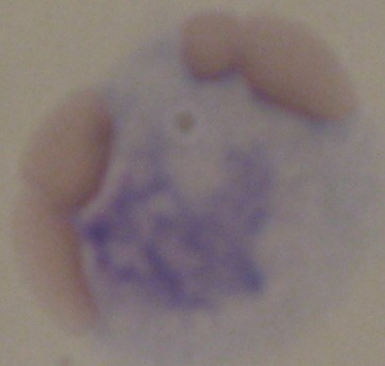

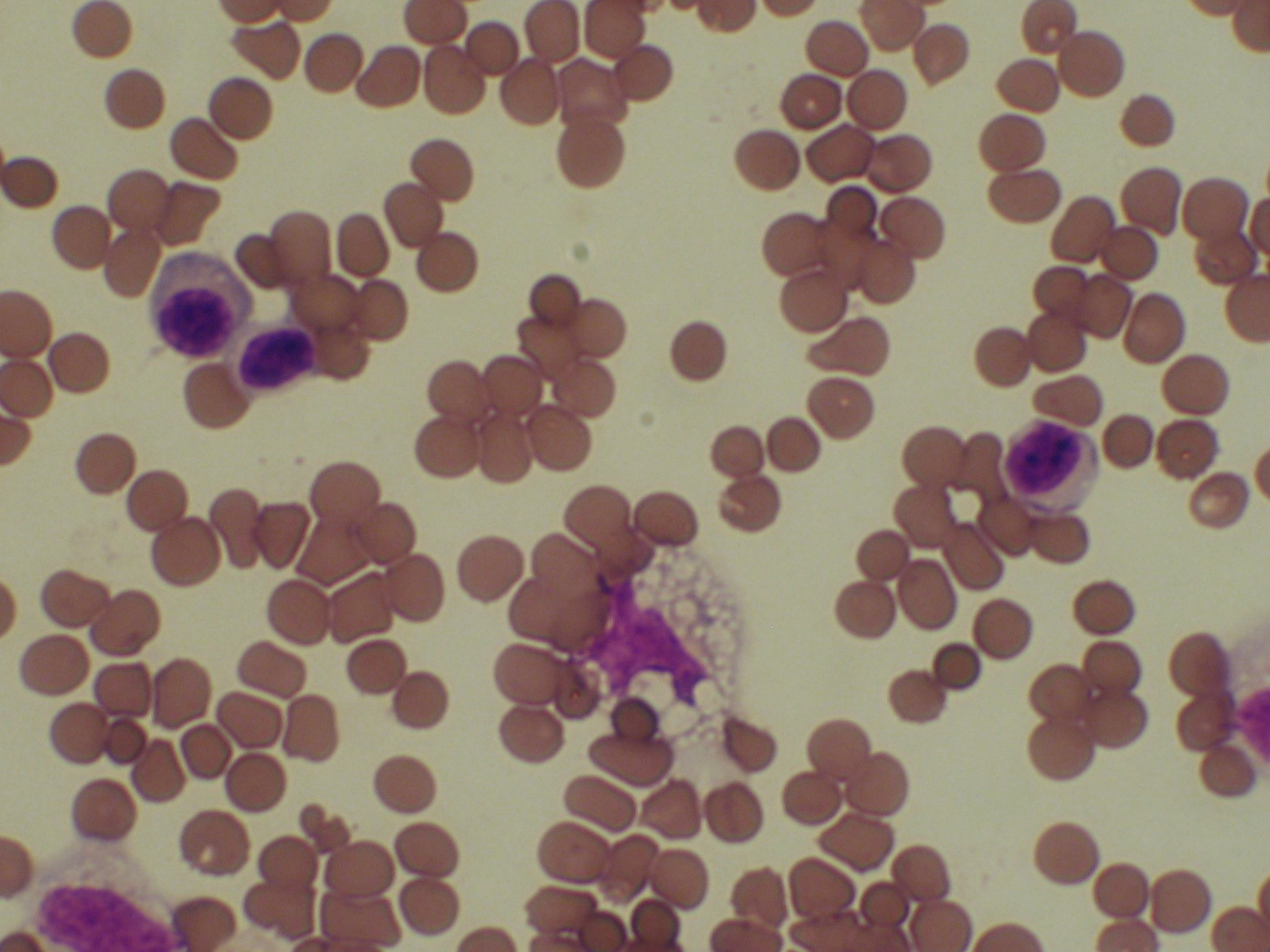

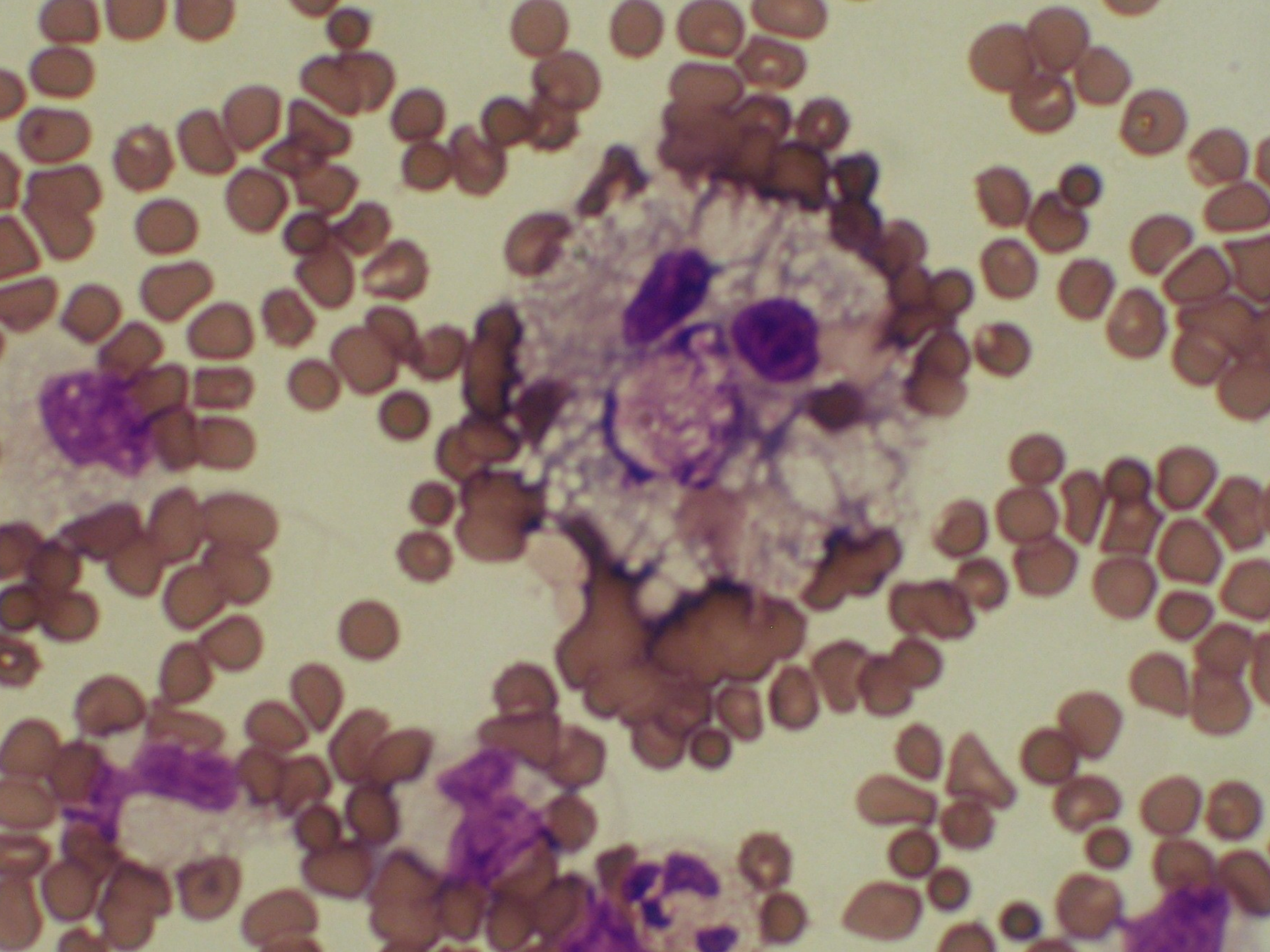

3 dny

- Erytrofágy s vybledlými erytrocyty



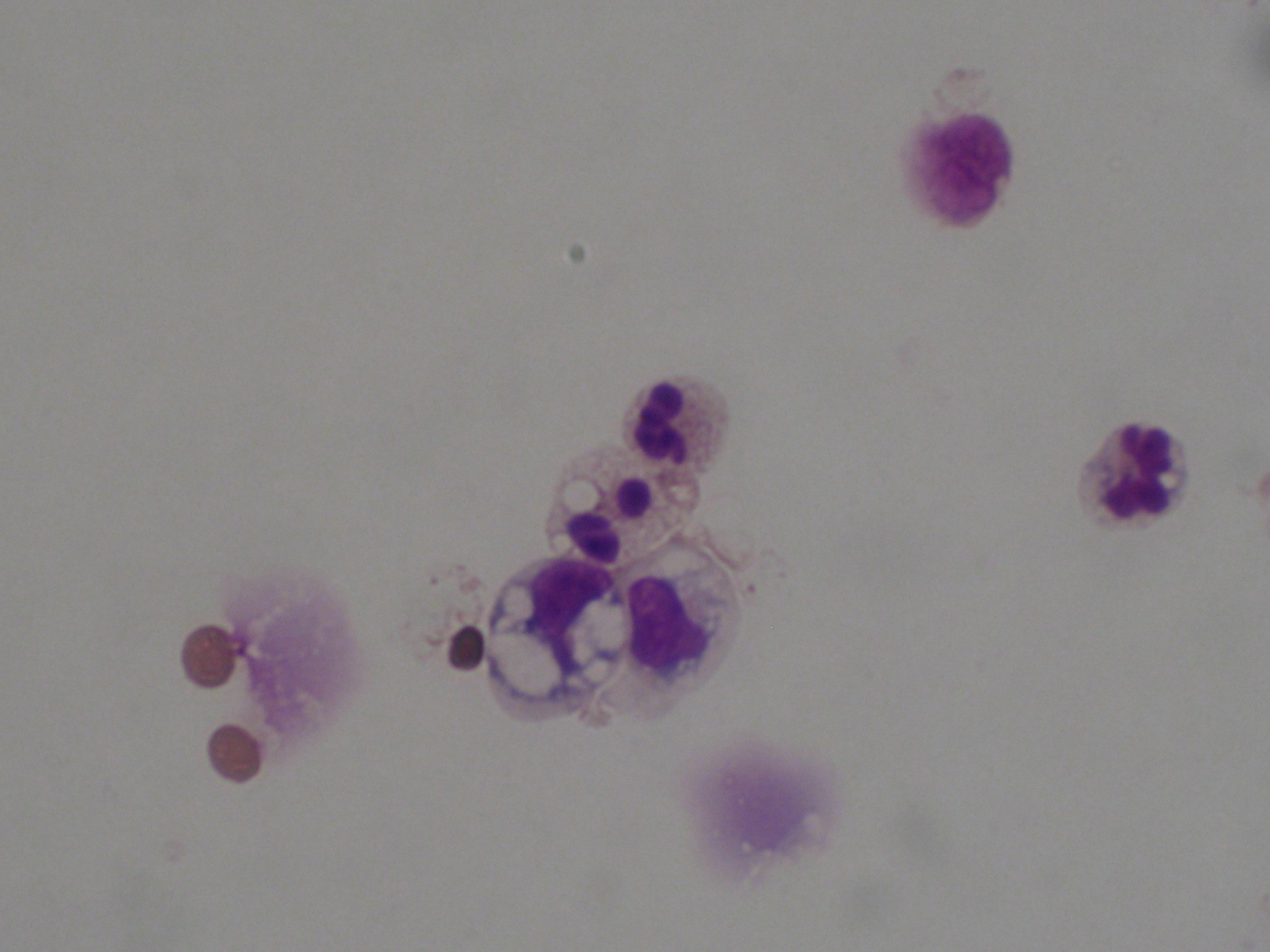

5 dnů

- Rozložený hemoglobin v makrofázích – hemosiderin- obsahuje Fe, které můžeme prokázat speciálním barvením
- hemosiderofágy



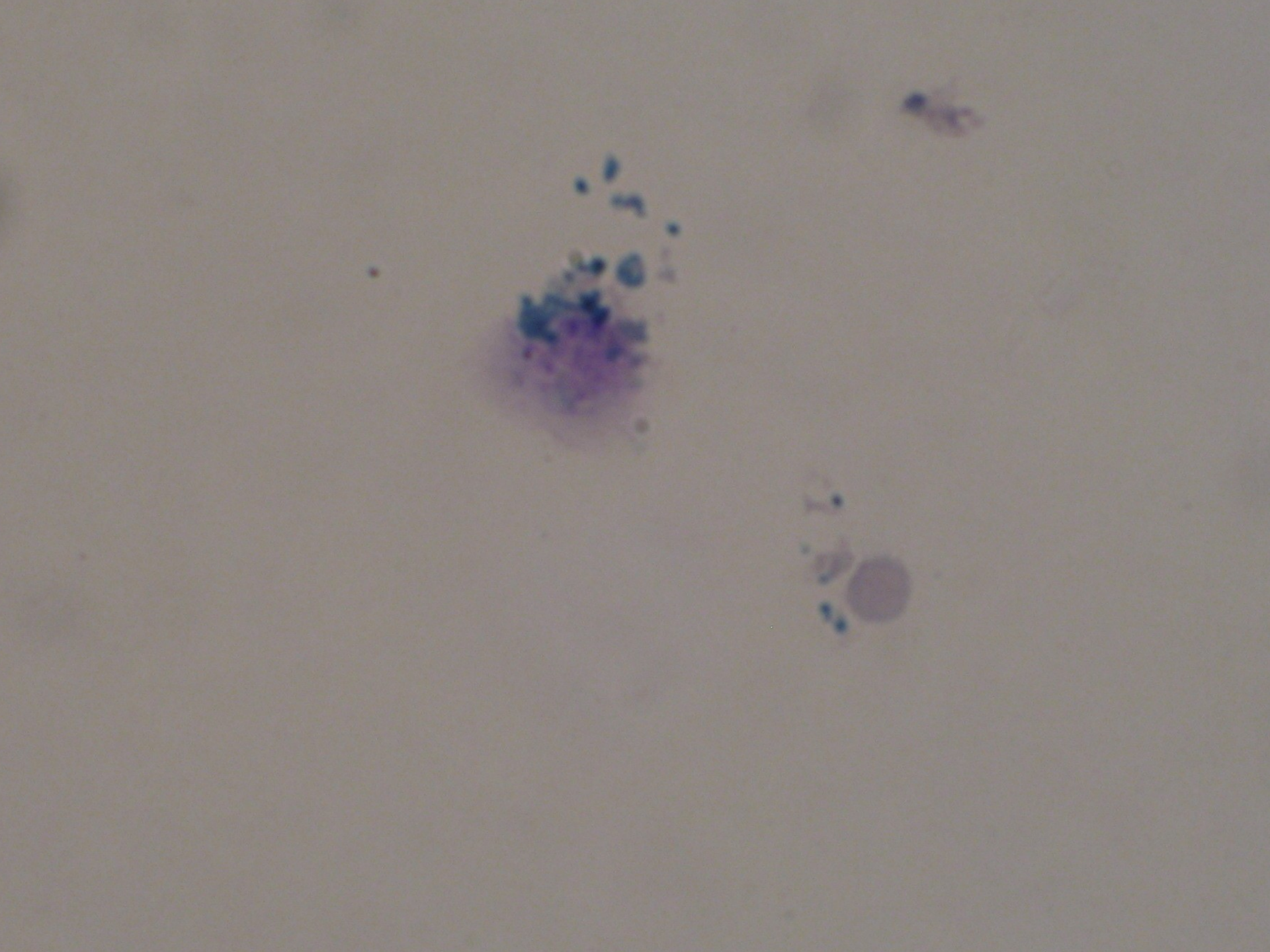

10-14 dnů

- Pigment hematoidin (krystalický bilirubin)-
žluté krystaly v makrofázích