# Přednáška 2

- **Zub a zubní lůžko**
- **Parodont**
- **Gingiva**
- **Periodontium**
- **metody zpracování tvrdých tkání**
- **zub – sklovina**



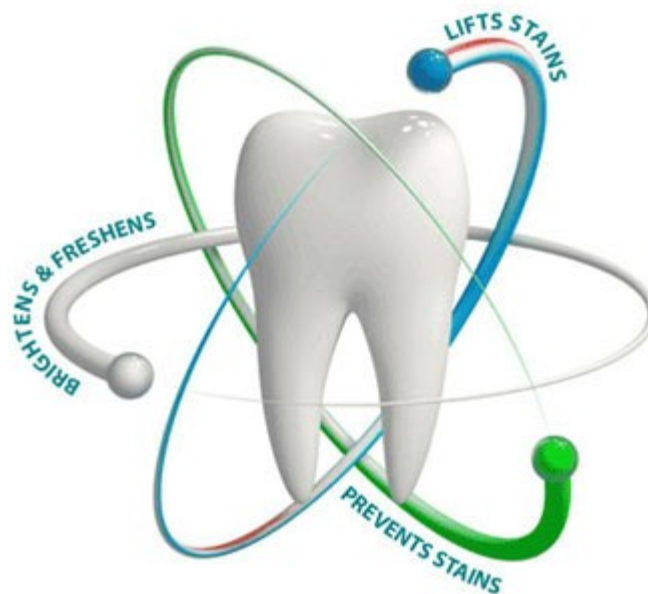

# Základy fylogeneze a srovnávací anatomie zubů

**zuby – tvrdé orgány, které derivují z ektodermu a ektomezenchymu (hlavový mezenchym)**

**tzv. **pravé zuby** (ze skloviny a dentinu) - až u čelistnatých obratlovců (Gnathostomata)**

za předchůdce zubů se považují **plakoidní šupiny u paryb**, které pokrývaly povrch těla a dutinu ústní

# Počet zubů – druhově charakteristický, variabilní, cca 15 – 170 zubů.



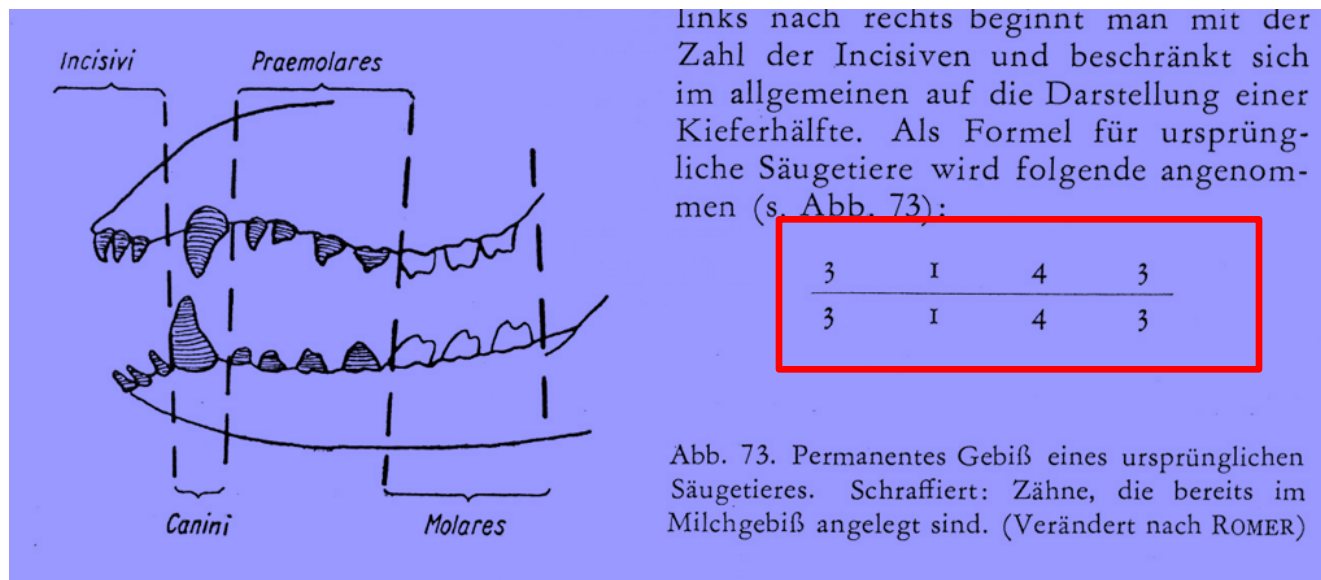

u primátů a u člověka: 32

I<sub>1</sub> I<sub>2</sub> C P<sub>1</sub> P<sub>2</sub> M<sub>1</sub> M<sub>2</sub> M<sub>3</sub>

# soubor všech zubů = dentice

U člověka je dentice

- **podle tvaru zubů: heterodontní** – zuby jsou tvarově odlišné  
(dentes incisivi, canini, praemolares a molares)
- **podle počtu výměn: difyodontní** (dentes decidui, dentes permanentes)
- **podle způsobu upevnění k čelisti: thekodontní** - vsazeny do zubních jamek

# Zub a zubní lůžko, periodontium, parodont, gingiva

## části zuby: korunka, krček a kořen

dřeňová dutina zuby - **cavum dentis**

kořenový kanálek - **canalis radialis dentis**,

Na hrotu kořene otvorem -

**foramen apicis radialis dentis**

anatomická vs **klinická** korunka,

anatomický vs **klinický** kořen



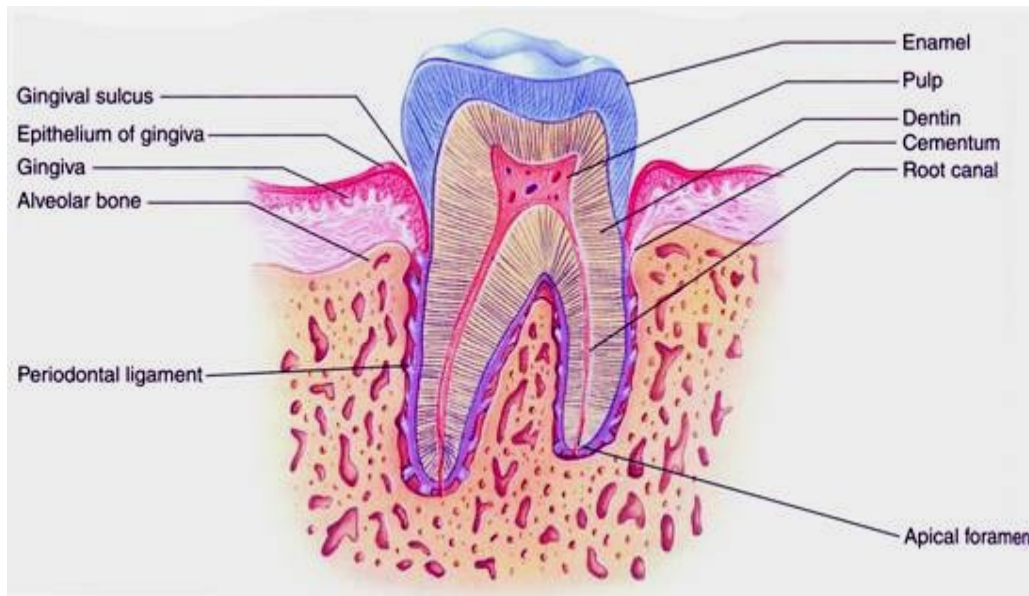

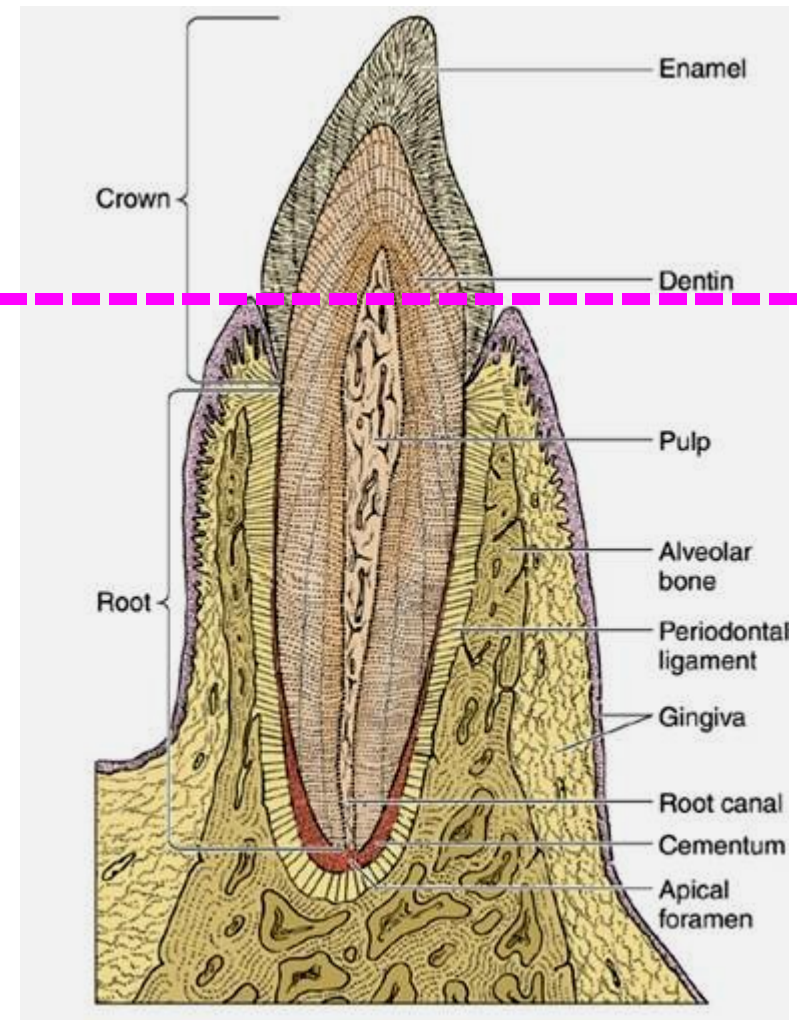

# Směry užívané při popisu zubu

koronální  
(ke korunce)

apikální  
(k hrotu kořene)

vestibulární  
(labiální, bukální)

linguální  
(palatinální)



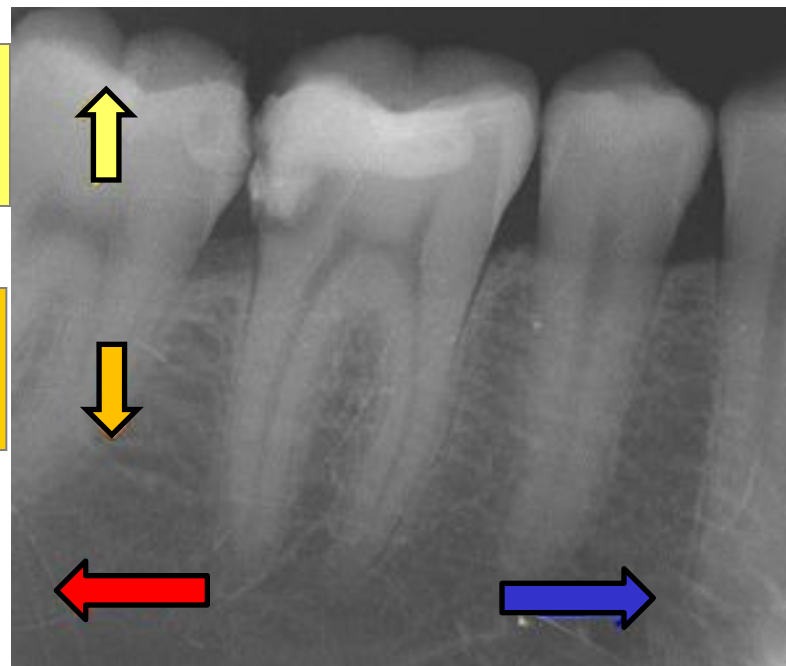

distální  
(k posl. moláru)

mesiální  
(ke střední čáře)





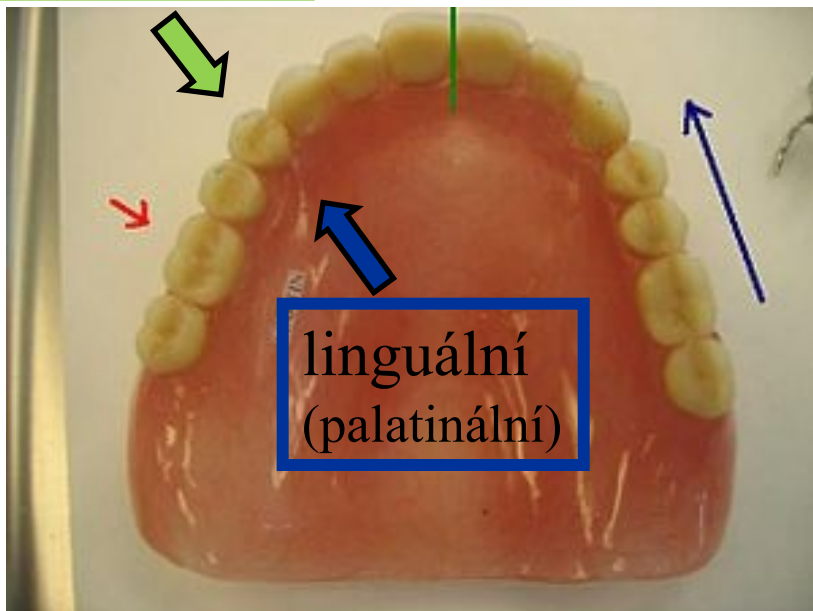

# Zub (dens)

gingiva



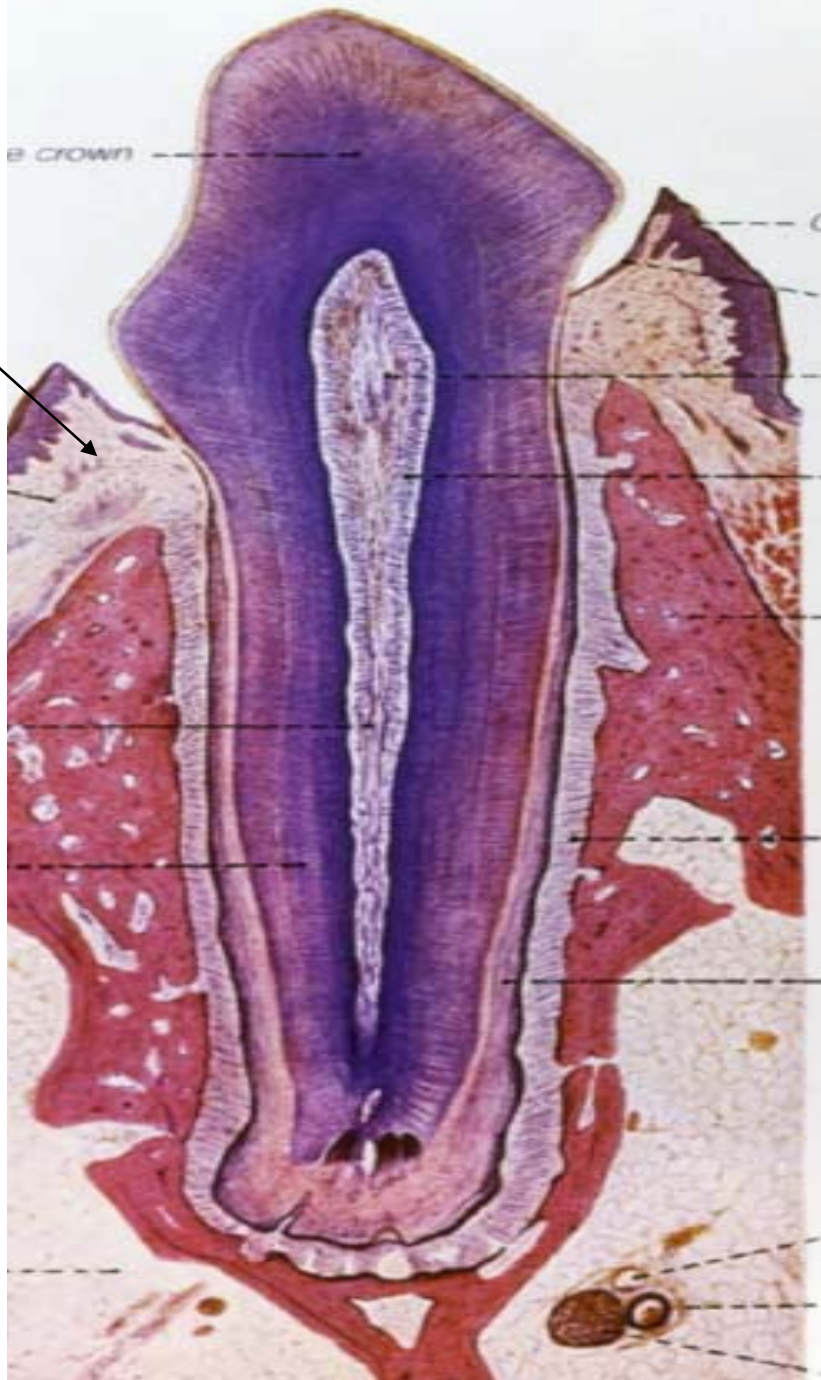

## TERMINOLOGIE:

Dentes decidui (lactei) - 20  
Dentes permanentes – 28-32

Corona dentis (korunka)  
Collum (krček)  
Radix (kořen) – 1-3  
Cavum et canalis radialis dentis  
(dutina a kořenový kanálek)  
Pulpa dentis (dřeň)  
Foramen apicis radialis (otvor  
na hrotu kořene)

Alveolus (zubní lůžko)  
(gomphosis – syndesmosis)  
Periodontium (ozubice)  
Závěsný aparát zubu

- **zubní lůžko (alveolus)** každý zub má samostatné
- **ozubice (periodontium)** - husté kolagenní vazivo, které upevňuje kořen zubu v lůžku
- **závěsný aparát zubu** = ozubice + cement zubního kořene + stěna zubního lůžka tvoří anatomicko-funkční celek
- závěsný aparát odděluje od dutiny ústní **dáseň (gingiva)**, která pevně přirůstá k povrchu krčku zubu a vytváří kolem něj **Gottliebovu epitelovou těsnicí manžetu**
- **parodont** = závěsný aparát zubu + dáseň



**periodont**  
(3)

**závěsný  
aparát**  
(2+3+4)

**parodont**  
1+(2+3+4)

1. gingiva

2. cement

3. ozubice

4. alveolus



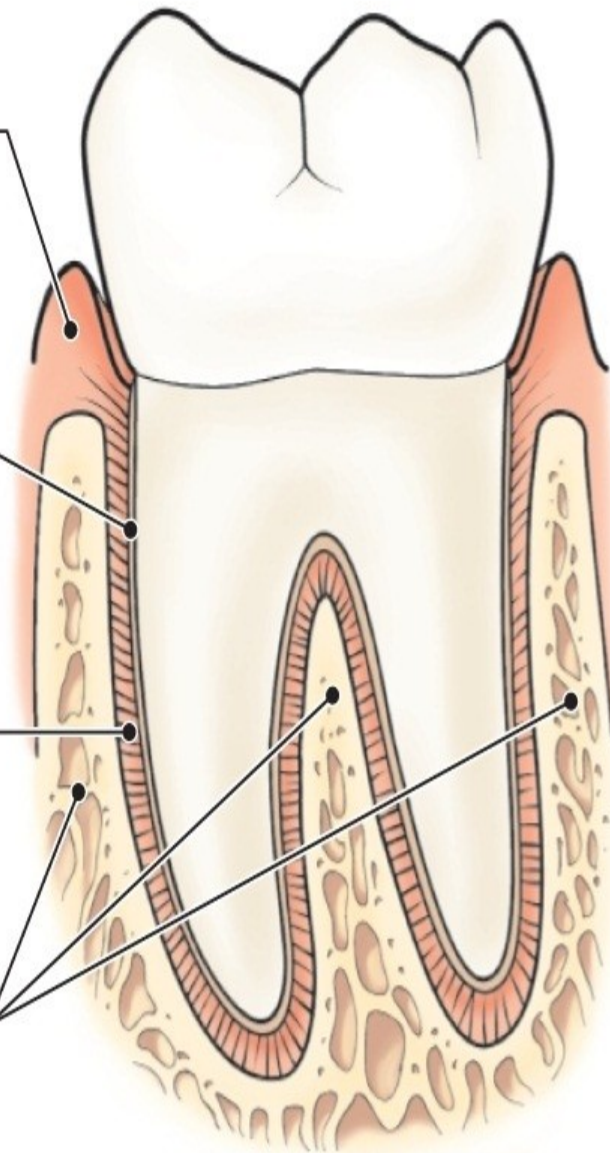

# Tkáně zubu – terminologie

## - tvrdé:

- **sklovina - email,**

subst. adamantina (ř. adamas, adamantos = ocel, diamant),  
substantia vitrea (lat. vitrum = sklenice)

- **zubovina - dentin,**

substantia eburnea (l. ebur = slonovina)

- **cement - cementum,**

substantia ossea

## - měkké:

- **zubní dřeň - pulpa dentis**

# Tkáně zubu

(a jeho okolí)

- sklovina
  - dentin
  - cement
  - pulpa
- 
- periodontium,  
závěsný aparát,  
dentogingivální  
uzávěra, gingiva



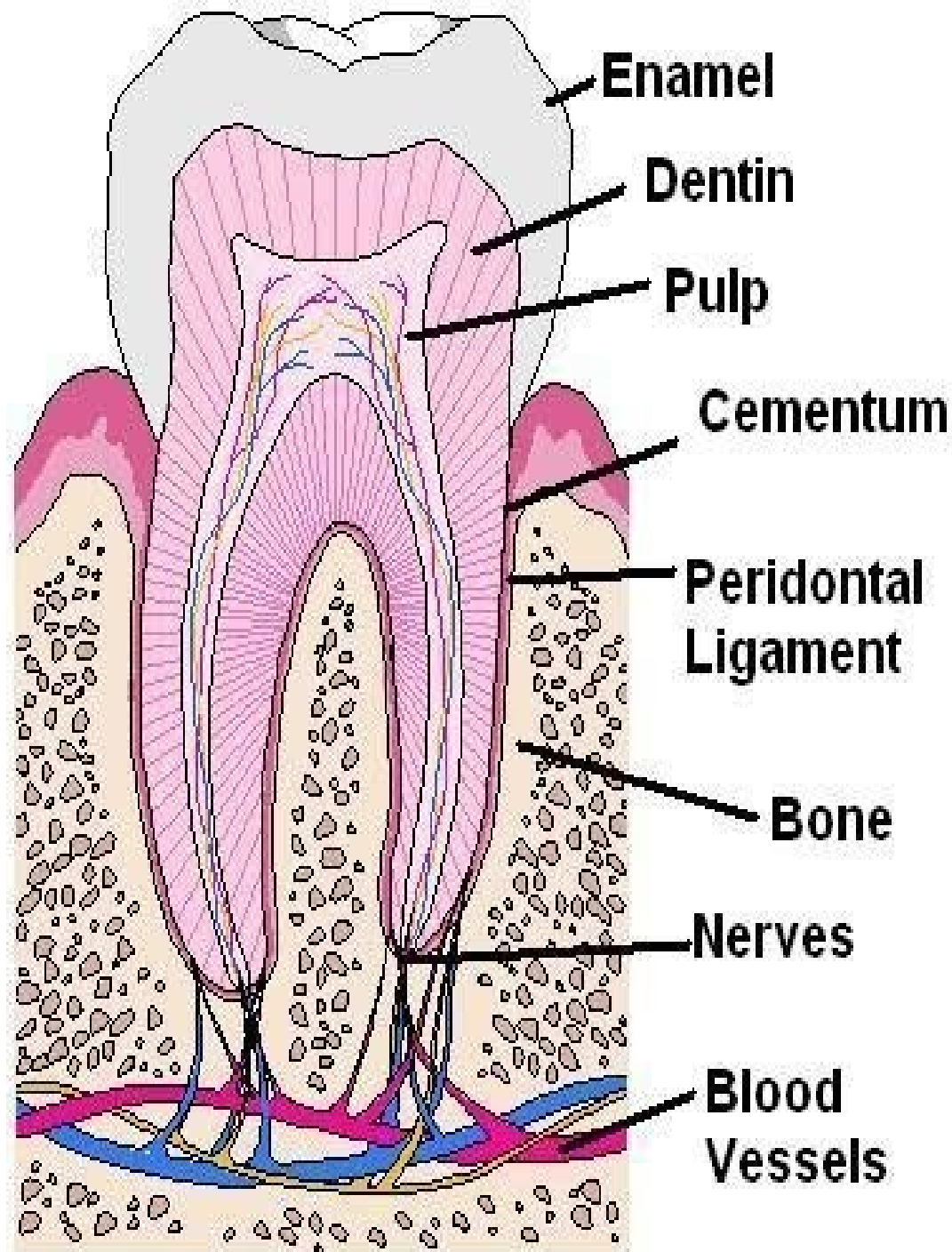

# Tvrdé tkáně zubu a lamelózní kost - srovnání

	sklovina	zubovina	cement	lamelózní kost
barva	modrobílá	nažloutlá (slonová kost)	žlutohnědá	žlutohnědá
<b>anorganická složka</b> váh. % (obj.%)	<b>95</b>	<b>70</b>	<b>61</b>	45 (23)
<b>organická složka</b> váh. % (obj.%)	<b>1</b>	<b>20</b>	<b>27</b>	30 (37)
<b>H<sub>2</sub>O</b>	<b>4</b>	<b>10</b>	<b>12</b>	25 (40)
kolagenní vlákna	žádná	ano /kolmo k dentinovým tubulům/	ano / plst' /	ano /v lamele stejným směrem/
buňky	(ameloblasty) Chybějí	odontoblasty (uloženy na pulpární straně dentinu)	cementocyty	osteoblasty osteocyty
<b>krevní cévy</b>	<b>ne</b>	<b>ne</b>	<b>ne</b>	ano (v Haversových kanálcích)
nervy	ne	ano (na začátku dentinových tubulů)	ne	ano (v Haversových kanálcích)

# Postupy užívané ke studiu mikroskopické stavby zubů

ve světelné mikroskopii se užívají:

- **zubní výbrusy**
- **obarvené řezy zhotovené z odvápněného zubu**

## Zubní výbrusy

50 - 70  $\mu\text{m}$  silné ploténky zhotovené broušením

Pomůcky: pilka, karborundový kotouček (na držáku zubní vrtačky), jemné brousky, brusné prášky a pasty

během broušení se musí ploténka svlažovat vodou

hotový výbrus se uzavře do kanadského balzámu, který se při montování nad plamenem ohřeje - tak ve výbrusu zůstanou zachovány všechny dutinky a kanálky

příprava výbrusu vyžaduje velkou zručnost



# zubní výbrusy







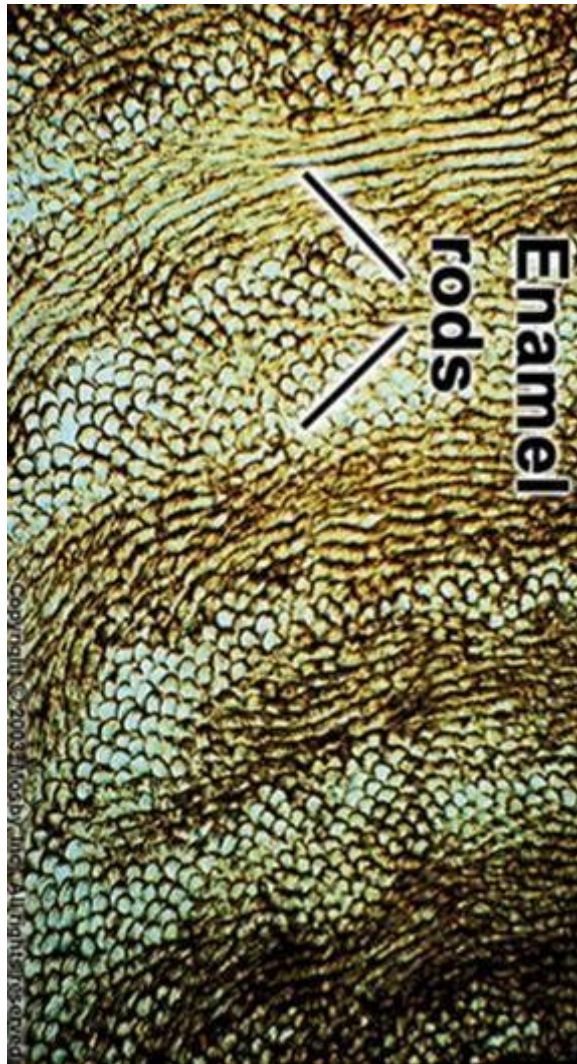

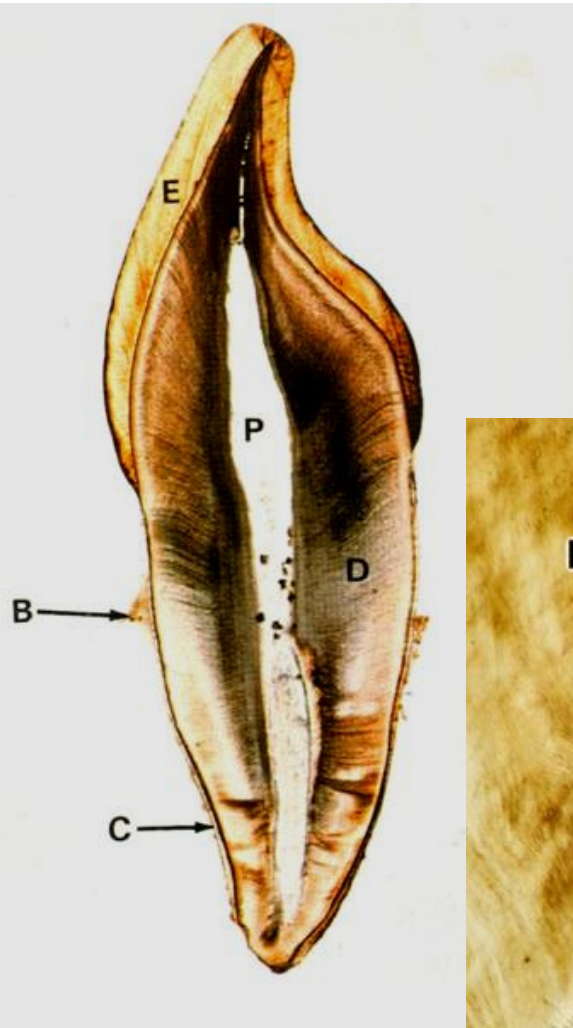

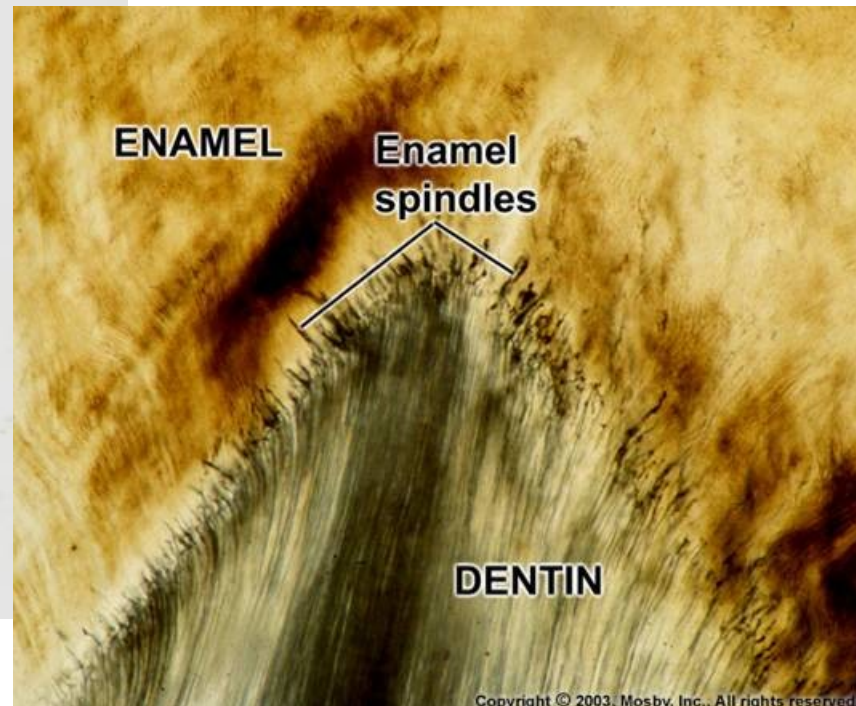

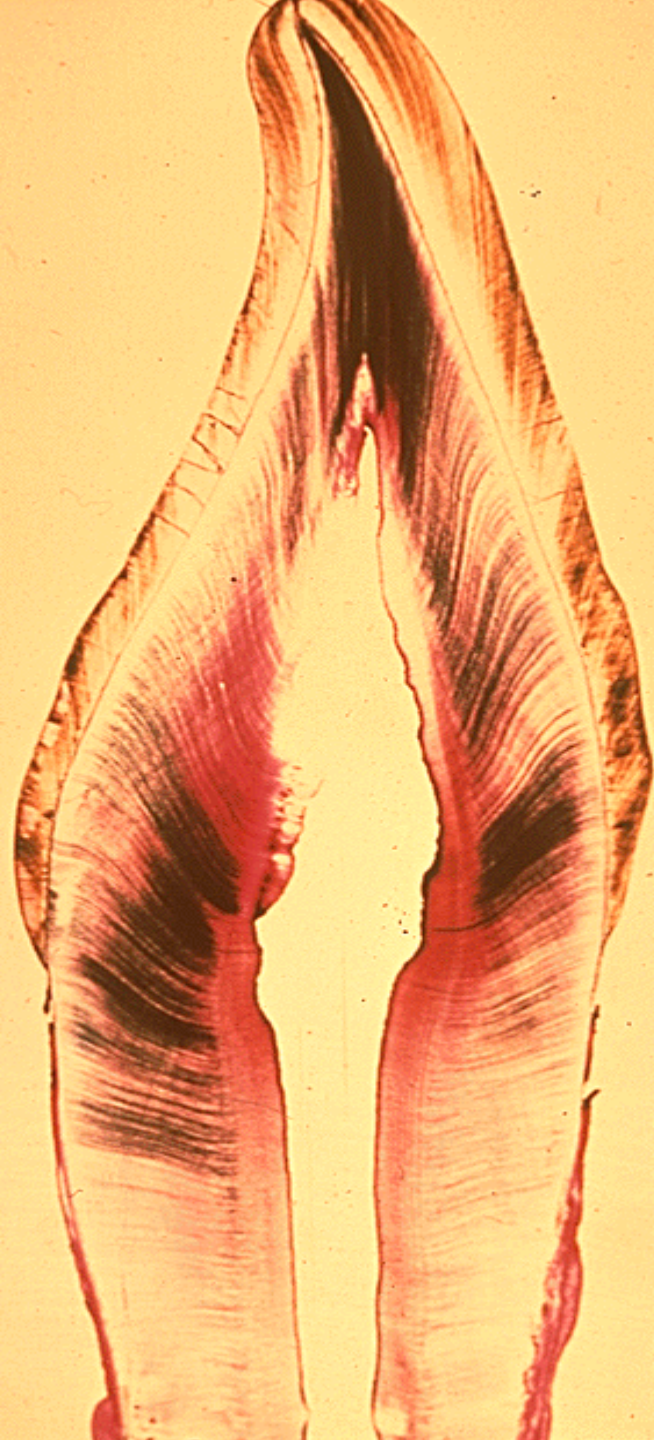

# Zub - výbrus

cement



sklovina



dentin



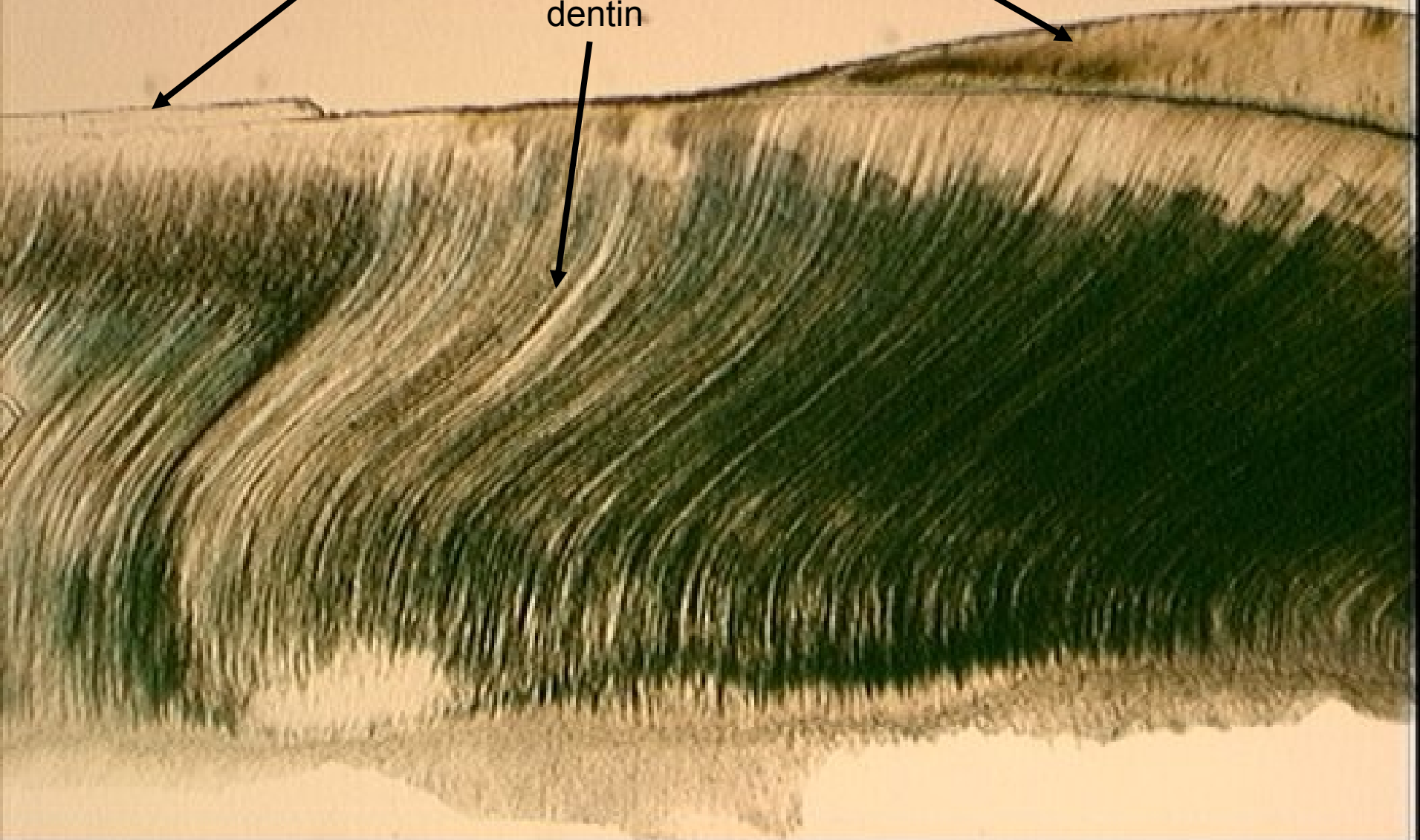

## Obarvené řezy z odvápněného zubu

příprava zdlouhavá: odvápnění zubu, zalití zubu, zhotovení a obarvení řezů

**odvápnění - dekalifikace zubu:** odvápněvací činidla převedou nerozpustné vápenaté soli (fosfát a karbonát) na soli ve vodě rozpustné  
doba potřebná k odvápnění závisí na velikosti objektu a na druhu dekalifikační tekutiny a činí několik **dnů až týdnů**

### dekalifikační tekutiny:

- **kyseliny** (např. 5 % kyselina dusičná, 5 % kyselina trichlóroctová a 22 - 23 % kyselina mravenčí) - **1 týden**
- **komplexotvorné sloučeniny** - EDTA - etyléndiamintetraoctová kyselina (Chelaton, Komplexon) - **2 až 8 týdnů**,  
velmi dobře zachovávají strukturu tkáně i její barvitelnost

**zalití** - celoidin nebo celoidin-parafin

**krájení** - sáňkový mikrotom (odvápněný zub lze zmrazit a krájet na zmrazovacím mikrotomu); řezy se barví Harrisovým hematoxylinem a eozinem



**obarvený řez z odvápněného zubu**

**vs. výbrus zubu**



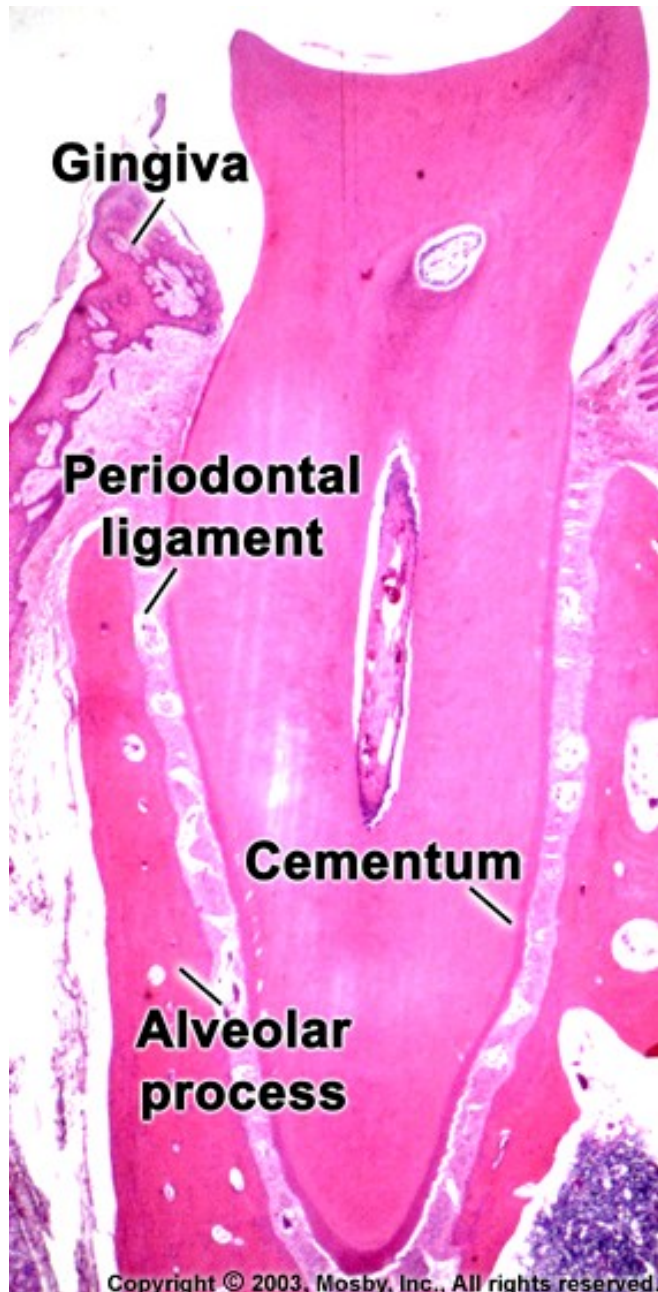

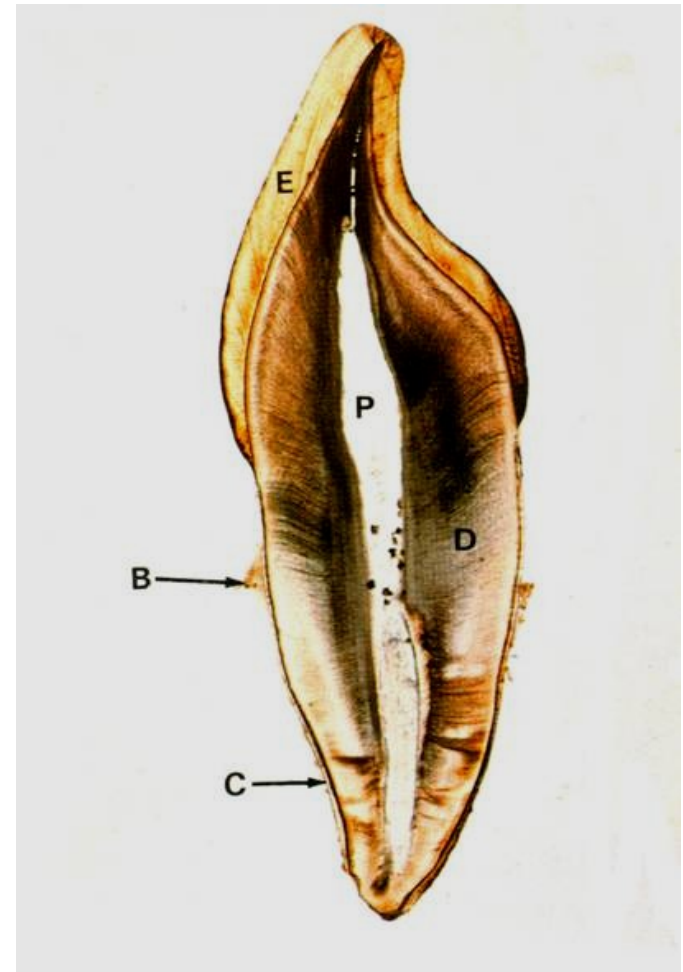

na výbrusech - nejsou zachovány měkké tkáně

na odvápněných zubech schází sklovina

# Zub – kořen



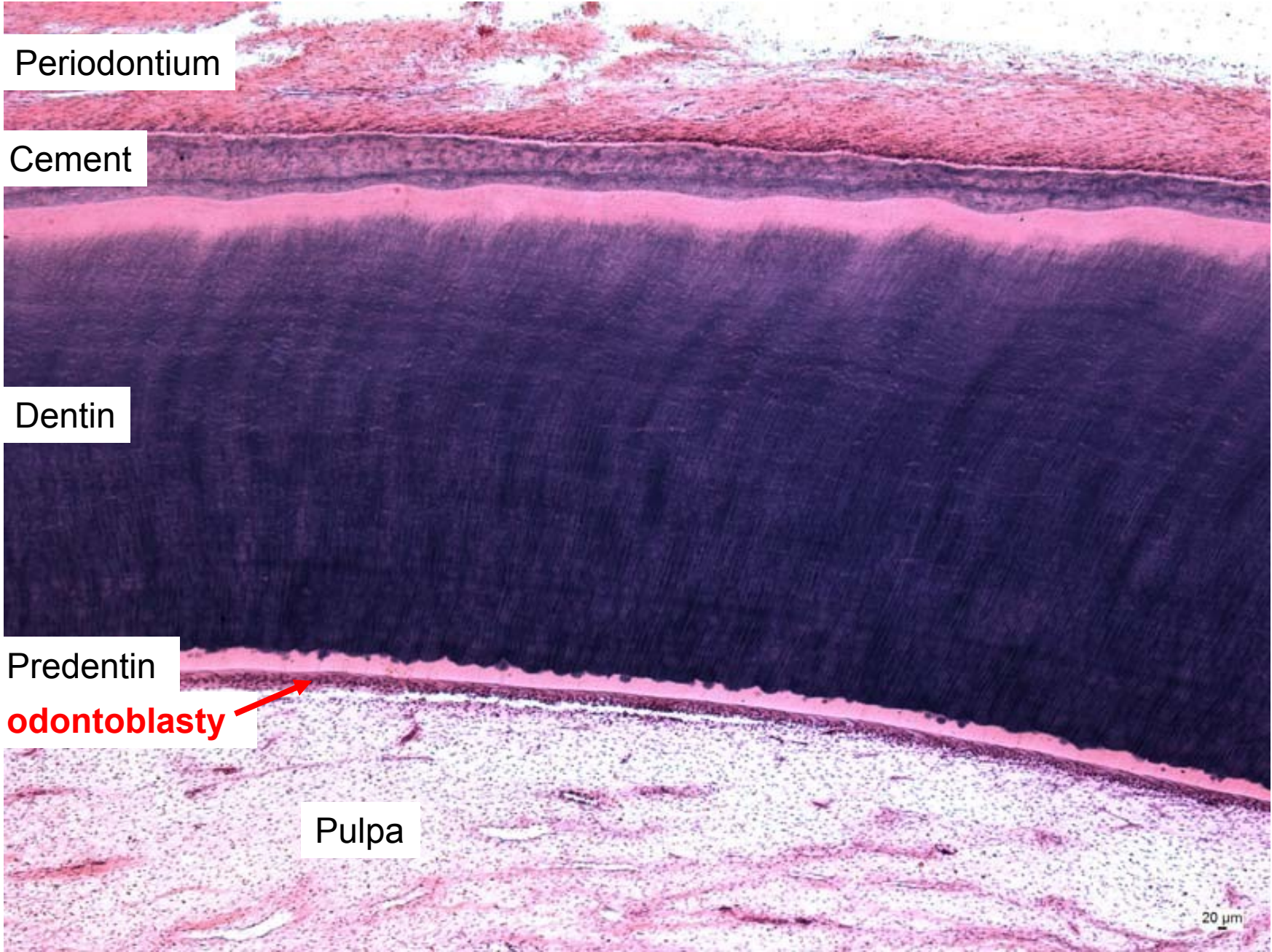

Periodontium

Cement

Dentin

Predentin

**odontoblasty**

Pulpa





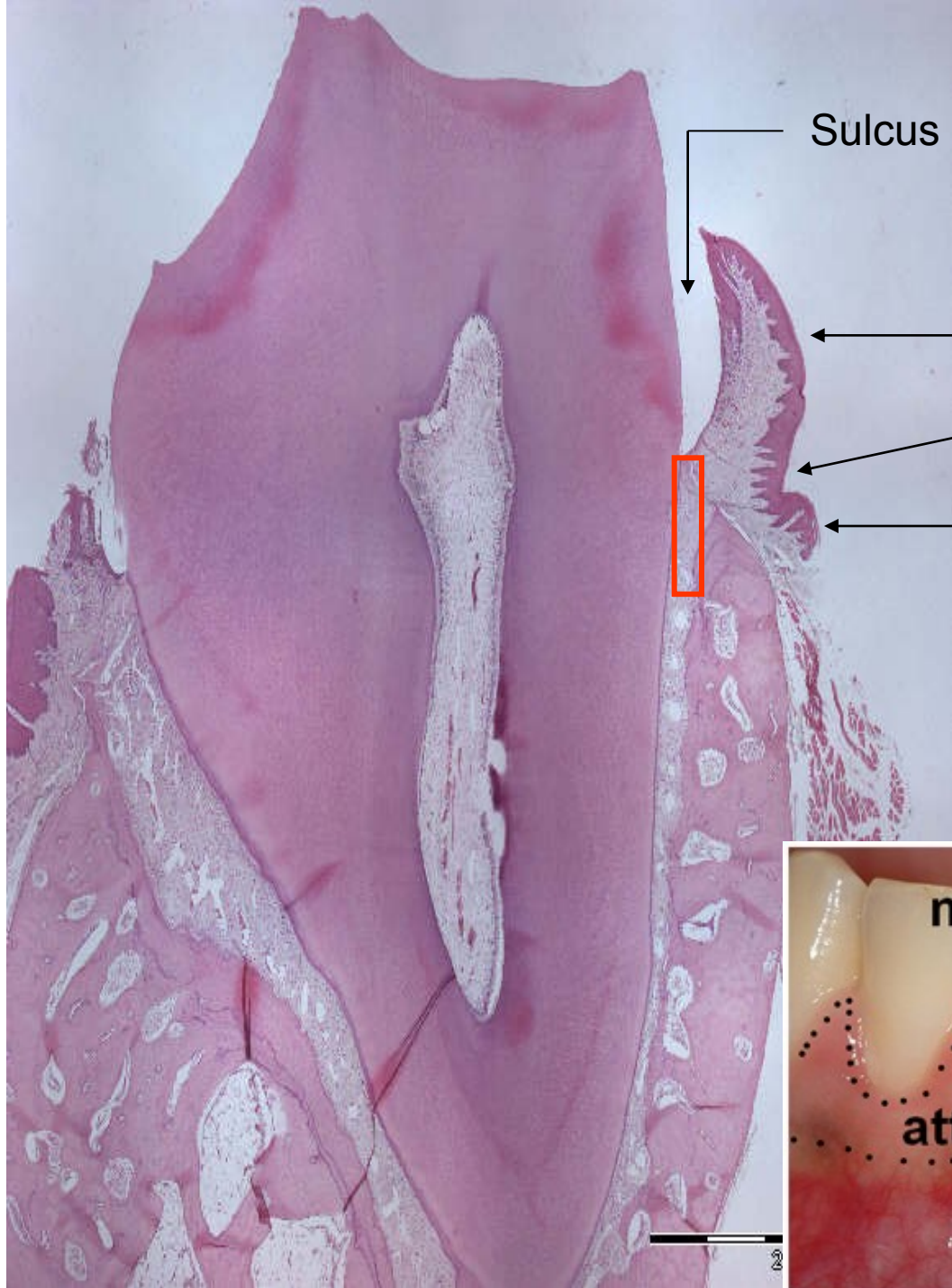

Sulcus gingivalis

Gingiva libera (1)

Paramarginální rýha

Gingiva affixa (2)

Gingivodentální uzávěra  
(Gottliebova těsnící epitelová  
manžeta)



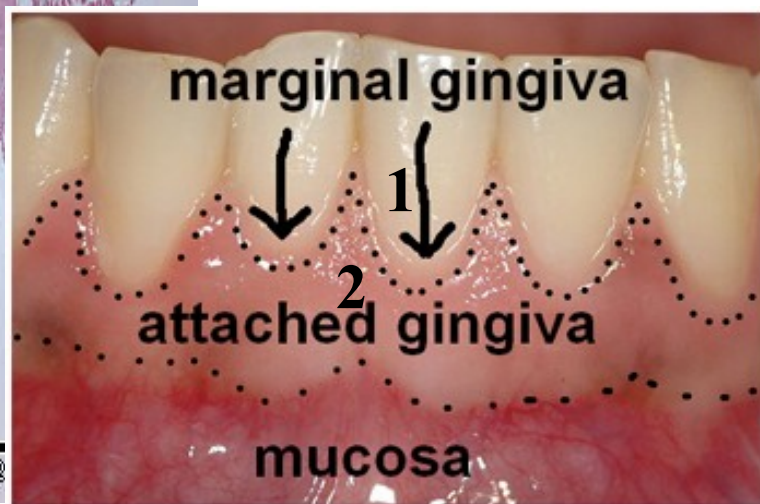

marginal gingiva

attached gingiva

mucosa



# Gingiva

Okraj gingivy probíhá obloukovitě koronálně od cementosklovinné hranice.

Fyziologicky je světle růžová.



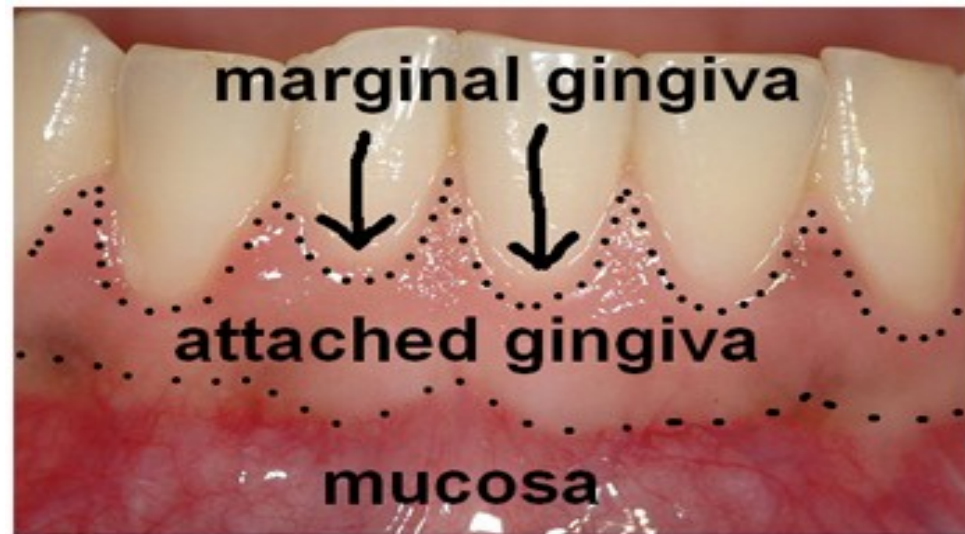

- **Marginální (volná) gingiva**

je krajní část gingivy o výšce 1–2 mm lemující zub kolem dokola.

- **Připojená gingiva**

je široká 1–9 mm a pevně fixována k periostu alveolární kosti, není tedy pohyblivá vůči podkladu, a dále přechází do volné alveolární sliznice (tmavší).

- **Interdentální gingiva (mezizubní papila)**

zaujímá prostor mezi dvěma zuby. Tato část neobsahuje keratinizovaný epitel. Ostatní gingiva je keratinizovaná.

# Periodontální ligamenta

(závěsný aparát zubu)

1. Transseptální

2. Gingivální

a) dentinogingivální

b) alveologingivální

c) circumferenciální

3. Alveolární

a) hřebenová

b) horizontální

c) šikmá

d) apikální

4. Interradikulární



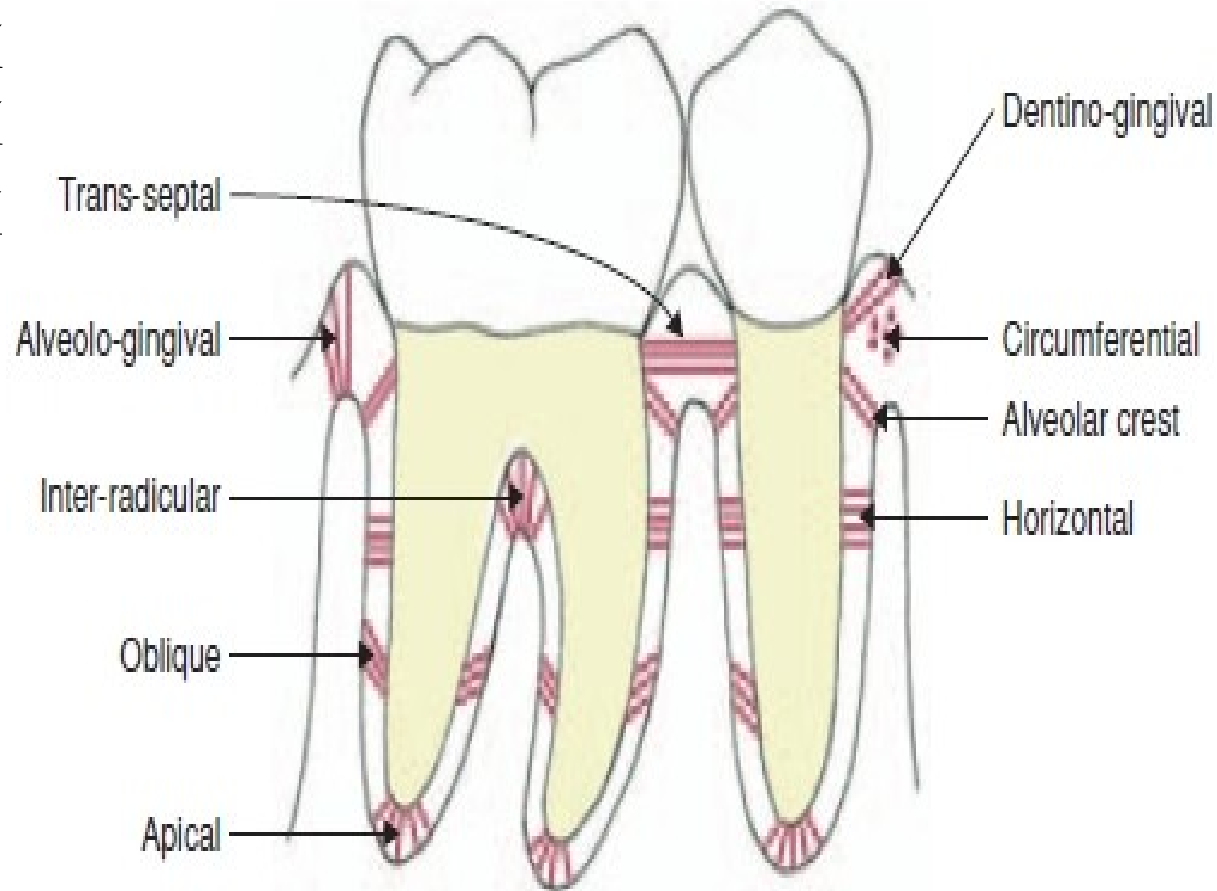

# Gingivodentální uzávěra

(Gottliebova epitelová manžeta)





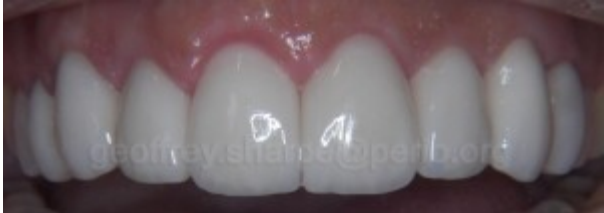

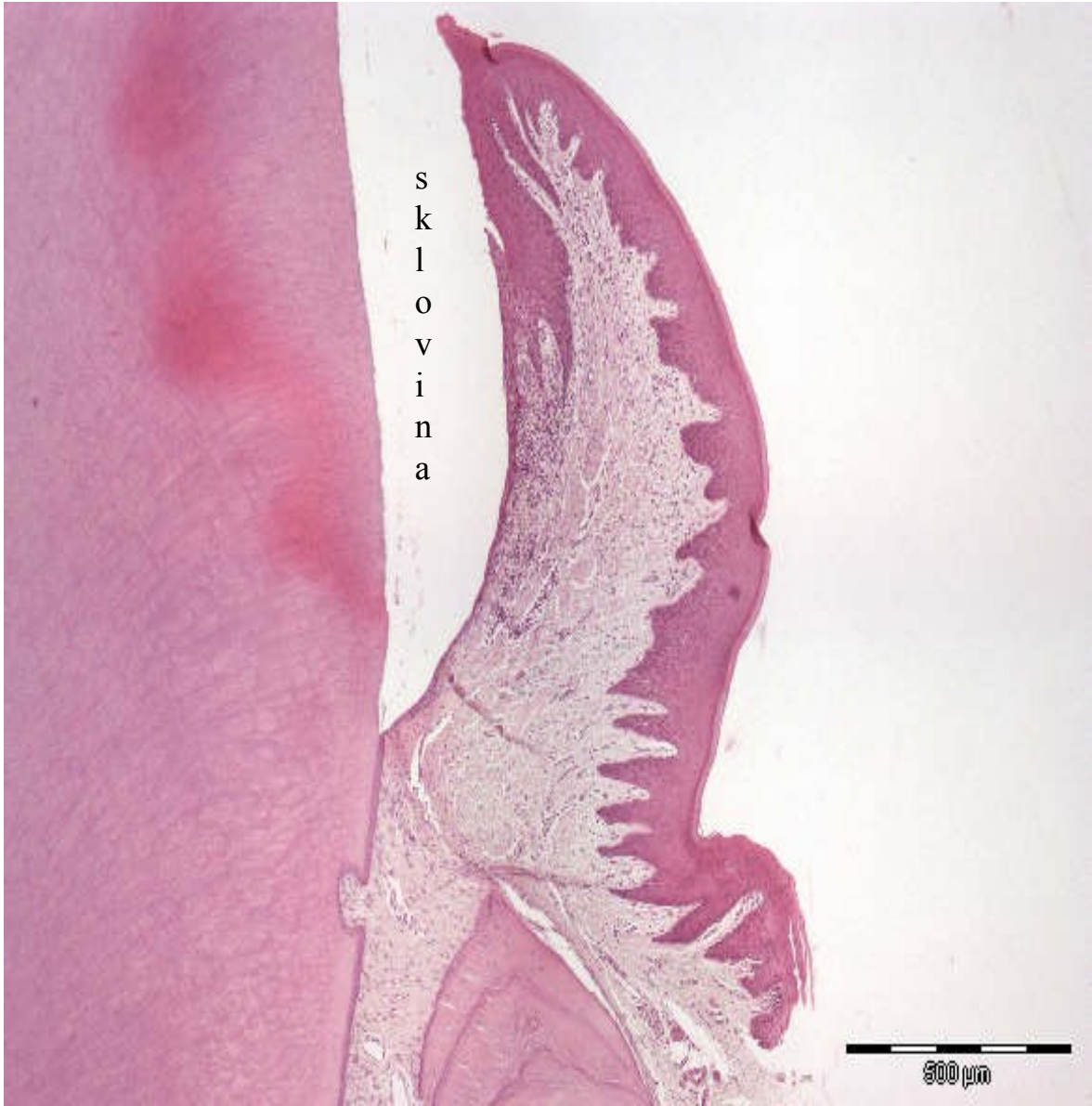

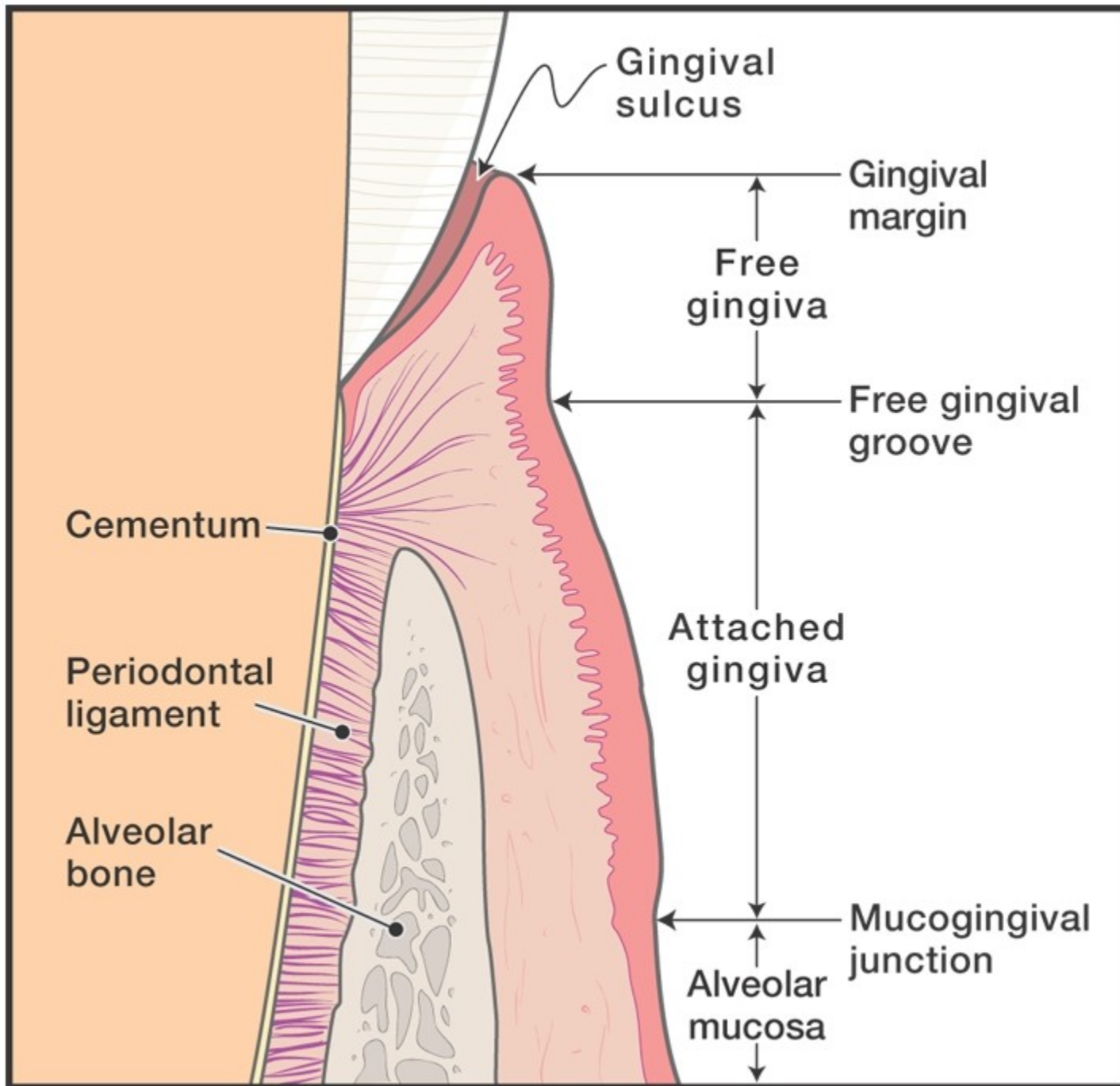

# Spojovací epitel



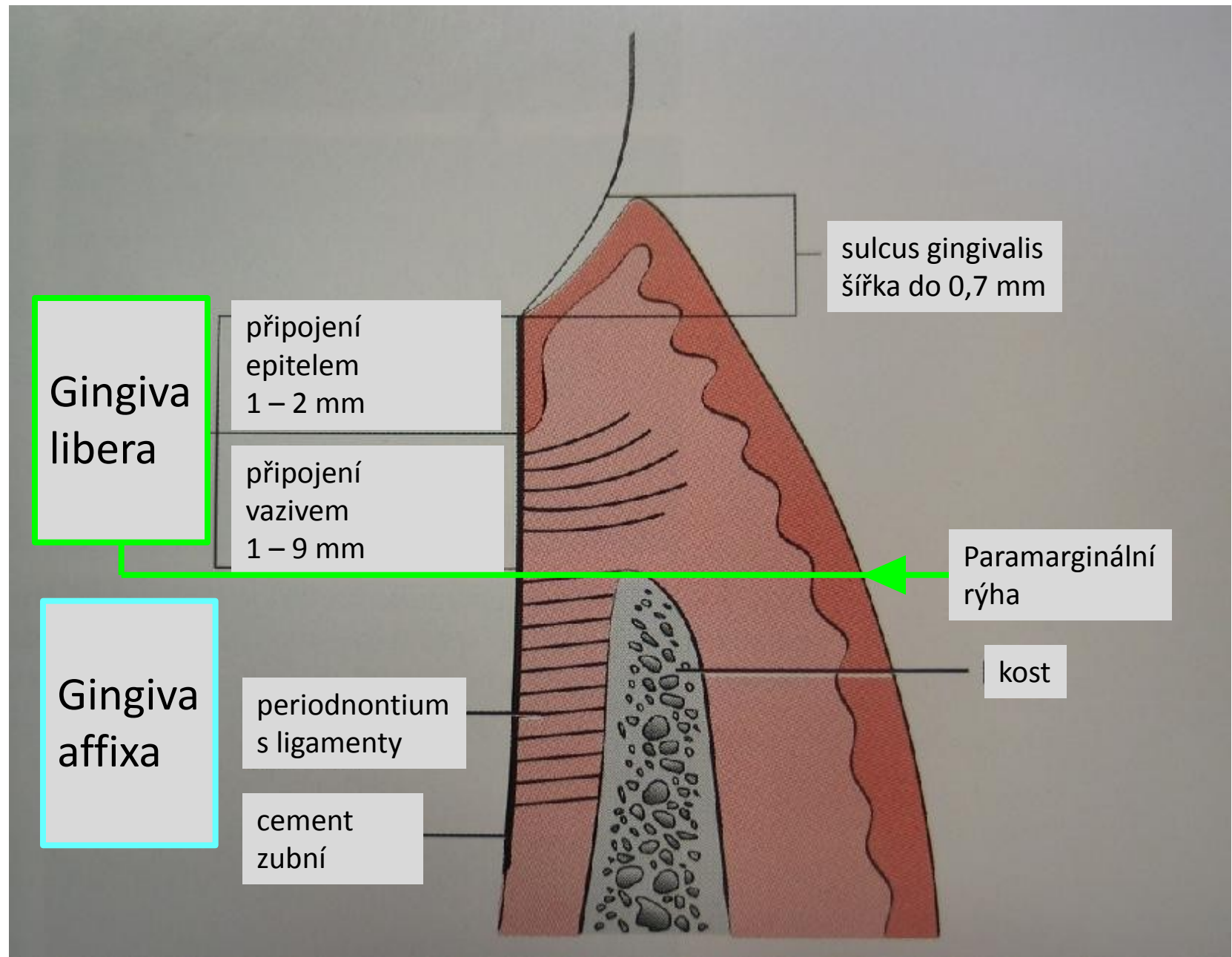

## Cementosklovinná hranice (3 způsoby spojení)

**přesah cementu na  
sklovinu  
60 %**



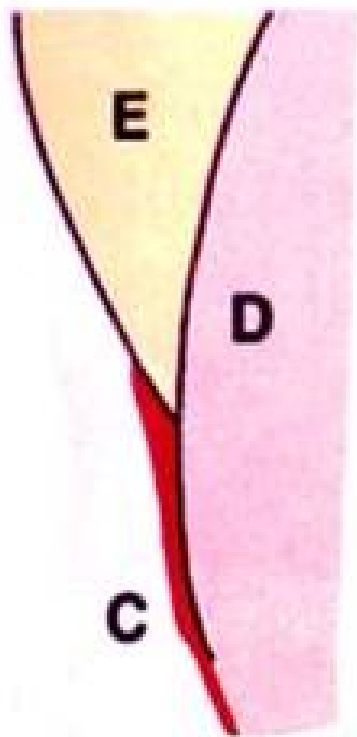

**v ostré linii  
30 %**

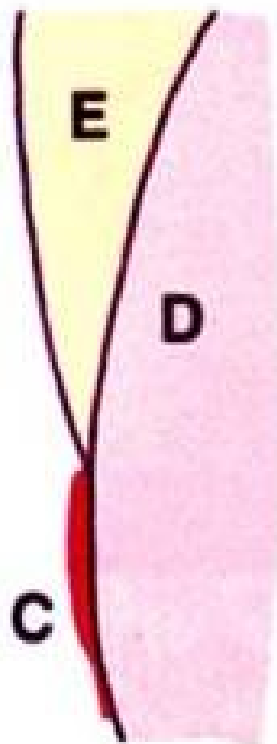

**s mezerou  
10 %**





# Příčný řez zubem



DENTIN

CEMENT

PERIODONTIUM

KOST



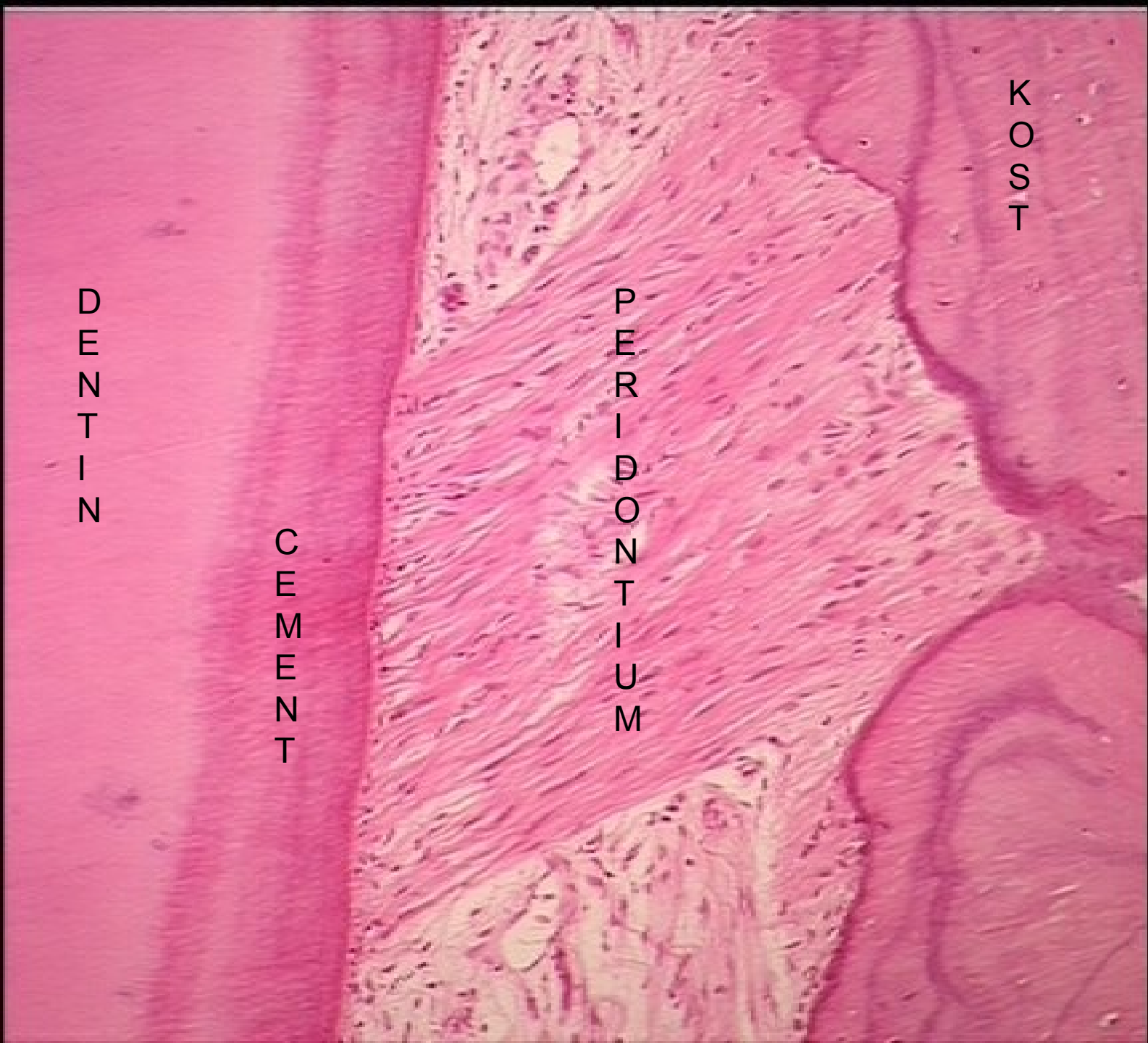

# Sklovina – enamelum

(email, substantia adamantina, substantia vitrea)

velmi tvrdá **nebuněčná hmota**, která kryje anatomické korunky na řezacích hranách nebo kousacích ploškách tloušťka až 2,5 mm v oblasti zubního krčku pouze 100  $\mu\text{m}$

**fyzikální vlastnosti:** průsvitná (index lomu 1,62), vysoká odolnost vůči abrazi

barva **v odstínech bílé** - závisí na tloušťce a stupni mineralizace (šedobílá na hrotech zubů, bílá ve střední části korunky, směrem ke krčku nažloutlá – prosvítá barva dentinu)

povrchová sklovina **tvrdší, hustší a méně porézní** než v hloubce, tvrdost se snižuje také od povrchu k dentinosklovinné hranici a od kousacích plošek směrem ke krčku

tvrdost skloviny cca jako **křemen** (7 pozice ve škále tvrdosti minerálů)



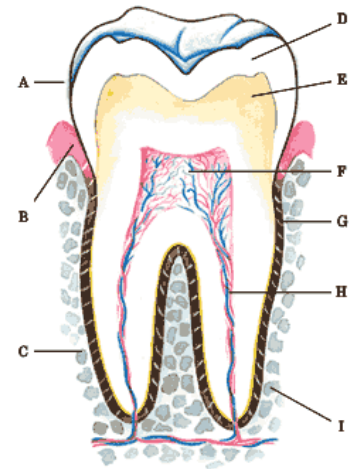

## Mikroskopická stavba

skládá se ze **sklovinných hranolů** – **prizmat** , oddělených asi 1  $\mu\text{m}$  širokými proužky zvápenatělé **interprizmatické substance**

hranoly probíhají od dentinosklovinné hranice až k povrchu skloviny



Copyright © 2003, Mosby, Inc., All rights reserved.



u člověka hranoly mají komplikovaný tvar a jeví se jako podélně seříznuté nebo vykrajované válce, jejichž profily na příčných řezech připomínají **klíčovou díрку** nebo **podkovu**



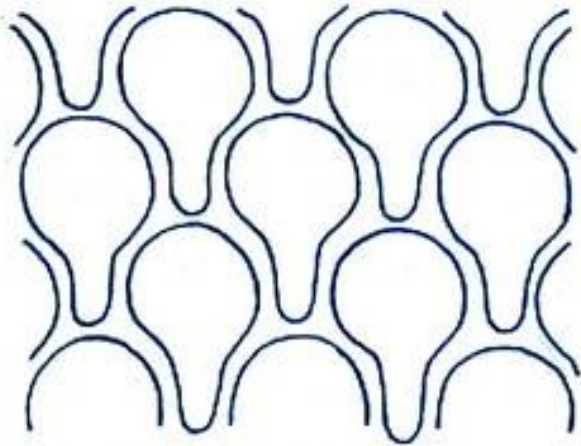

Tvar klíčové dírky

Podkovovitý tvar

konkavity a konvexity sousedních prizmat zapadají přesně do sebe

průměrná tloušťka prizmat činí 2–5  $\mu\text{m}$



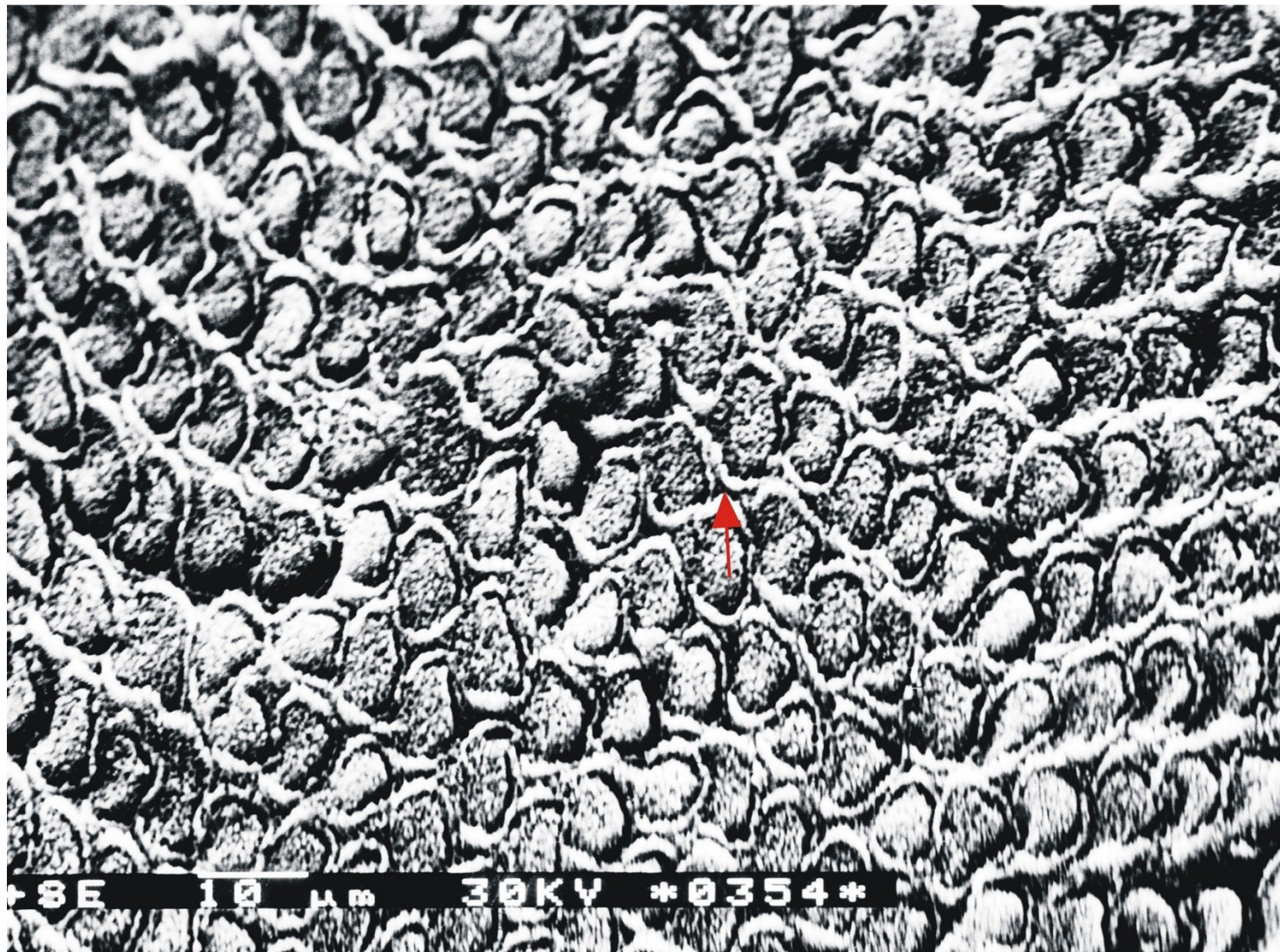

Příčný lom sklovinnými prizmaty  
Interprizmatická substance – šipka.  
SEM, primární zvětšení 3 000x



**prizma** se skládá z krystalků **hydroxylapatitu**, probíhají hranolem podélně dohromady je stmeluje proteinová matrix

složení a stavba interprizmatické substance se podobá skladbě prizmat s tím, že hydroxylapatitové krystalky jsou postaveny šikmo nebo napříč



# Průběh sklovinných hranolů

značně komplikovaný

v okrajových částech – při povrchu a dentinosklovinné hranici probíhají **radiálně** ve střední zóně skloviny se však **kolem sebe ovíjejí**

tomu na šikmo osvětlených podélných výbrusech zubem odpovídá střídání světlejších a tmavších **radiálních proužků -**

**Hunter Schregerovy**

**tmavé proužky = diazóny**  
/ příčné průřezy hranolů

**světlé proužky = parazóny**  
/ podélné průřezy hranolů

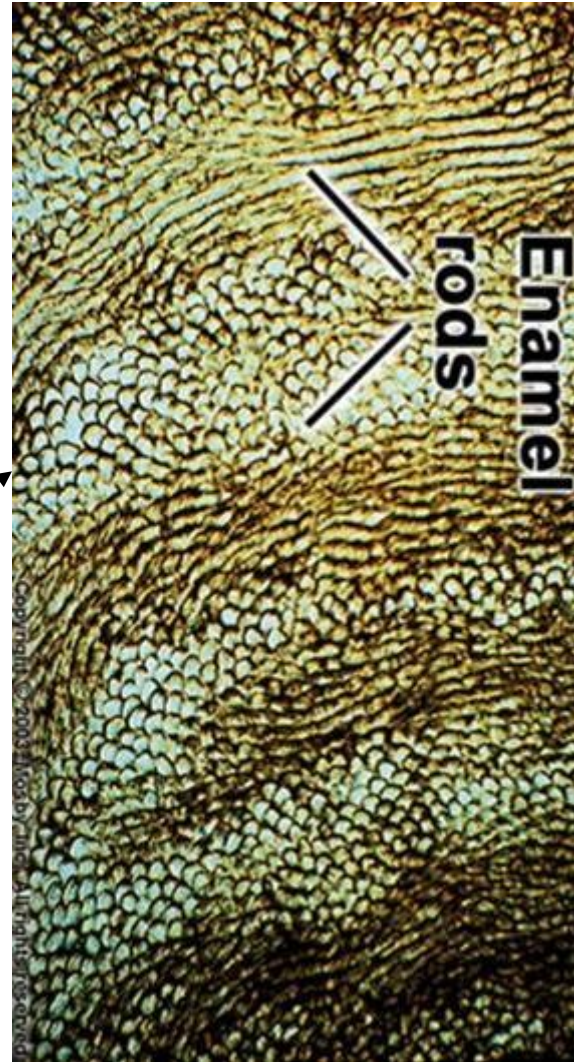

## Retziusovy inkrementální čáry

jsou projevem periodického střídání sekreční aktivity ameloblastů (za vývoje)

**na podélných výbrusech:** tmavé vertikální linie začínající při dentinosklovinné hranici, které končí na povrchu skloviny v horizontálně uspořádaných vroubcích – zvaných **perikymata**



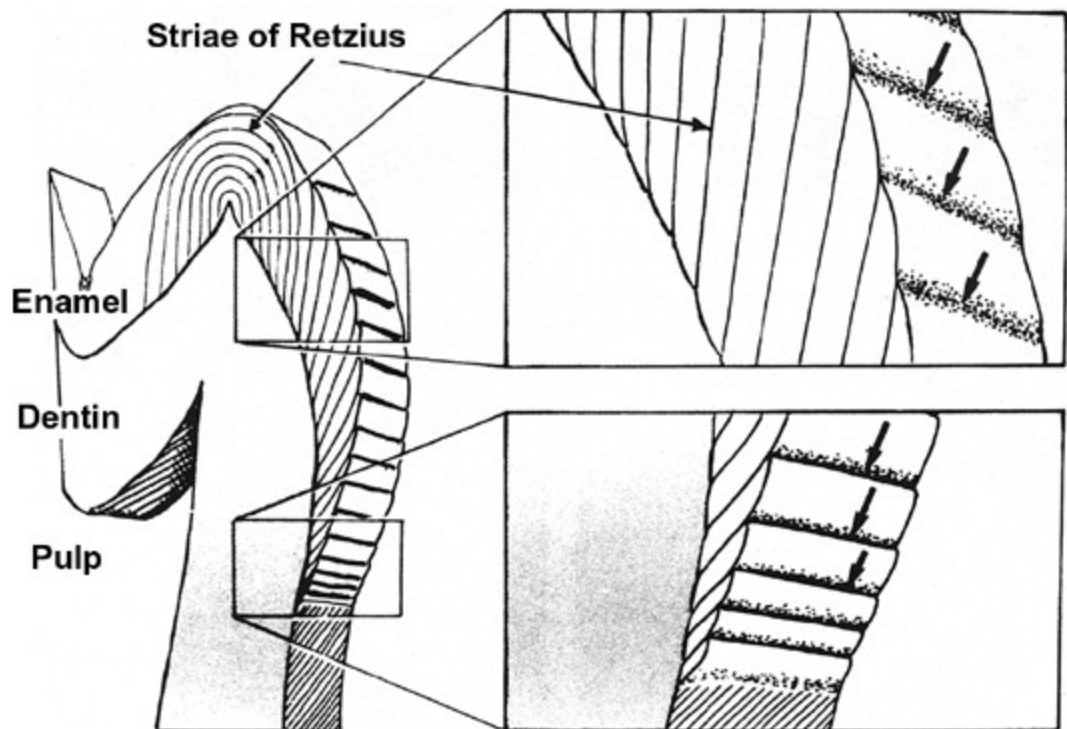

Copyright © 2003, Mosby, Inc., All rights reserved.



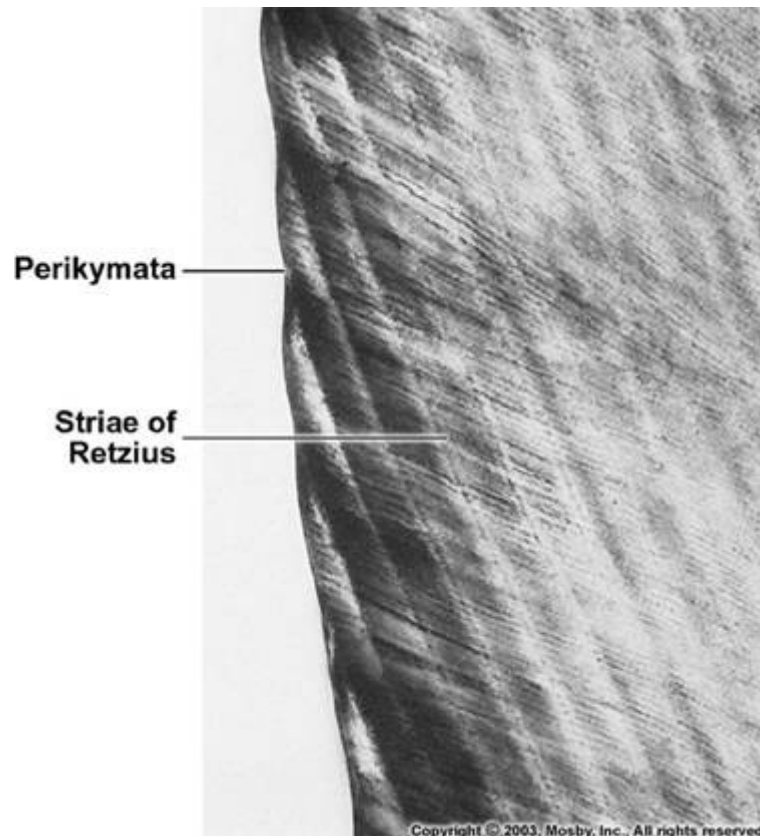

Copyright © 2003, Mosby, Inc., All rights reserved.

**na příčných výbrusech:** tmavé koncentrické linie u dočasných zubů – **linea neonatorum**



# Aprizmatická sklovina

asi 30  $\mu\text{m}$  tlustá vrstvička skloviny na povrchu korunky bez prizmat

je tvrdší a více mineralizovaná, obsahuje více fluoru



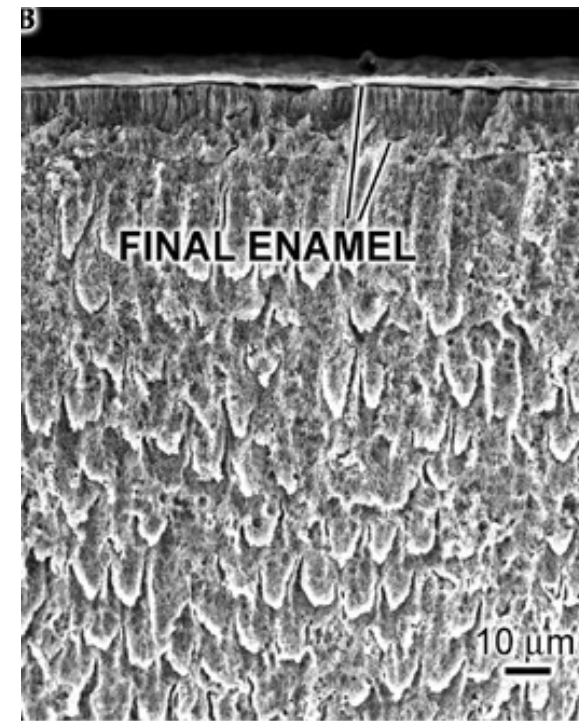

Copyright © 2003, Mosby, Inc., All rights reserved

Aprizmatická sklovina na labiální ploše dočasného frontálního zubu blízko okluze. Lom. SEM, primární zvětšení 2 000x

## Cuticula dentis /Nasmythova blanka/

asi **1  $\mu\text{m}$  tlustá blanka z proteinů a polysacharidů**

vzniká splynutím primární a sekundární kutikuly za vývoje zubu, snadno podléhá abrazi

u trvalých zubů přítomny zbytky (při krčku)

## Dentino-sklovinná hranice

vykazuje mělké vroubkování, na dno miskovitých vroubků inzerují svazky sklovinných hranolů



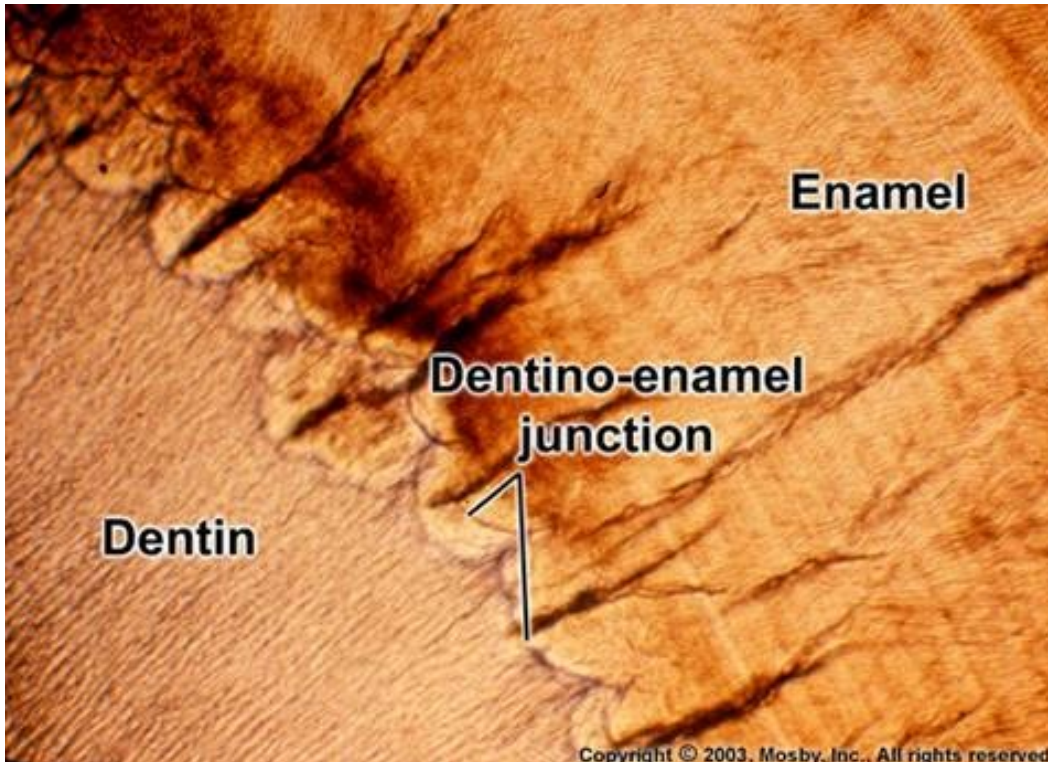

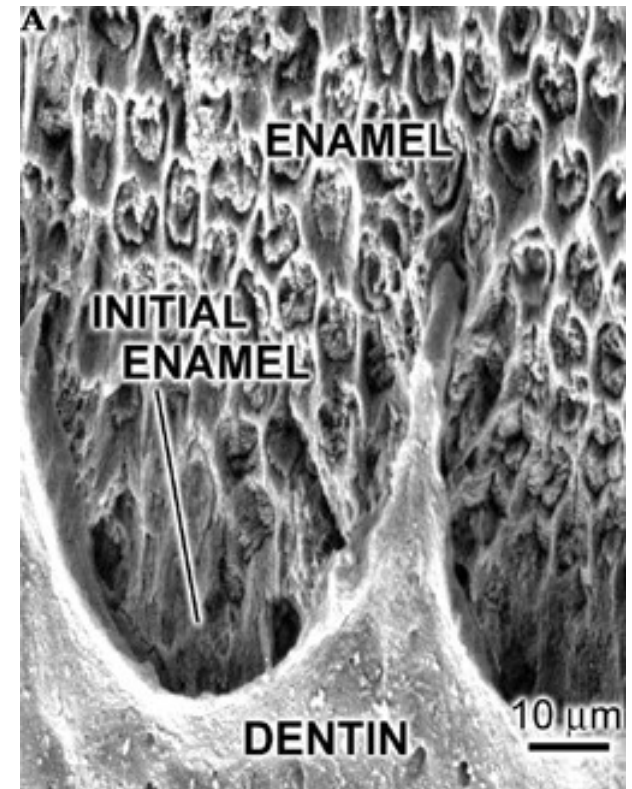

## Regenerace skloviny

není možná

za vývoje zanikly sklovinotvorné buňky (vnitřní **ameloblasty** sklovinného orgánu)  
zubním kazem či jinak poškozená sklovina se nahrazuje plombami

## Věkové změny skloviny

- **chemické složení**
- **barva skloviny** - **pigmentace skloviny** (inkorporace organického materiálu do skloviny, tloušťnutím dentinu a jeho tmavnutím)
- **permeabilita emailu** - s věkem se snižuje, krystality během života rostou a zmenšují se póry mezi nimi

## Hypoplazie skloviny

**projevy:** drobivost - poruchy mineralizace, fisury a jamkovité defekty v korunce, anomální modelace korunky

**příčiny:** alterace činnosti ameloblastů nebo předčasné ukončení jejich činnosti

- **horečnaté stavy**
- **medikace tetracyklinových antibiotik** (jsou inkorporována do vápenatějších tkání)
- **dlouhodobý zvýšený přívod fluoridů** - při 5 násobném zvýšení hodnot fluoridů v pitné vodě než připouští norma)

A close-up photograph of a person's mouth, showing a wide smile with bright, white teeth and pink lips. The image is centered on the teeth, which are slightly uneven in alignment, suggesting a dental or orthodontic context. The background is a soft, out-of-focus skin tone.

*Děkuji za pozornost*



# Zubní kaz (caries dentis)

**destruktivní a progredující patologický proces,  
charakterizovaný fokální demineralizací tvrdých tkání zubu**

➤ **onemocnění pandemické** - postihuje více než 90% populace planety a téměř 100% populace Evropy (epidemiologické studie - vztah mezi výskytem zubního kazu a socioekonomickou stratifikací společnosti)



➤ **etiologie: multifaktoriální - kariogenní bakterie**, rasové a dědičné dispozice, složení diety, malnutrice, úroveň zubní hygieny, přítomnost zubního plaku, i dostupnost a kvalita stomatologické péče

vývojové defekty skloviny a cementu a vyšší stupeň abraze zubů

➤ **postižené tkáně:** sklovina nebo obnažený cement; postupuje do hloubky na dentin a může vést k úplné **destrukci zubu** postihuje dočasnou i trvalou dentici, zpravidla se vyskytuje bilaterálně zuby na maxilárním oblouku kazem postiženy častěji než zuby dolní

➤ **reakce zubních tkání na kaz:** 1) tvorba **terciárního dentinu**, 2) **hyperémie dřeně**, 3) **pulpitida** s následnou **nekrózou dřeně** = devitalizace zubu

**zánět**, komplikující hluboký kaz, se může rozšířit **do okolí zubu**

neléčený zubní kaz vede v konečném důsledku ke **ztrátě zubu**

# Klinický průběh zubního kazu

**akutní kaz (caries acuta)** - rychlý průběh, kazivé hmoty měkké, kašovitě konzistence, světle-žluté barvy, rychle se šíří do hloubky nebo šířky  
onemocnění dětí a mladých dospělých jedinců

**chronický kaz (caries tarda)** - průběh pomalejší, kazivé hmoty jsou hnědé, onemocnění dospělého věku, částečná sanace tvorbou terciárního dentinu

# Topografie zubního kazu

## Kazy korunky zubu

- **fisurální kaz** - vzniká v reliéfních rýhách abrazí nedotčené - nebo málo abradované skloviny na okluzních plochách zubů hlavně u mladých jedinců

vzniknout také v patologických puklinách, štěrbinách a trhlinách korunky při mikrotraumatizaci zubů nebo na bázi hypoplazie kterékoli období lidského věku

- **okluzní kaz** - na okluzní ploše korunky laterálních zubů výrazněji postižených abrazí hlavně u starších jedinců



- **aproximální kaz** - meziální nebo distální plochu zubních korunek  
nejčastější typ zubní kazu  
výskyt- kterékoliv věkové období

## **Kazy krčku a kořene**

v rámci nebo jako následek parodontopatií -  
když se obnaží části zubů původně kryté a chráněné  
dásní a kostí alveolárního výběžku

## Regenerace skloviny

není možná

za vývoje zanikly sklovinotvorné buňky (vnitřní **ameloblasty** sklovinného orgánu)  
zubním kazem či jinak poškozená sklovina se nahrazuje plombami

## Věkové změny skloviny

- **chemické složení** - sklovina dočasných zubů obsahuje více N-sloučenin než u zubů trvalých
- **barva skloviny** - **pigmentace skloviny** (inkorporace organického materiálu do skloviny, tloušťnutím dentinu a jeho tmavnutím)
- **permeabilita emailu** - s věkem se snižuje, krystality během života rostou a zmenšují se póry mezi nimi

## Hypoplazie skloviny

drobivostí - poruchy mineralizace, fisury a jamkovité defekty v korunce, anomální modelací korunky

**příčiny: alterace činnosti ameloblastů nebo předčasné ukončení jejich činnosti**

- **horečnaté stavy**
- **medikace tetracyklinových antibiotik** (jsou inkorporována do vápenatějších tkání)
- **dlouhodobý zvýšený přívod fluoridů** - při 5 násobném zvýšení hodnot fluoridů v pitné vodě než připouští norma)

## PERIODONTÁLNÍ LIGAMENTA





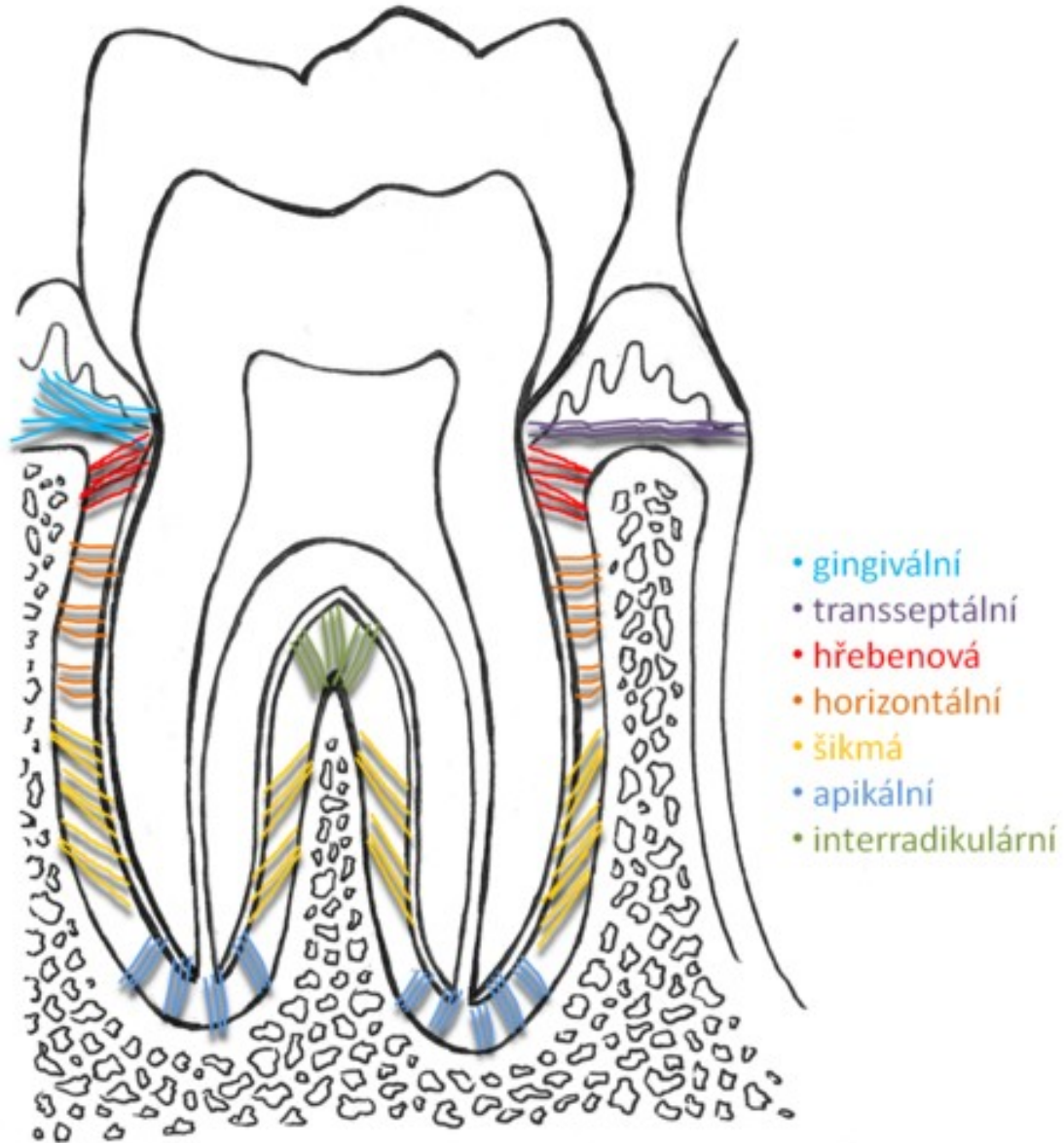

**Sending you a big smile!**