Morfologie erytrocytů



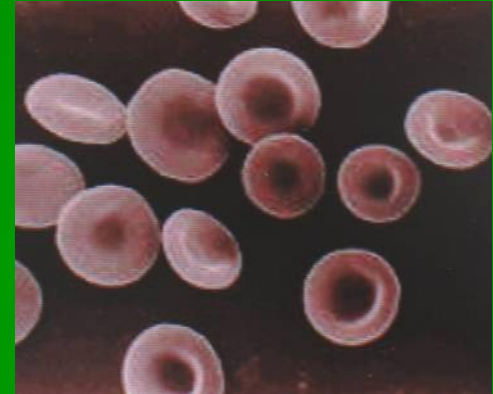

Bourková L., Matýšková M., Hoblová J., Novotný J., Penka M.

Oddělení klinické hematologie FN Brno Bohunice
Česká republika

Souvislost morfologie a KO

- hodnocení velikosti erytrocytů
 - ✓ MCV
 - ✓ RDW
 - ✓ distribuční křivky
- hodnocení barvitelnosti – hemoglobinizace erytrocytů
 - ✓ MCH
 - ✓ MCHC

Odchylky erytrocytů ve velikosti

- normocyty
 - mikrocyty
 - makrocyty
-
- anizocytóza
 - izocytóza

Normocyty – diskocyty



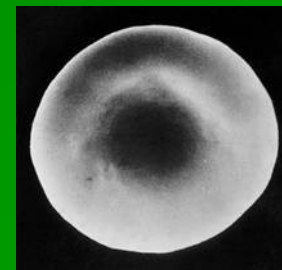

➤ Velikost

- ✓ referenční meze: 7 – 7,5 μ
- ✓ MCV: 84 – 96 fl

➤ Tvar

- ✓ bikonkávní, diskoidní
- ✓ s centrálním projasněním



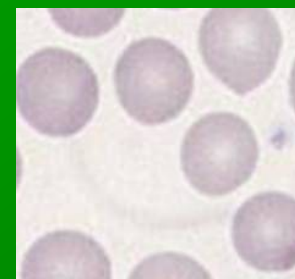

Normocyty



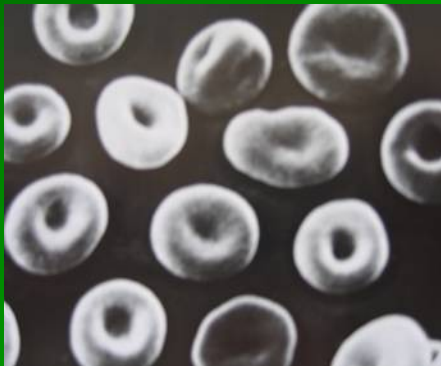

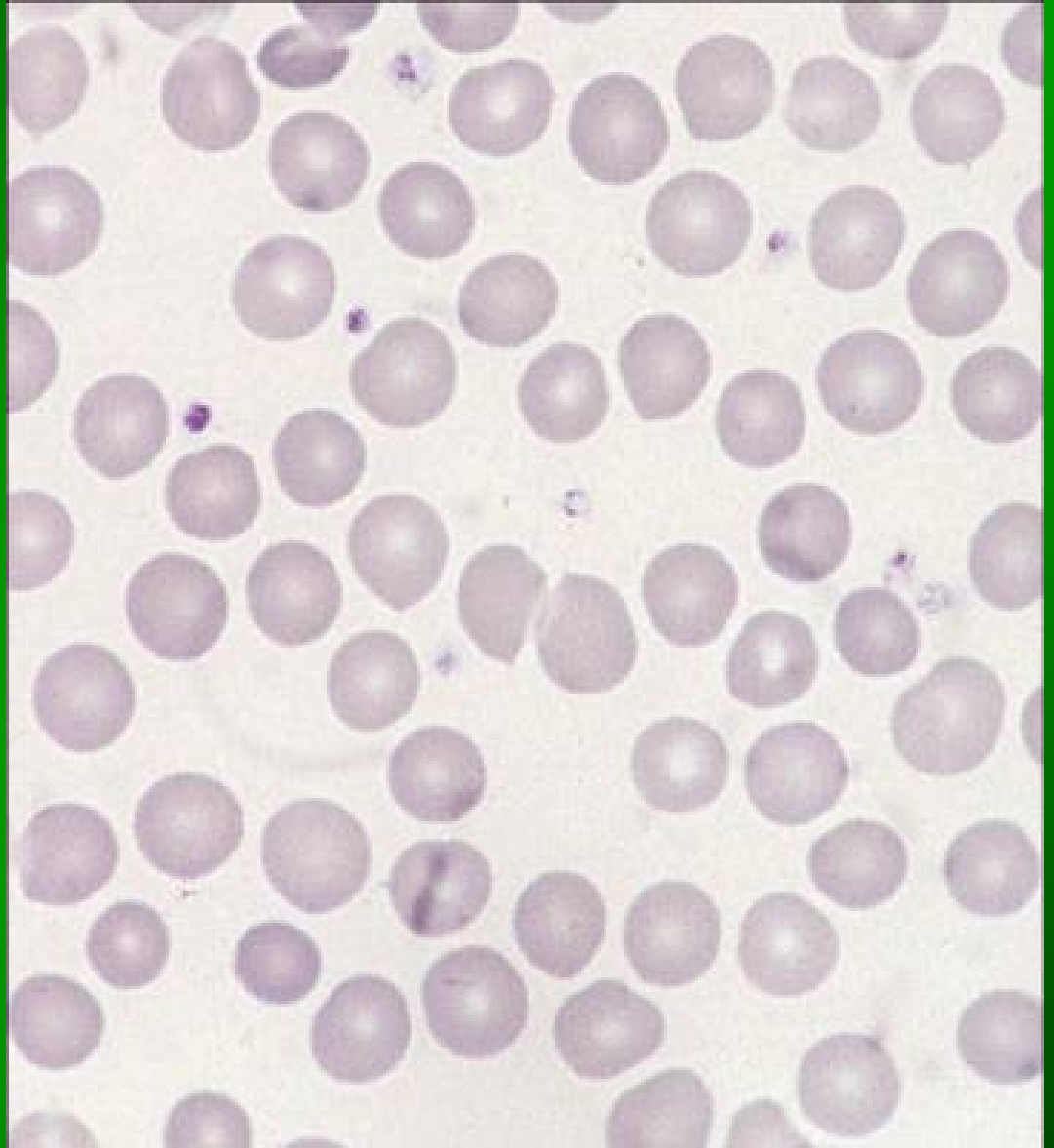

Mikrocyty



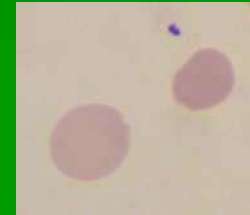

➤ Velikost

- ✓ $< 6,5 \mu$
- ✓ $MCV < 84,0 \text{ fl}$

➤ Klinický význam

- ✓ talasémie
- ✓ nedostatek železa
- ✓ hemolytická anémie
- ✓ anémie chronických onemocnění
- ✓ sideroblastická anémie

Mikrocyty



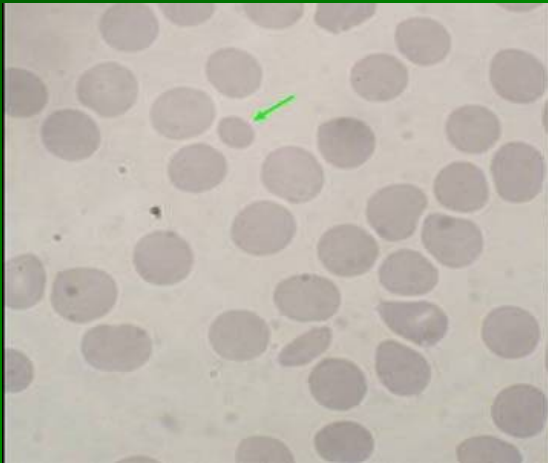

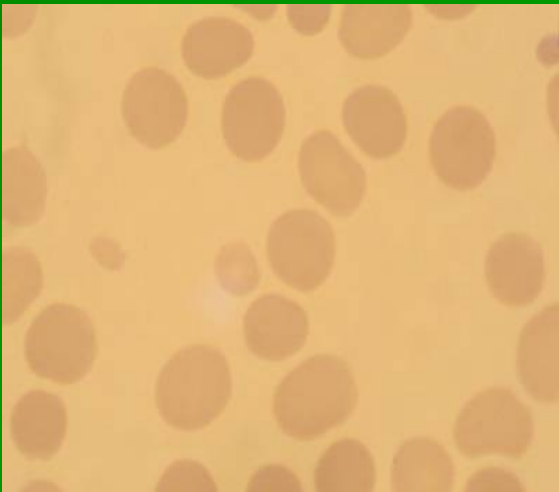

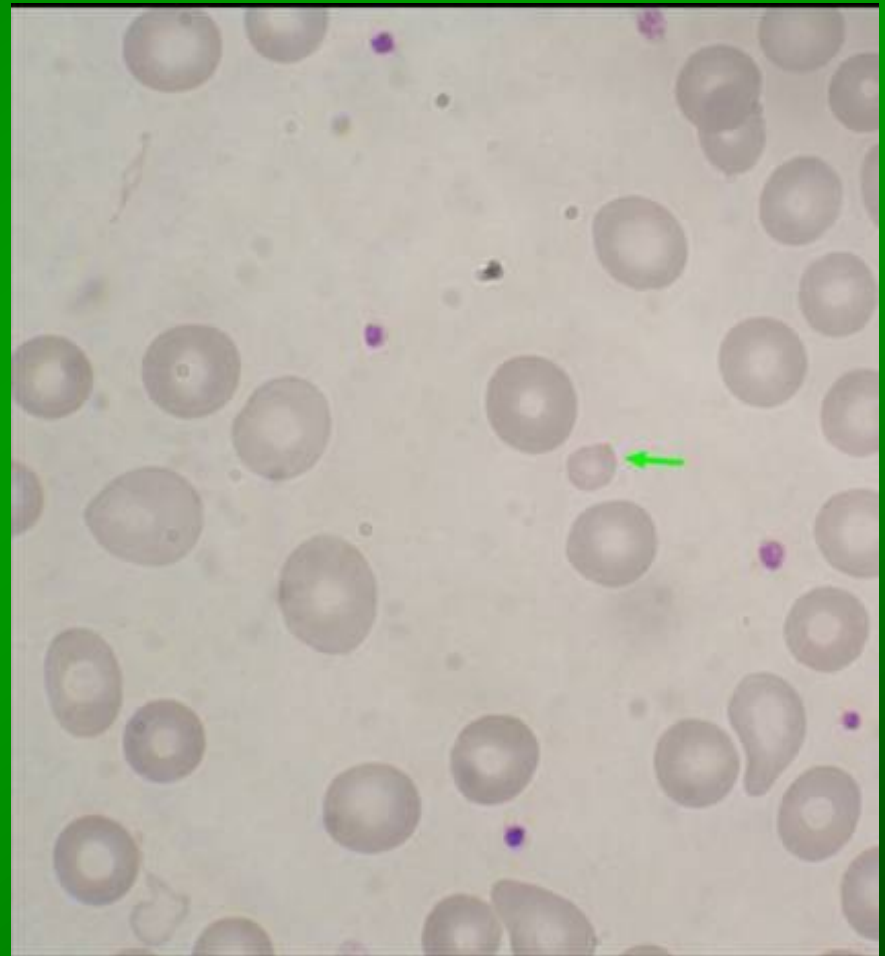

Makrocyty



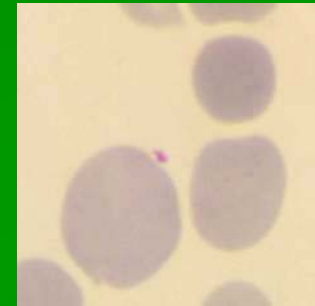

➤ Velikost

✓ $> 7,8 \mu$

✓ $MCV > 96,0 \text{ fl}$

➤ Klinický význam

✓ megaloblastová anémie

✓ myelodysplastický syndrom

✓ akutní ztráta krve

✓ chemoterapie

✓ onemocnění jater

Makrocyty



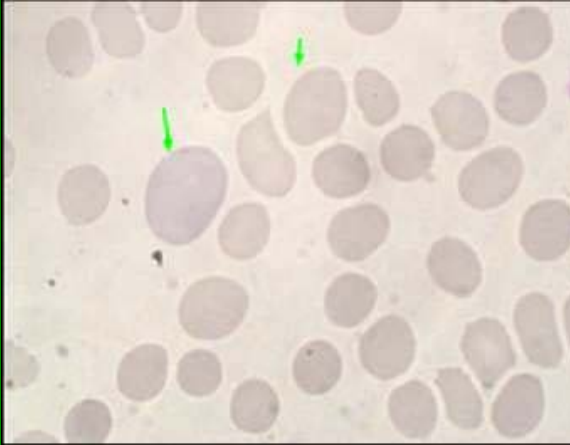

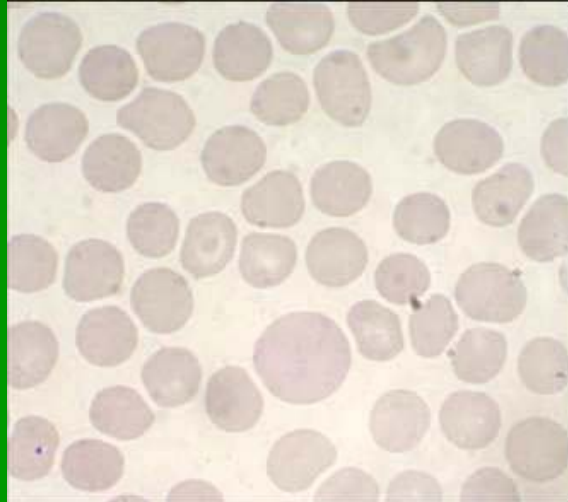

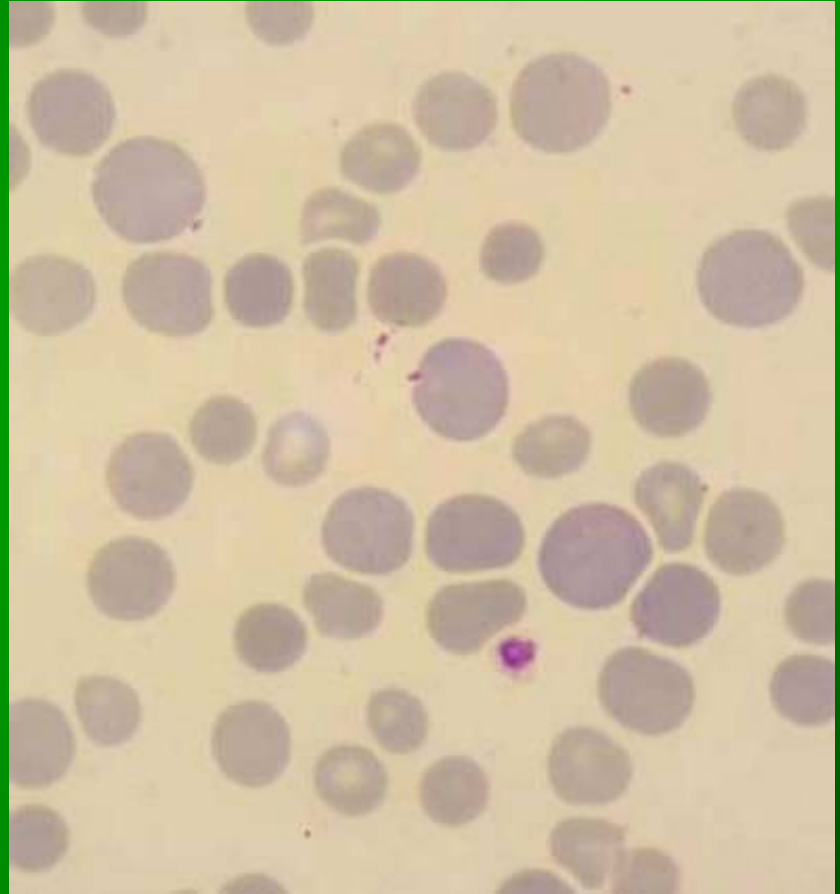

Izocytóza

- RDW
 - ✓ $< 15,2 \%CV$
- ve vzorku přítomna homogenní populace erytrocytů
- normocytóza, mikrocytóza, makrocytóza

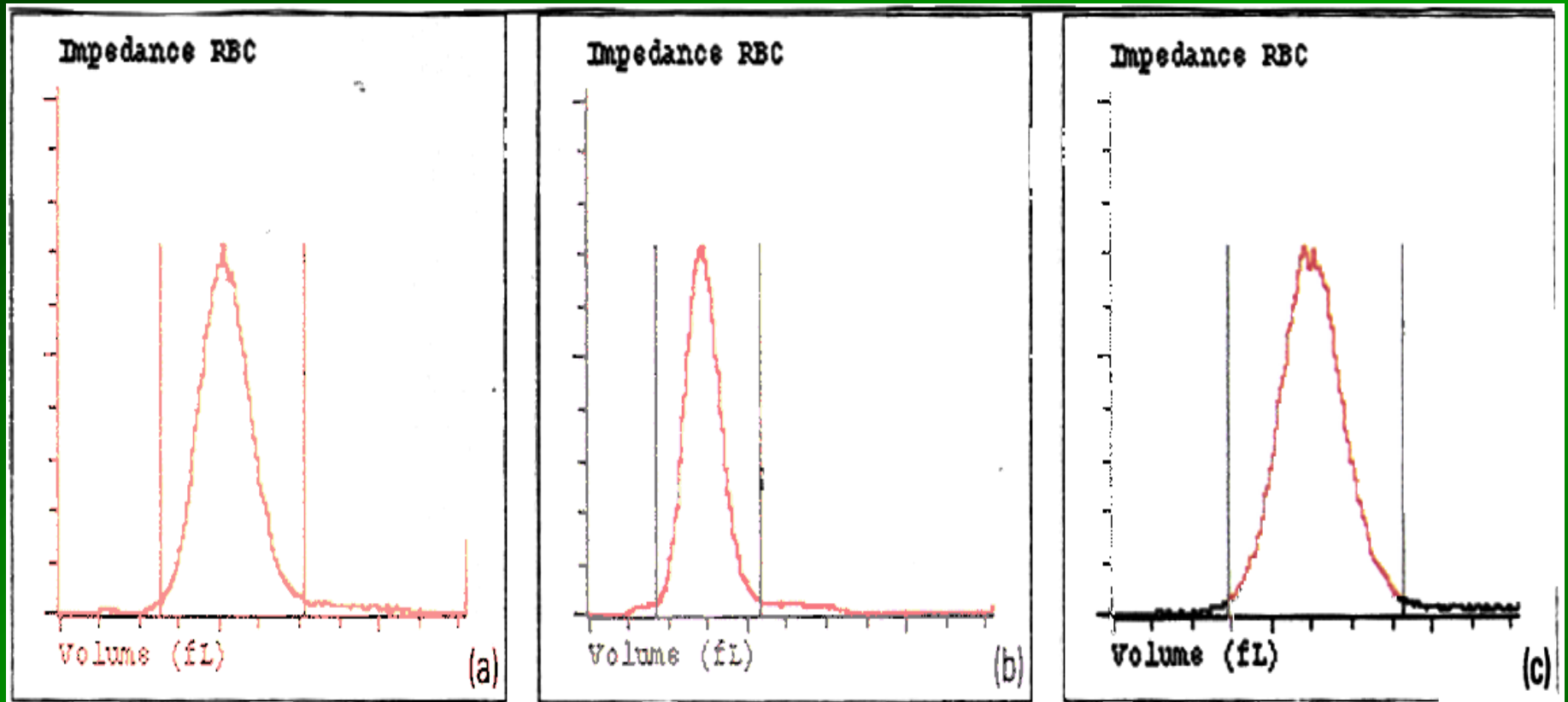

Impedanční histogramy RBC – RDW normální
(a) normální velikost (b) mikrocyty (c) makrocyty

Anizocytóza



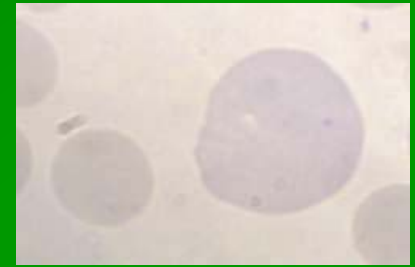

- RDW
 - ✓ $> 15,2 \%CV$
- ve vzorku přítomna heterogenní populace erytrocytů s různou velikostí buněk



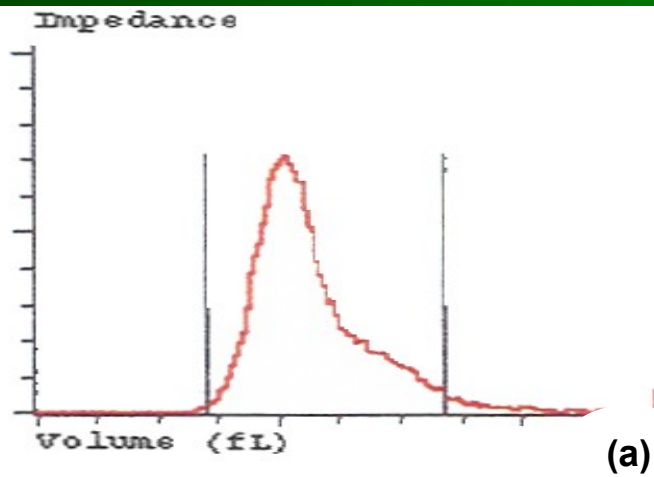

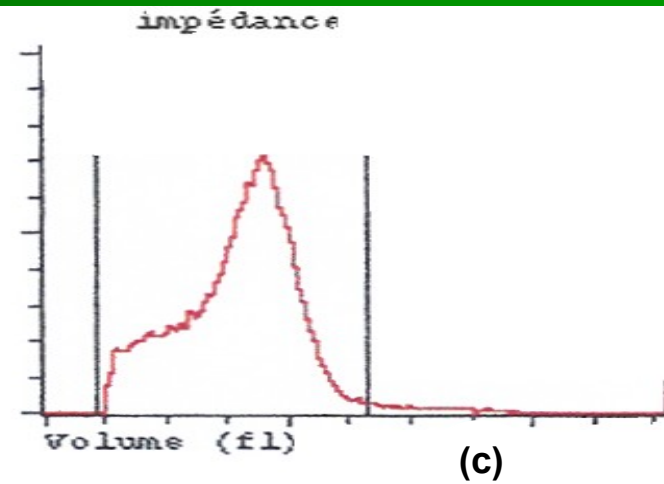

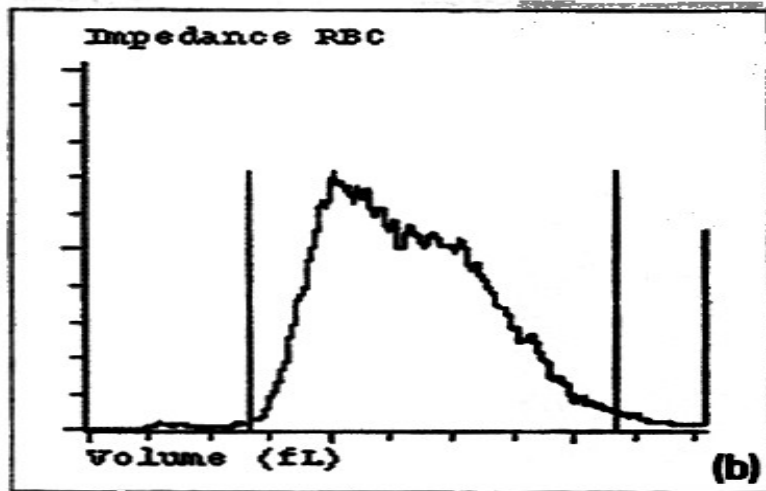

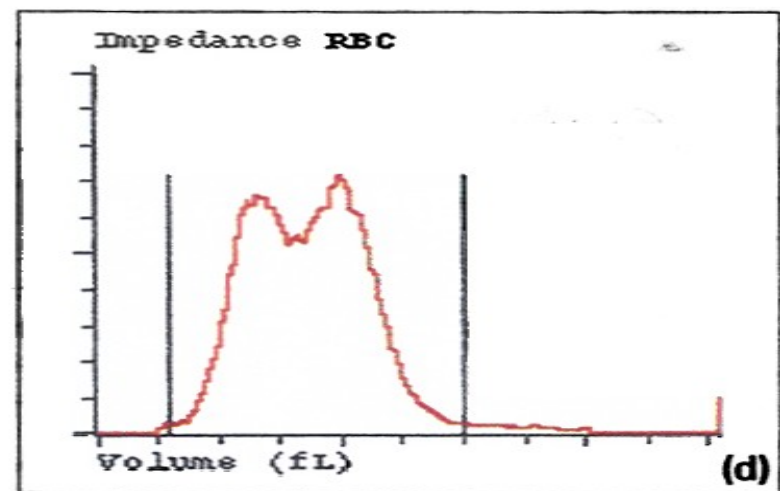

Impedanční histogramy RBC – RDW vysoké

- (a) příměs makrocytů; (c) masivně mikrocyty (schistocyty);
- (b) vysoký podíl makrocytů; (d) mikrocyty + normocyty

Anizocytóza

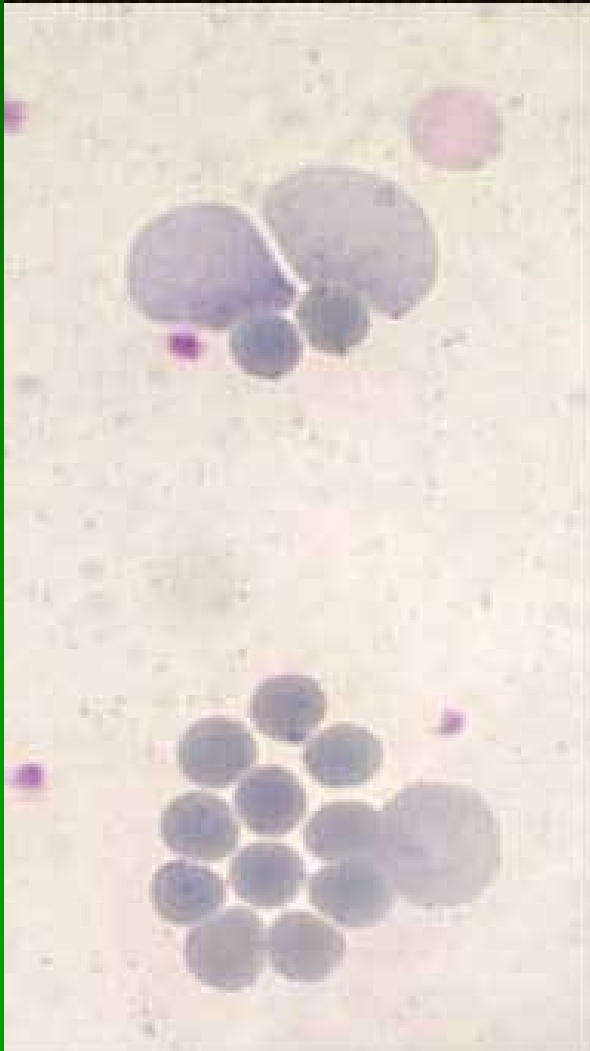

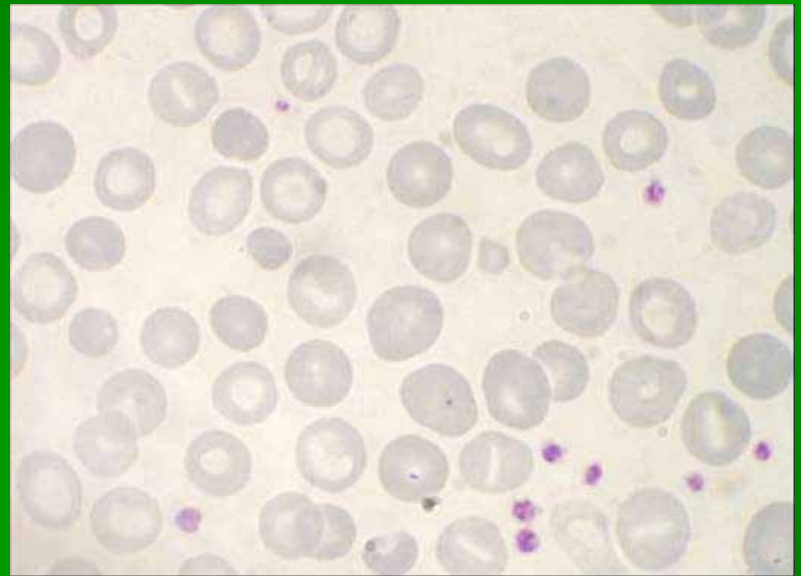

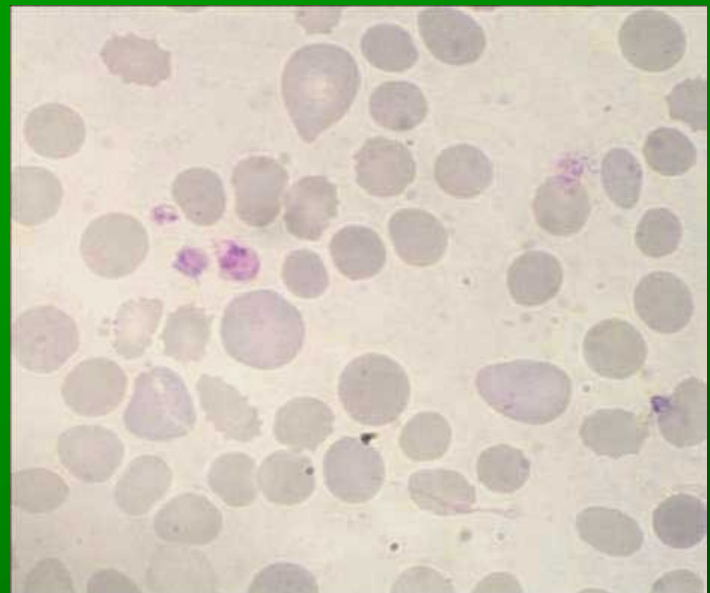

Odchytky barvitelnosti erytrocytů

- normochromní
- hypochromní
- hyperchromní

- anizochromní
- polychromní

Normochromní erytrocyty



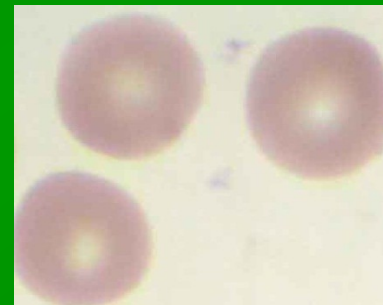

- MCHC: 310 – 370 g/l
- MCH: 28,0 – 34,0 pg
- erytrocyty s referenčním množstvím hemoglobinu v buňce

Hypochromní erytrocyty



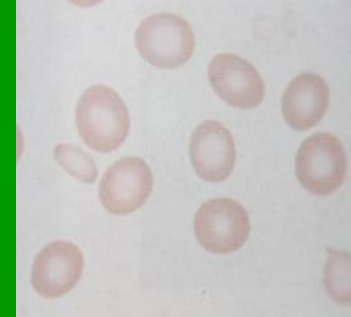

➤ Velikost: $< 6,5 \mu$

➤ Popis

✓ nižší množství HGB v buňce

✓ projasnění tvoří více jak 1/3 buňky

Hypochromní erytrocyty

➤ Popis

- ✓ anulocyt - velmi nízký HGB v buňce
- ✓ leptocyty - tenké, „placaté“ erytrocyty s velmi nízkým množstvím HGB v buňce
- ✓ *torocyty - artefakt, ostré rozhraní mezi nenabaveným středem a nabarveným prstencem (příčina: pomalé zasychání nátěru, voda ve fixačním roztoku)*



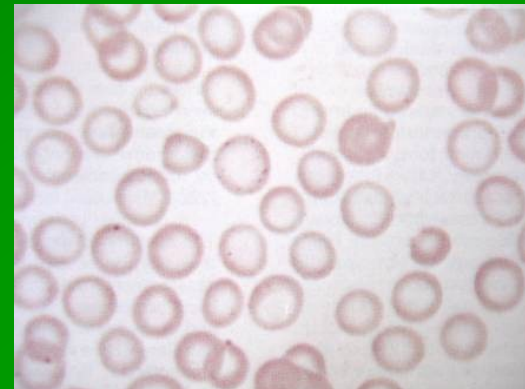

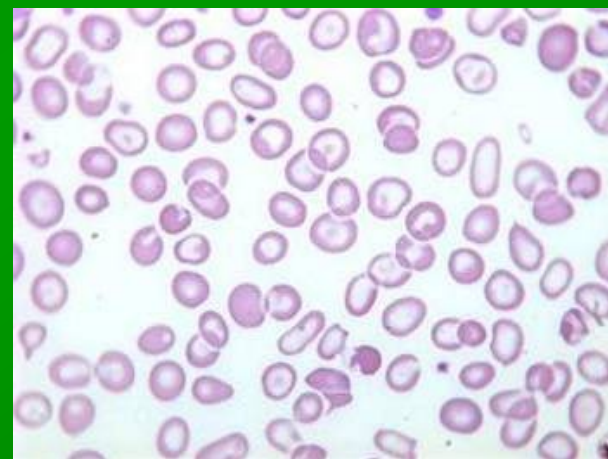

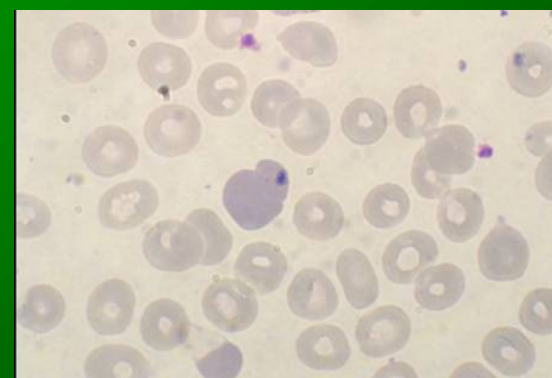

Hypochromní erytrocyty

Klinický význam

- ✓ talasémie
- ✓ nedostatek železa
- ✓ anémie chronických onemocnění
- ✓ sideroblastická anémie
- ✓ myelodysplastický syndrom



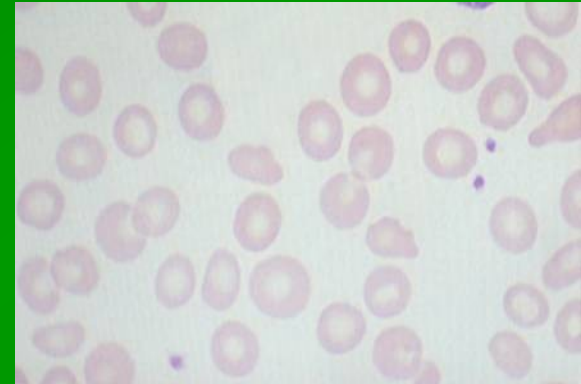

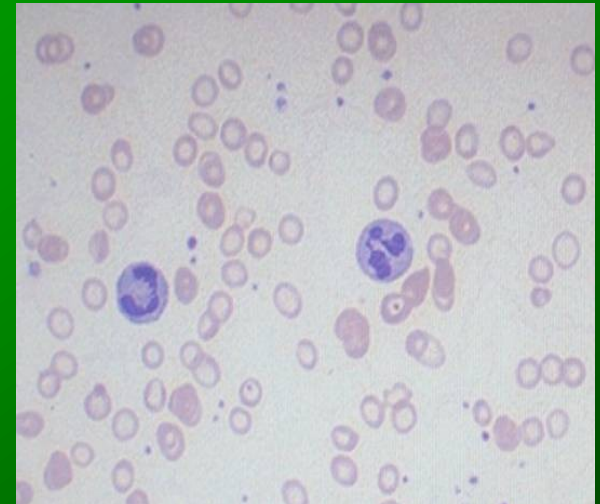

Hyperchromní erythrocyty

➤ Popis

vyšší množství HGB v buňce

➤ Kinický význam

- ✓ makrocytární anémie
- ✓ dědičná sférocytóza



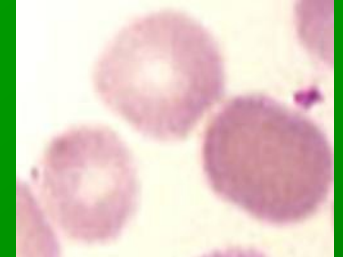

Hyperchromní erythrocyty



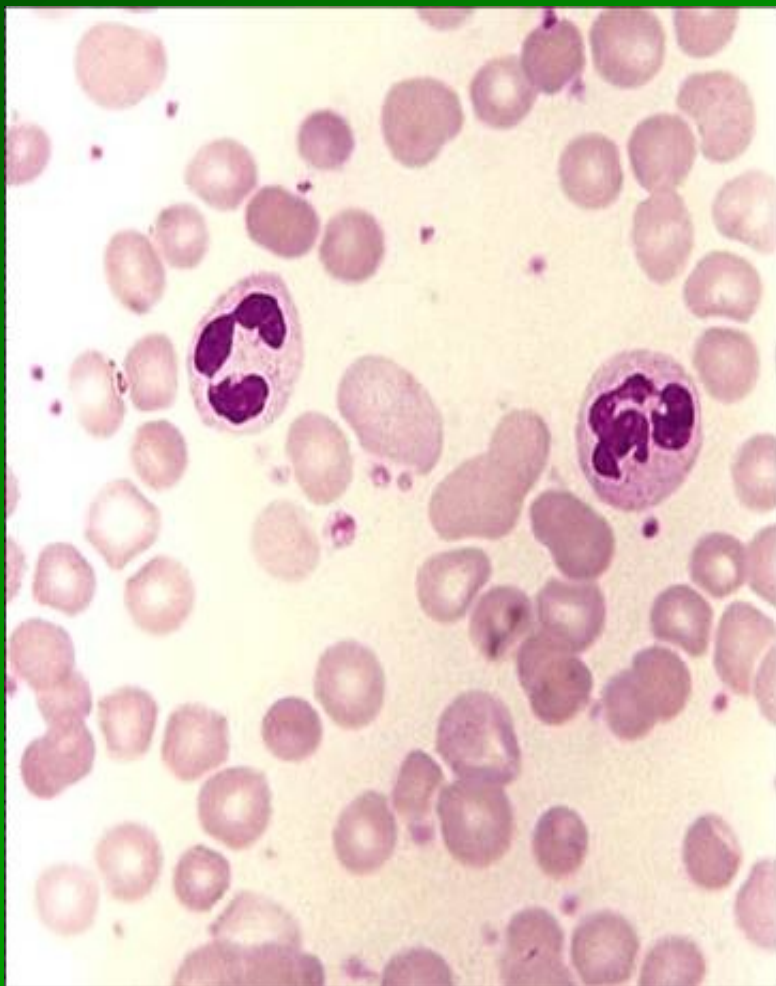

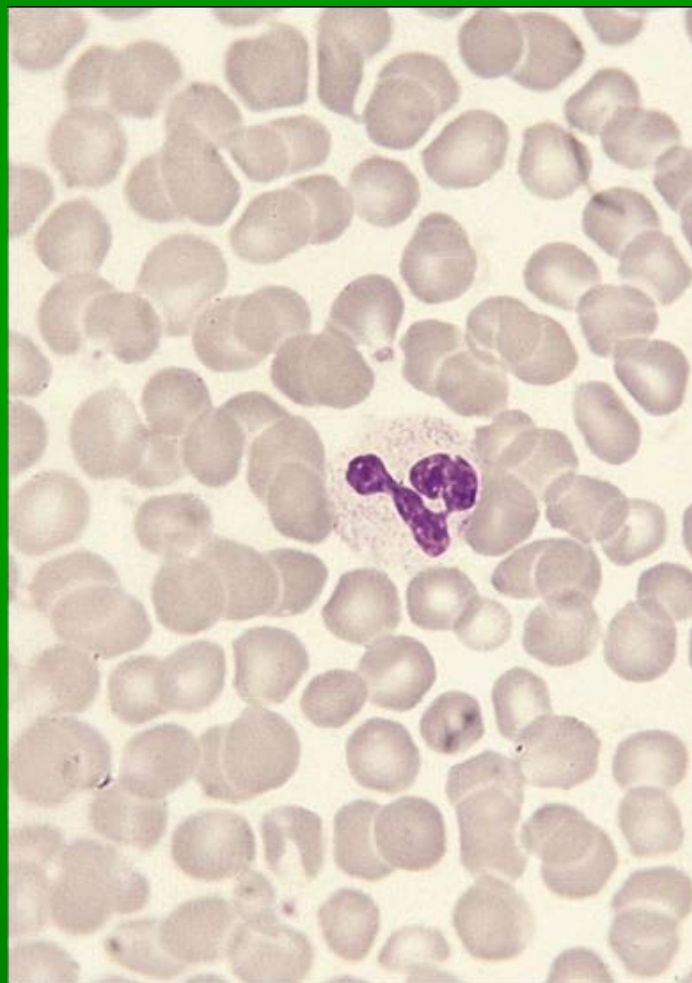

Anizochromní erythrocyty

➤ Popis

nestejné množství/koncentrace HGB v buňce

➤ Klinický význam

- ✓ nedostatek železa
- ✓ megaloblastová anémie
- ✓ refrakterní anémie

Anizochromní erythrocyty

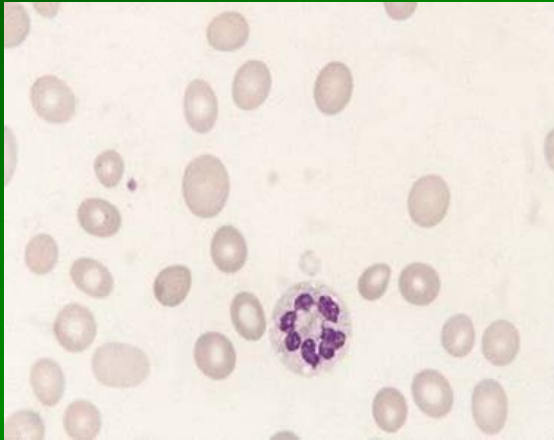

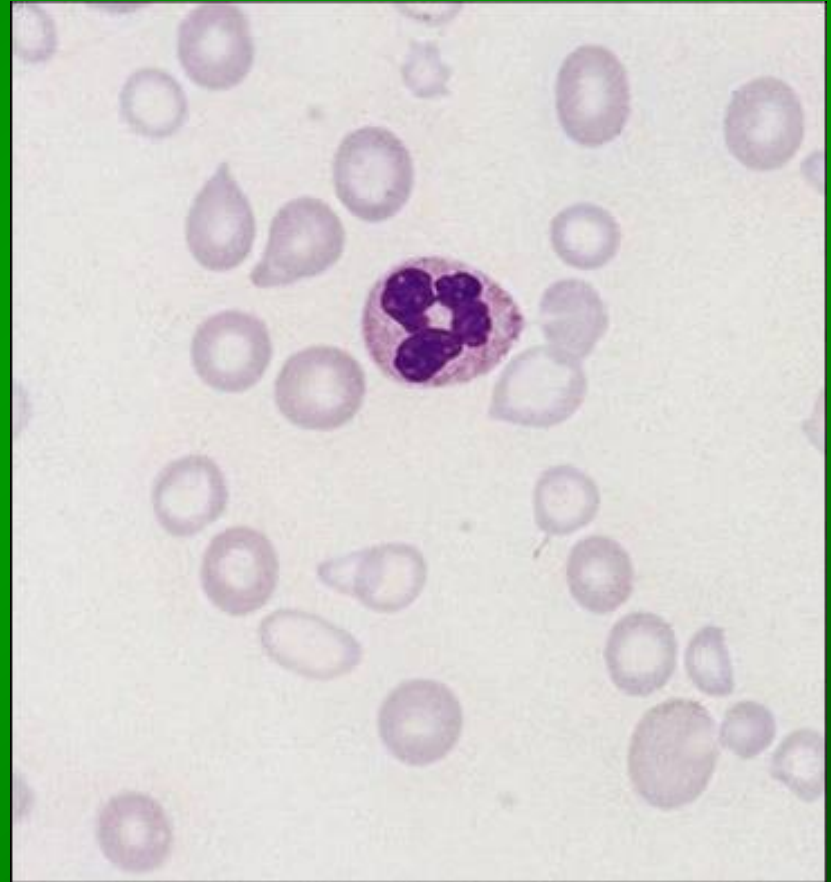

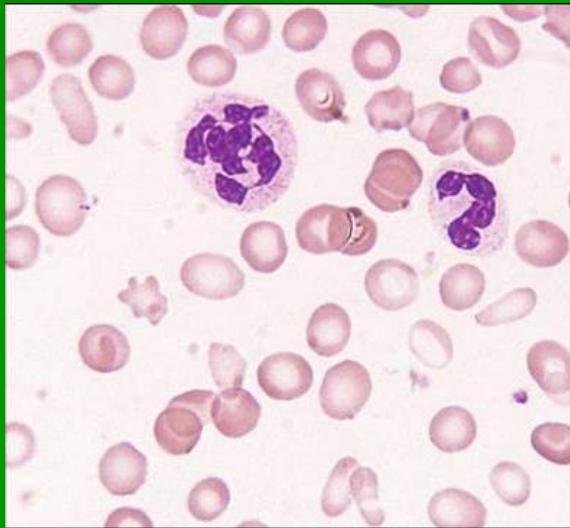

Polychromní erythrocyty



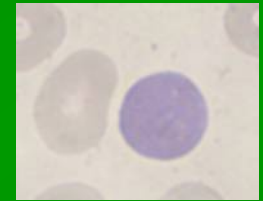

- Velikost: 8 – 11 μ
- Popis
zbytková bazofílie cytoplazmy (*rezidua RNA*), mladé RBC
- Klinický význam
 - ✓ hemolytické anémie
 - ✓ megaloblastová anémie
 - ✓ nedostatek železa
 - ✓ anémie chronických onemocnění
 - ✓ kongenitální dyserythropoetické anémie

Polychromní erytrocyty



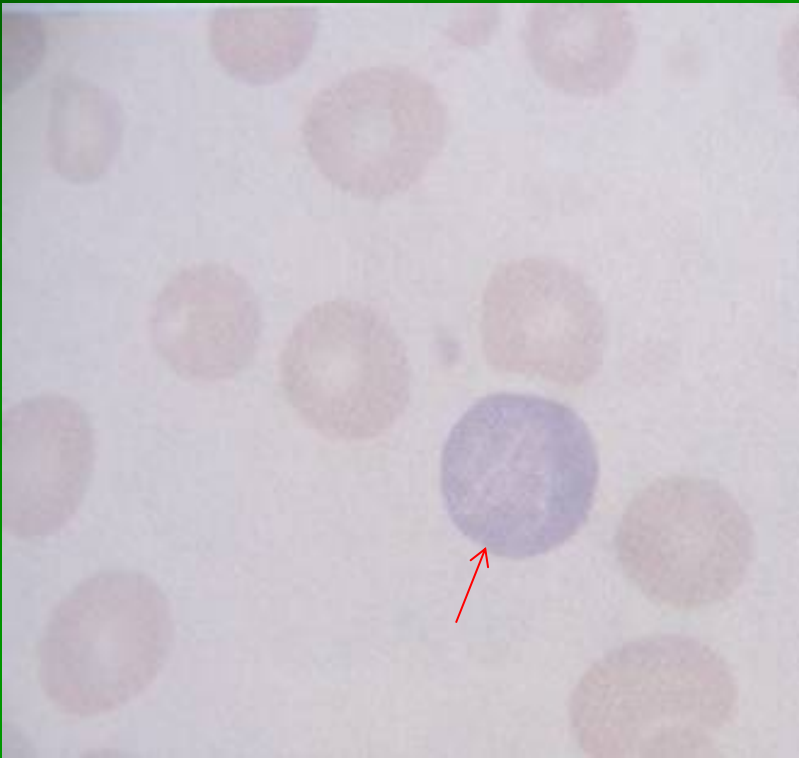

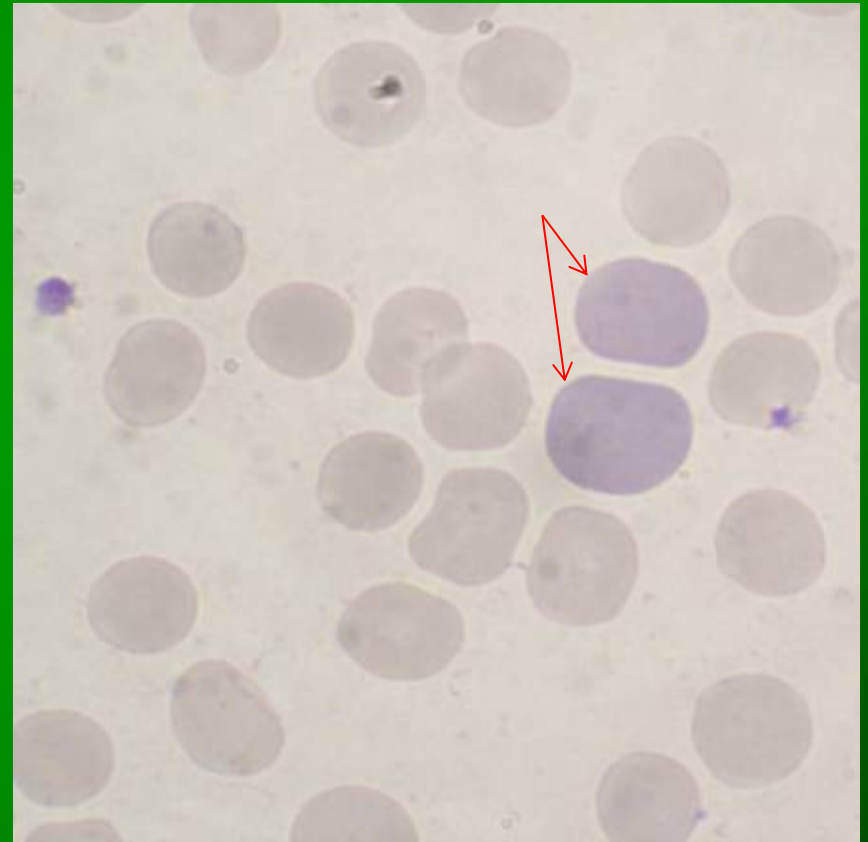

Poikilocyty – *odchylky tvaru erytrocytů*

- akantocyty
- echinocyty
- terčovitě
- knizocyty
- stomatocyty
- sférocyty
- eliptocyty
- slzičkovité
- schistocyty
- keratocyty
- srpkovité



Akantocyty

(spur cells)



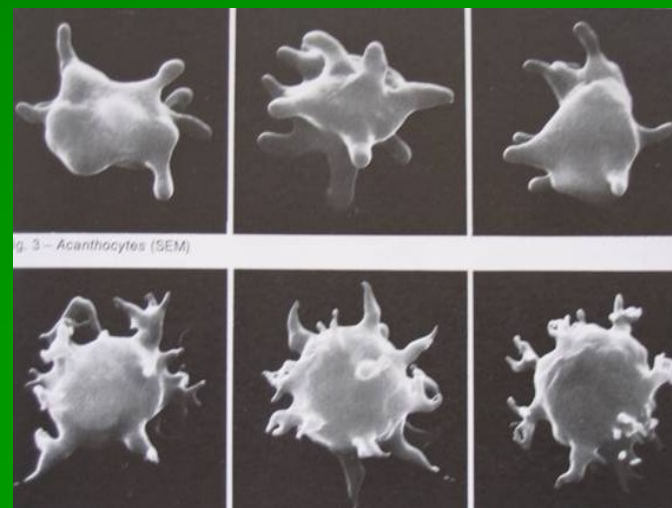

➤ Popis

- ✓ ostny po obvodu buňky (*počet 2 – 20*)
- ✓ většinou menší než normální erythrocyty
- ✓ mívají až sférocytární tvar

➤ Příčina

- ✓ poruchy lipidů v erythrocytární membráně
- ✓ nevyvážená distribuce fosfolipidů mezi vnitřním a vnějším prostředím erythrocytu

Akantocyty

Klinický význam

- ✓ onemocnění jater
- ✓ novorozenecká žloutenka
- ✓ poruchy metabolismu lipidů
- ✓ po splenektomii
- ✓ po podávání heparinu



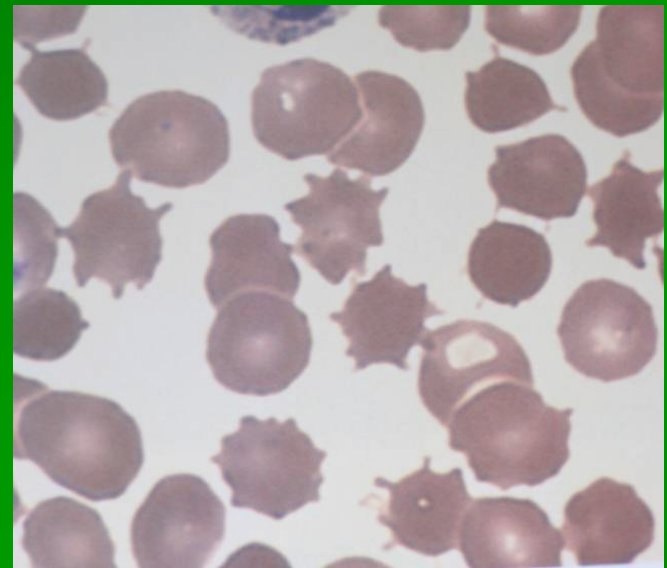

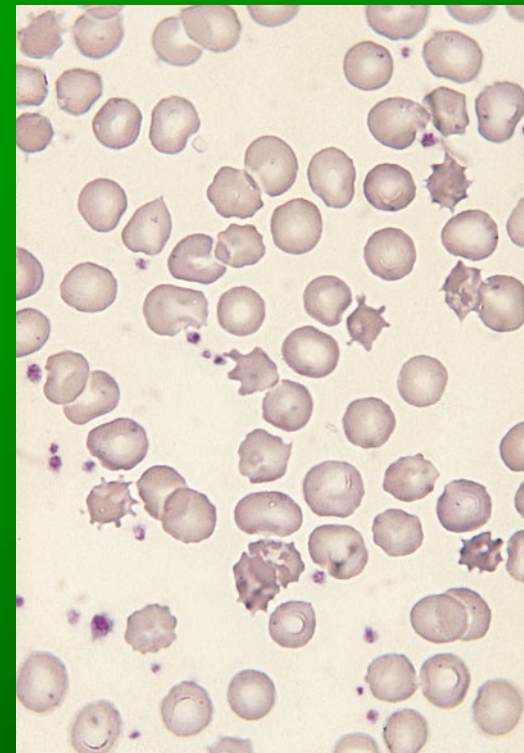

Echinocyty

(*crenated cells, burr cells*)



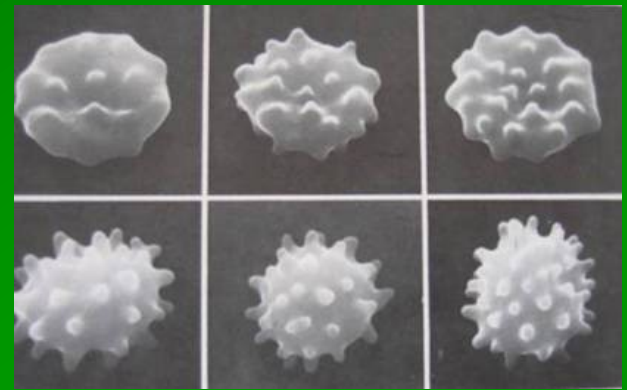

➤ Popis

- ✓ tupé výběžky po obvodu buňky (počet 10-30)
- ✓ často artefakt
 - ✗ špatné zasychání nátěru
 - ✗ hyperosmolární prostředí
 - ✗ staré vzorky



➤ Příčina

- ✓ poruchy lipidů v erytrocytární membráně
- ✓ elektrolytická nevyváženost erytrocytu s vnějším prostředím
- ✓ nepoměr povrchu vnitřní a vnější vrstvy membrány

Echinocyty

Klinický význam

- ✓ deficit pyruvátkinázy
- ✓ novorozenci
- ✓ urémie
- ✓ efekt salicylátů a barbiturátů



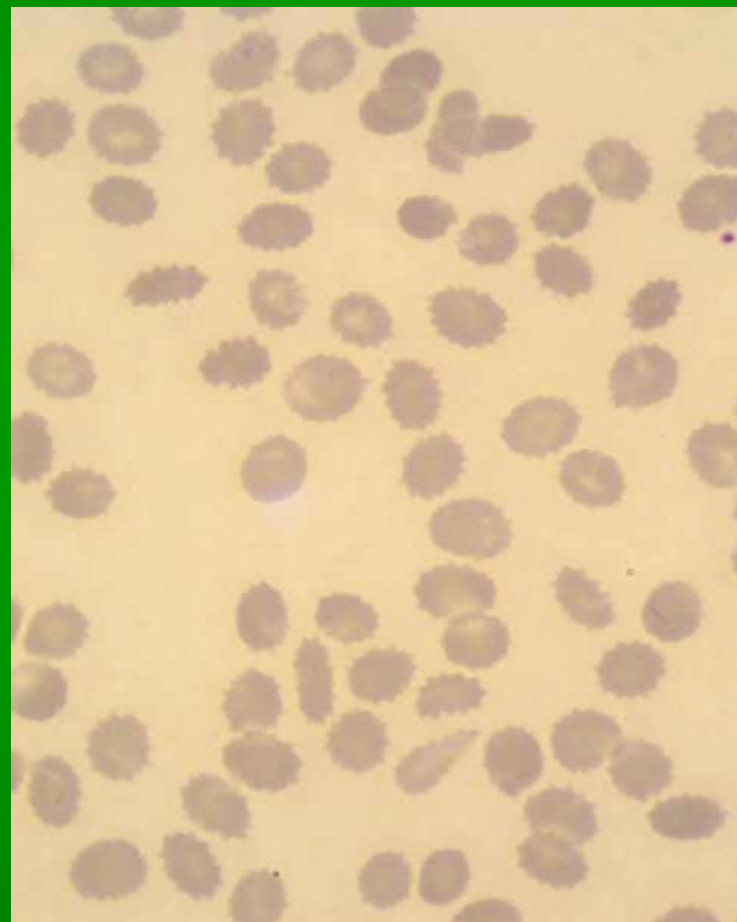

Terčovitě erythrocyty

(*codocytes, target cells*)

➤ Popis

- ✓ centrálně zbarvený terč
- ✓ kondenzace hemoglobinu s okolním projasněním

➤ Příčina

- ✓ akumulace membránových fosfolipidů a cholesterolu
- ✓ nepoměr zvětšeného povrchu buňky k objemu buňky



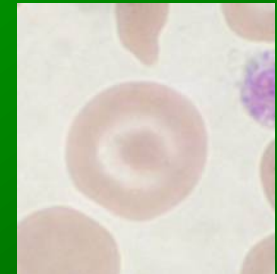

Terčovitě erythrocyty

Klinický význam

- ✓ hypochromní anémie
(talasémie, hemoglobinopatie,
sideropenická anémie)
- ✓ megaloblastová anémie
- ✓ myelofibróza
- ✓ po splenektomii
- ✓ ledvinová onemocnění
- ✓ onemocnění jater



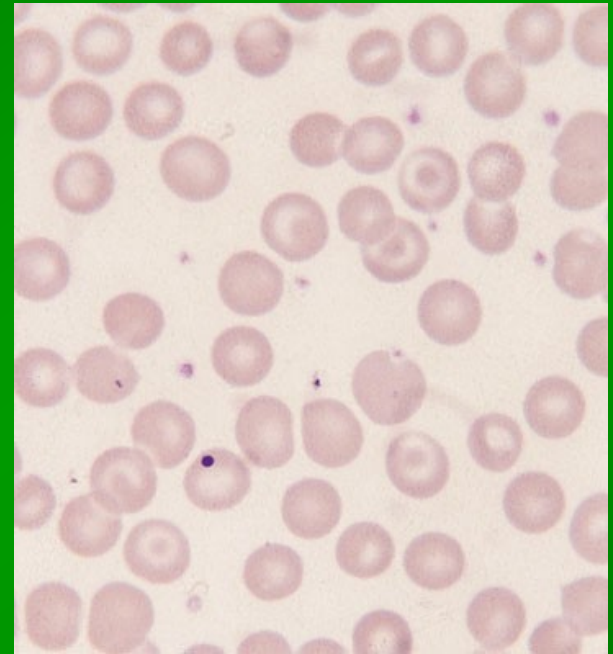

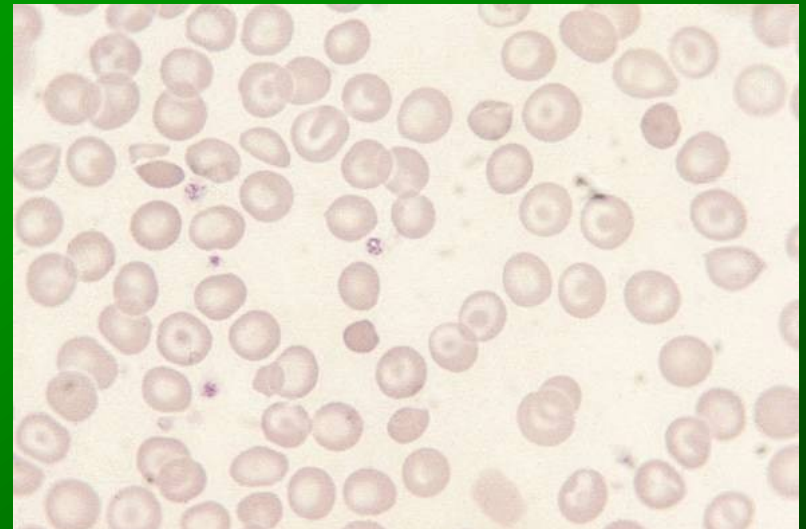

Knizocyty

(*bridge cells, pinched cells*)



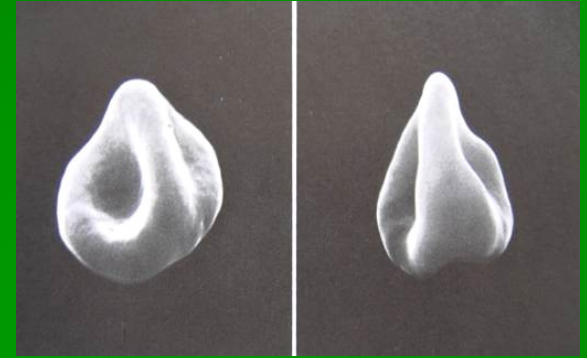

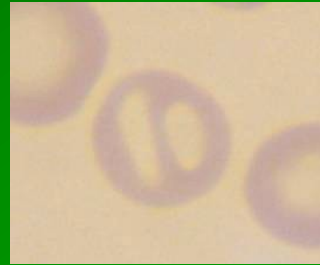

➤ Popis

- ✓ „most“ z hemoglobinu přes světlé centrální pole erytrocytu
- ✓ erytrocyt má dvě nebo více vpáčení membrány (*trikonkávní tvar*)
- ✓ často mikrocyty

➤ Příčina

- ✓ akumulace membránových fosfolipidů a cholesterolu
- ✓ nepoměr zvětšeného povrchu buňky k objemu buňky

Knizocyty

Klinický význam

- ✓ hemolytické anémie
- ✓ hemoglobinopatie
- ✓ talasémie
- ✓ sférocytóza
- ✓ onemocnění jater
- ✓ pankreatitida



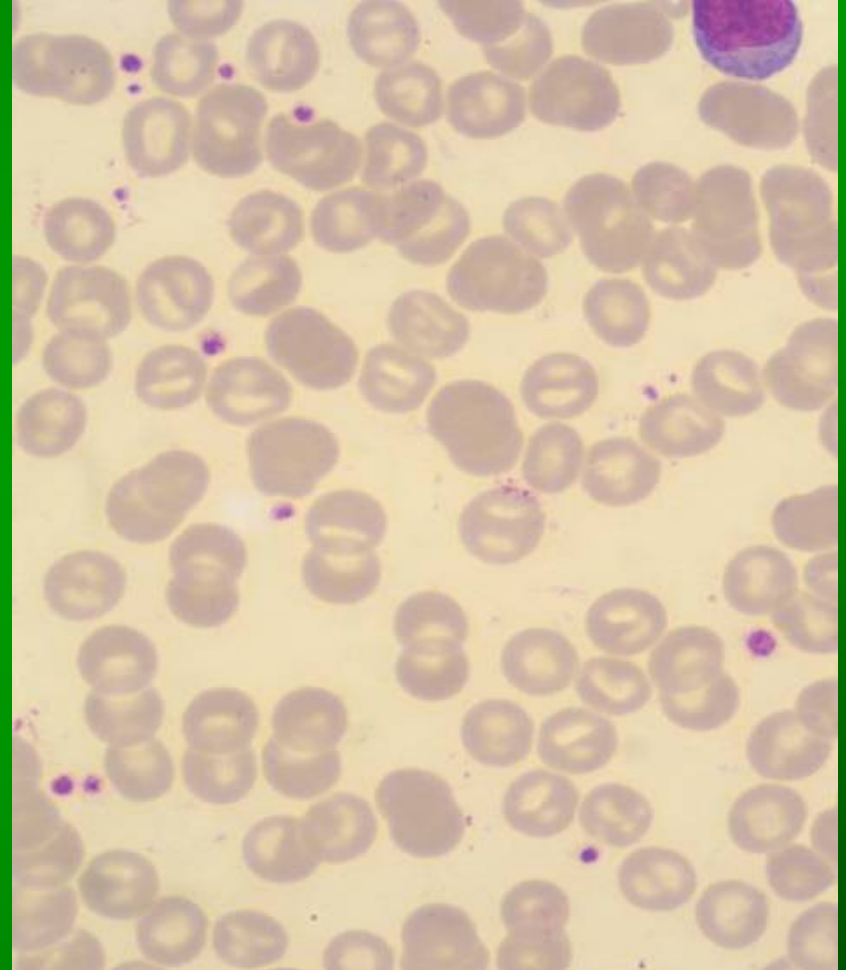

Stomatocyty

(*mouth cells*)

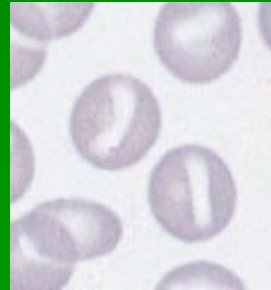

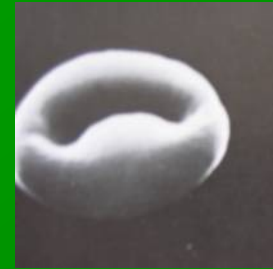

- Popis
prodloužená oblast projasnění přes střed erytrocytu
- Příčina
 - ✓ elektrolytická nerovnováha erytrocytu
 - ✓ v hypotonickém prostředí
 - ✓ u tenkých nátěrů - arteficiálně

Stomatocyty

Klinický význam

- ✓ dědičná stomatocytóza
- ✓ onemocnění jater
- ✓ kardiovaskulární onemocnění
- ✓ po otravách
- ✓ hemolytické onemocnění novorozenců při Rh inkompatibilitě



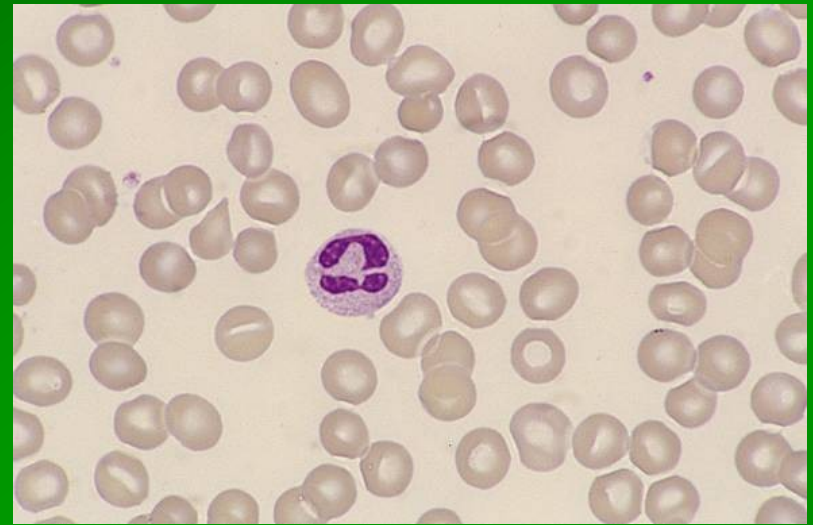

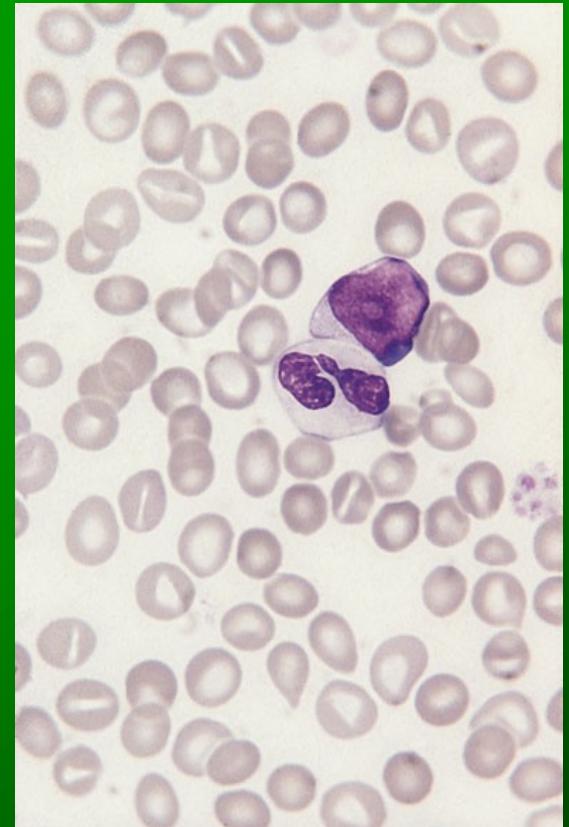

Sférocyty

(*mikrosferocyty*)

➤ Velikost: 6,1 – 7,0 μ

➤ Popis

✓ nemají bikonkávní tvar – kulovité

✓ syté, kulaté, malé, tmavé erythrocyty

➤ Příčina

✓ defekt fosfolipidů buněčné membrány

✓ snížení poměru membránového povrchu k cytoplazmatickému objemu



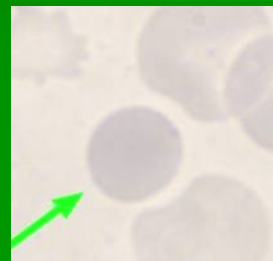

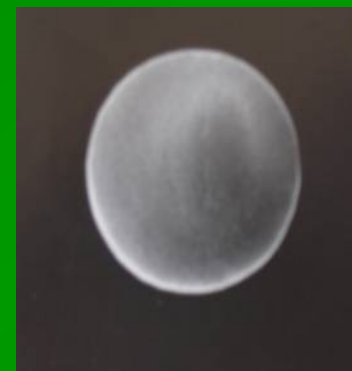

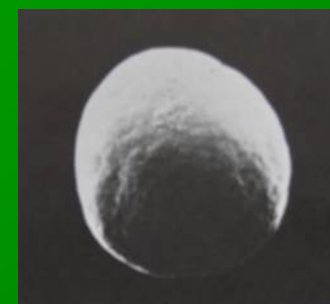

Sférocyty

Klinický význam

- ✓ dědičná sférocytóza
- ✓ některé hemolytické anémie (AIHA)
- ✓ hypersplenismus



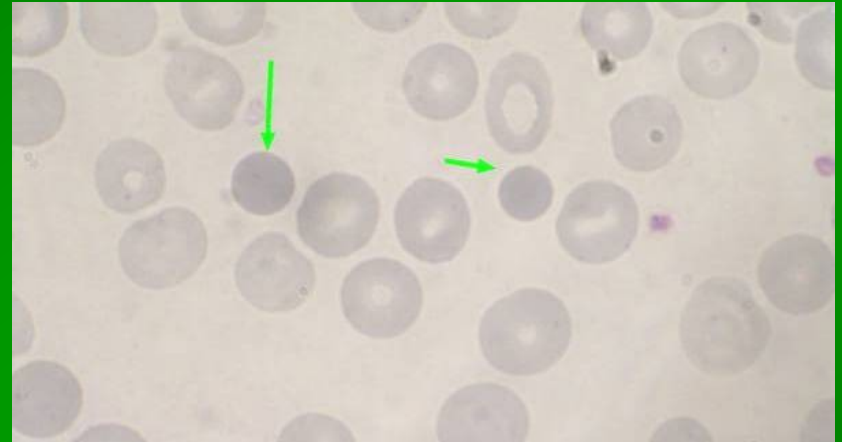

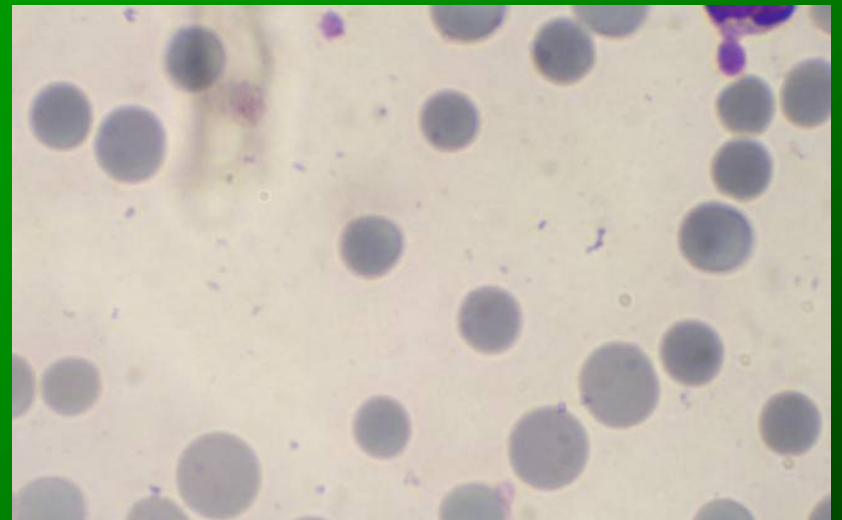

Eliptocyty/ovalocyty



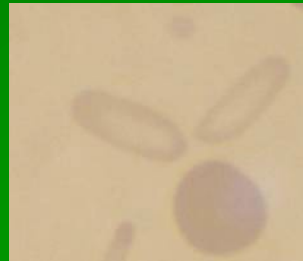

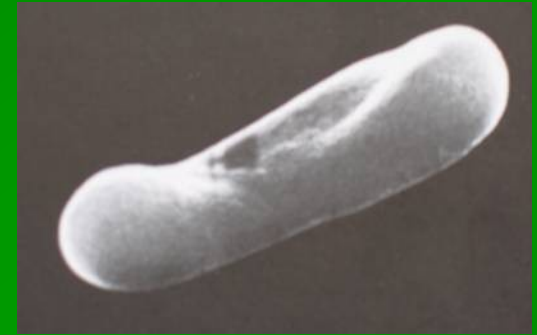

➤ Popis

- ✓ oválný tvar (*eliptocyt více než ovalocyt*)
- ✓ někdy až tvar doutníku

➤ Příčina

- ✓ neúplná proteinová struktura membrány
- ✓ ireverzibilní tvar vzniká po průchodu kapilárami

Eliptocyty

Klinický význam

- ✓ dědičná eliptocytóza
- ✓ megaloblastová anémie
- ✓ talasémie
- ✓ sideroblastická anémie
- ✓ nedostatek železa
- ✓ vrozená dyserythropoetická anémie



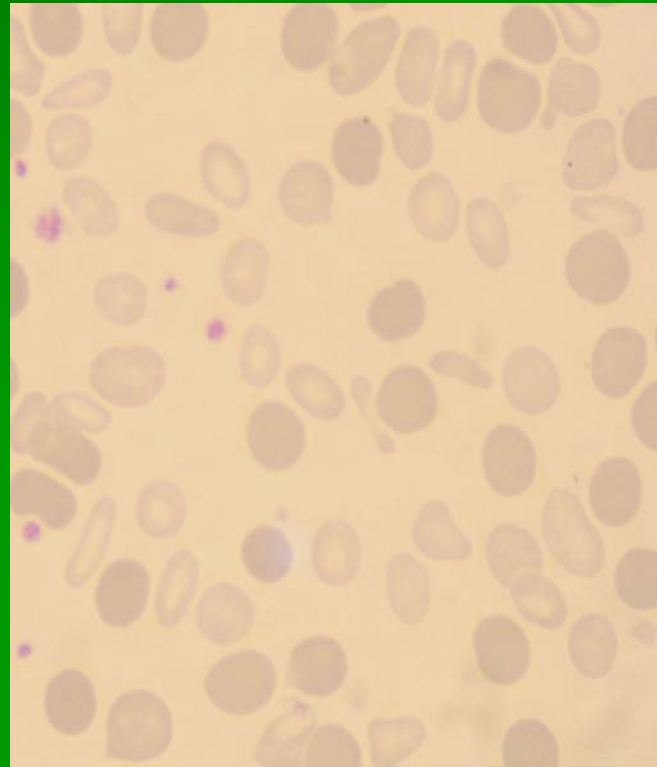

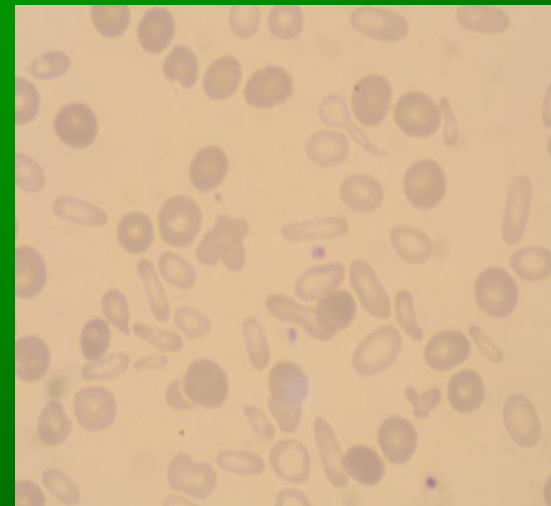

Slzičkovité erytrocyty (dakryocyty, teardrop)



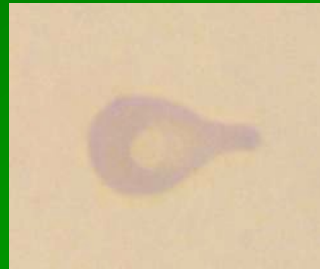

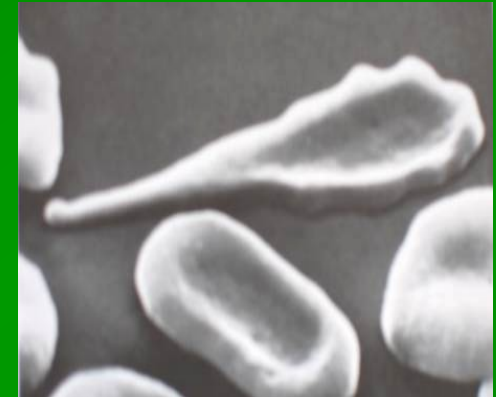

➤ Popis

- ✓ kapkovitý tvar prodloužený k jednomu pólu
- ✓ často mikrocyty
- ✓ erytrocyty bývají hypochromní

➤ Příčina

mechanická – ireverzibilní deformace erytrocytů

Slzičkovité erytrocyty

➤ Klinický význam

- ✓ myelofibróza
- ✓ talasémie
- ✓ perniciózní anémie
- ✓ některé hemolytické anémie
- ✓ tuberkulóza
- ✓ metastázy do kostní dřeně



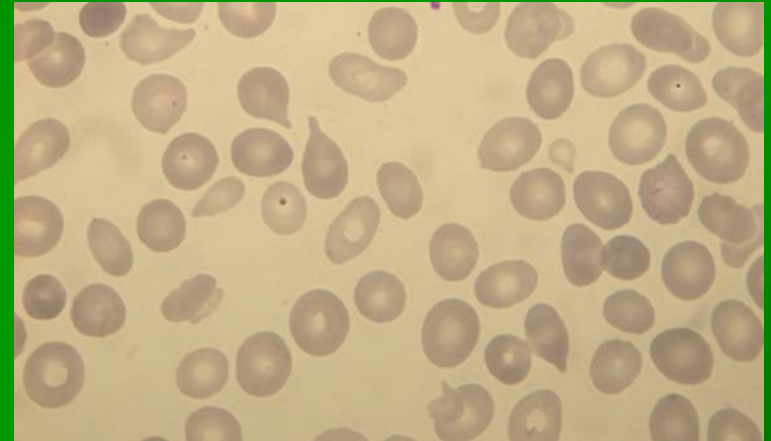

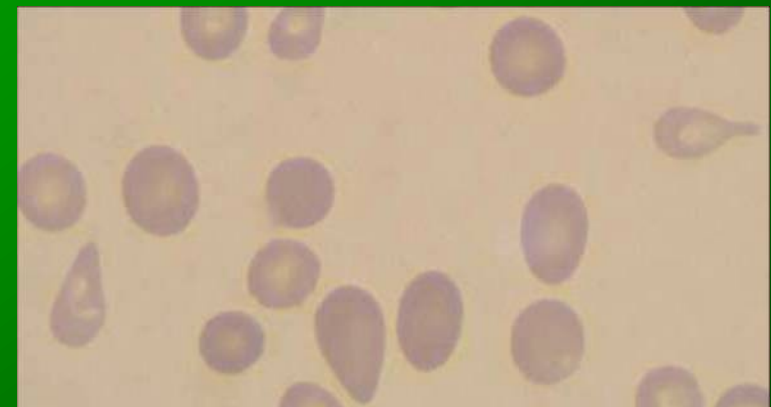

Schistocyty (schizocyty)

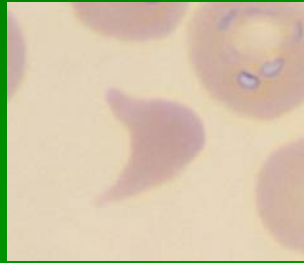

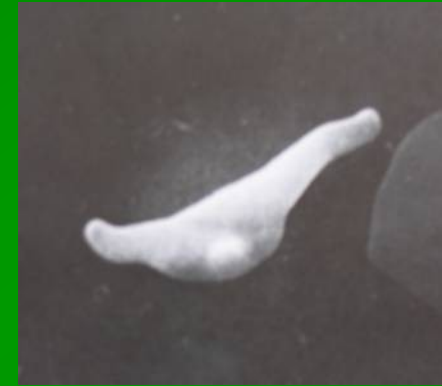

- Popis
fragmenty erytrocytů
- Příčina
 - ✓ mechanická – fragmentace erytrocytů
 - ✓ útlak fibrinovými vlákny

Schistocyty

Klinický význam

- ✓ mikroangiopatická hemolytická anémie
- ✓ traumatická hemolytická anémie
- ✓ hemolytická anémie
- ✓ urémie



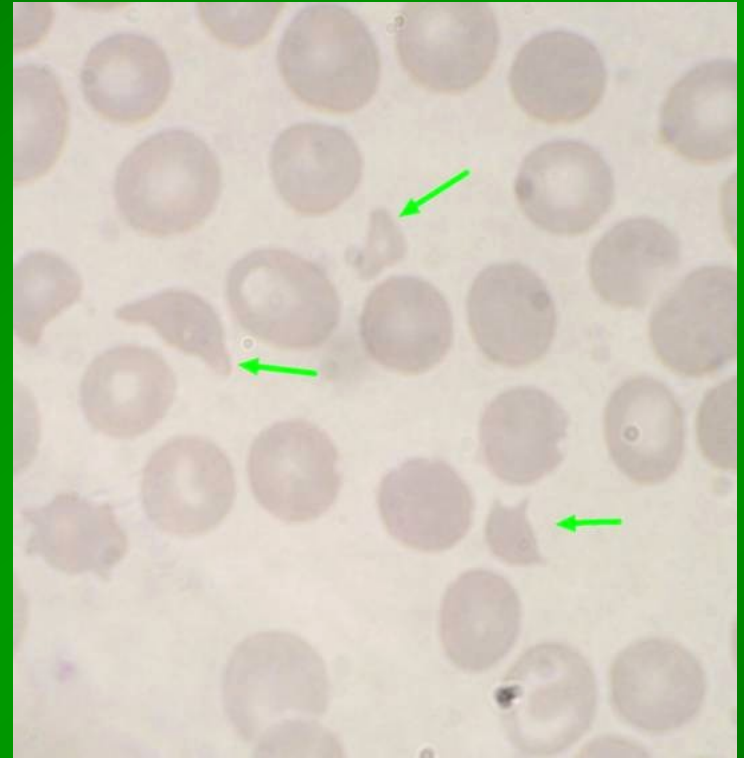

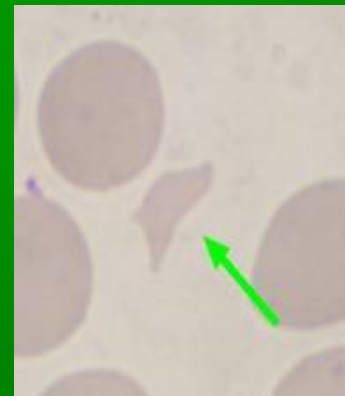

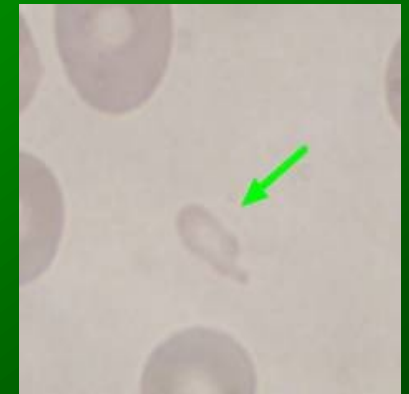

Keratocyty

(*blister cells, horn cells*)



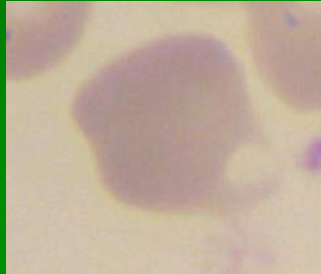

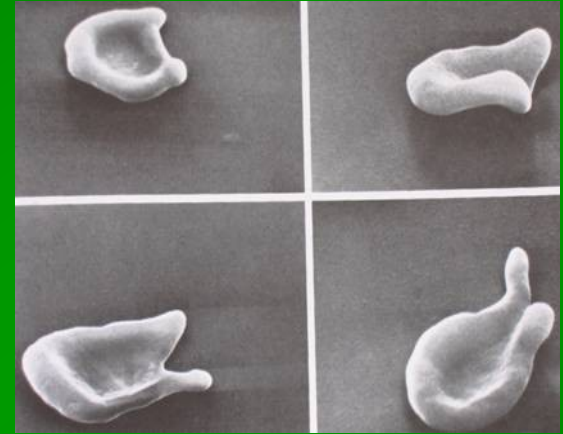

➤ Popis

- ✓ ruptura nebo vpáčení membrány
- ✓ jeví se jako: pseudo vakuola na okraji („*rohatý*“ erytrocyt, po prasknutí „*vakuoly*“)
- ✓ erytrocyty s menším vpáčením - degmacyty (*určitý druh schistocytů*)

➤ Příčina

precipitace hemoglobinu

Keratocyty

Klinický význam

- ✓ mikroangiopatická hemolytická anémie
- ✓ akutní krvácivé stavy
- ✓ deficit pyruvátkinázy
- ✓ deficit G6PDH
- ✓ nestabilní hemoglobiny
- ✓ toxické vlivy



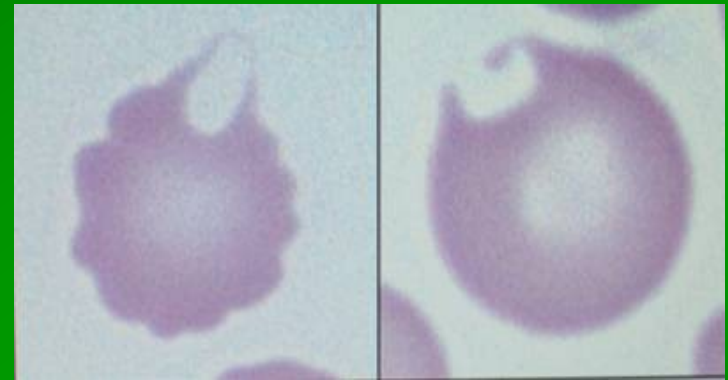

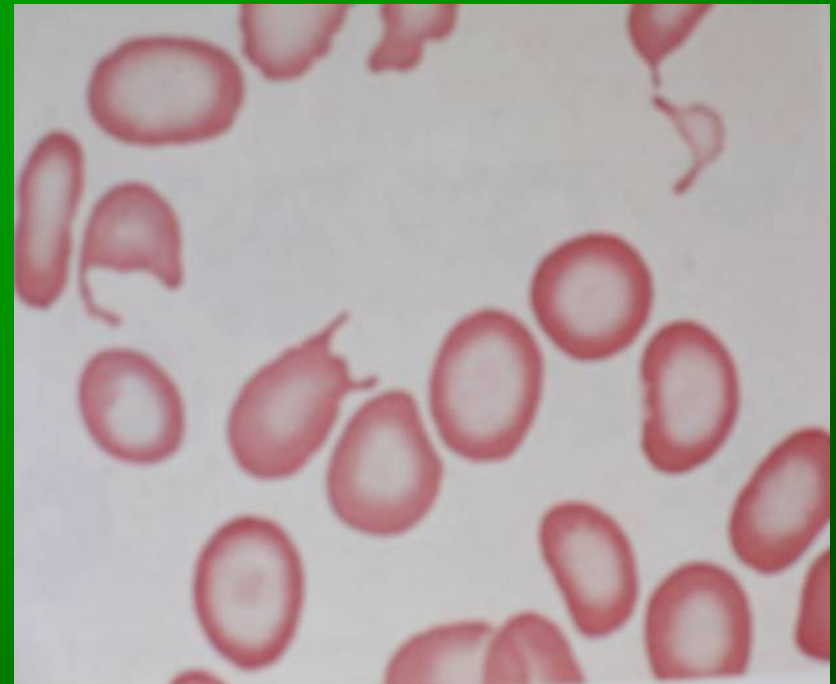

Srpkovité erythrocyty (drepanocyty, sickle cells)



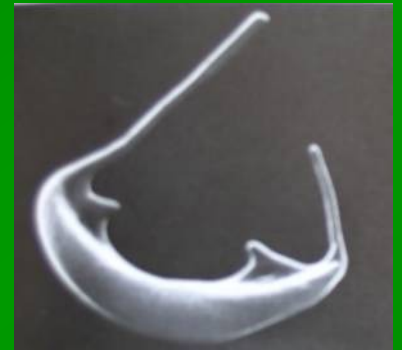

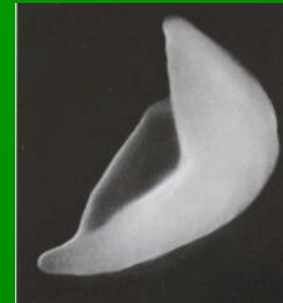

- Popis
srpkovitý tvar
- Příčina
polymerizace hemoglobinu S do dlouhých rigidních krystalů

Srpkovité erytrocyty

Klinický význam

- ✓ srpkovitá anémie
- ✓ hemoglobinopatie
(hemoglobin SS, SC,
SD, S- β talasémie)



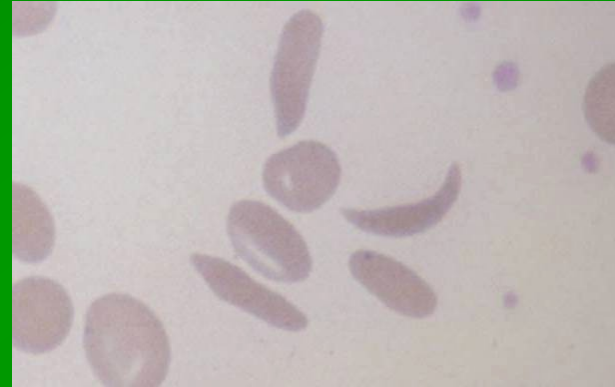

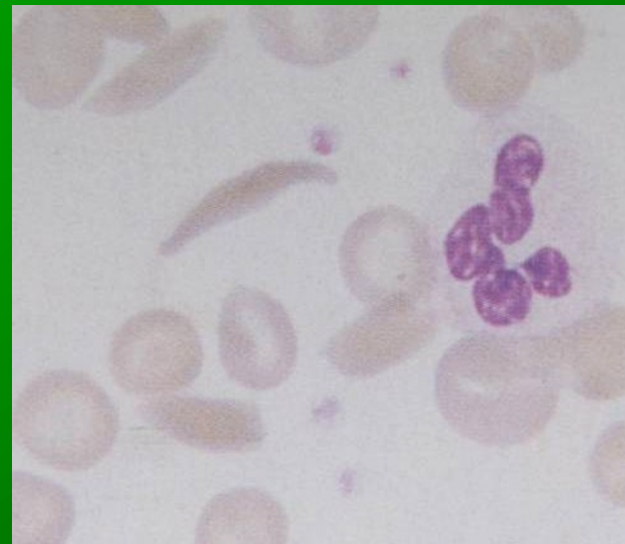

Inkluze v erytrocytech

- bazofilní tečkování
- Howell-Jollyho tělíka
- Cabotovy prstence
- Pappenheimerova tělíka

Bazofilní tečkování

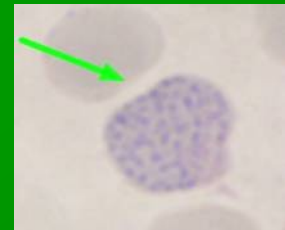

- Popis
tmavomodrá granula v erytrocytu (*i v NRBC*)
- Příčina
zbytky ribozomů, mitochondrií, siderozomů

Bazofilní těčkování

Klinický význam

- ✓ poruchy syntézy hemoglobinu
- ✓ otrava olovem
- ✓ talasémie
- ✓ megaloblastová anémie
- ✓ sideroblastická anémie
- ✓ alkoholismus



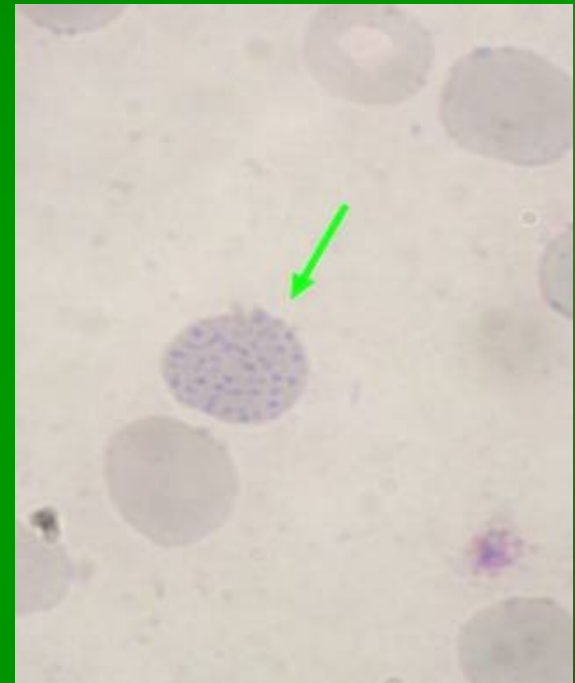

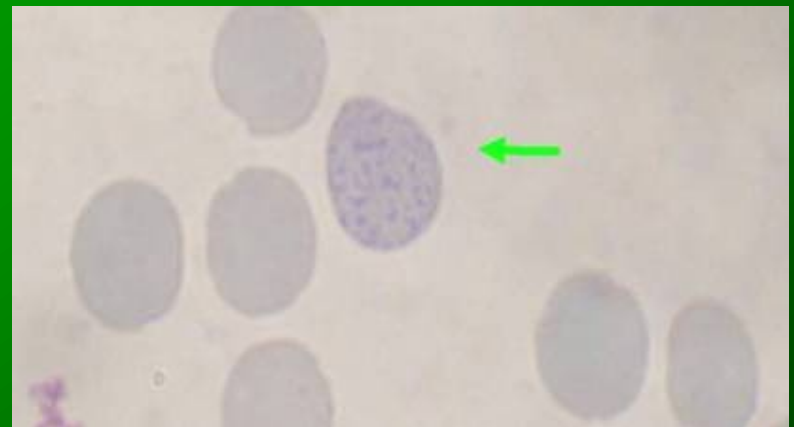

Howell-Jollyho tělíška

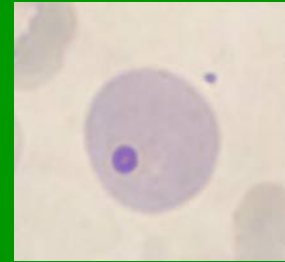

- Popis
purpurově zbarvená kulatá tělíška v erythrocytech
(i v NRBC)
- Příčina
jaderné fragmenty (*obsahují DNA*)

Howell-Jollyho tělíčka

Klinický význam

- ✓ hemolytická anémie
- ✓ splenektomie
- ✓ srpkovitá anémie
- ✓ megaloblastová anémie
- ✓ obecně při poruchách vyzrávání jádra buňky
- ✓ alkoholismus



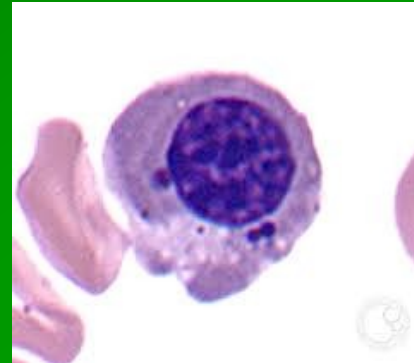

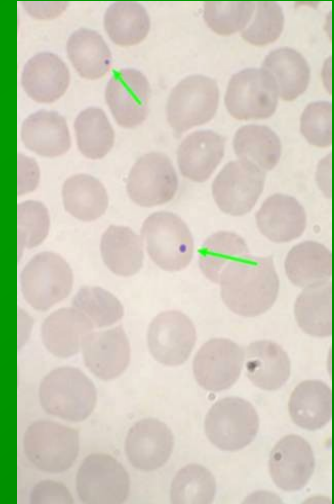

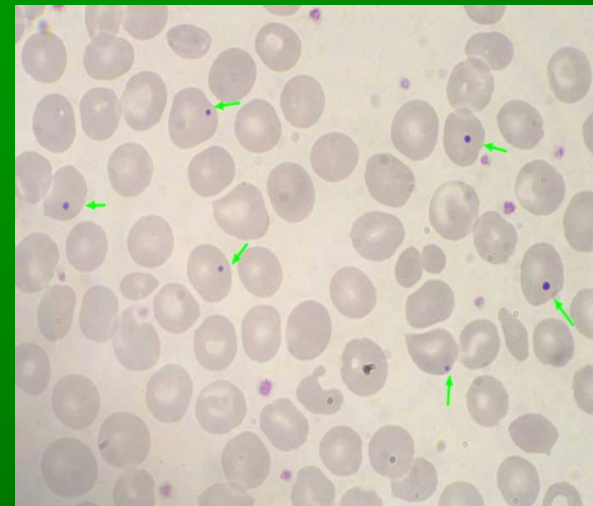

Cabotovy prstence



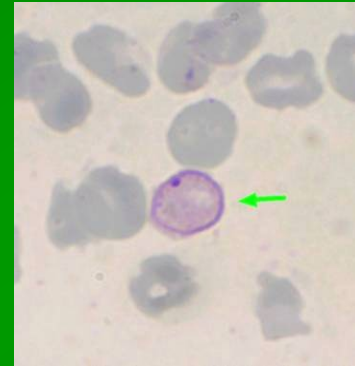

➤ Popis

- ✓ tenké vlákno (i stočené) uvnitř erythrocytu
- ✓ purpurové zbarvení

➤ Příčina

pravděpodobně mikrotubuly z mitotického vřeténka nebo zbytky jaderné membrány

Cabotovy prstence

Klinický význam

- ✓ těžká stádia anémií
- ✓ megaloblastová anémie
- ✓ dyserythropoéza



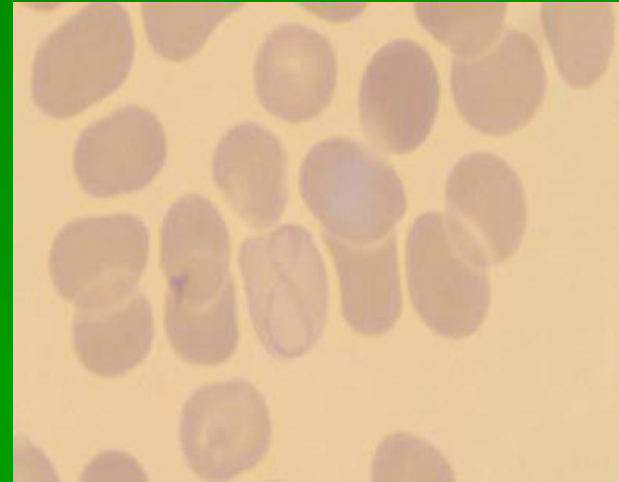

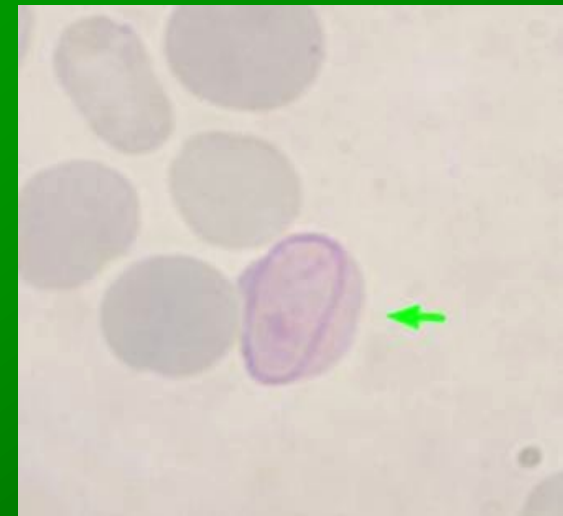

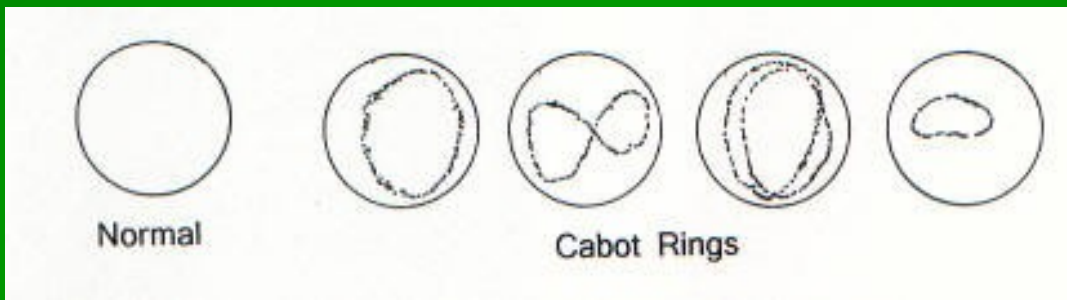

Pappenheimerova tělíska

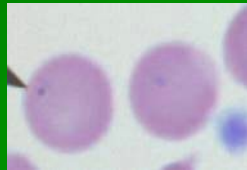

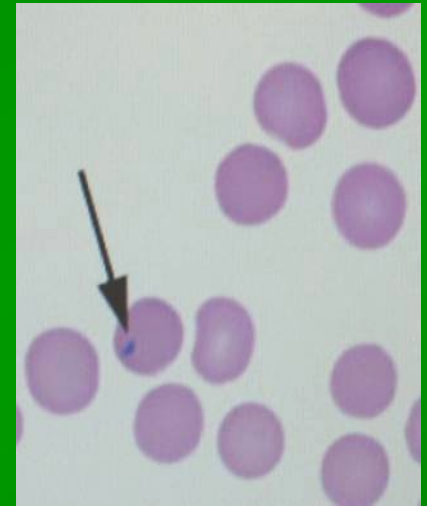

- Popis
červenovofialová jednotlivá nebo četnější tělíska v erytrocytech
- Příčina
granula obsahují zásobní železo, agregují s mitochondriemi a ribozomy

Pappenheimerova tělíčka

Klinický význam

- ✓ dyserythropoéza
- ✓ sideroblastická anémie
- ✓ megaloblastová anémie
- ✓ splenektomie
- ✓ talasémie



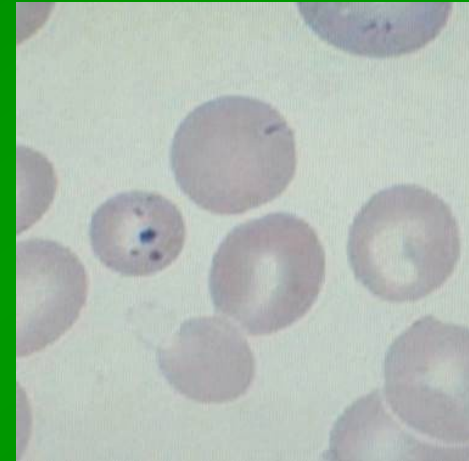

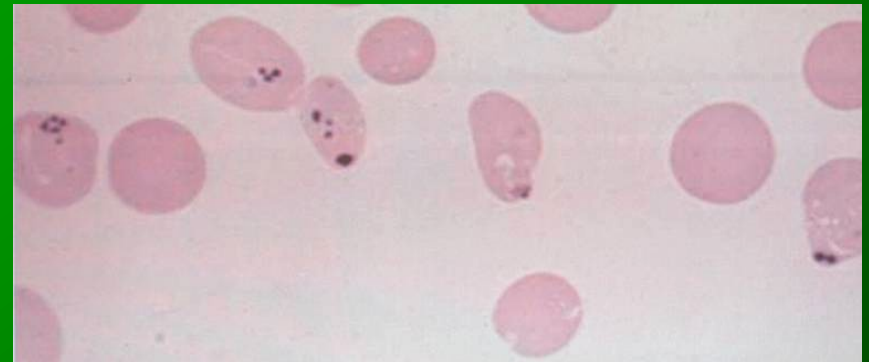

Dif dg: Malárie



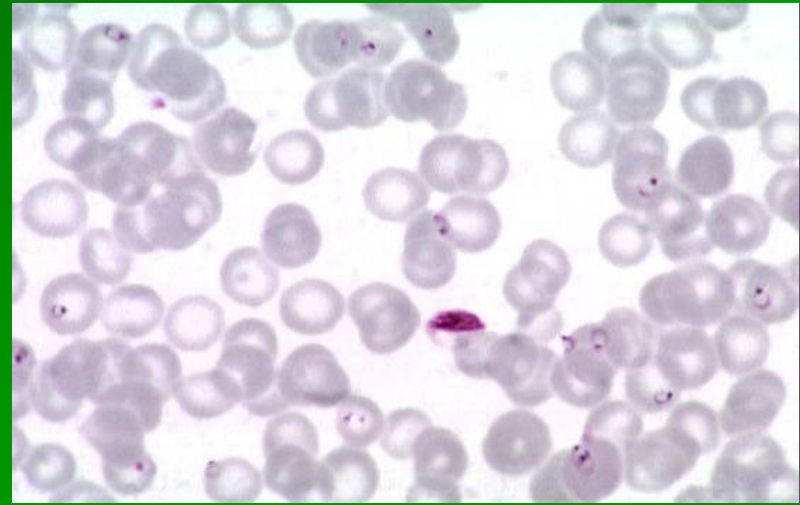

- uvedené erytrocytární inkluze nutno odlišit od přítomnosti parazitů



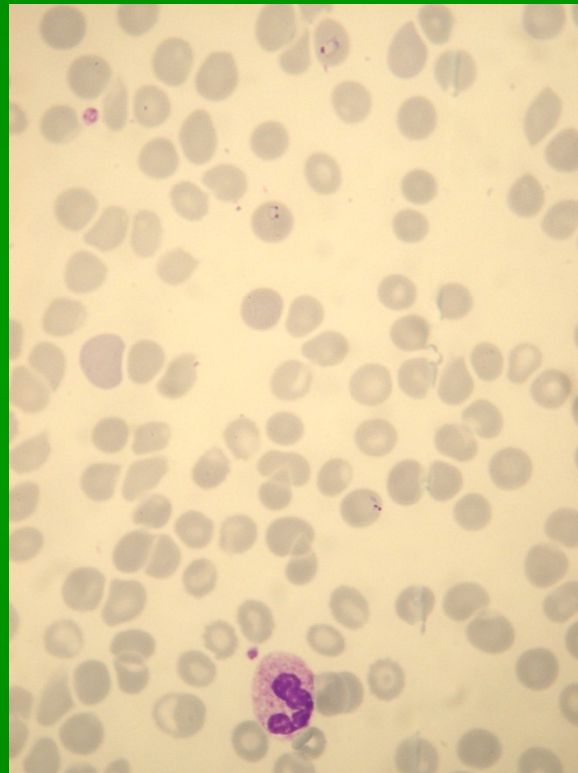

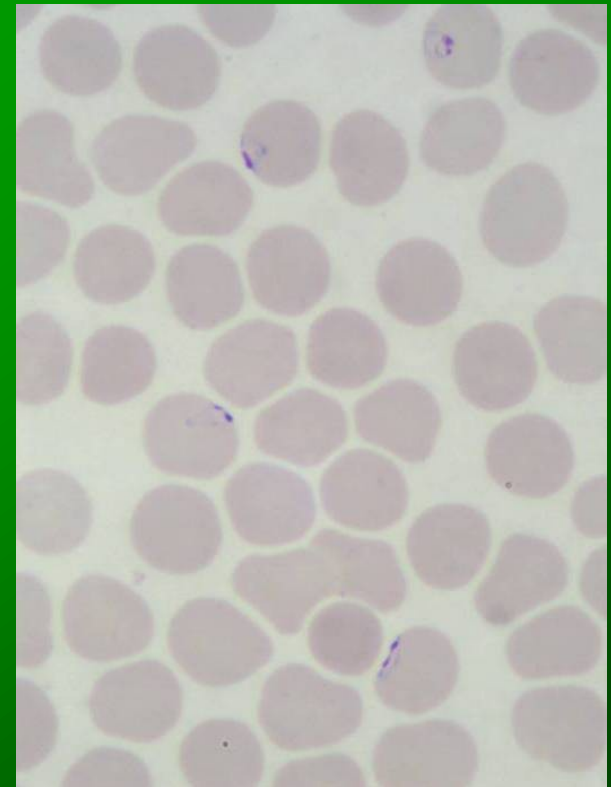

Penízkovatění erytrocytů (rouleax)

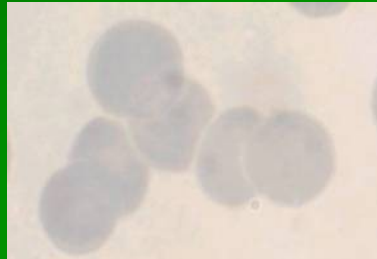

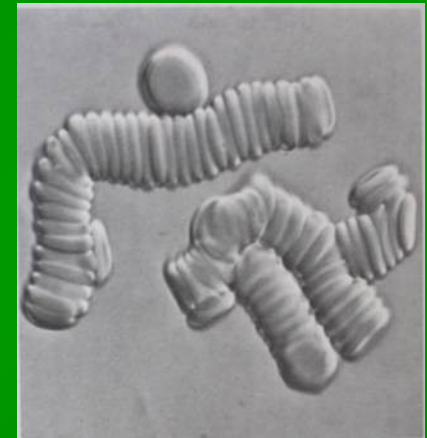

- Popis
erythrocyty tvoří „řetízky“ (tři a více buněk)
- Příčina
zvýšené množství plazmatických proteinů
navázaných na povrchu erytrocytů

Penízkovatění erytrocytů

Klinický význam

- ✓ mnohočetný myelom
- ✓ monoklonální gamapatie
- ✓ maligní lymfomy
- ✓ chronická onemocnění jater
- ✓ chronické infekce



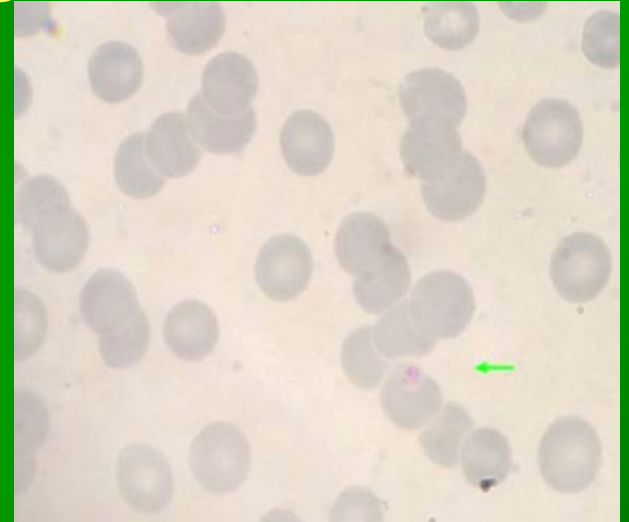

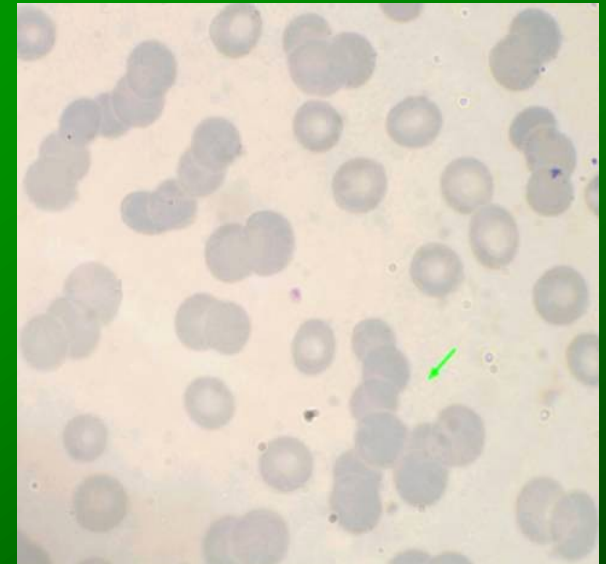

Aglutinace erytrocytů

- Popis
seskupené erytrocyty do větších, či menších shluků
- Příčina
přítomnost protilátek (*nejčastěji chladové*)
- Klinický význam
paroxysmální chladová hemoglobinurie
potransfuzní inkompatibilita

Aglutinace erytrocytů



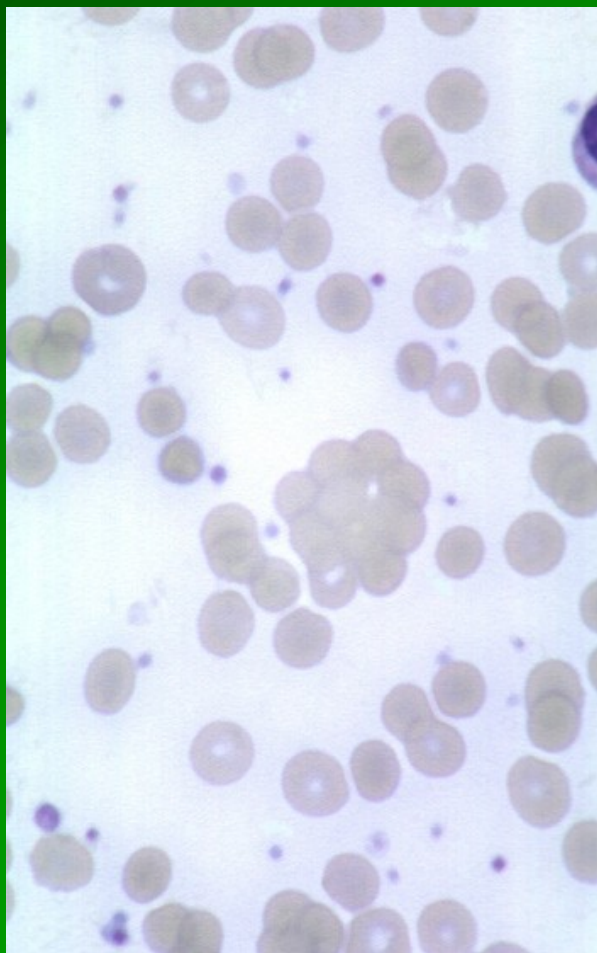

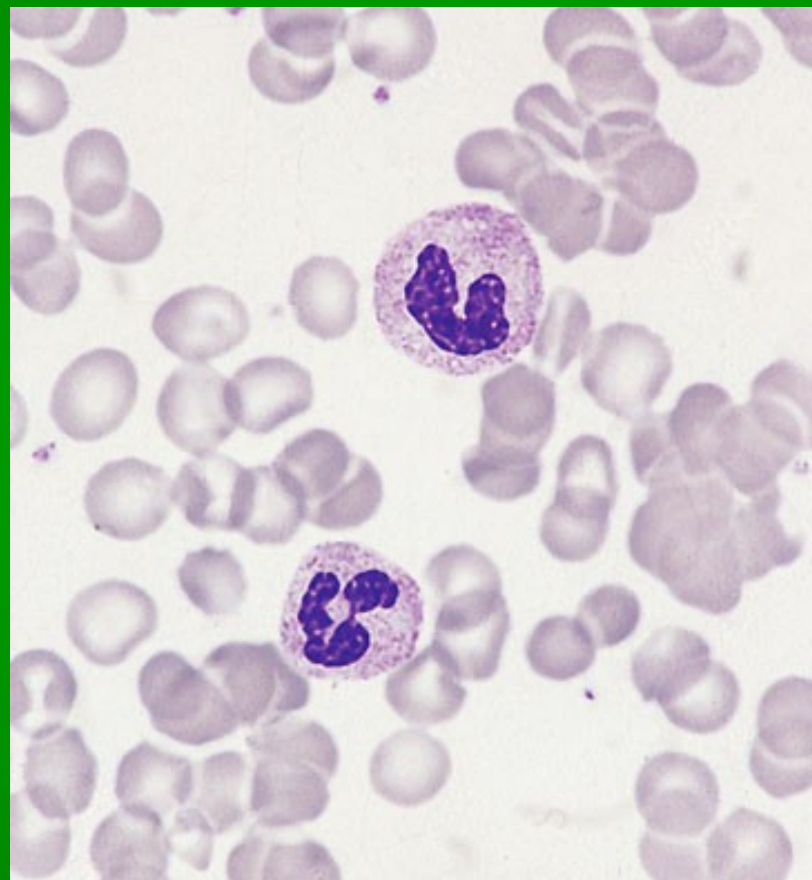

**Penízkovatění
erytrocytů**

X

**Aglutinace
erytrocytů**



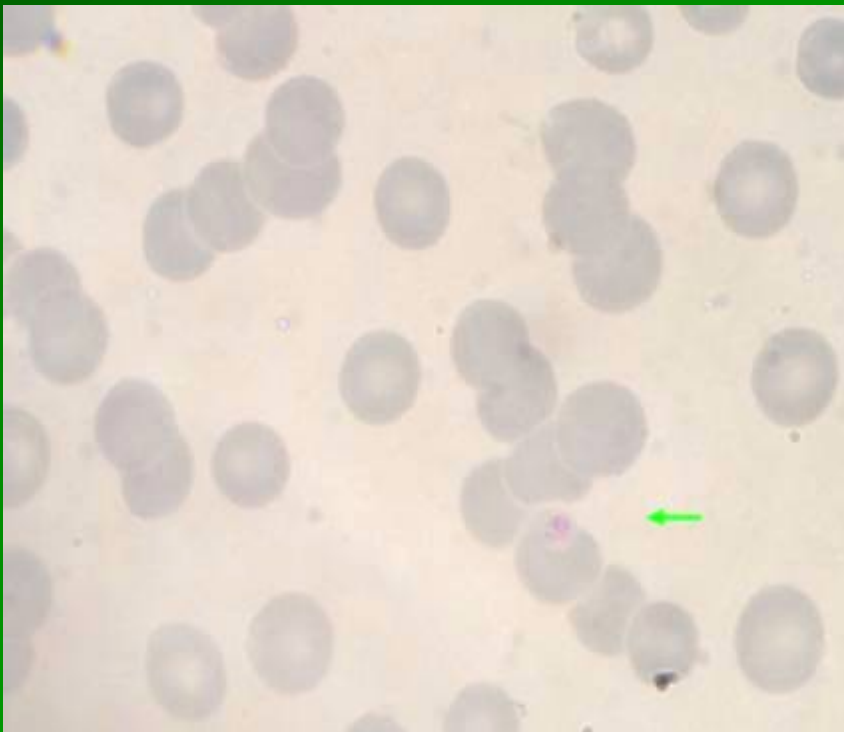

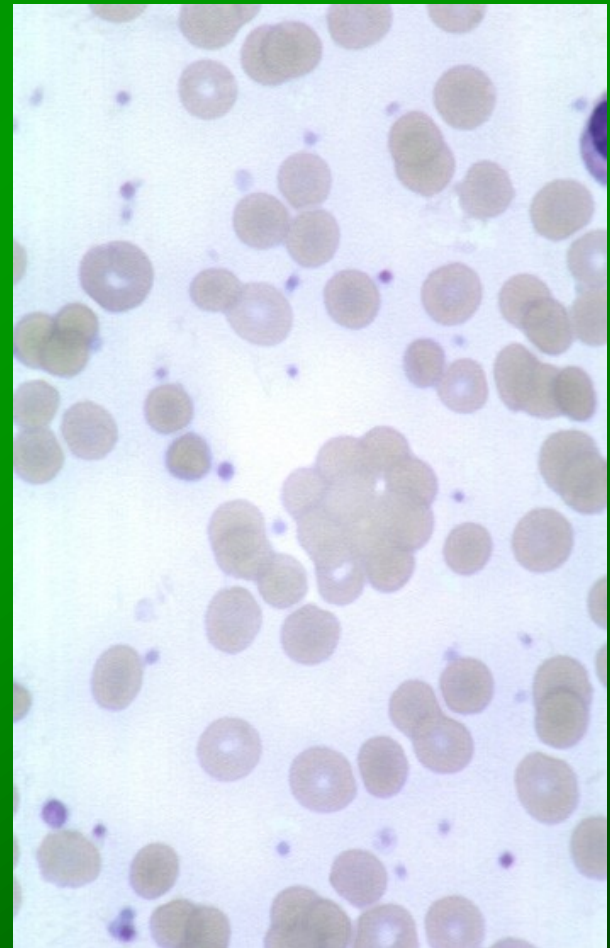

Aglutinace erytrocytů – chladové protilátky

