

Klinika úrazové chirurgie FN Brno

Poranění krční, hrudní a bederní páteře

MUDr.Andrej Bilik,PhD.

Diagnostika

- Klinické /neurologické vyšetření/
- RTG vyšetření
- CT poraněného segmentu
- CT C/C a C/T přechodu při podezření na poranění
- Spirální CT C0-T2 u definované skupiny pacientů /bezvědomí,intoxikace,polytrauma/
- MRI

Terapie

- Klasifikace poranění
- Konzervativní postup
- Operační postup

Poranění krční páteře

- Horní krční páteř C0 - C2/3
- Dolní krční páteř C3 - C7/T1

Zlomenina kondylu okciputu

- Klasifikace Anderson a Montesano na 3 typy
- Raritní poranění
- Terapie konzervativní
- Při nestabilním avulzním poranění - okcipitocervikální stabilizace

Zlomeniny kondylu okciputu

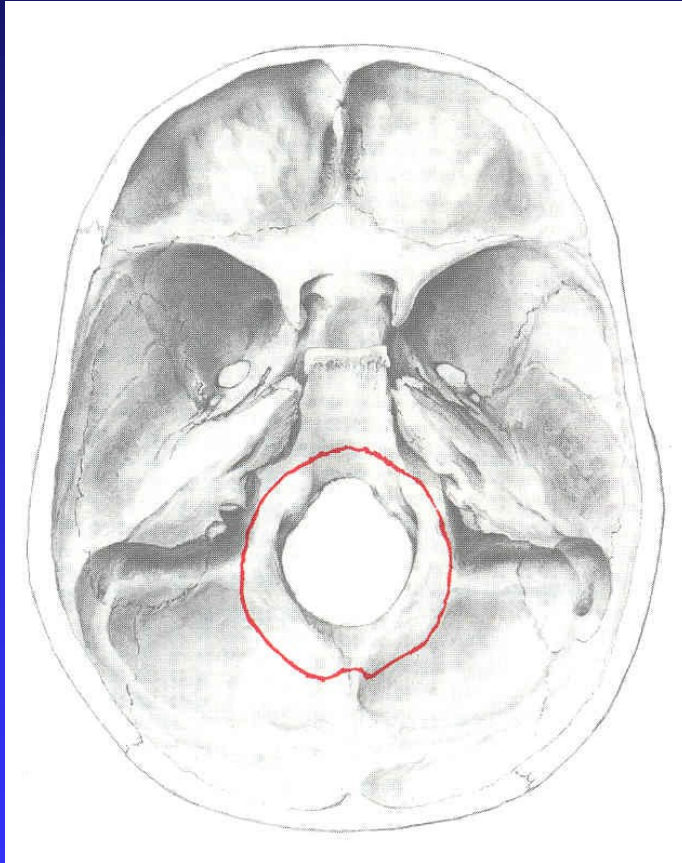

Kruhová lomná linie

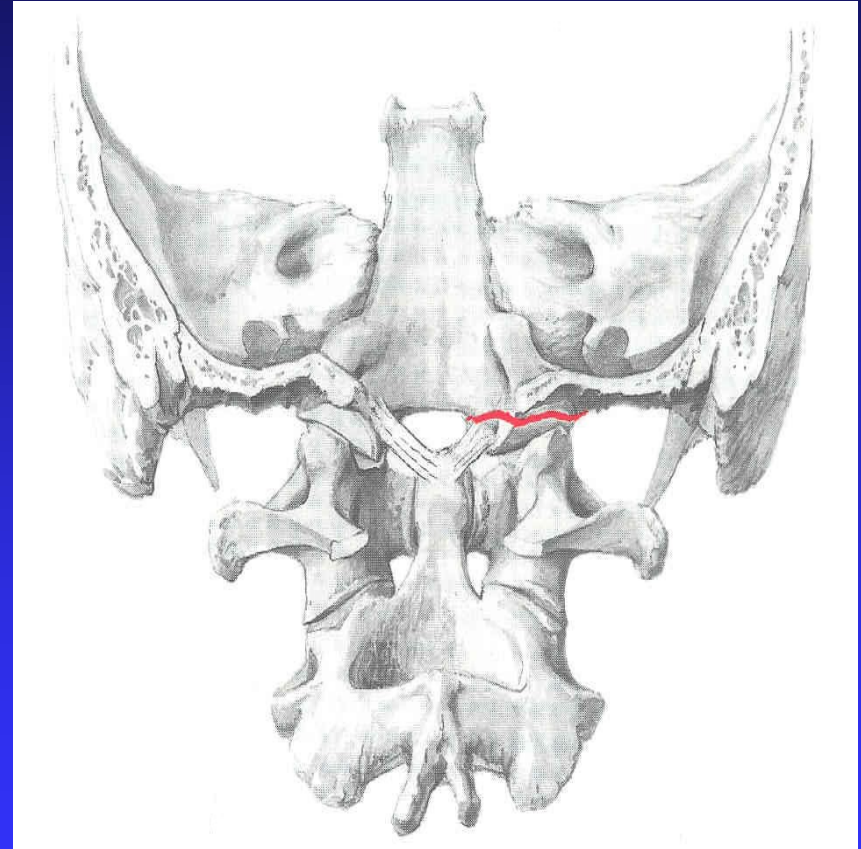

Avulzní typ

Zlomeniny kondylu okciputu



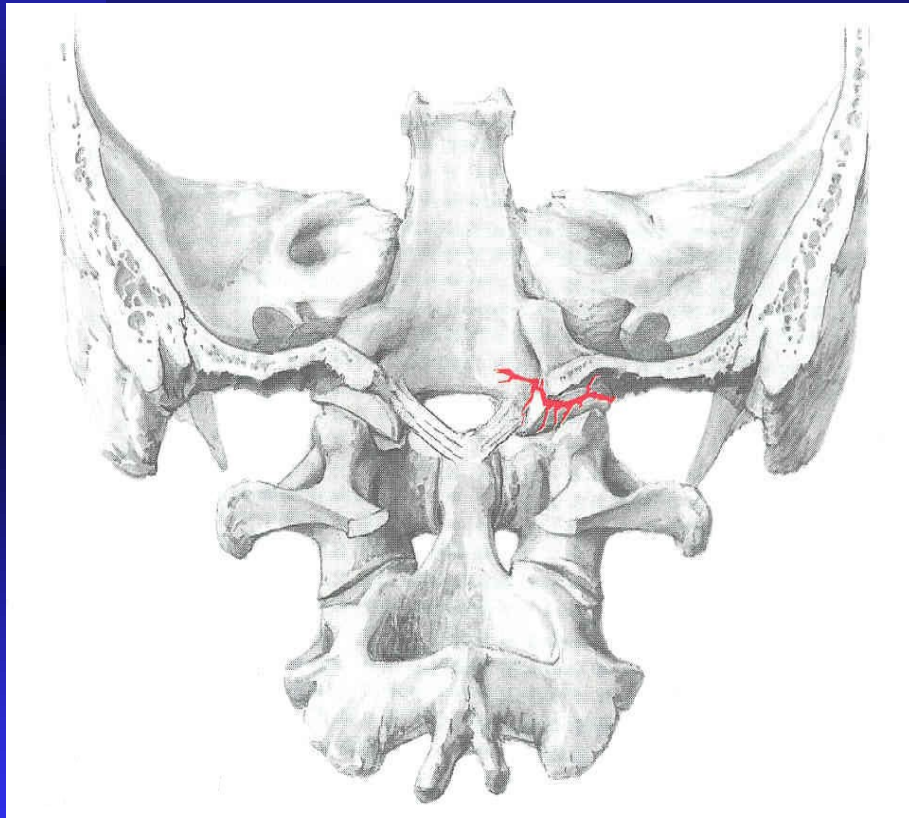

Kompresní typ



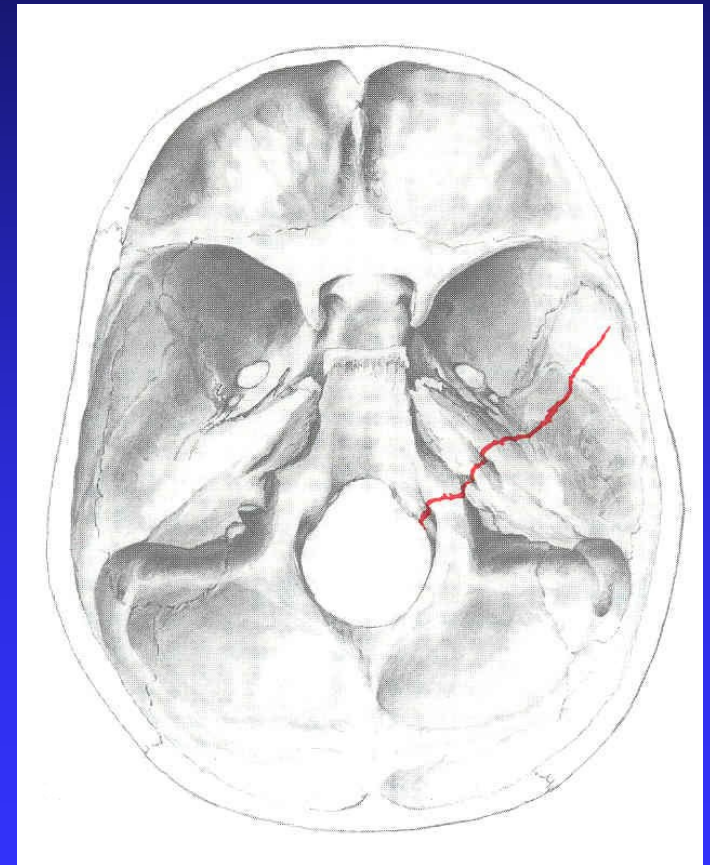

Zlomenina baze

Atlantookcipitální dislokace AOD

- Klasifikace podle Traynelise na 3 typy
- Raritní poranění
- Terapie - Okcipitocervikální stabilizace

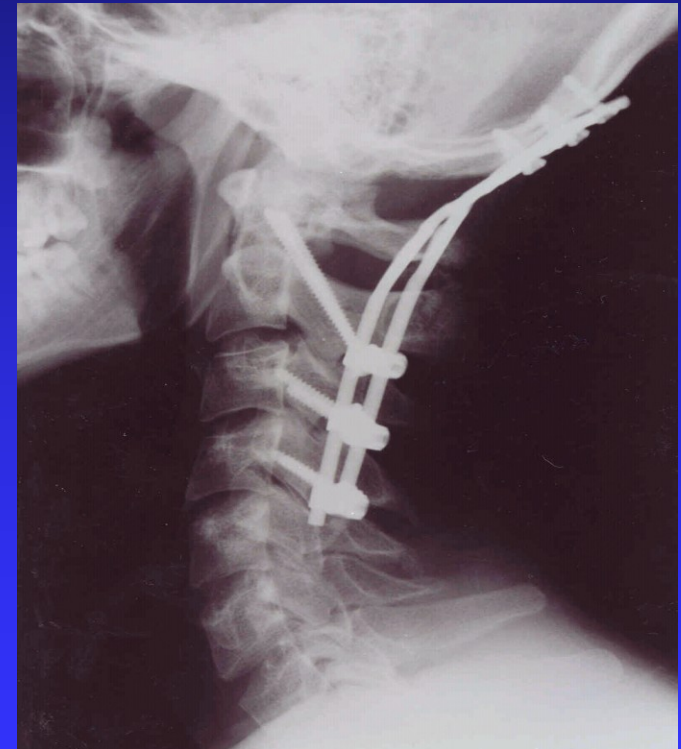

AOD 3 typy



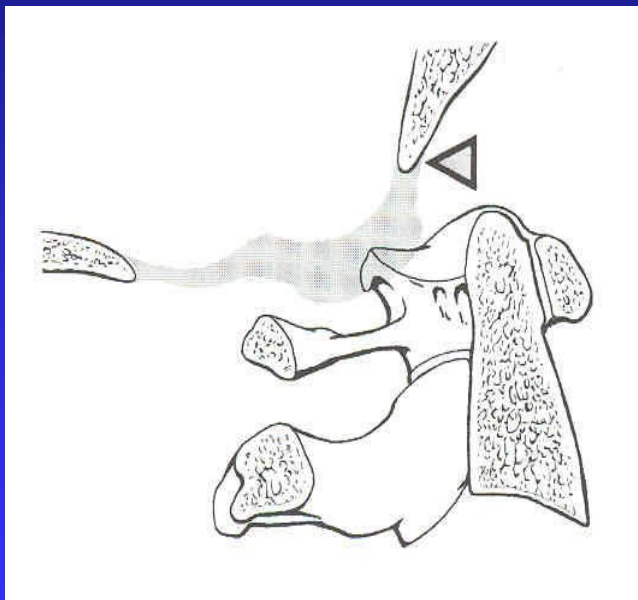

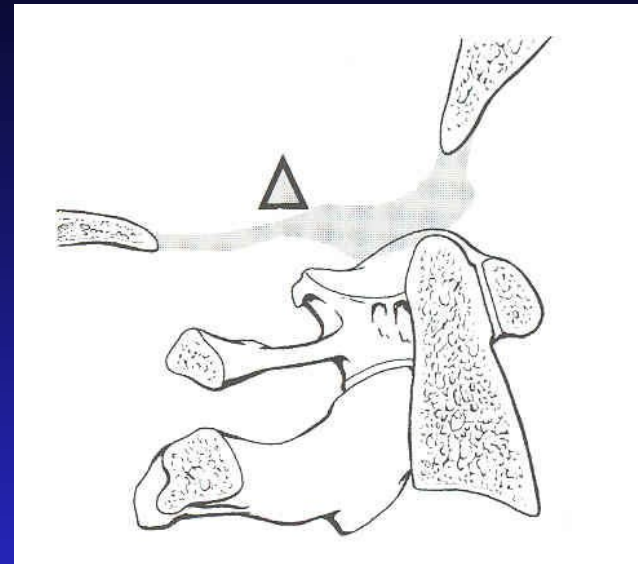

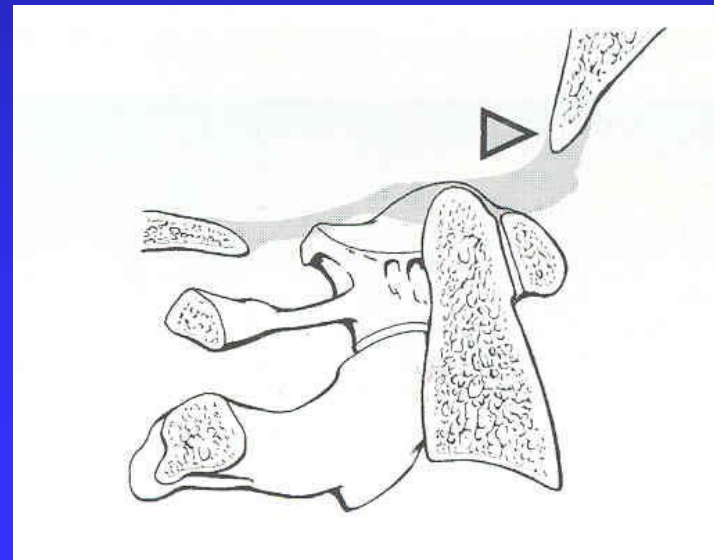

Zlomeniny atlasu

- Klasifikace podle Gehweilera na 5 typů
- Stabilní- konzervativně
- Nestabilní-
transartikulární
stabilizace C1/2
Magerl



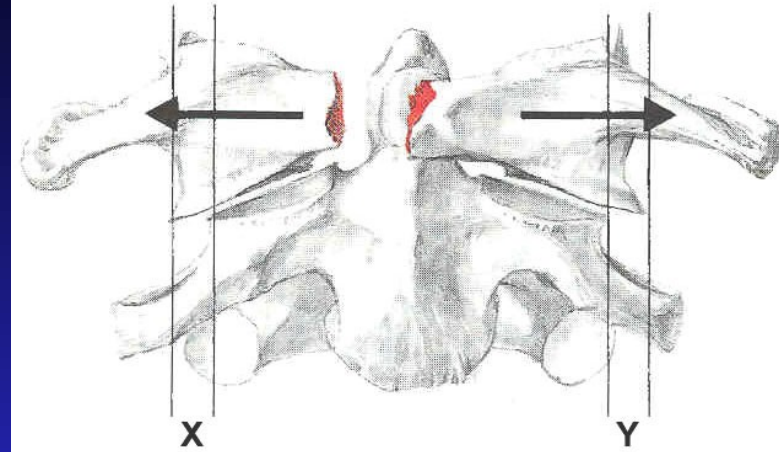

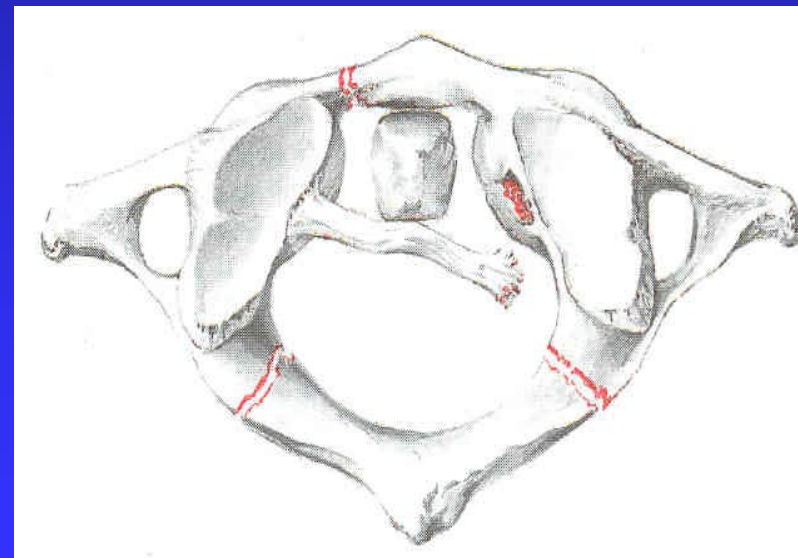

Transartikulární stabilizace C1/2

Magerl



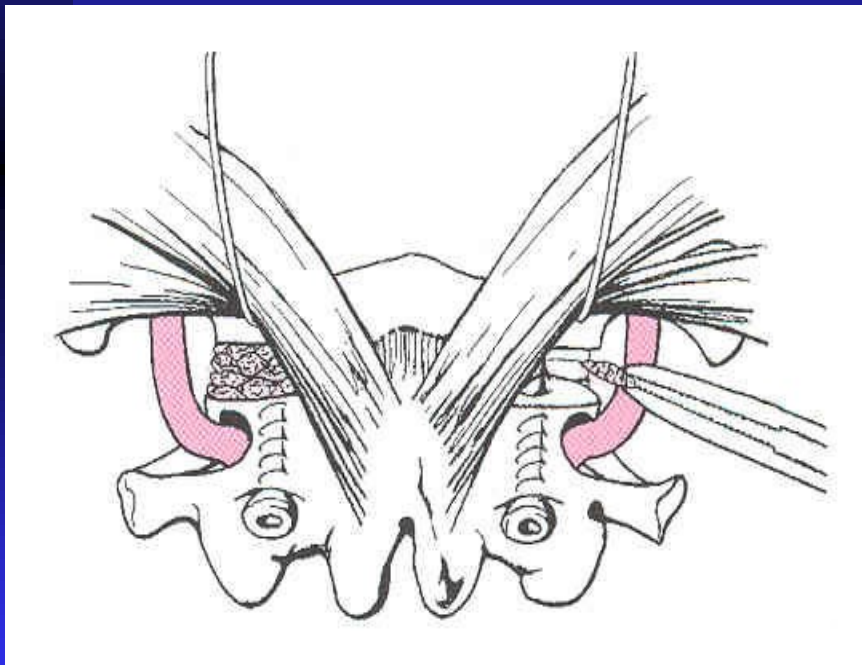

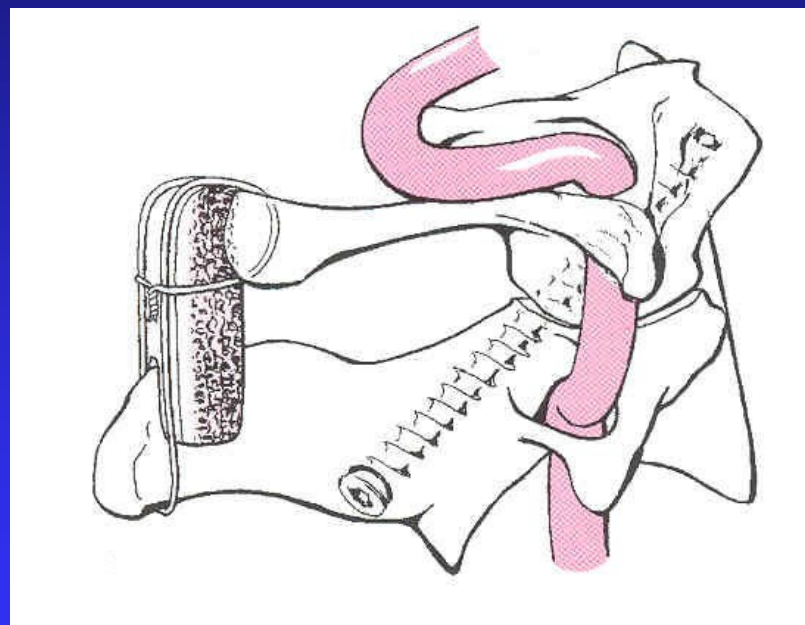

Atlantoaxiální dislokace AAD

- Translační a rotační typ
- Translační - terapie C1/2 Magerl
- Poranění rotační dělíme podle Fieldinga a Hawkinse na 4 typy
- I typ konzervativní postup
- II typ terapie C1/2 Magerl

AAD rotační typ klasifikace



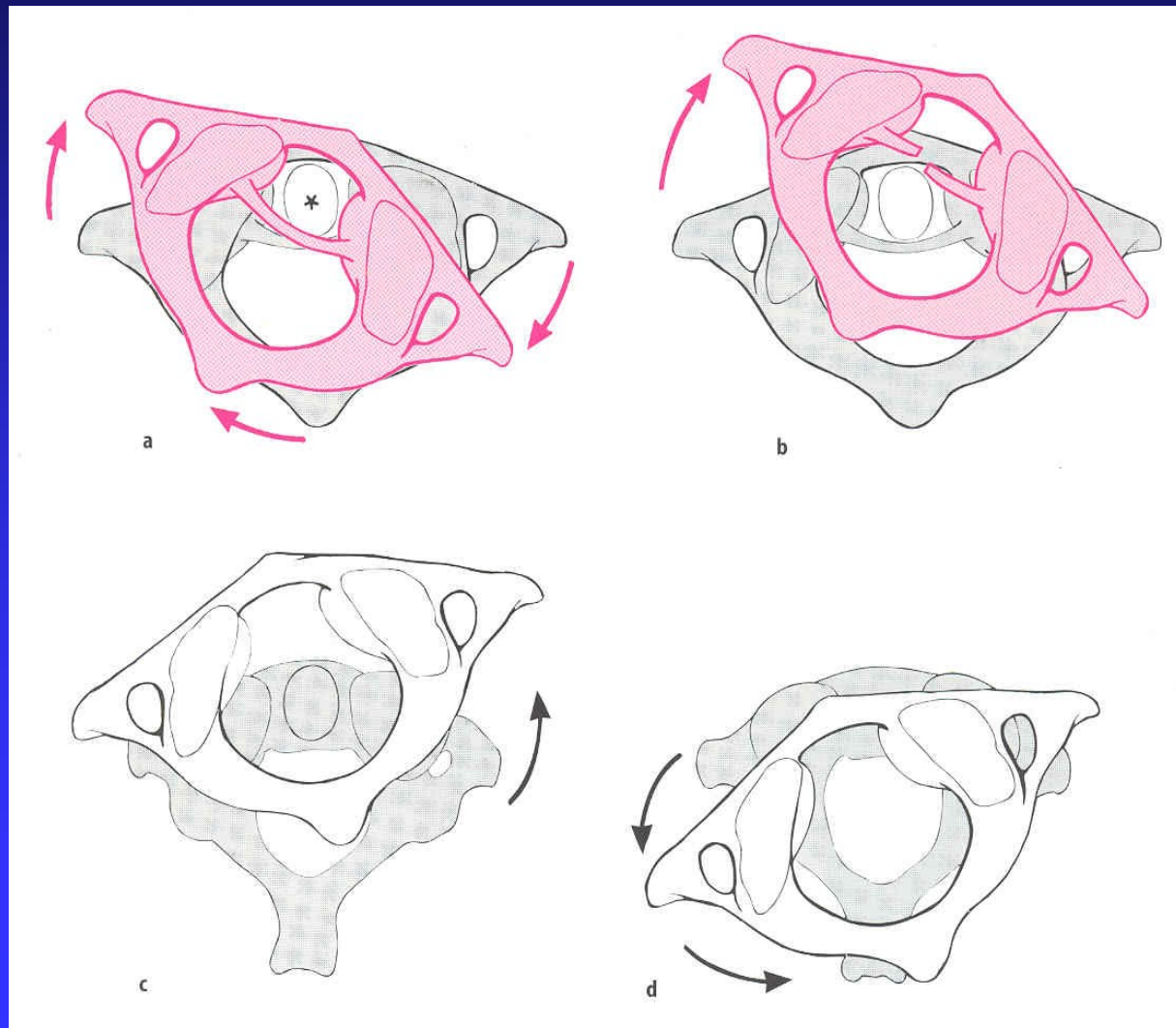

Zlomeniny čepovce

- Zlomenina těla čepovce
- Zlomenina zubu čepovce
- Traumatická spondylolistéza čepovce

Zlomeniny těla čepovce



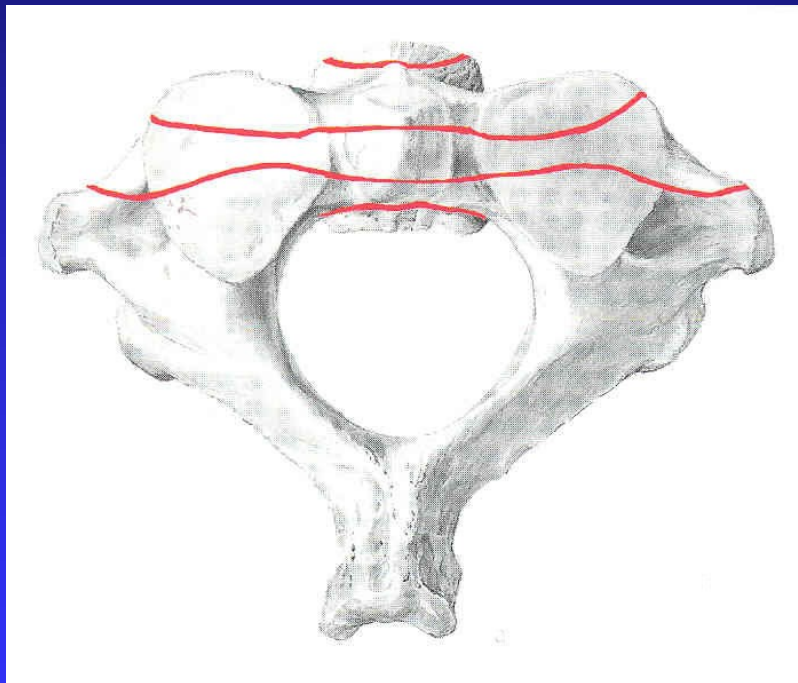

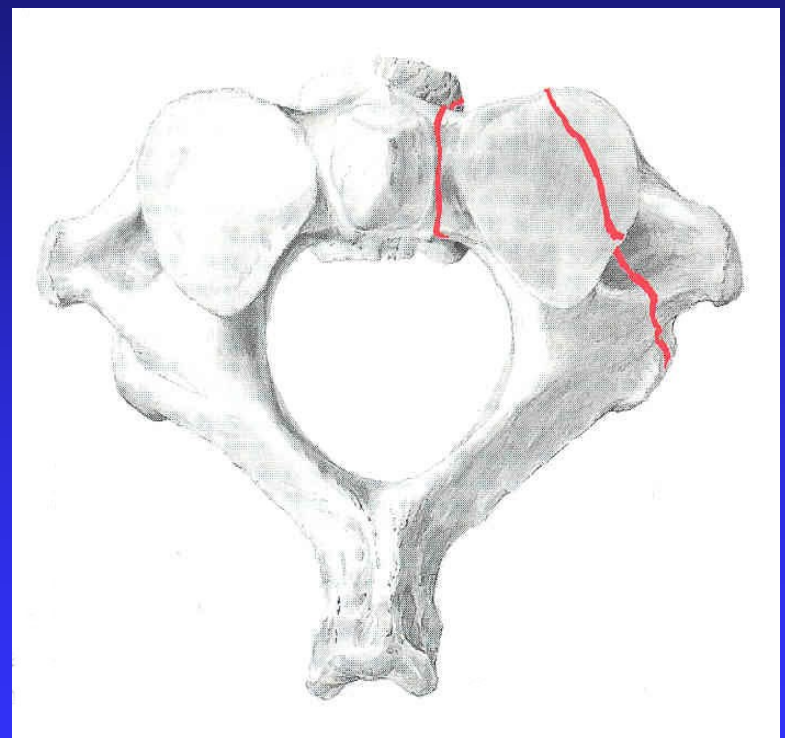

Zlomeniny zubu čepovce

Podle AO na 3 typy

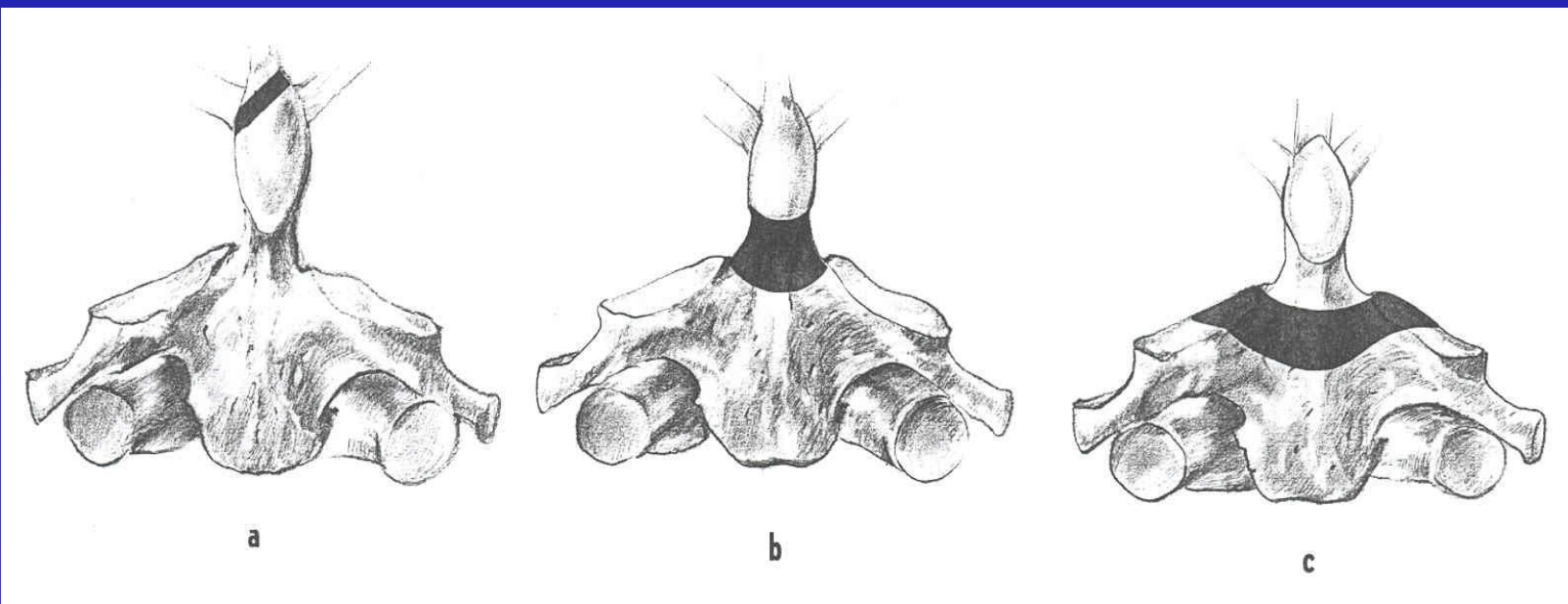

Zlomenina zubu čepovce





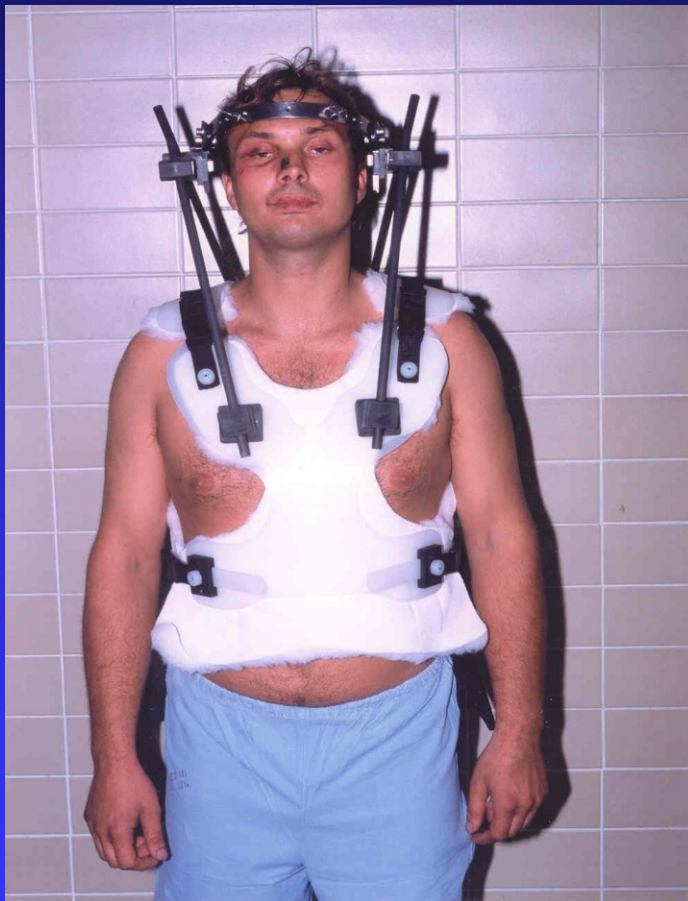

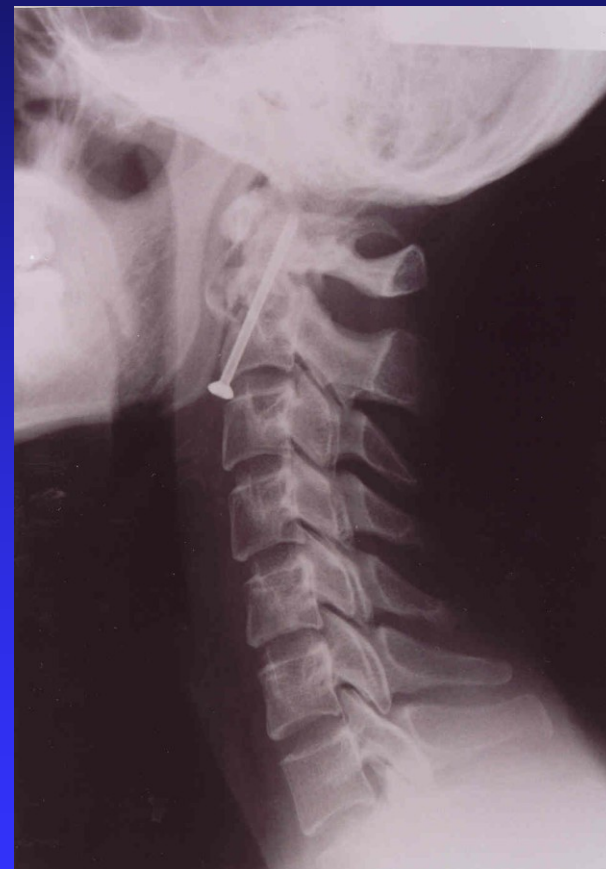

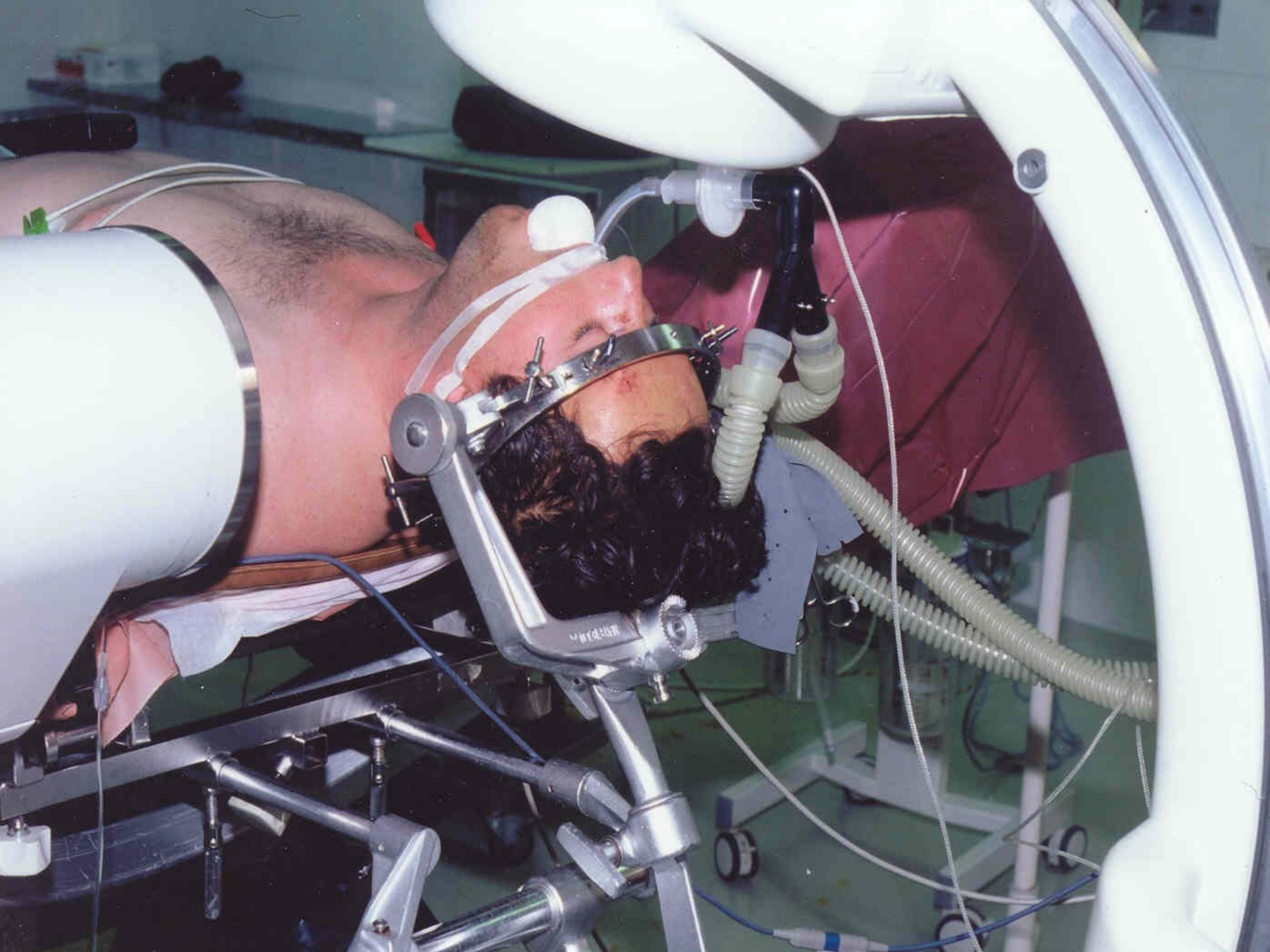

Traumatická spondylolistéza čepovce



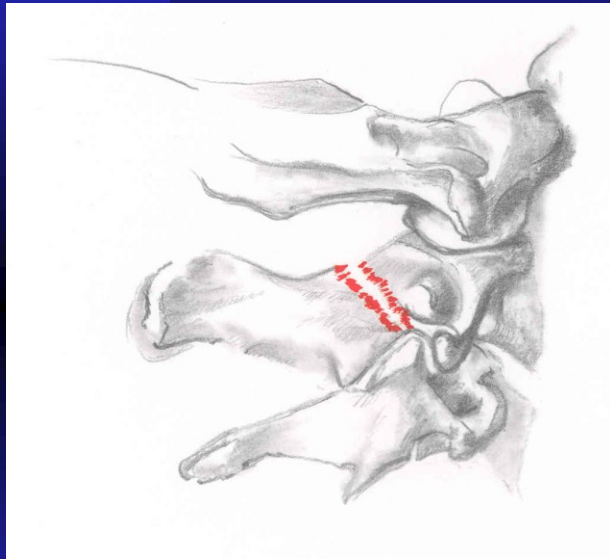

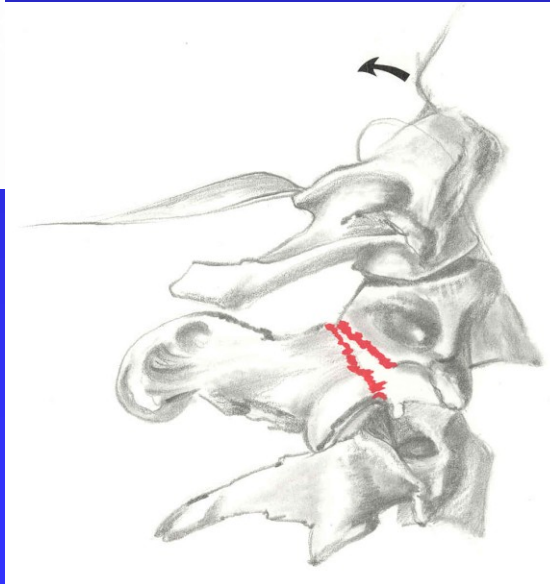

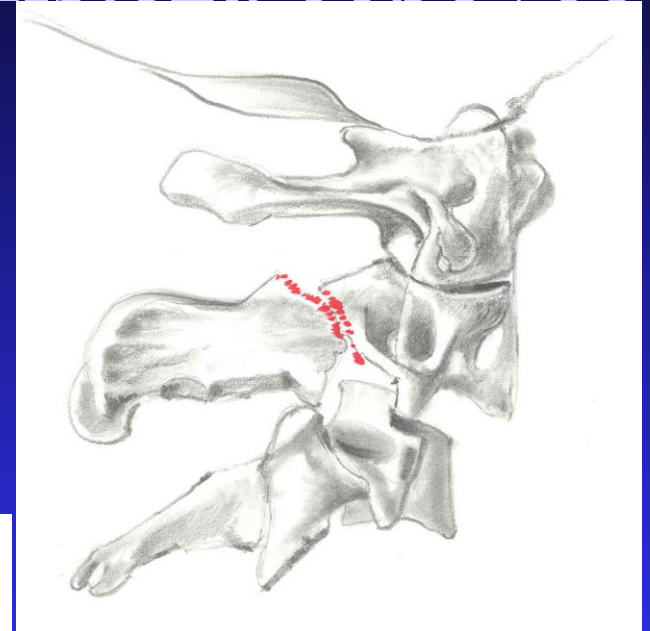

Traumatická spondylolistéza čepovce

- Klasifikace na 3 typy
- I typ konzervativně
- II typ podle nestability
- III operační terapie
dlahová osteosyntéza



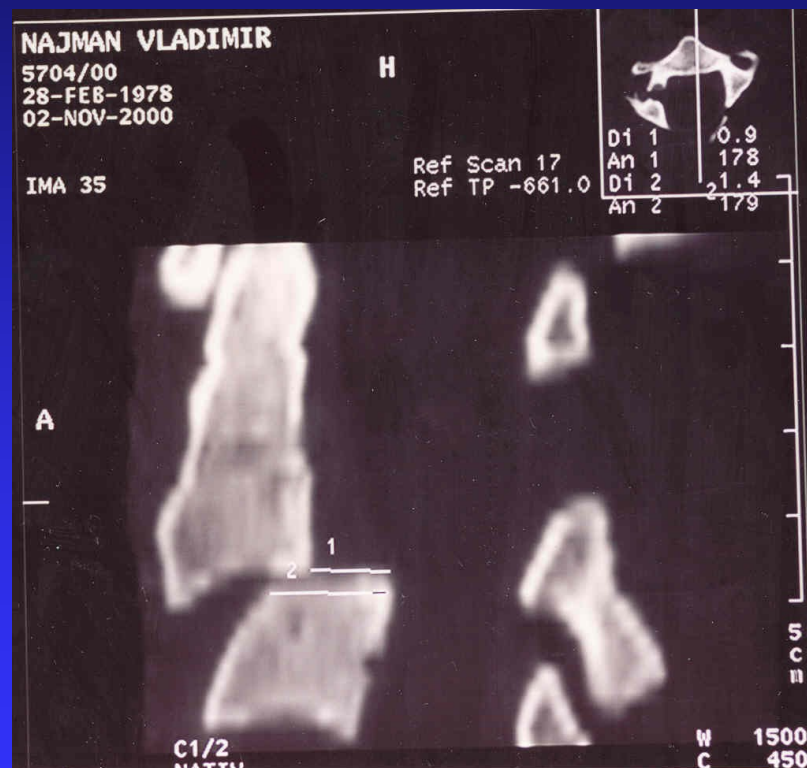

Traumatická spondylolistéza

posouzení nestability



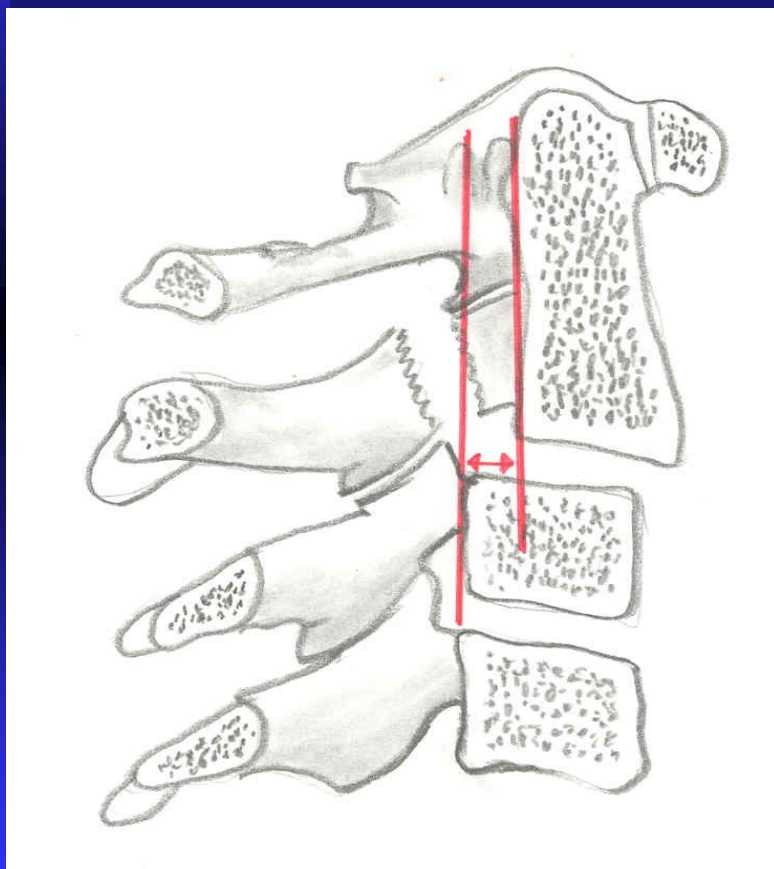

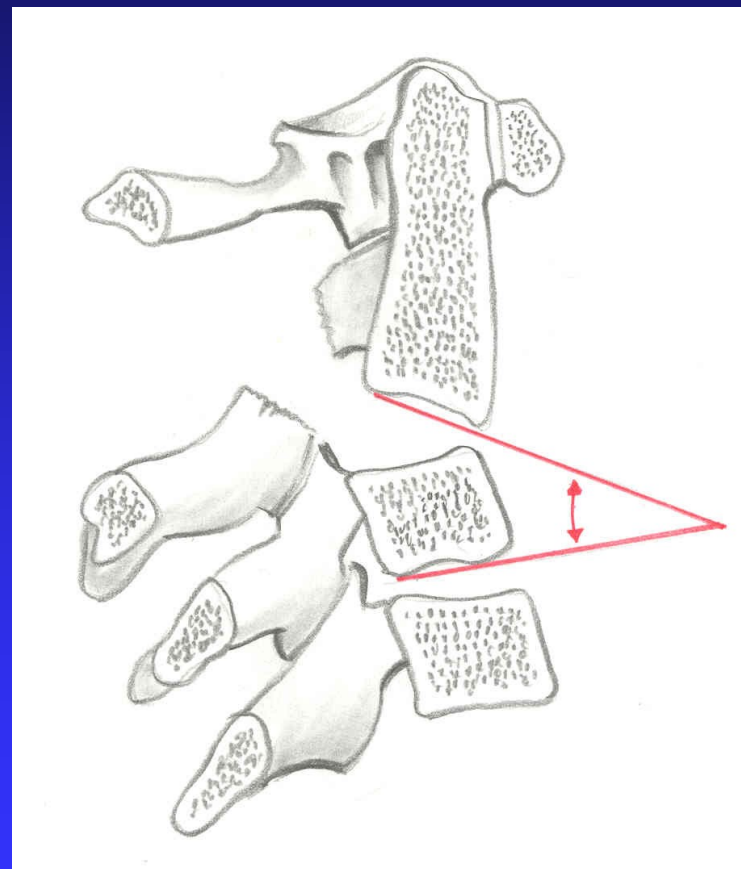

Traumatická spondylolistéza čepovce

Dlahová osteosyntéza
C2/3 s autologním
štěpem



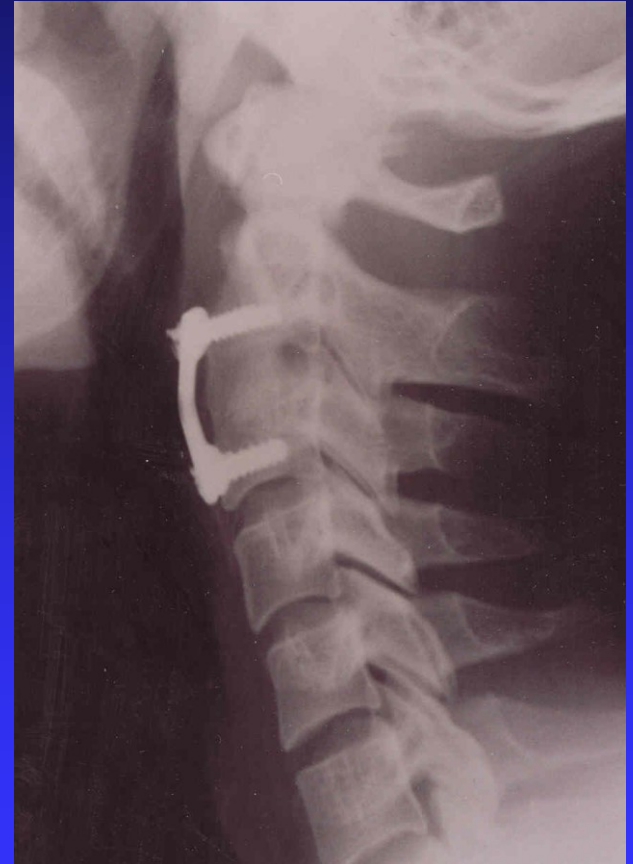

Dolní krční páteř C3- C7/T1

- Klasifikace podle Aebi, Nazarian
- Klasifikace podle AO

Terapie

- Indikace k operačnímu výkonu - nestabilní poranění krční páteře, symptomatický útlak nervových struktur
- Dekomprese nervových struktur, obnovení korektního postavení a stability
- Dominantní přední přístup a dlahová osteosyntéza

Indikace - přední výkon

- Klinicky významný útlak nervových struktur zepředu
- Nestabilní zlomeniny dolní krční páteře
- Po zavřené repozici luxace

Přední přístup



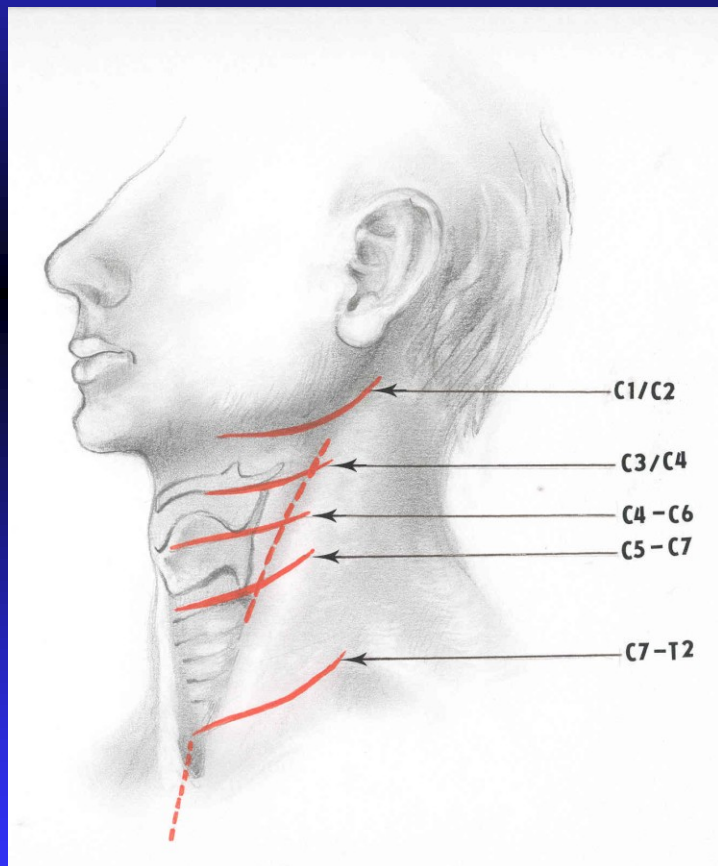

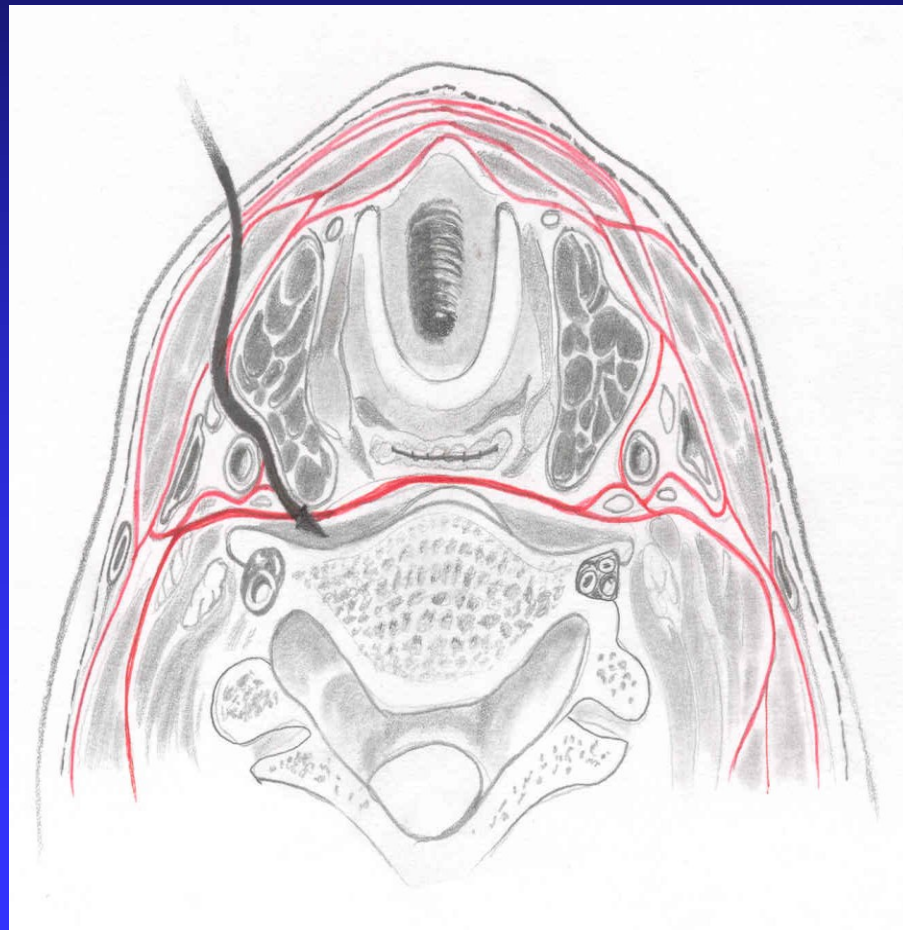

Přední přístup



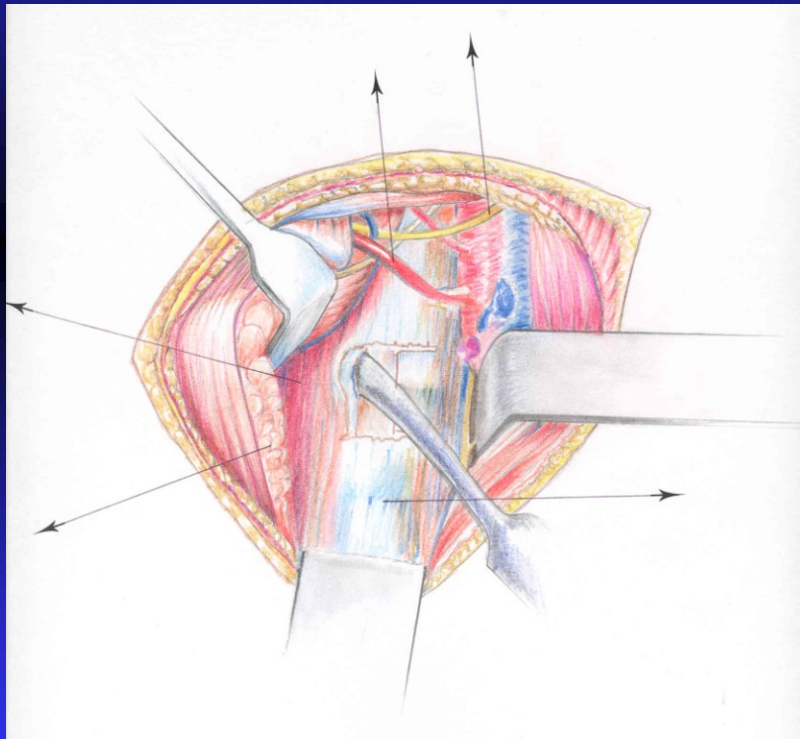

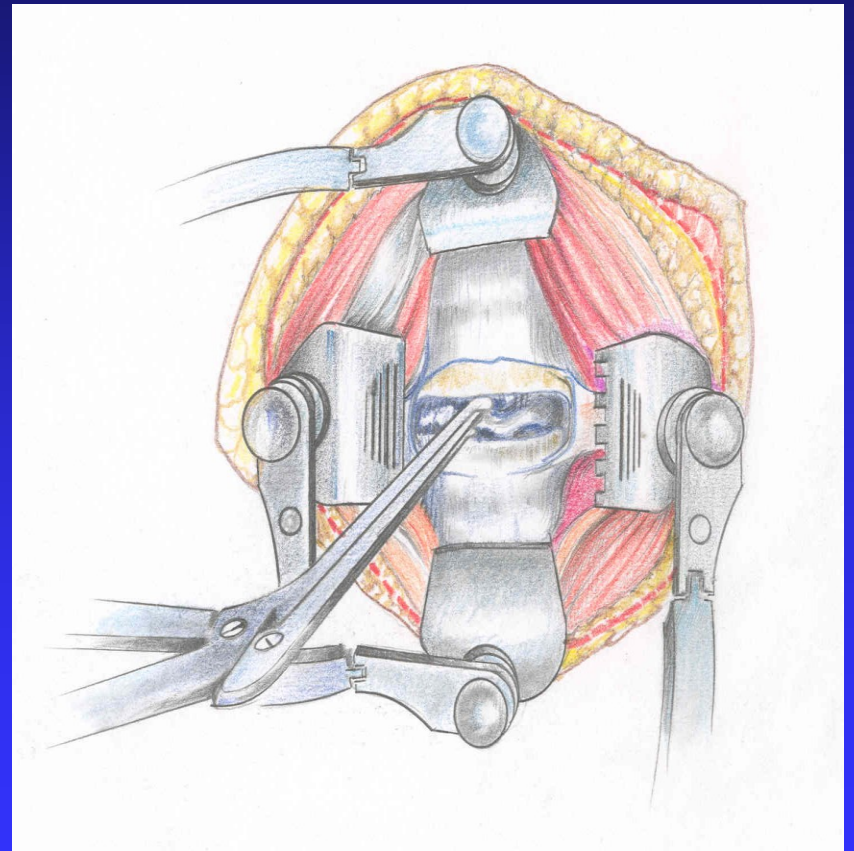

Přední přístup



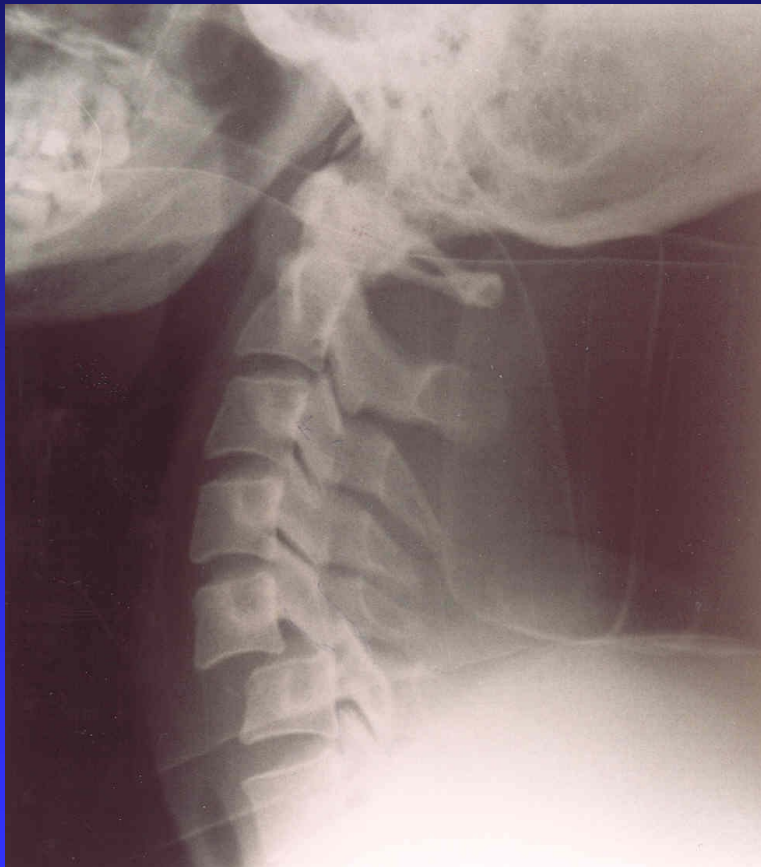

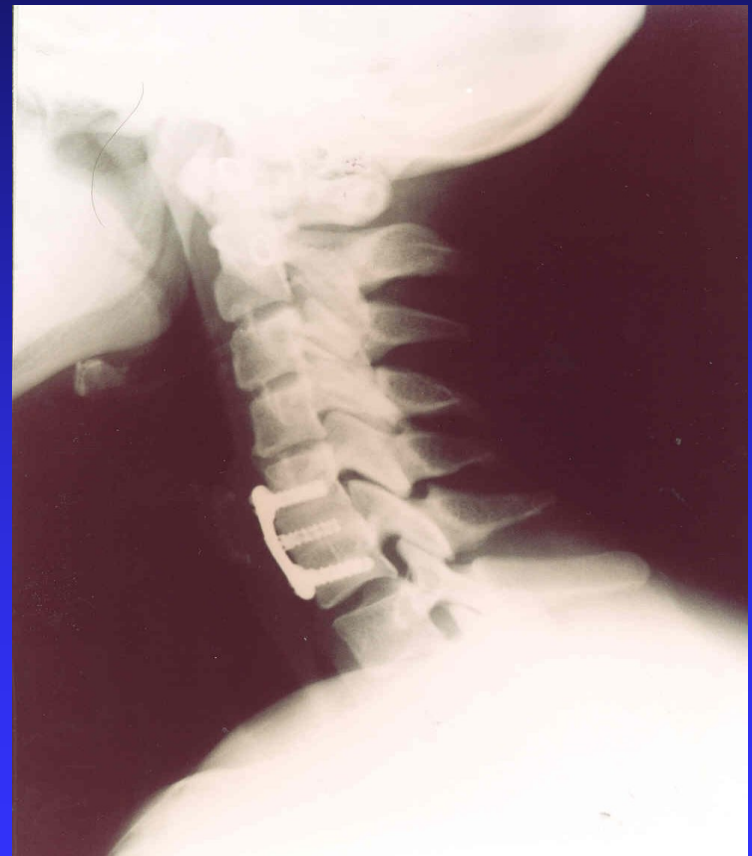

Přední přístup - výhody

- Přístup k míše, která potřebuje dekompresi je lepší z předního výkonu
- Poloha na zádech zejména u polytraumatizovaného pacienta je výhodnější
- Repozice a postavení krční páteře se lépe kontroluje v supinační poloze pacienta
- Šetření svalů a menší krevní ztráty
- Vysoké procento kostního hojení

Přední přístup - nevýhody

Možné komplikace spojené s předním přístupem

Zadní přístup - výhody

- Jednoduchý a bezpečný přístup k páteři
- Vysoká biomechanická stabilita implantátů

Zadní přístup



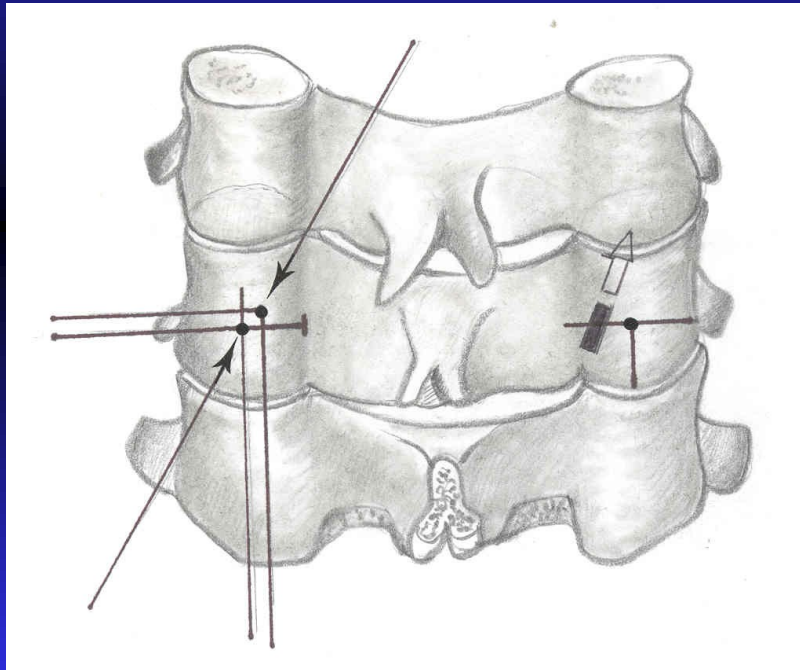

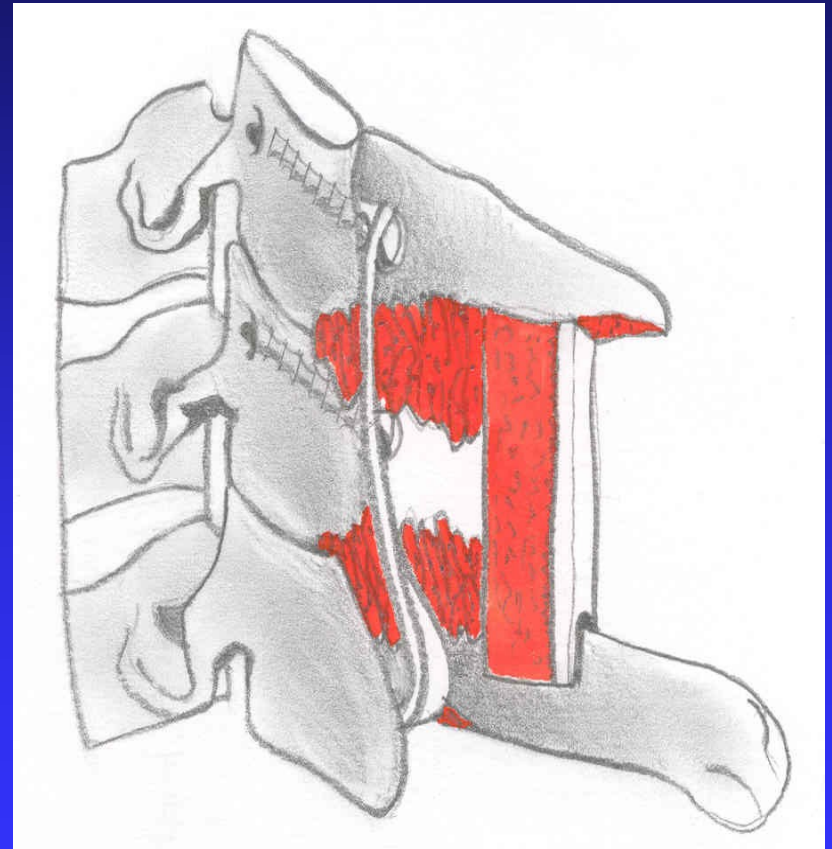

Zadní přístup - nevýhody

- Traumatizace svalů
- Horší hojení ran
- Větší krevní ztráty
- Horší funkční výsledky
- Větší bolesti

Indikace - zadní výkon

- Při neúspěšné zavřené repozici luxace
- Při útlaku nervových struktur zezadu
- Při vysoce nestabilních zlomeninách C/T přechodu, M. Bechtěrev, vícečetné zlomeniny ve smyslu kombinovaného výkonu

Poranění Th/L páteře

- Vyšetření pacienta
- RTG, CT případně MRI
- Klasifikace poranění
- Terapie

Cíle terapie

- **Obnova biomechanické stability**
- **Protekce nervových struktur**
- **Obnova funkce**

Klasifikace

Magerl a kol. r.94

typ A -poranění předního sloupce

typ B -poranění zadního sloupce

typ C -rotační instabilita + A ,B

A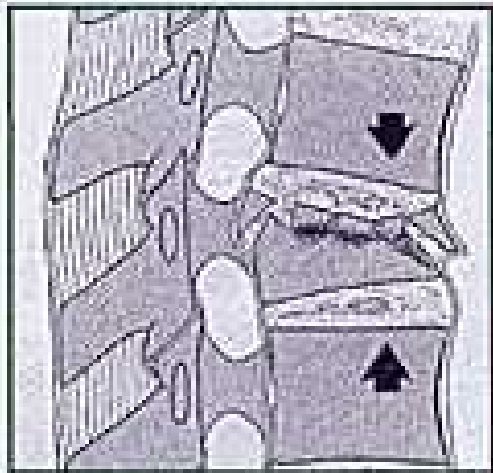 **B**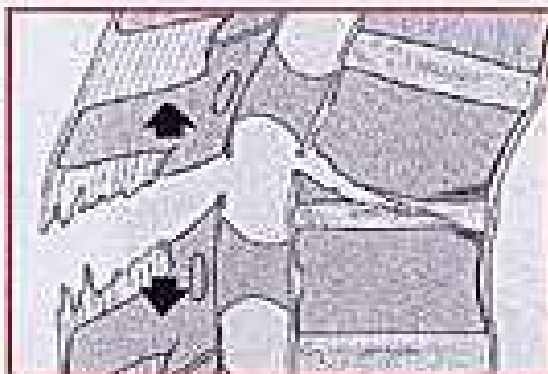 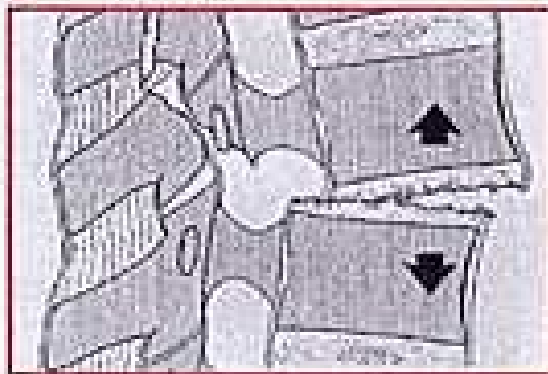 **C**

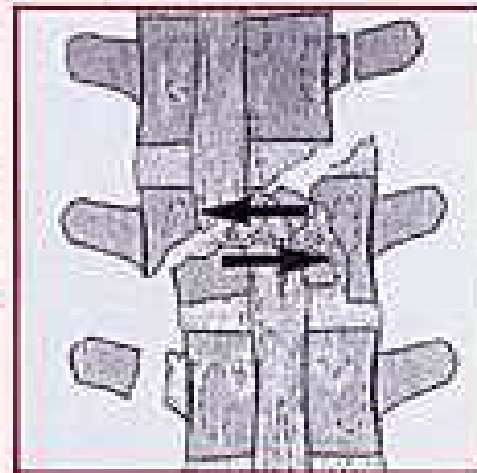

Klasifikace dle Magerla r. 1994

Typ A 1



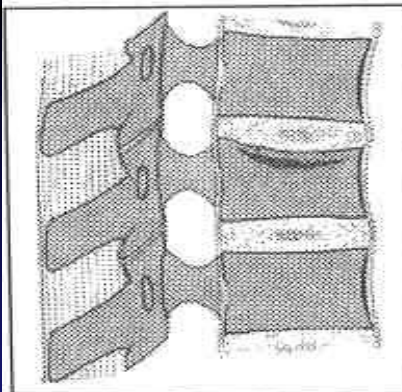

A 1.1

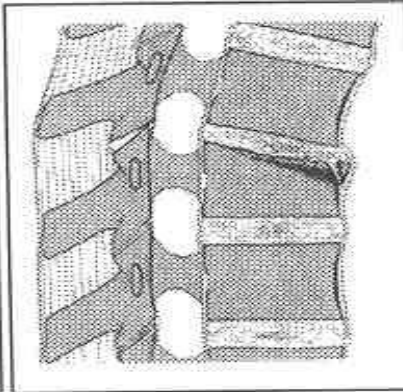

A 1.2.1

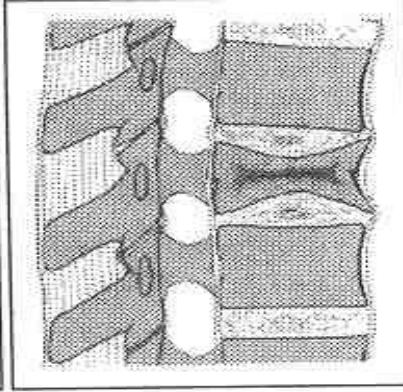

A 1.3

Typ A 2



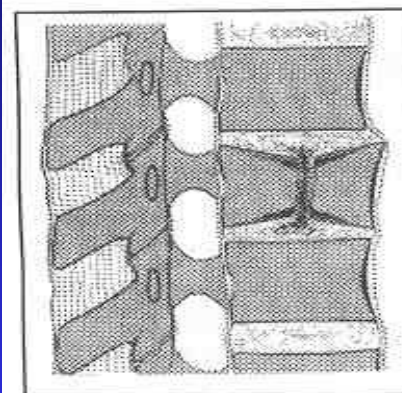

A 2.2

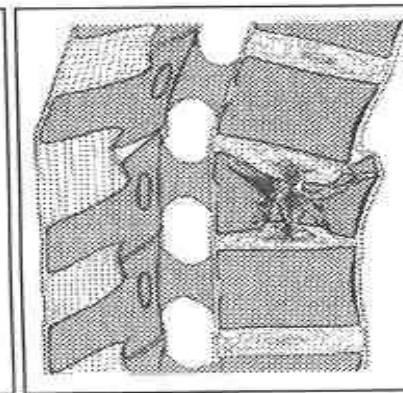

A 2.3

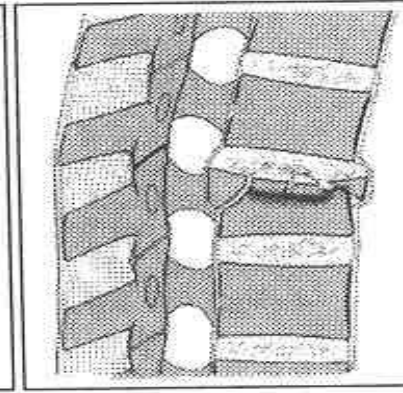

A 3.1.1

Typ A 3

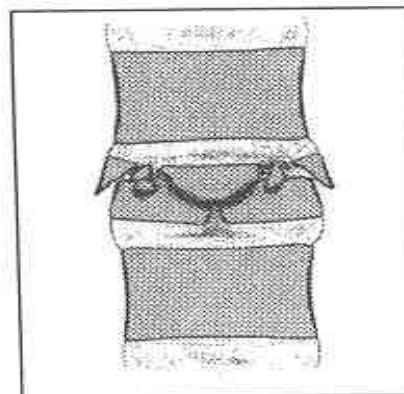

A 3.2.1



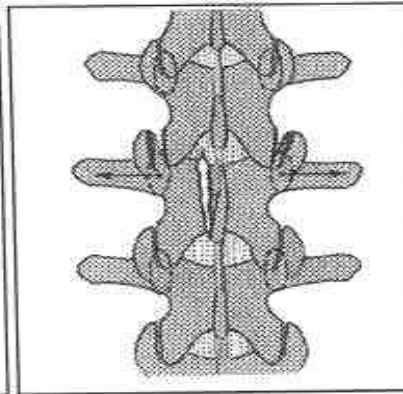

A 3.2.1 Rozšířená interpedikulární
distance (šipky)





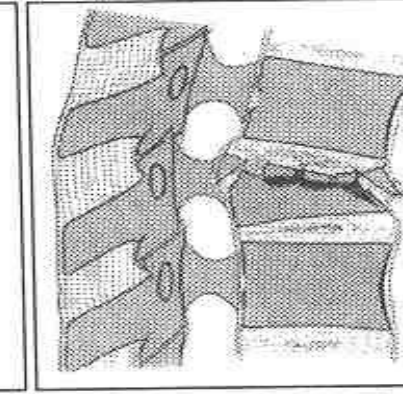

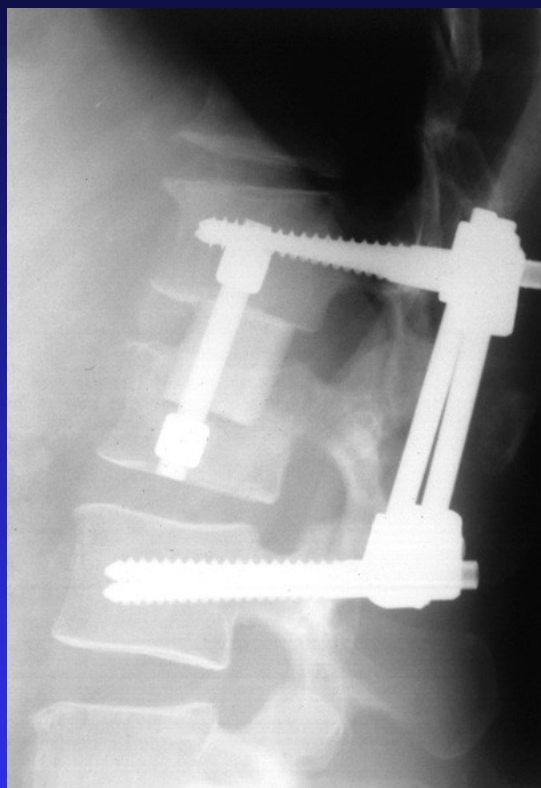

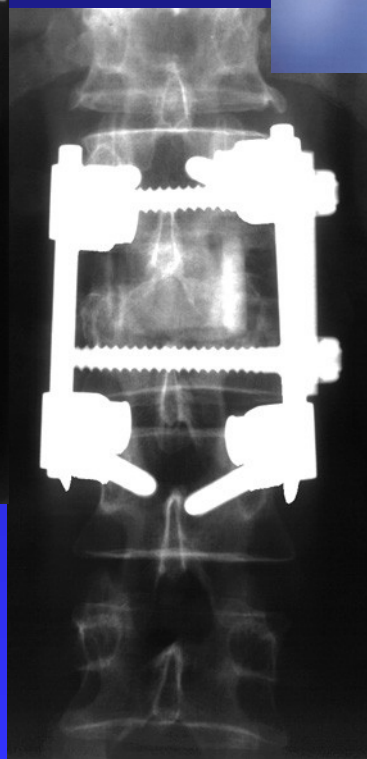

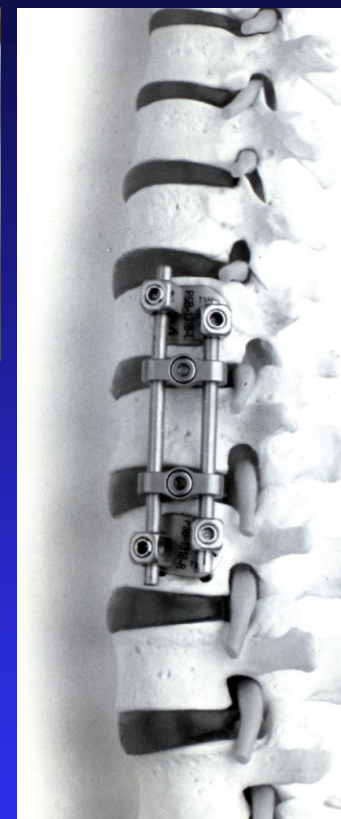

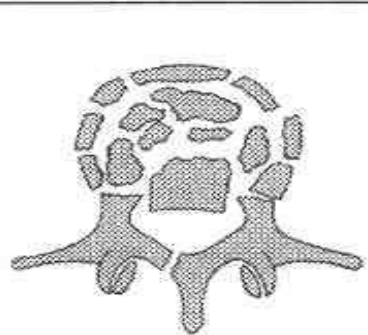

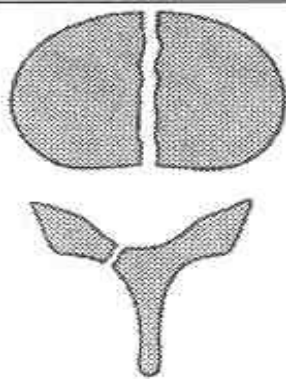

A 3.2.1 CT scan horní a dolní části obratle

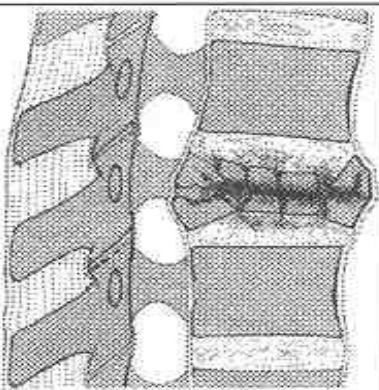

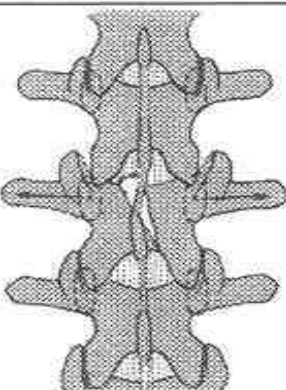

A 3.3.3

A 3.3.3



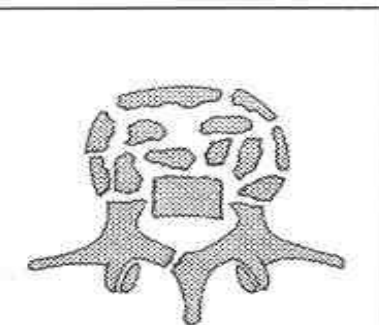

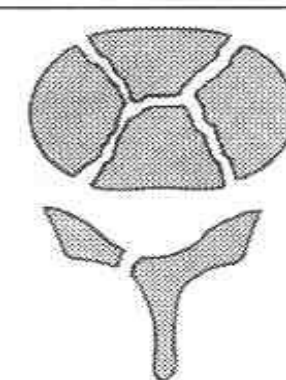

A 3.3.3 CT scan horní a dolní části obratle



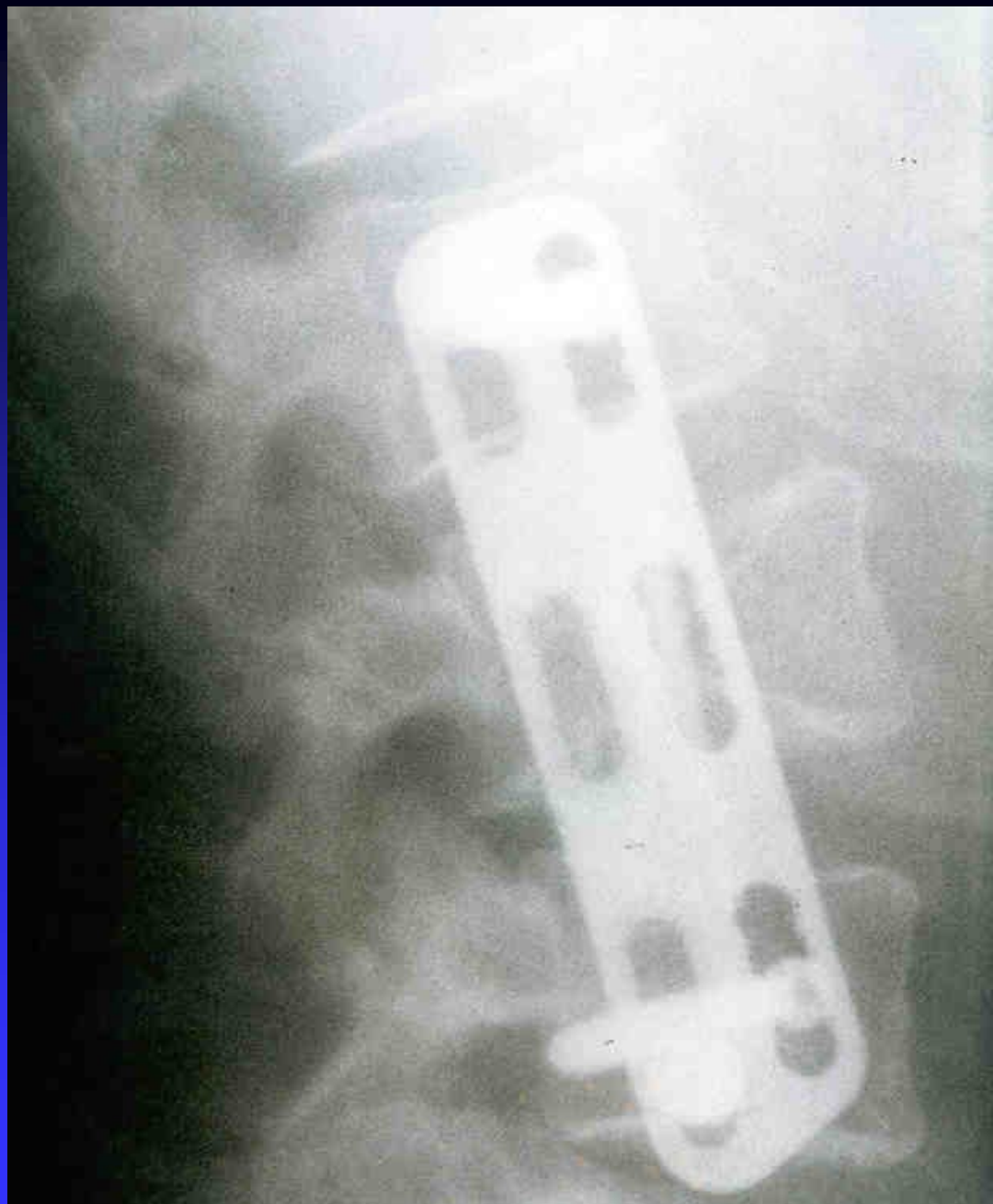

Typ B



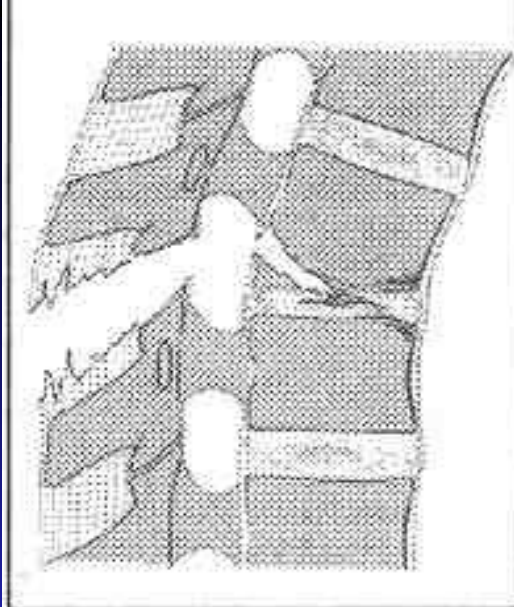

B 1.1.1



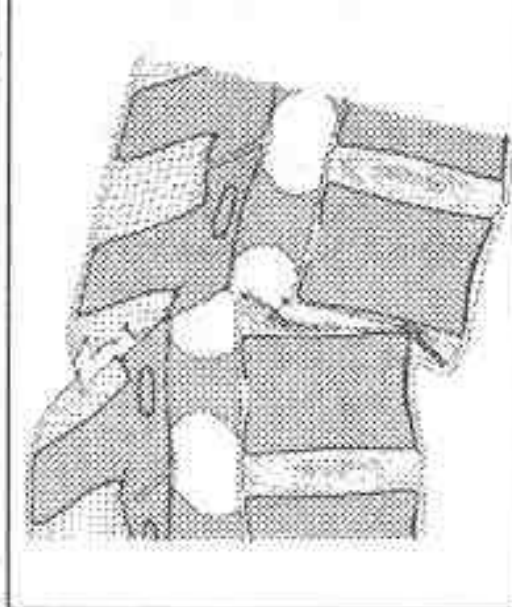

B 1.1.2



B 1.1.3



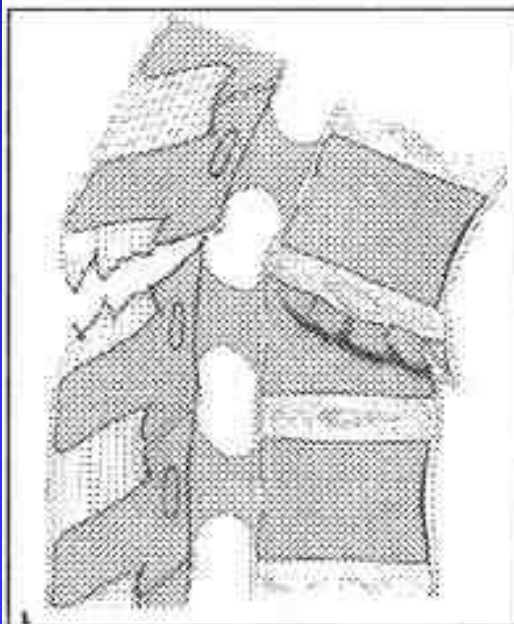

B 1.2.1+A 1.2.1

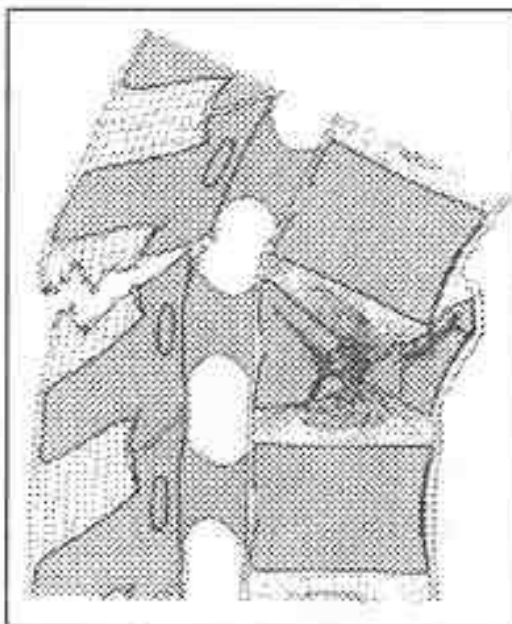

B 1.2.1+A 2.3

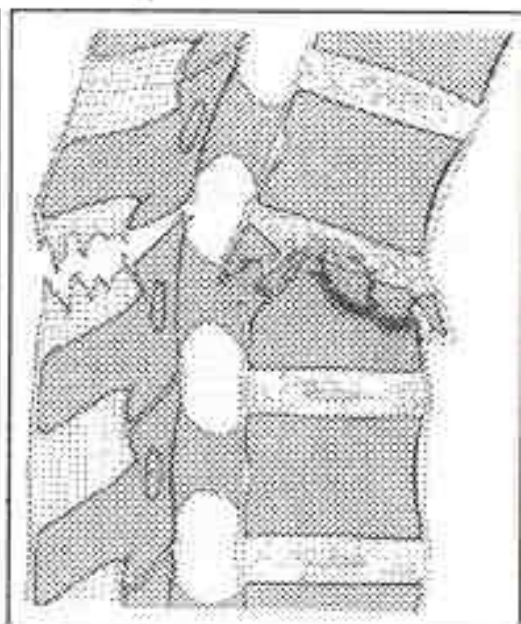

B 1.2.1+A 3.1.1

Typ C



C 1.1



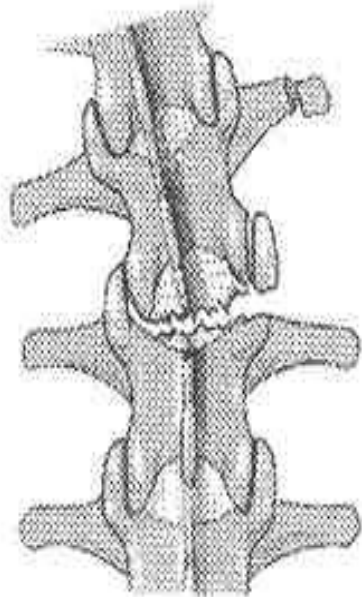

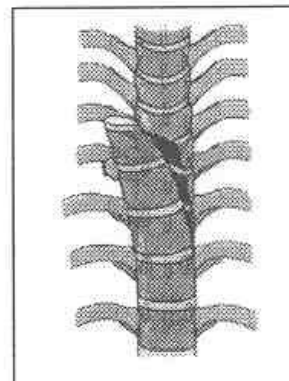

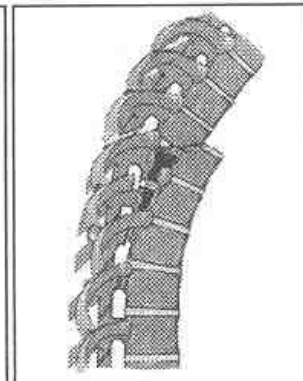

C 1.2.4



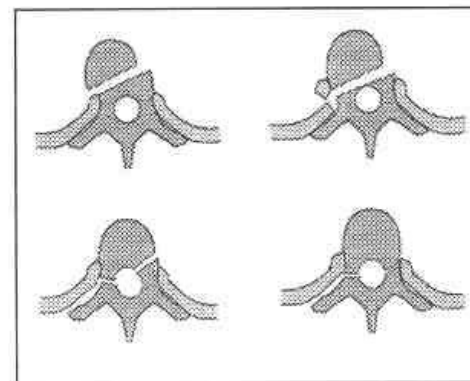

CT scan C 1.2.4



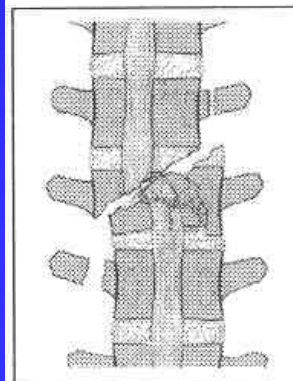

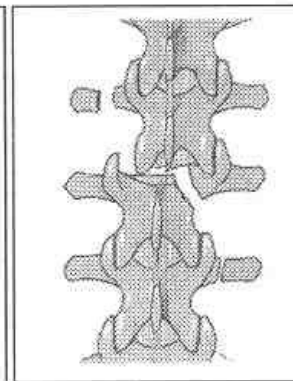

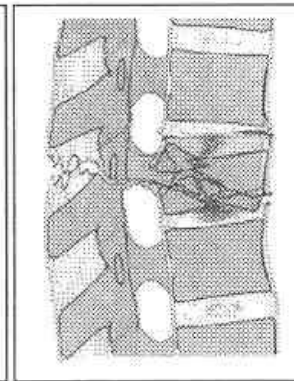

C 1.3.3

Transpedikulární stabilizace

Zadní přístup

Spongoplastika

- ♦ intersomatická
- ♦ intrasomatická
- ♦ H štěp
- ♦ posterolaterální

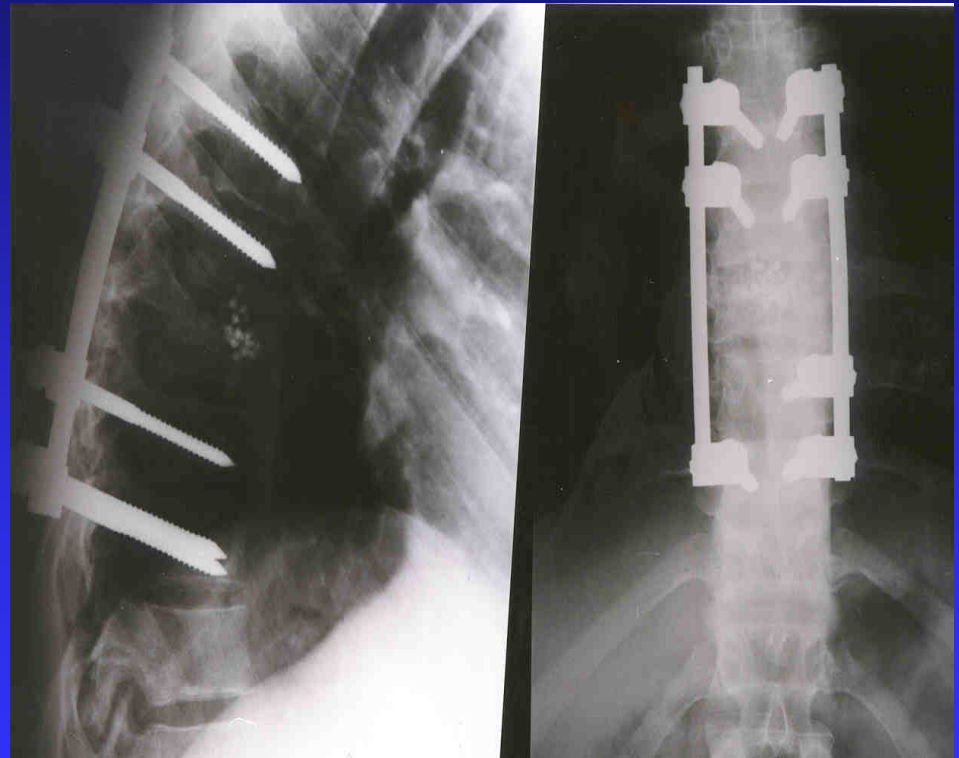

Přední přístup



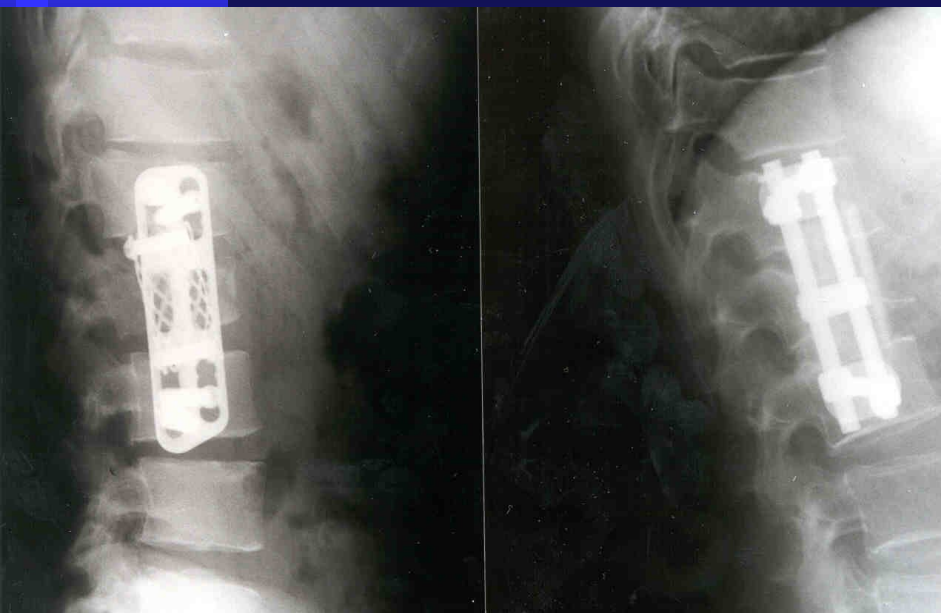

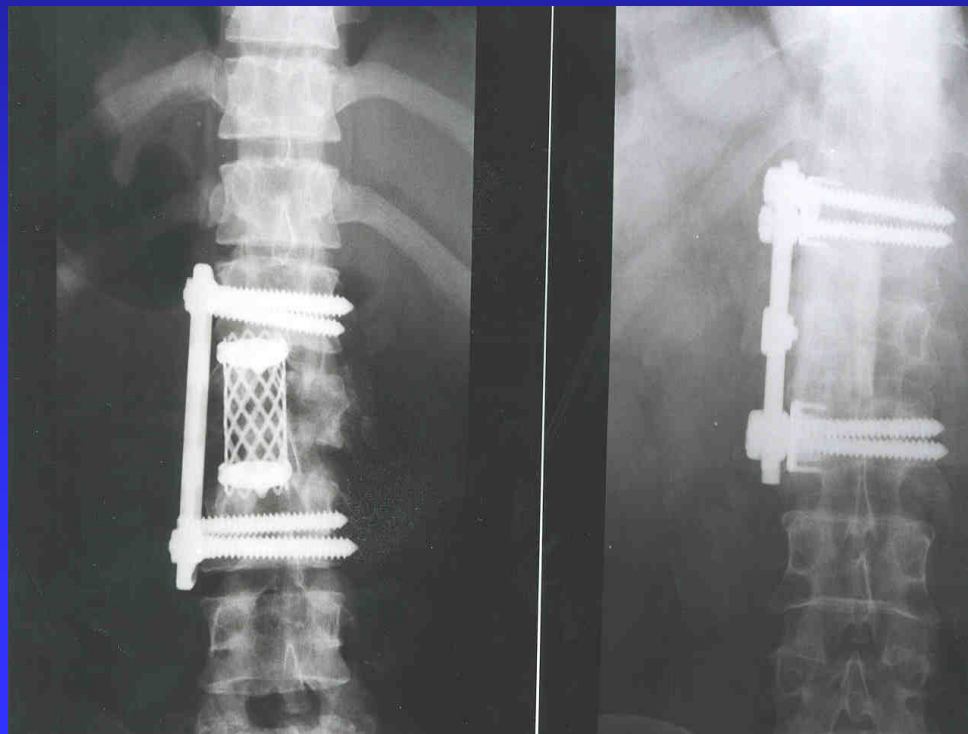

Kombinovaný přístup indikace

Důvod - kostní
- neurologie



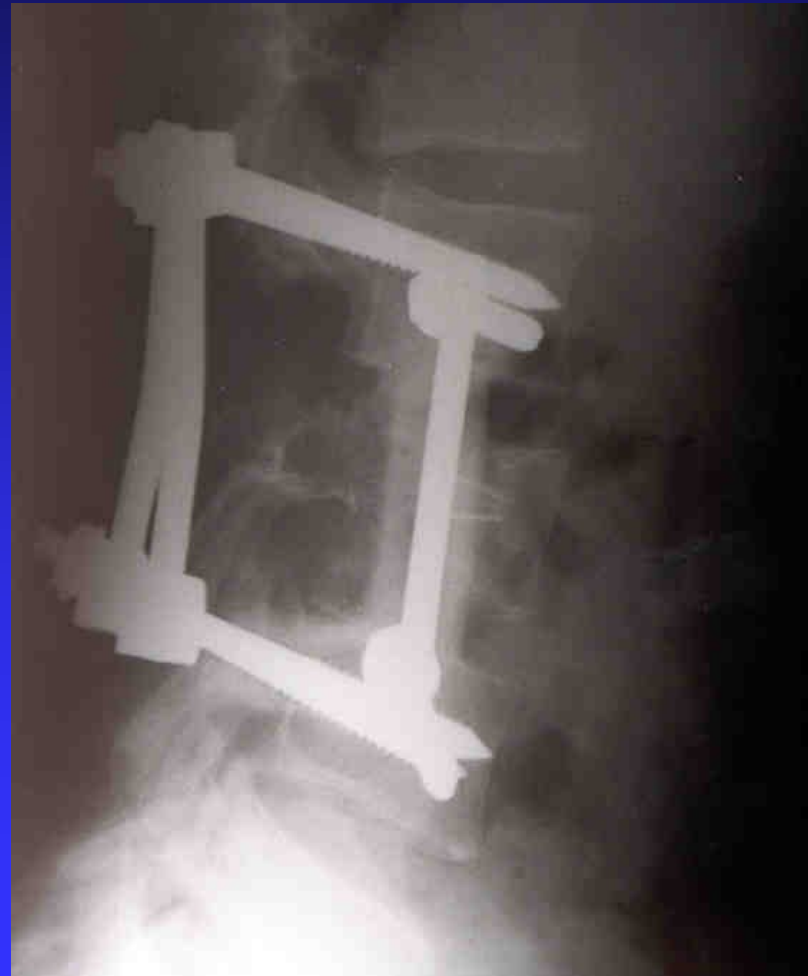

VATS

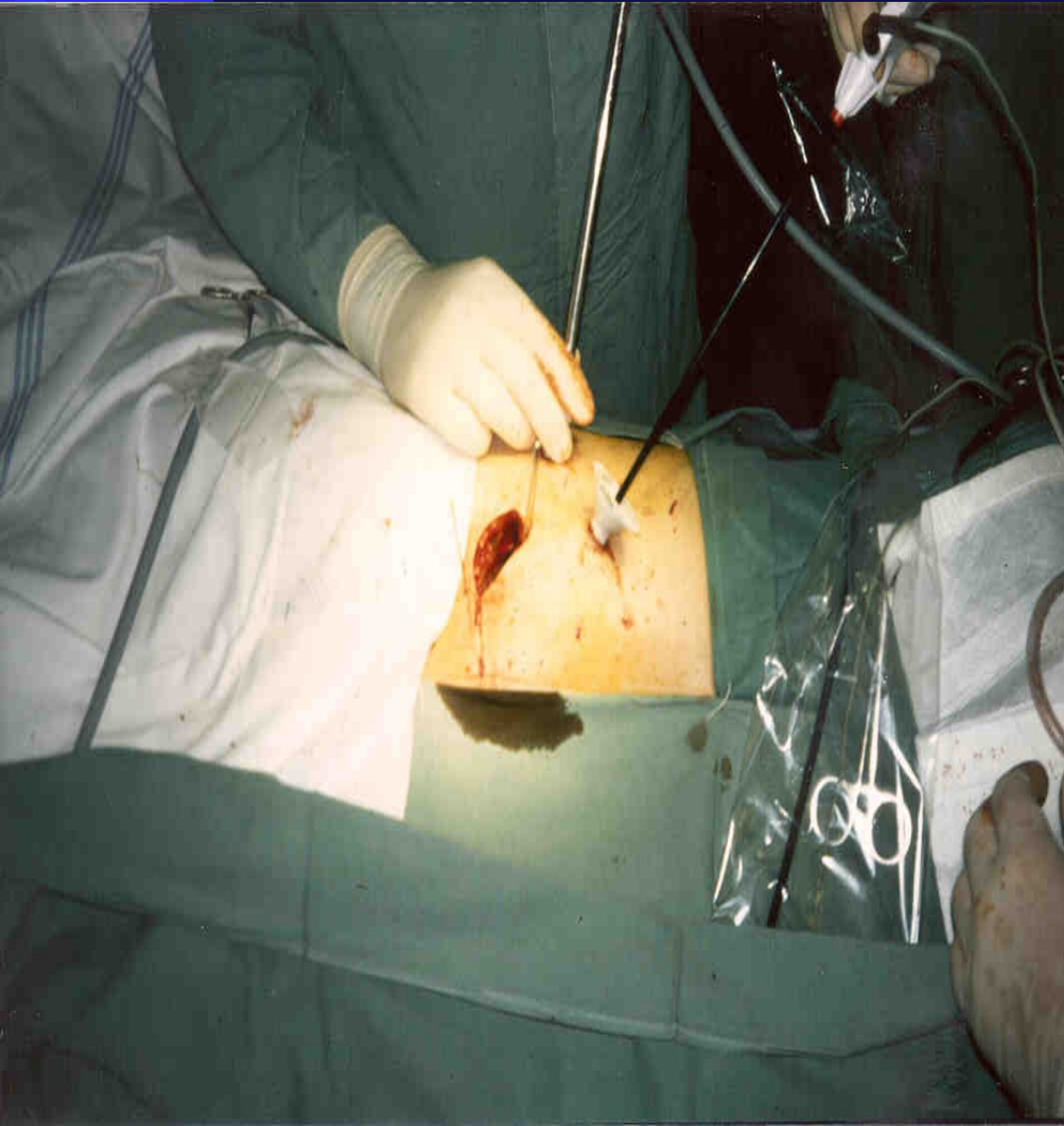

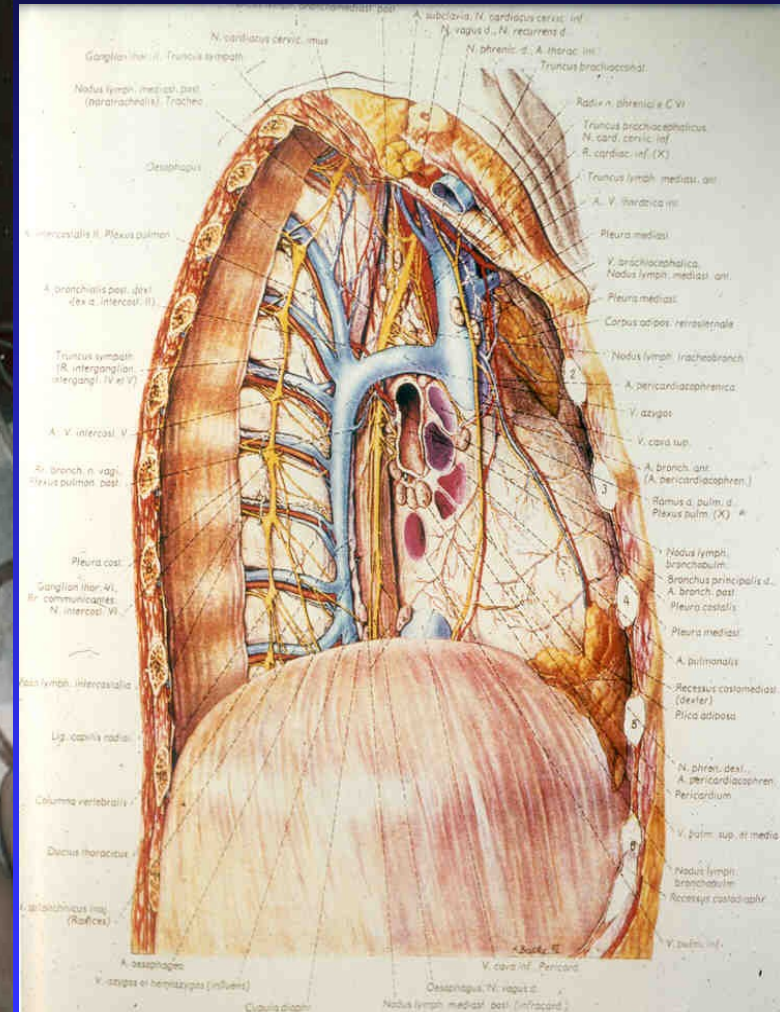

Fig. 167. Mediastinal structures from right side. The right lung and pleura mediastinalis have been removed, leaving the pericardial sac intact.

Endoskopie

Video Assisted Thoracic Surgery



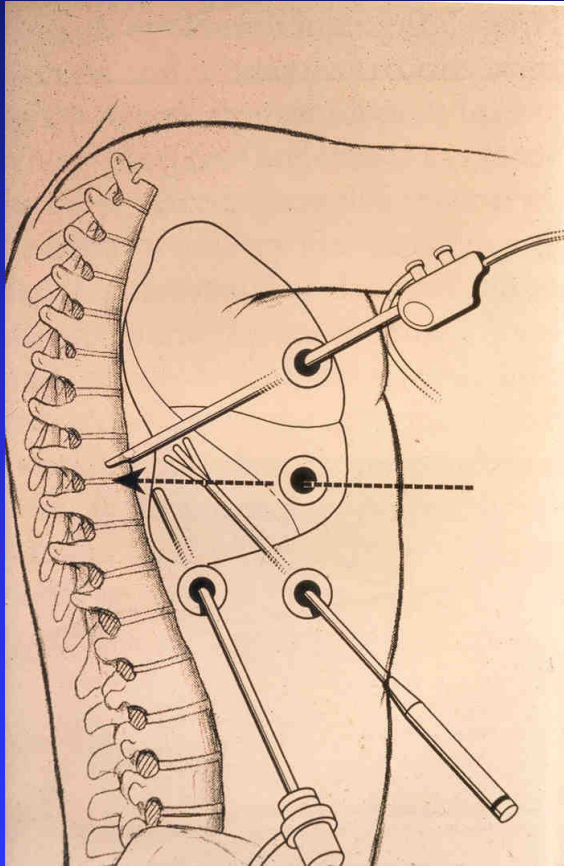

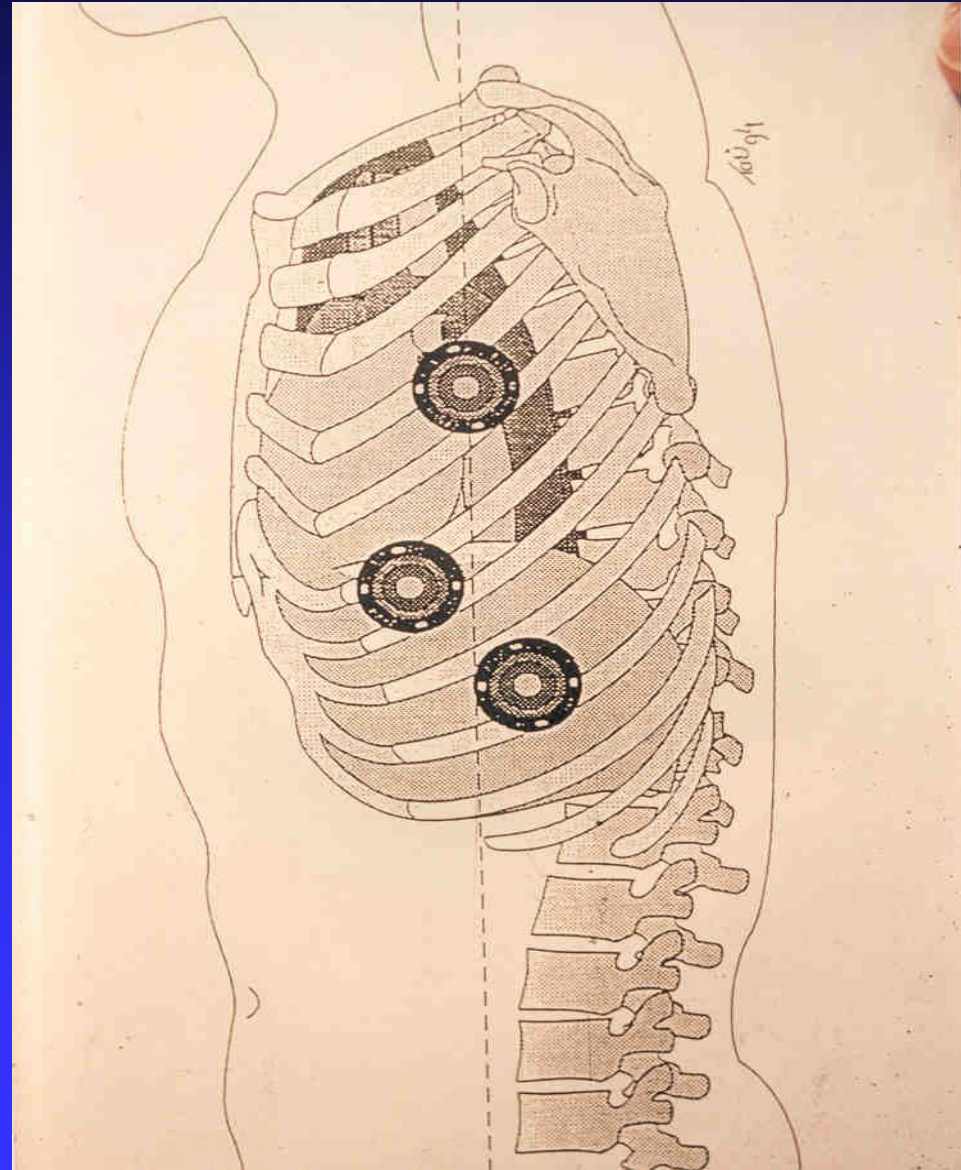

Výhody VATS



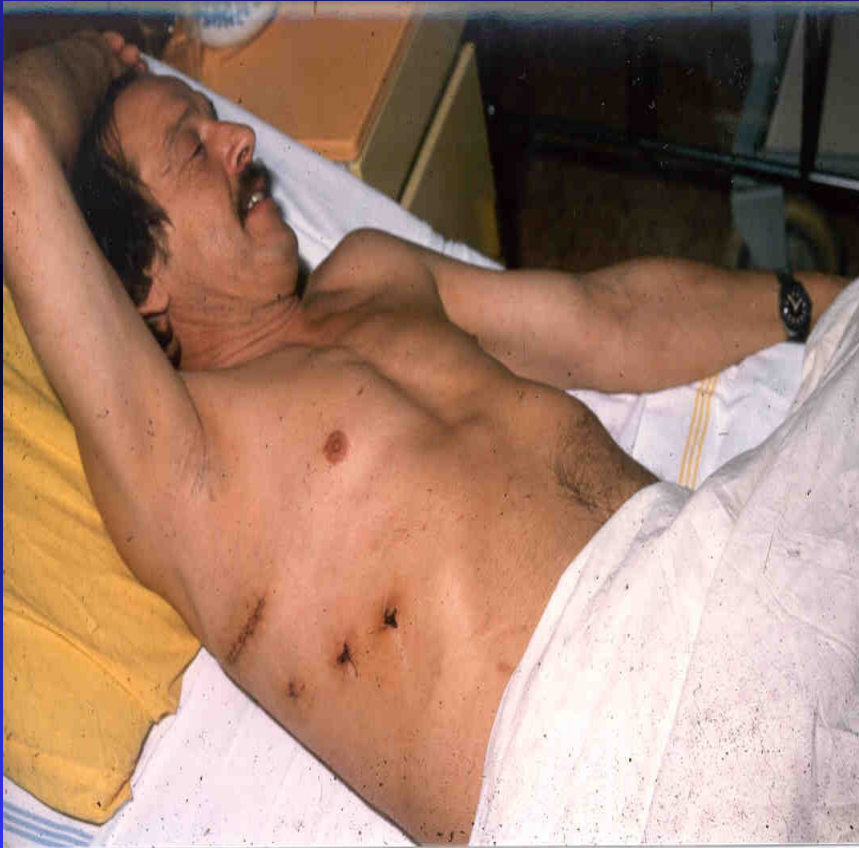

Menší poopер. bolesti
Kratší doba na ARO
Rehabilitace
Kosmetický efekt