

Případ: 1A

Pac.muž, věk 43, poprvé ve Vaší ordinaci, žádné symptomy, zuby vitální, bez kariézní destrukce. Dobře spolupracuje. Kompenzovaná hypertenze.

ASA :

Návrh diagnostických kroků a terapie:

Případ 1 B:

Pac.muž, věk 43, poprvé ve Vaší ordinaci, žádné symptomy, zuby vitální, bez kariézní destrukce. Dobře spolupracuje. 3 týdny po angioplastice a zavedení stentu. Kompenzovaná hypertenze.

ASA:



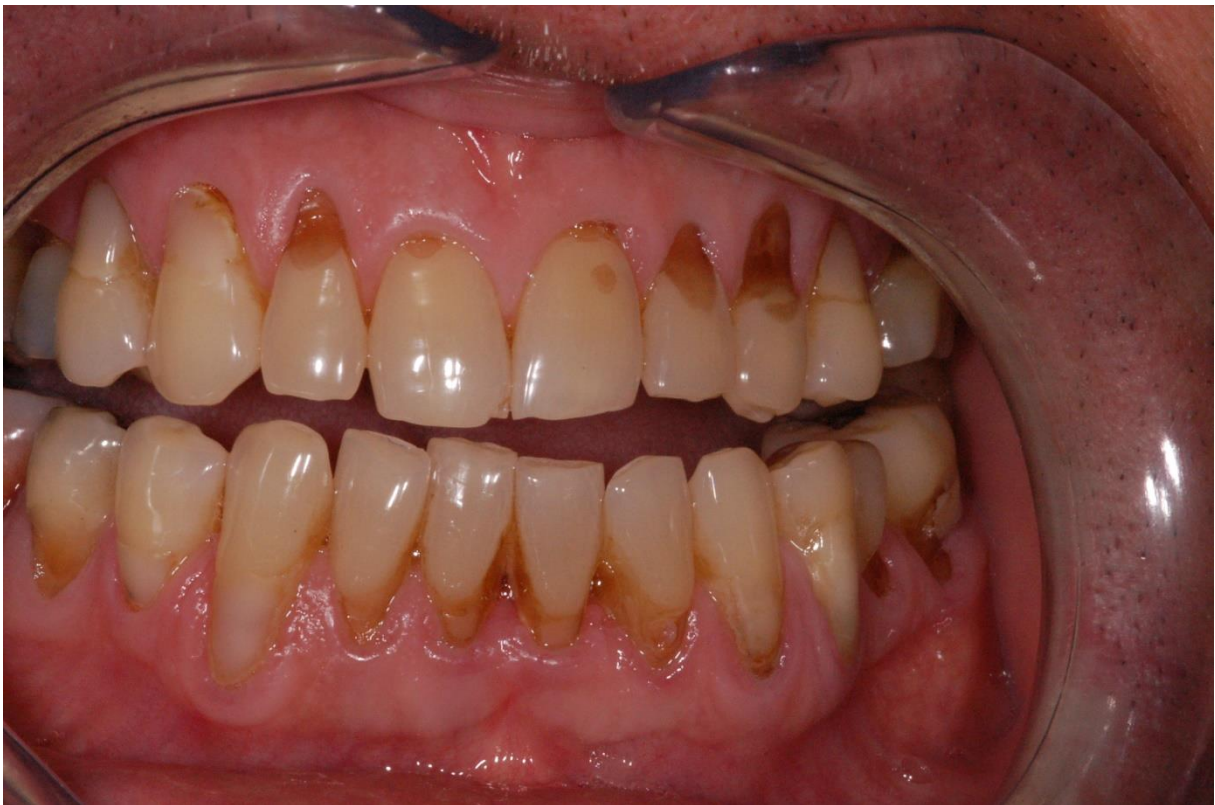

Návrh diagnostických kroků a terapie: