

Nervové tkáně

Nervová tkáň = integrovaný komunikační systém v těle

Původ v embryogenezi: z ektodermu, ale mikroglie (fagocytuje) z mezodermu
Základní elementy: neurony a gliové buňky

Funkční struktura:

autonomní NS – sympatický a parasympatický NS, motorické i senzitivní dráhy, řídí viscerální funkce – nezávislé na vůli (kr. tlak, pohyb střev, močov. měchýř)

- **somatický NS** – řídí motorické vůlí ovládané funkce (kosterní svaly)

Anatomická struktura

Centrální NS: mozek a mícha

Periferní NS: ganglia a nervová vlákna

Centrální nervový systém (mozek a mícha)

Šedá hmota: těla neuronů
převážně nemyelinizovaná vlákna
gliové buňky
-protoplasmatické astrocyty
-oligodendrocyty
-mikroglie

Šedá hmota se nachází v kůře mozku, jádrech uvnitř bílé hmoty v mozku, v kůře mozečku, uvnitř míchy a v gangliích PNS

V kůře se vyskytuje více typů neuronů

V jádrech převládají malé a střední multipolární neurony

Bílá hmota: převážně myelinizovaná vlákna
gliové buňky
- fibrilární astrocyty
- oligodendrocyty
- mikroglie

Bílá hmota je uložena centrálně v mozkové tkáni a na povrchu míchy



Ganglia: nakupení nervových buněk mimo CNS, obalené vazivem

Typy ganglií:

autonomní ganglia - ztluštění v průběhu autonomních nervů nebo ve stěnách orgánů (ganglia u parasympatiku a párový sympatický kmen poblíž míchy)

senzitivní ganglia –

- ganglia zadních kořenů míšních = **spinální ganglia**
- ganglia hlavových nervů

Spinální ganglie (neurony, satelitní b.)

Periferní nervy – svazky nervových vláken

- obaly **epi-**, **peri-** a **endoneurium**.
- Aferentní a eferentní
- Senzitivní (do CNS), motorické (od CNS) a smíšené



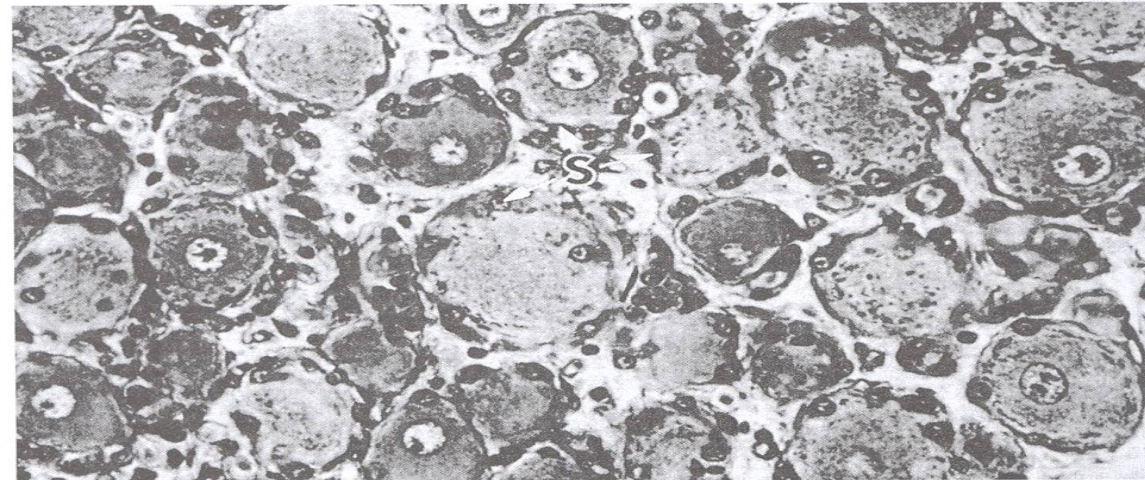

Obr. 9-27. Mikrofotografie řezu spinálním gangliem, která zobrazuje neurony a satelitní buňky (S). Barveno metodou Az x 300. (Reprodukováno se svolením z Junqueira LC, Carneiro J: *Histologie*. Schiebler TH, Peiper U [překladatelé]. Springer-Verlag, 1984.)

EVROPSKÁ UNIE



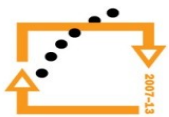

Mícha medulla spinalis

- Uložena v páteřním kanále, tvořeném kostní hmotou obratlů (těly a obloukem)
- **Šedá hmota** je uložena uvnitř, obsahuje motorické neurony a interneurony (spojovací buňky a buňky provazců)
- **Bílá hmota** je na povrchu, obsahuje myelinizovaná vlákna a glie
- Z každého segmentu vystupuje **jeden pár nervů**, který vzniká splynutím :
 - - **zadní (dorzální) míšní kořen** – v jejich průběhu se nacházejí tzv. spinální ganglia, v nich se nachází senzitivní neurony
 - - **přední (ventrální) míšní kořen**
- Podél páteře se nachází tzv. **sympatický kmen** tvořený **autonomními ganglii** (významná struktura vegetativního NS)



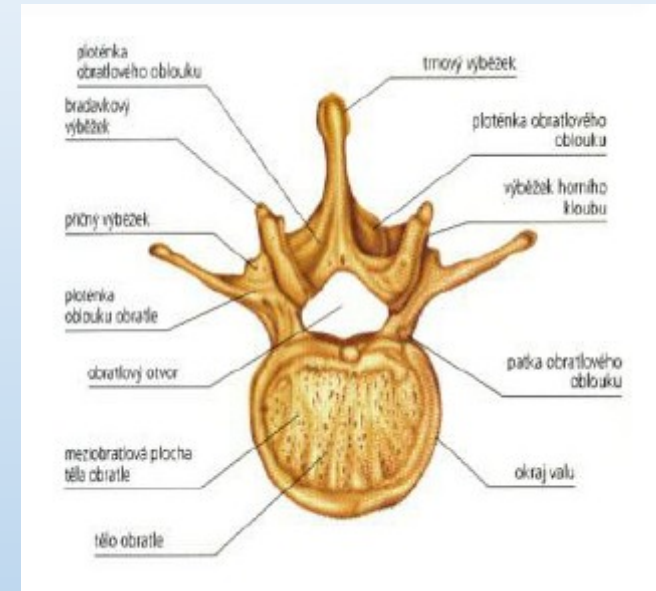

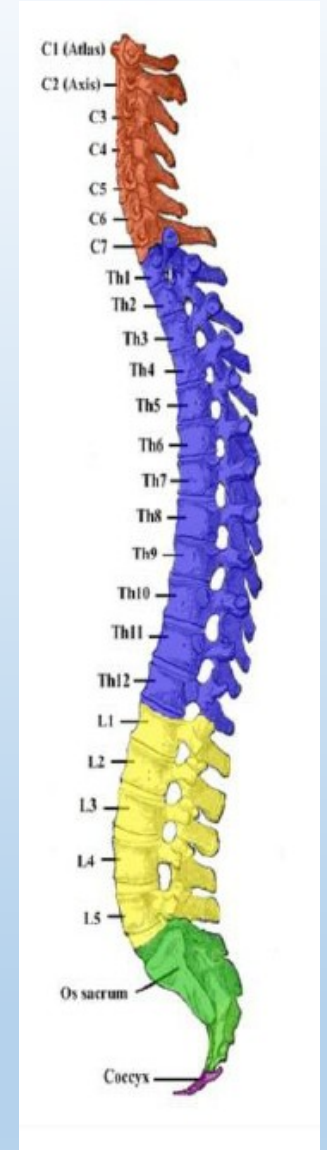

Krční, hrudní, bederní, křížová, kostrč

Struktura míchy na příčném řezu

Šedá hmota
těla neuronů
převážně nemyelinizovaná vlákna
gliové buňky
-protoplasmatické astrocyty
-oligodendrocyty
-mikroglie

bílá hm.
převážně myelinizovaná vlákna
gliové buňky
- fibrilární astrocyty
- oligodendrocyty
- mikroglie

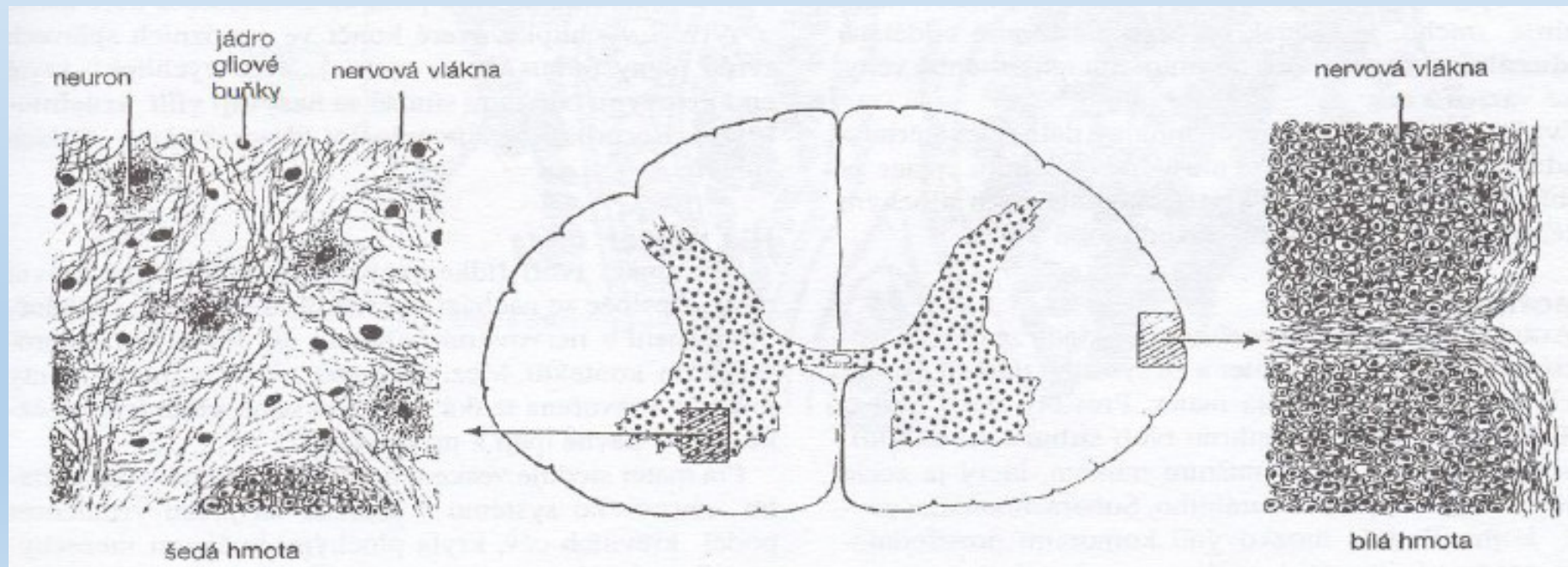

Schéma míchy a výstupu míšních nervů

Nerv vystupující z obratle obsahující vlákna všech kategorií: aferentní, eferentní, motorické, senzitivní, smíšené

Zadní, přední,
postranní rohy

Interneurony



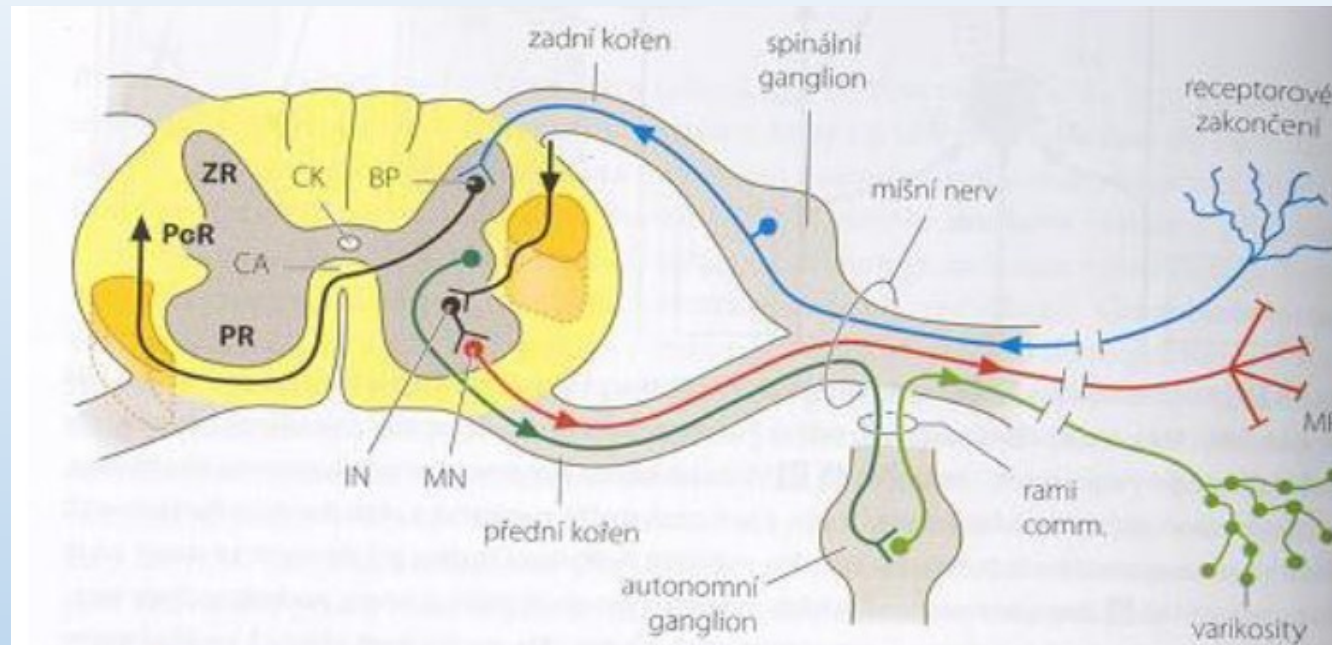

MP motorická ploténka

Podél páteře se nachází
sympatický kmen tvořený
Autonomními gangliemi

modrá – senzitivní
neurony
červená – motoneurony
předních rohů
Zelená – pregangliové
sympatické neurony
postanních rohů

Obr. 9. **17** **Mícha a míšní nerv.** Bílá hmota (světle žlutě) obsahuje početné vzestupné a sestupné dráhy (zástupně jsou znázorněny tmavě žlutě). Šedá hmota se člení na přední, zadní a postranní rohy (PR, PoR, ZR). Typy neuronů: **buňky předních kořenů (MN, červeně)** motoneurony předních rohů a **zeleně** pregangliové sympatické neurony postranních rohů; **interneuron (IN)**, zajišťuje v tomto případě spojení mezi sestupnou motorickou drahou a motoneuronem; **buňky provazců (BP)** na příkladu 2. neuronu dráhy bolesti, jejíž axon vstupuje skrze commissura alba anterior (CA) do druhéstranné poloviny míchy a stoupá v postranním míšním provazci jako tractus spinothalamicus lateralis. **CK**, canalis centralis. **Spinální nerv** vzniká spojením předního a zadního míšního kořene a je součástí PNS (světle šedá). Obsahuje vlákna všech kategorií. Směr šíření signálů ve vláknech je označen **šipkami**. Odstupující větve nejsou zakresleny. Spojení se sympatickým gangliem je zajištěno pomocí rami communicantes. **MP**, motorická ploténka.

Nervová vlákna

Podle toho kterým směrem vedou nervová vlákna vzruchy a s kterými orgány jsou spojeny, se dělí na několik skupin:

- **Nervová vlákna dostředivá – aferentní**

Do míchy vstupují zadními kořeny a do mozku buď samostatně nebo v smíšených nervech.

senzorická
senzitivní

- **Nervová vlákna odstředivá – eferentní**

Z míchy vystupují ventrálními kořeny, z mozku motorickými nebo smíšenými nervy.

somatomotorická
visceromotorická



Vegetativní (autonomní) nervový systém: ta část NS, která řídí činnost vnitřních orgánů.

Vegetativní vlákna sympatická: vystupují z míchy v oblasti hrudních a bederních obratlů a přepojují se v sympatických gangliích poblíž míchy, odtud vedou vlákna k cílovým orgánům. Mediátor v gangliích je **acetylcholin**, v cílových orgánech obvykle **noradrenalin**.

Vegetativní vlákna parasympatická: vystupují z parasympatických jader některých hlavových nervů a dále v oblasti křížové míchy. Přepojují se v gangliích, která leží poblíž cílových orgánů. Mediátorem je **acetylcholin**.





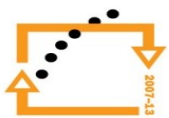

Mozek obratlovců (cerebrum)

V ontogenetickém i fylogenetickém vývoji lze odlišit tři etapy:

1 . Rozšiřování přední části nervové trubice

2. Rozdělení této rozšířené trubice na tři hlavní oddíly mozku:

- prosencephalon – přední mozek
- mesencephalon – střední mozek
- rhombencephalon – zadní mozek

3. Další rozdělení přední a zadní části na:

- telencephalon - koncový mozek
- mezimozek - diencephalon
- mozeček – cerebellum
- prodlouženou míchu – medulla oblongata

Vývoj mozku

Prosencephalon 1 – přední mozek

- telencephalon a - koncový mozek
- diencephalon b - mezimozek

Mesencephalon 2 c – střední mozek

Rhombencephalon 3 – zadní mozek

- cerebellum d - mozeček
- medulla oblongata e - prodloužená mícha

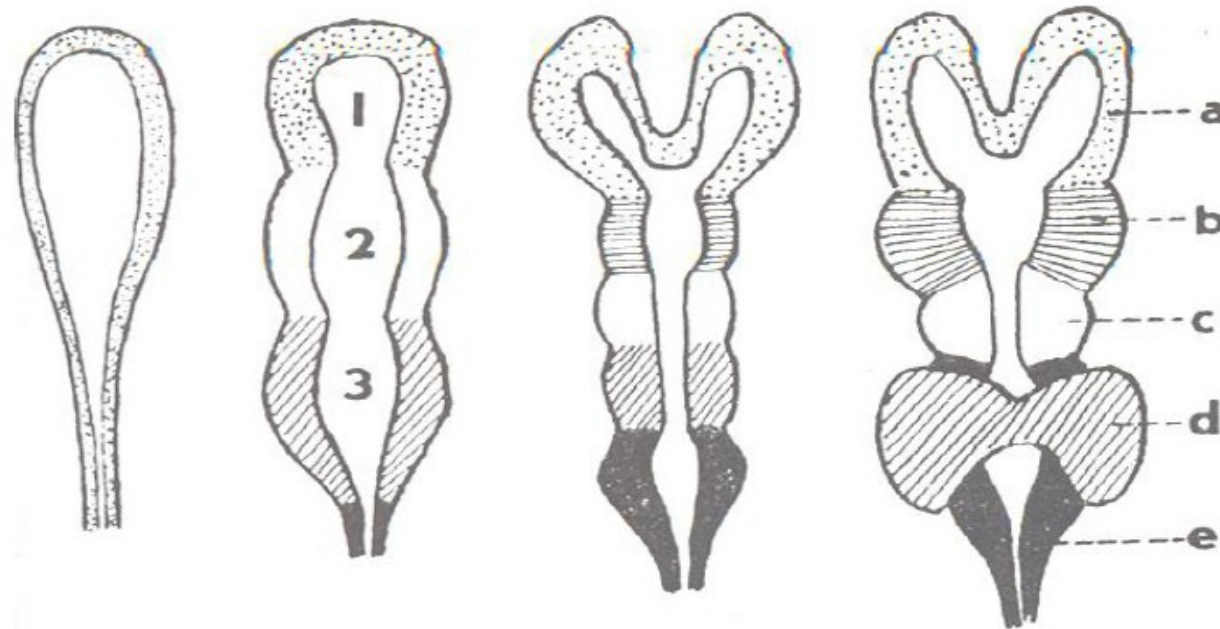

Schéma vedení vzruchu v somatickém a autonomním nervovém systému



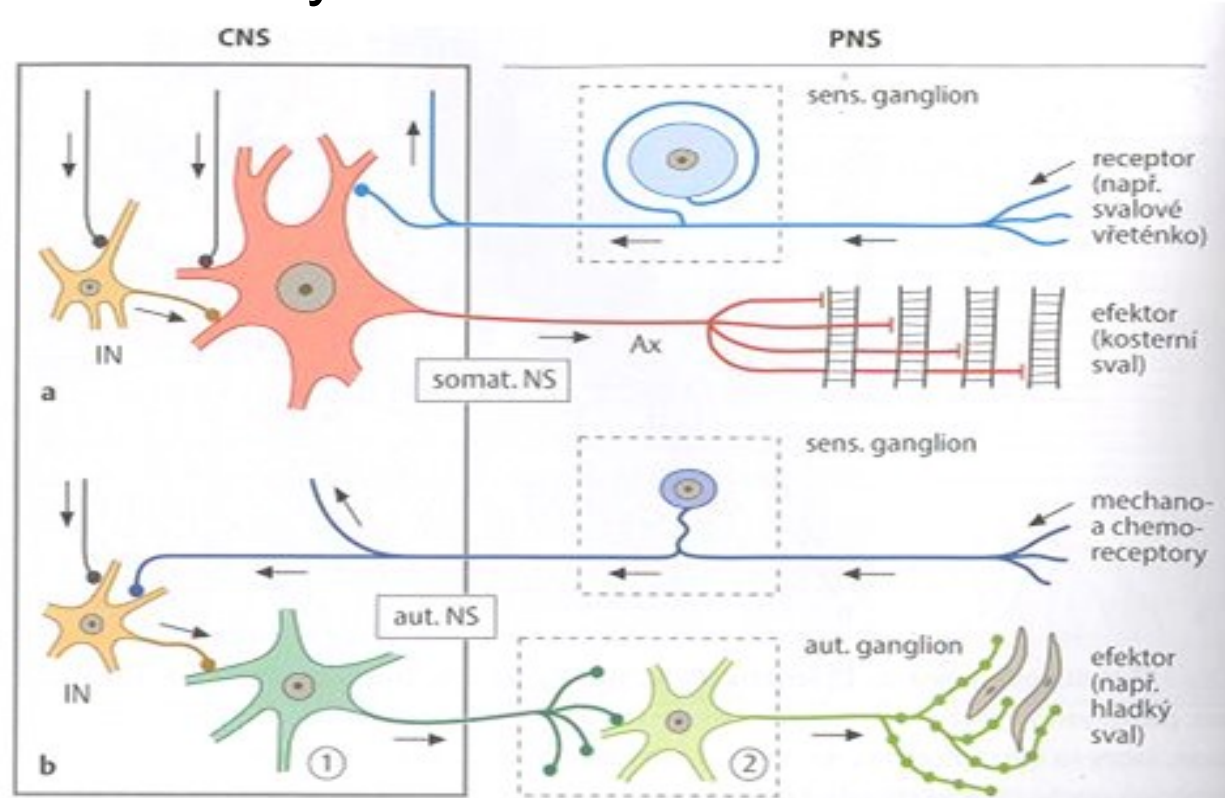

Obr. 9.2 Rozdíly mezi centrálním a periferním nervovým systémem. Rozdíly jsou patrné mezi somatickým a autonomním nervovým systémem (schéma). Sensitivní neuron *modře*. Motorický neuron *červeně*. Konečné větve jeho axonu vytvářejí synapse na vláknech kosterního svalu. 1. a 2. eferentní neuron autonomního NS *tmavě zeleně*, resp. *světle zeleně*. Na preterminálních větvích axonu druhého neuronu jsou patrné rozšíření (varikosity, *světle zeleně*), z nichž je uvolňován mediátor. Interneurony (IN) *žlutě*. Šipky označují směr šíření signálu.



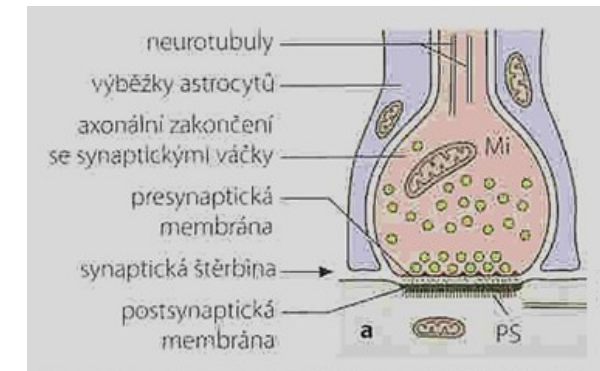

Obecná stavba nervové tkáně

Obsahuje dva různé typy buněk: [neurony](#) a [neuroglie](#).

Neuron

- Anatomická a funkční jednotka nervové tkáně
- Tělo (soma) dendrity, axon, ER (Nisslova substance – tygroid)) mitochondrie, neurofilamenta a neurotubuly
- Rozměry: motorické neurony – tělo až 150 μm , malé neurony jednotky mikrometrů
- Podle tvaru: apolární, unipolární, bipolární, pseudounipolární, **multipolární**
- Synapse

Výběžky

Dendrity

Dendrity přijímají a vedou **vzruchy do těla buňky, aferentně**, jsou **krátké, bohatě větvené**, postsynaptický potenciál je veden ze synapse na dendrit. Z neurochemického hlediska jsou velmi bohaté na **chemicky řízené iontové kanály**.

Neurity

Neurity jsou dlouhé výběžky vedoucí vzruchy **od těla neuronu** (na další neuron nebo efektor), tedy **eferentně**. Z neurochemického hlediska jsou bohaté na **napětově řízené iontové kanály**. **Myelinizovaný neurit (= axon)**

Myelinizovaný úsek má význam pro přenos vzruchu, platí, že čím je axon silnější, tím je přenos rychlejší. V průběhu je myelinová pochva přerušována

Ranvierovými zářezy, úseky mezi jednotlivými zářezy - **internodia**. Rychlost vedení vzruchu je přímo úměrná **délce internodií**. V PNS extracelulární prostor v místě Ranvierova zářezu od okolí oddělen bazální membránou, která se překlenuje přes oblast zářezu, v **CNS** zde přímo nasedají výběžky **astrocytů**.

Nemyelinizovaný neurit

Další funkcí - transport některých látek z těla do telodendrií, který je závislý na rozvinutém systému **neurofilament** a **neurotubulů**.



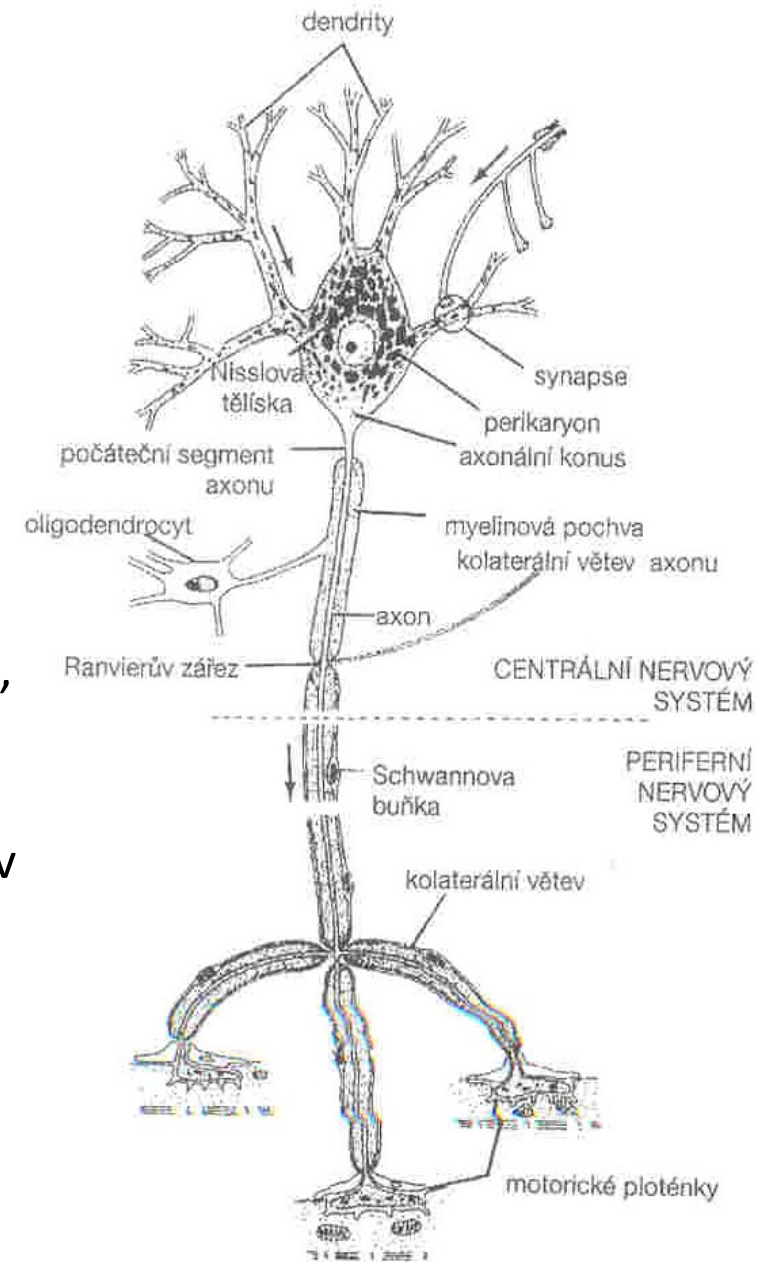

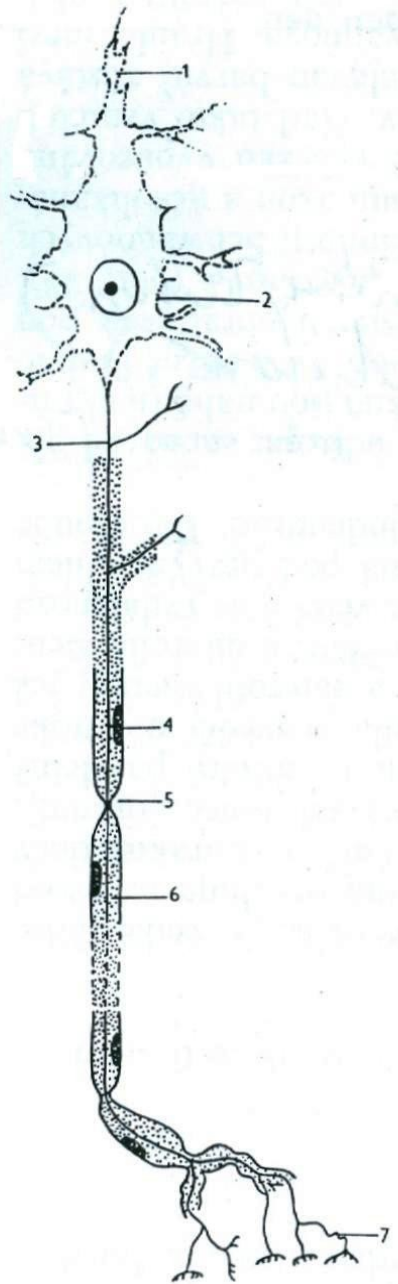

31. Schéma neuronu

1 dendrity; 2 tělo buňky (perikaryon); 3 axon;
4 jádro Schwannovy buňky; 5 Ranvierův zářez;
6 meylinová pochva; 7 terminální rozvětvení.

32. Neurony

1 unipolární; 2 bipolární; 3 multipolární;
4 pseudounipolární.



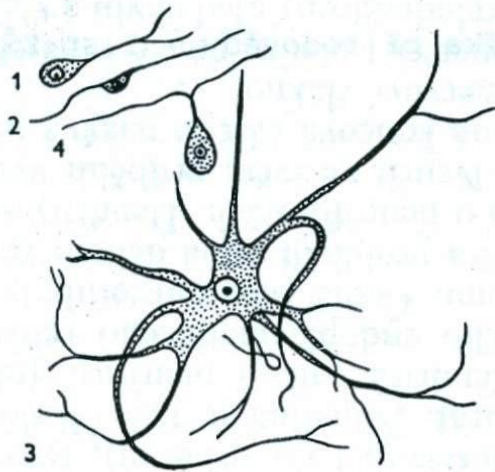

33. Obaly nervového vlákna

1 axon; 2 Ranvierův zářez;
3 jádro Schwannovy buňky;
4 Schwannova pochva;
5 myelinová pochva.
Podle Wolfa.



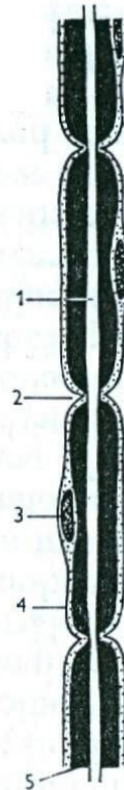

Tělo buňky – perikaryon jádro – cytoplasma:
Nisslova tělíčka - ER, Golgiho komplex, mitochondrie,
Neurofibrily, inkluze

Dělení neuronů

- Neurony se dělí z hlediska **morfologického**, podle délky jeho axonu a z hlediska **funkčního**.

1. Morfologické:

- **Apolární, multipolární, bipolární unipolární, pseudounipolární**
- **Unipolární** pouze jeden výběžek -axon. Dendrit je přeměněn na specializované zakončení (např. tyčinku př. **smyslové neurony** – primární smyslové buňky, tyčinky a čípky **sítnice**).
- **Bipolární** neurony jeden neurit a jeden dendrit, které obvykle odstupují na opačných pólech buněčného těla, př. **druhý neuron zrakové dráhy nebo čichové buňky**.
- **Pseudounipolární** neuron je zvláštní typ bipolárního neuronu. V blízkosti těla dendrit a axon splývají v jediný výběžek, dendraxon. Ten opět rozděluje na výběžky dva. Př. **spinální ganglia** a ganglia mozkových nervů.
- **Multipolární** neurony jsou nejpočetnější. Z buněčného těla vystupuje několik dendritů a jeden axon, takže buňka má hvězdicovitý tvar. Multipolární neurony - „**typické**“ neurony

Funkční: principální (projekční) – propojují vzdálené oblasti nervového systému, **lokální (interneurony)** – propojují blízké oblasti.



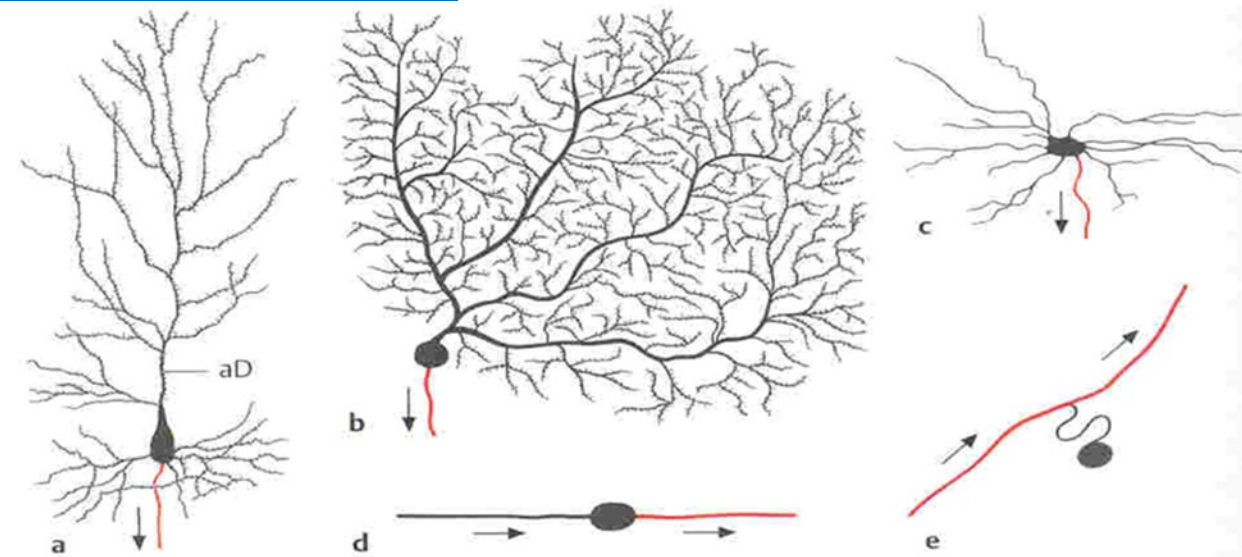

Obr. 9.4 **Rozdílné typy neuronů.** Schematický obrázek podle preparátu pořízeného Golgiho metodou. Perikarya a dendrity černě, axony červeně. **a** Pyramidová buňka mozkové kůry s apikálním dendritem (aD) a s bazálními dendrity; na všech dendritech jsou dendritické trny. **b** Purkyňova buňka (kůra mozečku). **c** Multipolární buňka (mícha, přední míšní rohy). **d** Bipolární buňka. **e** Pseudounipolární buňka.

Neuroglie - obecně

Neuroglie (glie, gliová tkáň) je podpůrná tkáň, která spolu s [neurony](#) tvoří nervový systém. Gliové buňky - 90% všech buněk v nervovém systému

Funkce: podpora neuronální sítě, zajištění výživy neuronů, schopnost fagocytózy a tvorba [myelinu](#) napomáhají izolaci.

Pro SM: Buňky mají argyrofilní vlastnosti, dají se tedy velmi dobře [impregnovat stříbrem](#). Tato technika vhodná pro zobrazení cytoplazmy neuroglie i neuronů. Při barvení [hematoxylin-eosinem \(HE\)](#) jsou z gliálních buněk vidět pouze jádra, která jsou v porovnání s jádry okolních neuronů malá.

Neuroglie dělíme na:

1. Centrální:

1. Makroglie – **astrocyty, oligodendroglie, ependym**, tanocyty, Müllerovy buňky, pituicyty;
2. Mikroglie;

2. Periferní:

1. Schwannovy buňky
2. Satelitové buňky.

Makroglie

- [Astroglie \(astrocyty\)](#) - velké, 1. podpírají a vyživují [neurony](#), 2. mají schopnost regenerace (tvoří gliovou jizvu), 3. jsou největší z neurogliových buněk, vysílají dlouhé výběžky opatřené nožkami, 4. panožkami obalují všechny cévy centrálního nervového systému.
- **plazmatické** Plazmatické astrocyty najdeme v šedé hmotě mozku a míchy. Jejich výběžky jsou kratší a širší než u fibrilárních astrocytů.
- **vláknité** (fibrilární). Fibrilární astrocyty se nacházejí hlavně v bílé hmotě mozku a míchy a jejich výběžky jsou dlouhé a štíhlé.
- [Oligodendroglie](#) (oligodendrocyty) - nacházejí se v bílé hmotě CNS, mají opornou funkci, produkují [myelin](#); najdeme jak v šedé tak i v bílé hmotě. V šedé hmotě jsou především v blízkosti těl neuronů a v hmotě bílé podél myelinizovaných nervových vláken. Oligodendrocyty jsou téměř identické se [Schwannovými buňkami](#) periferního nervového systému, avšak na rozdíl od nich mohou **myelinizovat více než jedno vlákno**.
- [Ependymální buňky](#) vystylají centrální kanál míšný a mozkové komory

Mikroglie

[Mikroglie](#) - jsou nejmenší, mají obrannou funkci - schopnost [fagocytózy](#); jsou součástí [monocyto-makrofágového systému](#). Byla u nich prokázána schopnost dělení.



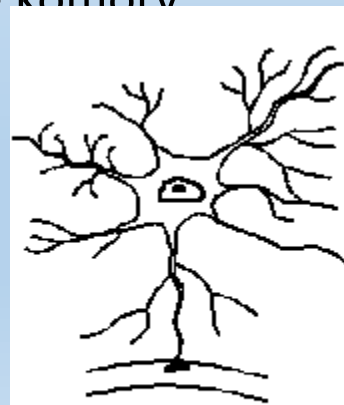

astrocyt

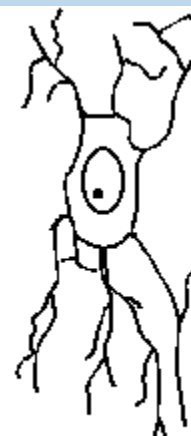

oligodendrocyt



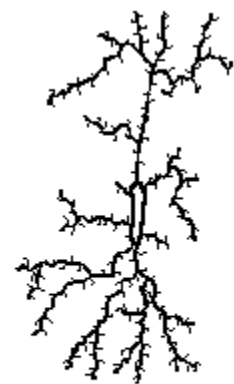

mikroglie

Typy gliových buněk - neuroglie



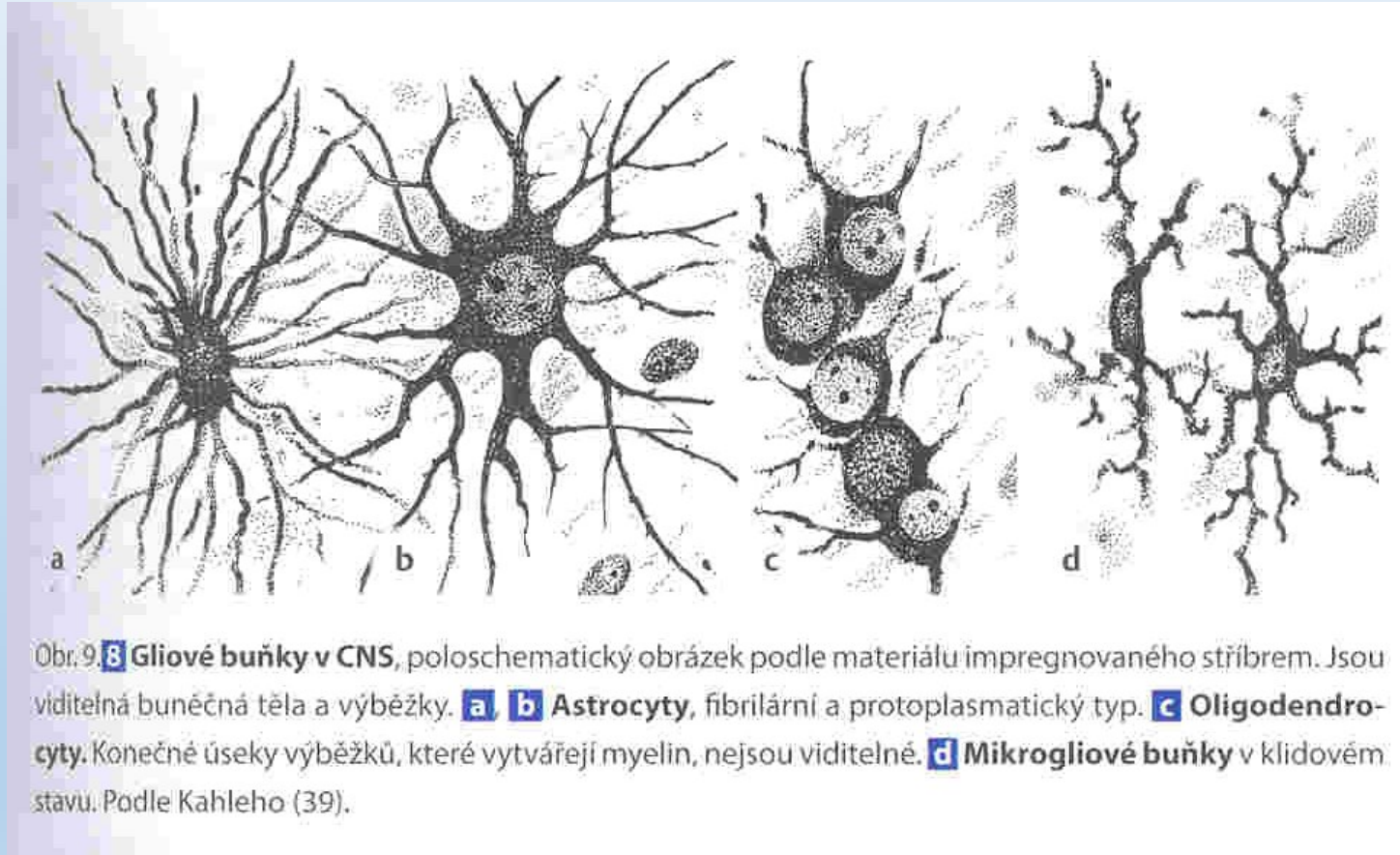

Typy gliových buněk

Periferní glie

- Schwannova buňka - obdoba oligodendroglie
- v periferním nervovém systému, ale myelinisuje pouze jedno vlákno.
- Satelitní buňka - malé kubické buňky obalující neurony v gangliích.

Obalující buňky

- **Oligodendrocyty**: oporná funkce, podobné astrocytům, v CNS **tvorí myelin**
- **Schwannovy buňky** v PNS: druh oligodendrocytů, obalují axony, **tvorí myelin a Schw. pochvu**
- **Satelitní buňky**- malé kubické buňky obalující neurony v gangliích.

Struktura míchy na příčném řezu



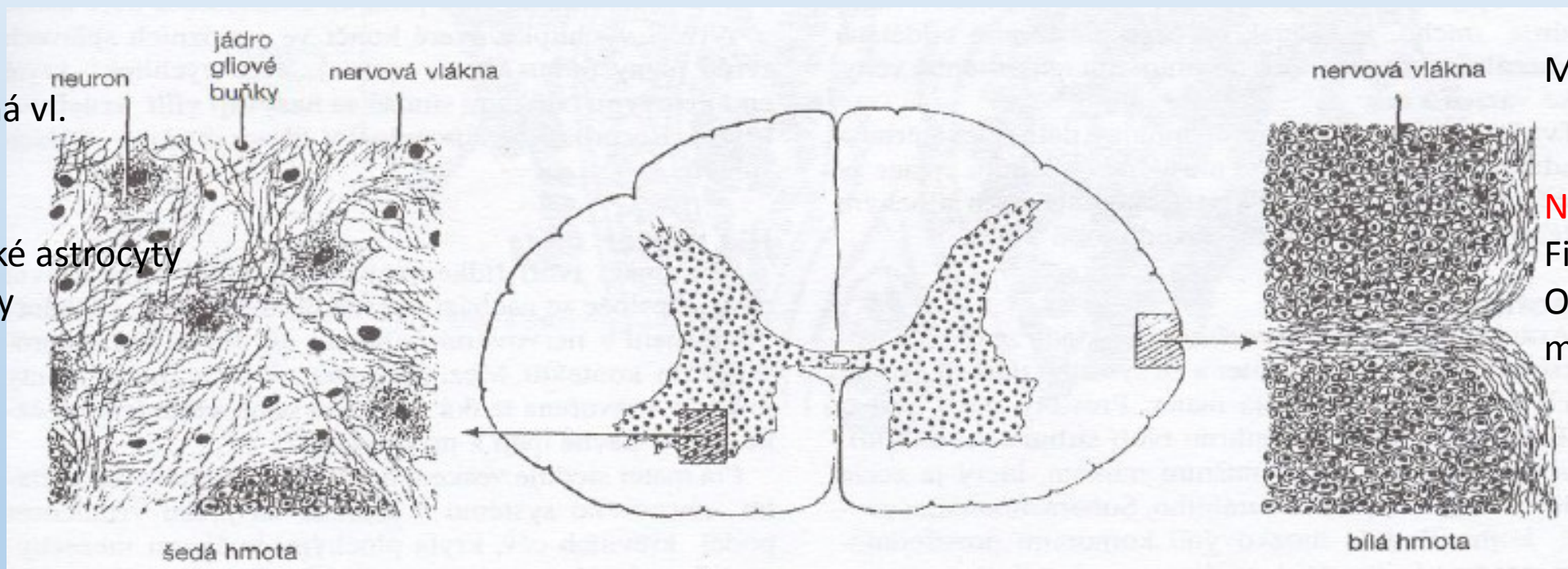

Nemyelinizovaná vl.

Neurony:
Protoplasmatické astrocyty
Oligodendrocyty
mikroglie

Myelinizovaná vl.

Neurony:
Fibrilární astrocyty
Oligodendrocyty
mikroglie

Mozeček (cerebellum)

- **Šedá hmota** vytváří mozečkovou kůru a jádra uvnitř mozečku
- **Bílá hmota** je uložena uvnitř mozečku a zasahuje do jednotlivých závitů v podobě tenkých plátů

Charakteristický vzhled „strom života“

- **Kůra - trojvrstevná:**

Molekulární vrstva – převládají vlákna (hlavně dendrity Purkyňových buněk)

- dále typy neuronů:
- košíčkové buňky
- hvězdicovité multipolární neurony

Vrstva Purkyňových buněk

Zrnitá vrstva - malé neurony cca 6 μm

Struktura mozečku



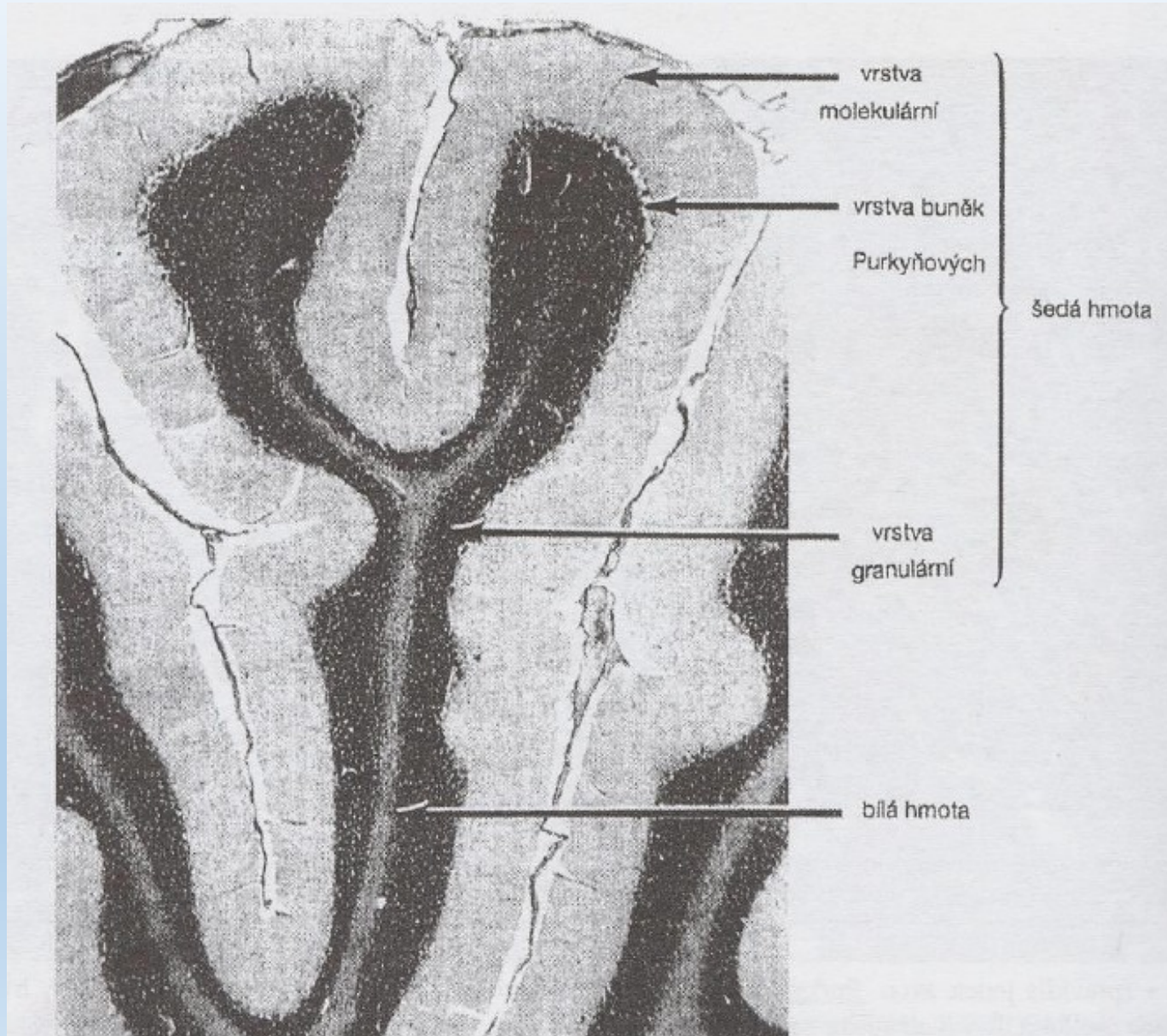

Nervová vlákna

- Axony - nervová vlákna – svazky nervových vláken (= nervy v PNS, dráhy v CNS)
- Axony mají obaly: V PNS je obalový element Schwannova buňka, v CNS oligodendrocyt
- Vlákna mohou být myelinizovaná nebo nemyelinizovaná



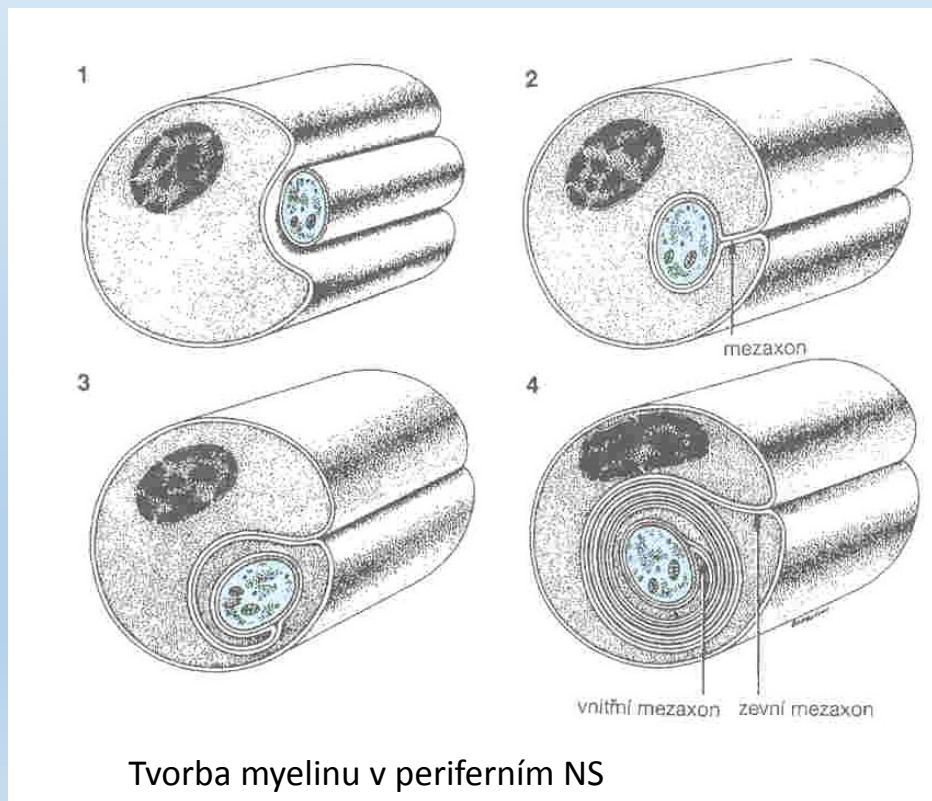

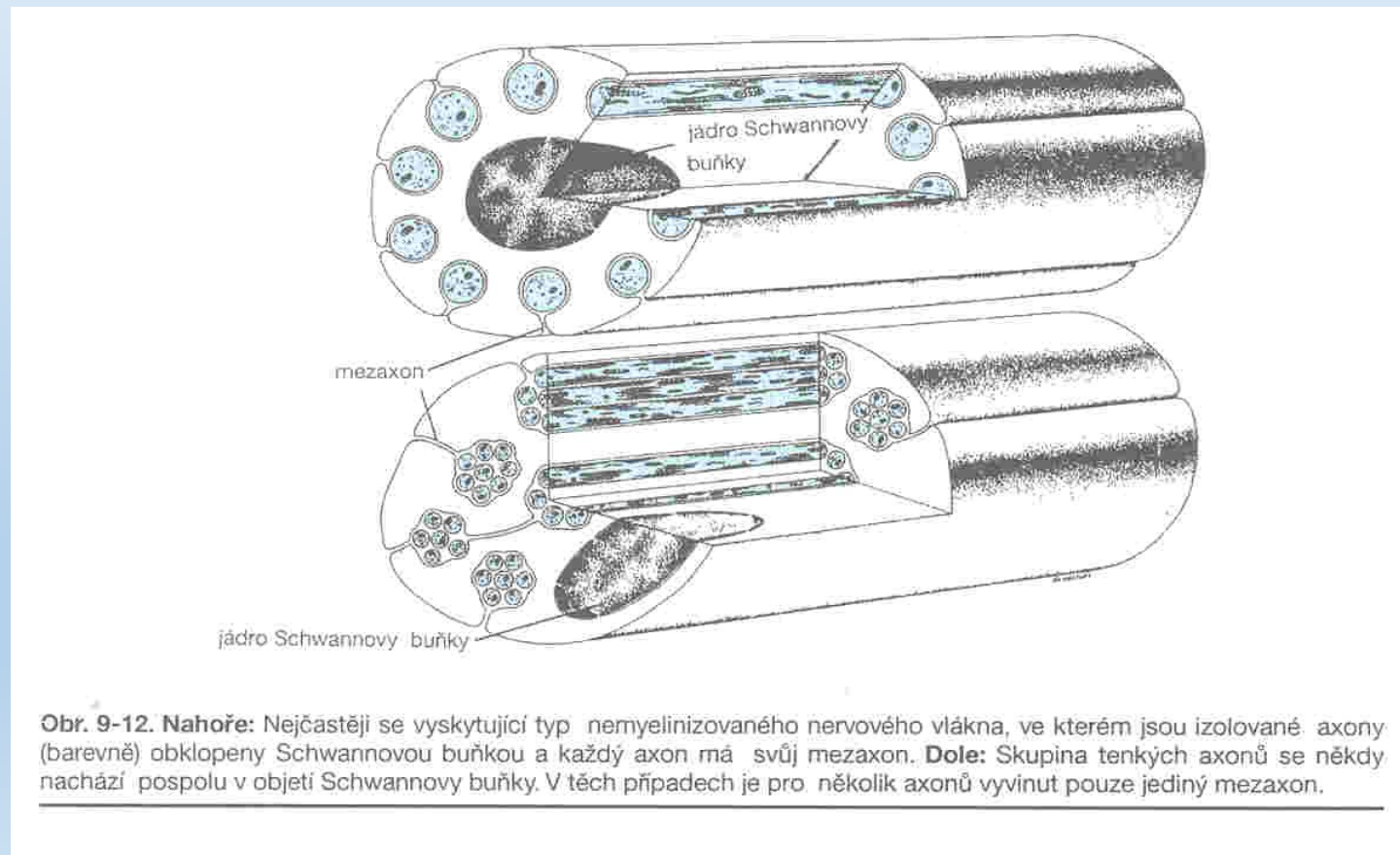

Obaly CNS

Obaly CNS:
vazivové blány -
meninges

Dura mater
tvrdá plena

Arachnoidea
pavučnice

Pia mater
měkká plena



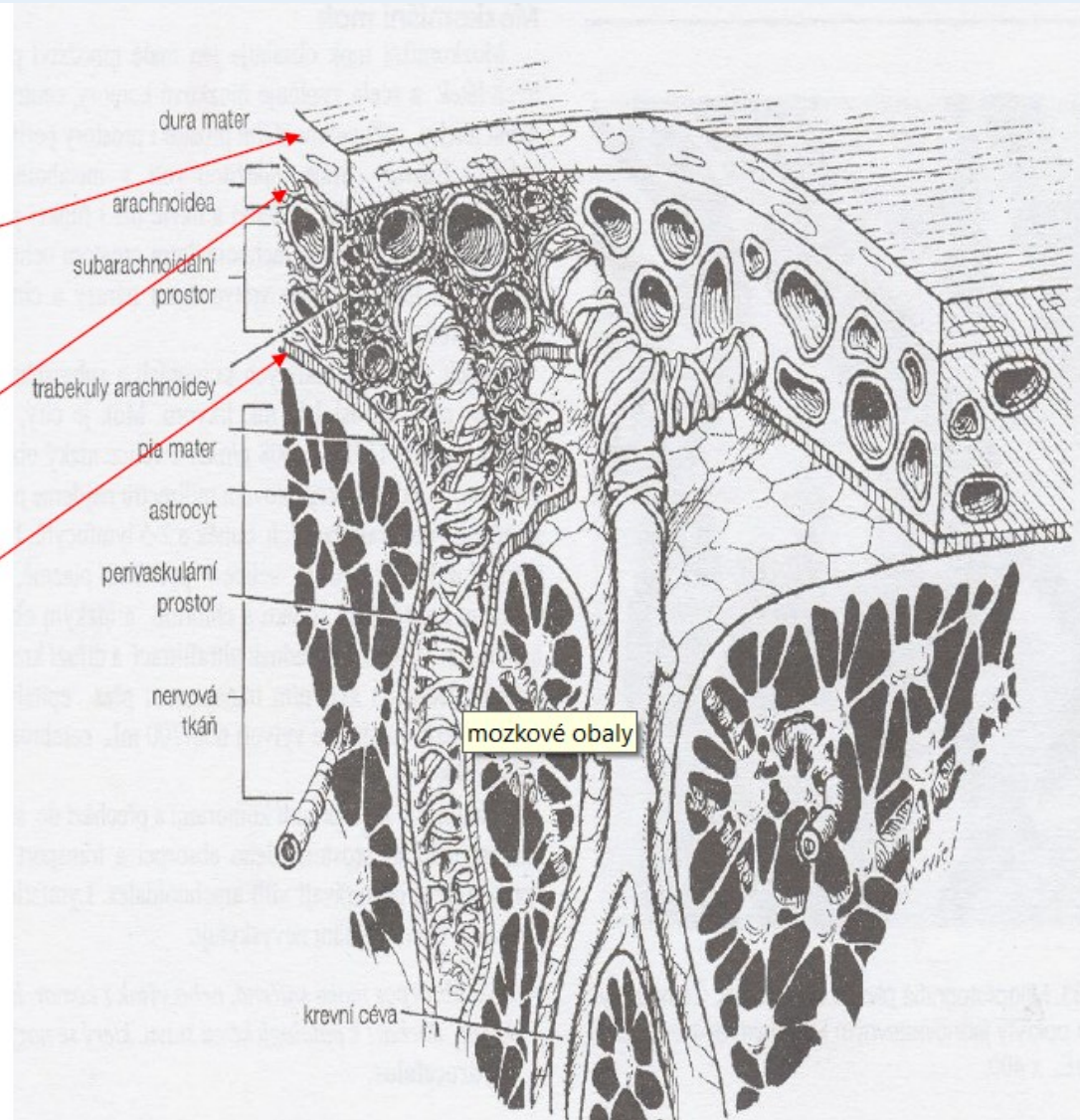

Mozkové komory

- Dutiny uvnitř mozku, které pokračují v míše jako míšní kanál,
- vystlány jednovrstevným epitelem – EPENDYMY
- **I. a II. (postranní) mozkové komory** v hemisférách koncového mozku
- **III. mozková komora** v mezimozku
- **IV. mozková komora** v prodloužené míše
- III. a IV. komora je spojena úzkým kanálem (*ductus Sylvii*) pod středním mozkiem a mozečkem.

- **Hematoencefalická bariéra:**
- Zvláštní způsob uspořádání tkáně na rozhraní krev – nervová tkáň.
- Zamezuje vstupu potenciálně škodlivých látek z krve do nervové tkáně.
- Zonulae occludentes v endotelu
- Endotel bez fenestrací
- Málo pinocytárních váčků v endotelových buňkách
- Výběžky astrocytů obklopují cévy

- **Mozkomíšní mok:**
- Produkován v tzv. *plexus choroideus* = záhyby pia mater uvnitř
- mozkových komor. vazivo s kapilárami a epitel odvozený od ependymu.
- **Epitelové buňky produkují vodnatý roztok – mok.** Celkem asi 135 ml, obnovuje se, bez buněk, málo proteinů, málo glukózy.
- **Vstřebávání moku:** ve stropu 4. komory jsou tři otvory, které spojují komorový prostor a subarachnoidální prostor – mok se vstřebává do krve.

**Horní obrázek:
mozkové komory:**

- 1: první a druhá
- 3: třetí
- 4: čtvrtá
- 5: míšní kanál

**Dolní obrázek:
hlavové nervy (římskými číslicemi)**

- a: čichový lalok**
- b: koncový mozek**
- c: pallium
- d: parietální orgán
- e: epifýza**
- f: mozeček**
- g: čverohrbolý -střední mozek**
- h: mícha**
- i: prodloužená mícha**
- j: Varolův most
- k: Sylviovův kanál
- l: infundibulum mezimozku
- m: hypofýza**
- n: mezimozek – chiasma opticum**
- o: corpus striatum



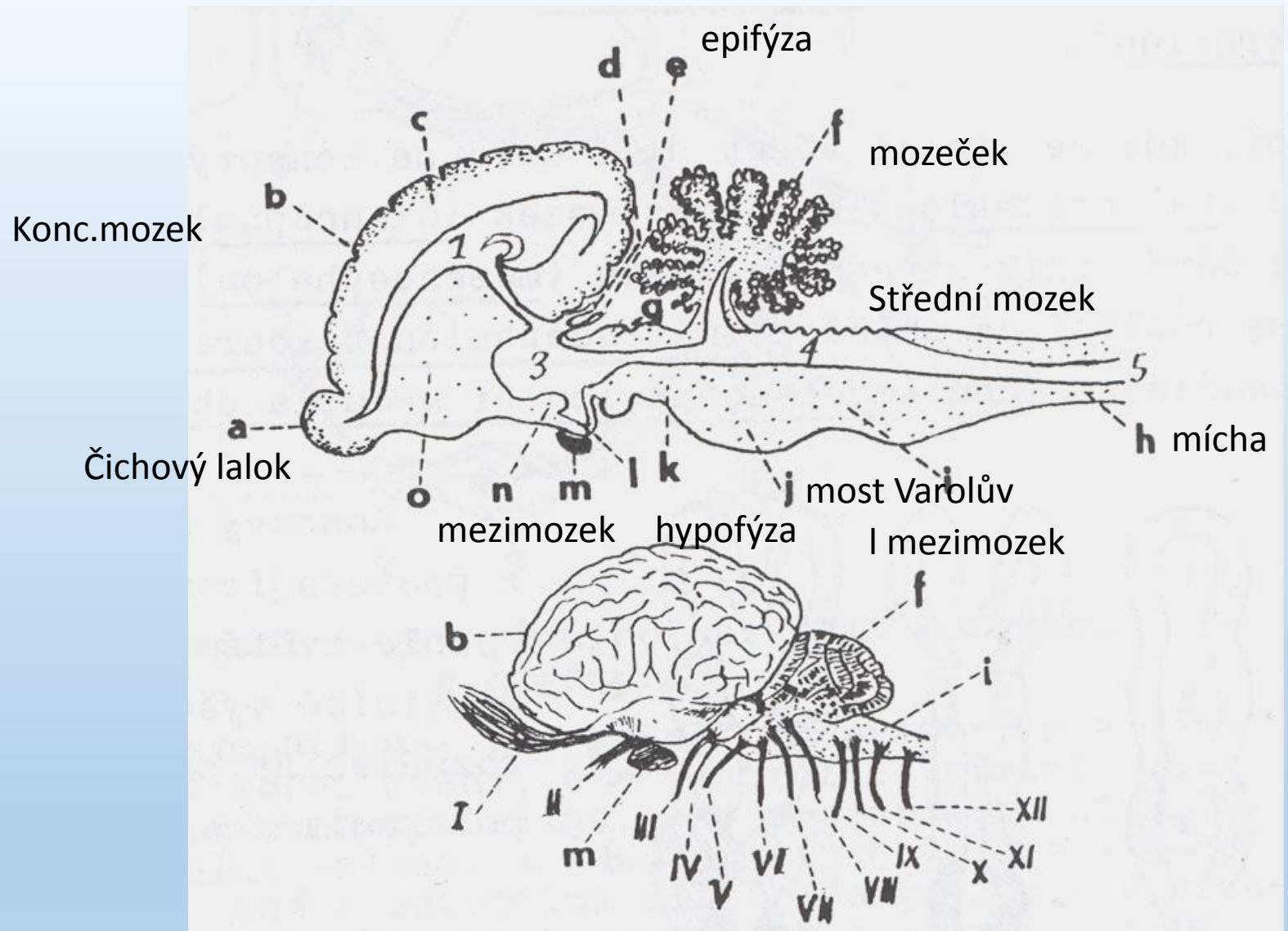

Hlavové a míšní nervy

- **I. Nerv čichový** (nervus olfactorius) vede vzruchy z čichových receptorů do čichových laloků koncového mozku
- **II. Nerv zrakový** (nervus opticus) vede zrakové nervy přes chiasma opticum do mezimozku
- **III. Nerv okohybný** (nervus oculomotorius) ze středního mozku, obsahuje motorická vlákna okohybných svalů
- **IV. Nerv kladkový** (nervus trochlearis) ze středního mozku, motorická vlákna
- Zbývající nervy mají svá jádra uložena v prodloužené míše:
- **V. Nerv trojklanný** (nervus trigeminus) Senzitivní vlákna pro kůži hlavy a zuby, motorická inervace žvýkacích svalů
- **VI Nerv odtahující** (nervus abducens) somatomotorická inervace svalů oka
- **VII. Nerv lícní** (nervus facialis) motorická inervace svalů uší, očních víček a mimických svalů, inervace žláz
- **VIII. Nerv rovnovážně sluchový** (nervus vestibulocochlearis) vjemy ze sluchového a rovnovážného ústrojí
- **IX. Nerv jazykohltanový** (nervus glossopharyngeus) svalovina jazyka, slinné žlázy, podněty ze smyslových buněk jazyka.
- **X. Nerv bloudivý** (nervus vagus) visceromotorická a viscerosenzitivní inervace vnitřních orgánů. Důležitá součást parasympatického vegetativního nervstva.
- **XI. Nerv přídatný** (nervus accesorius) motorický nerv pro svaly krku a hltanu
- **XII. Nerv podjazykový** (nervus hypoglossus) motorický nerv pro svaly jazyka, vystupuje už z míchy, ale do CNS vstupuje přes lebku.

Míšní nervy

- Míšní nervy (31 párů) vystupují z míchy jedním dorzálním a jedním ventrálním kořenem.
- **Dorzální kořen vede aferentní senzitivní vlákna**
- **Ventrální kořen vede vlákna motorická a vegetativní (pregangliová)**

Fylogeneze nervové soustavy

- **NS rozptýlená (difúzní)**: bi nebo multipolární buňky, např. houby, láčkovci.
- **NS kruhová**: paprscitě souměrní živočichové, kruhový nerv a případně podélné větve, např. medúzy.
- **NS gangliová**: kumulace nervových buněk do uzlin – ganglií a rozdělení na centrální a periferní nervový systém. Souvisí s cefalizací, např. ploštěnci.
- **NS žebříčková** (typ gangliové soustavy) vyskytuje se v různých modifikacích, významná u kroužkovců, **později splýváním párů segmentálních uzlin i jejich spojek** - konektiv a vzniká břišní nervová páska.
- Postupné koncentrování nervových buněk **do jedné nebo několika málo uzlin** (center) funkčně i anatomicky úzce spojeno se soustavou žláz s vnitřní sekrecí.

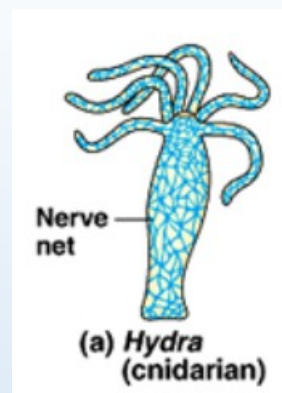

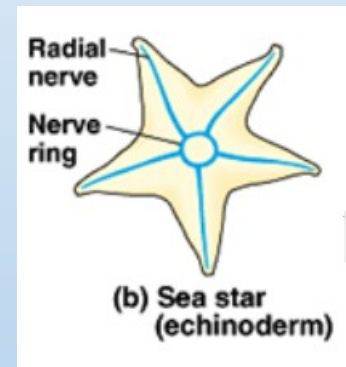

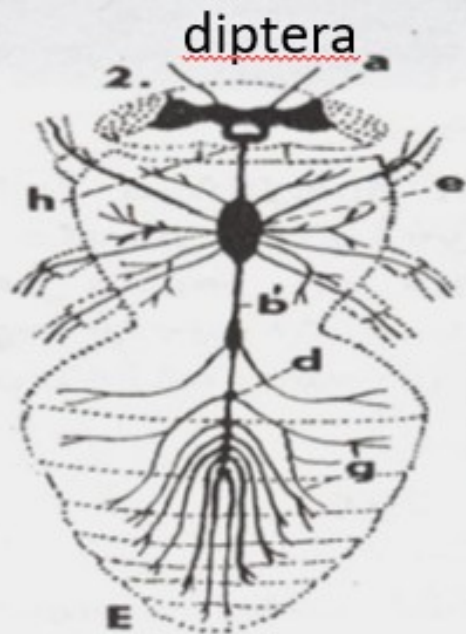

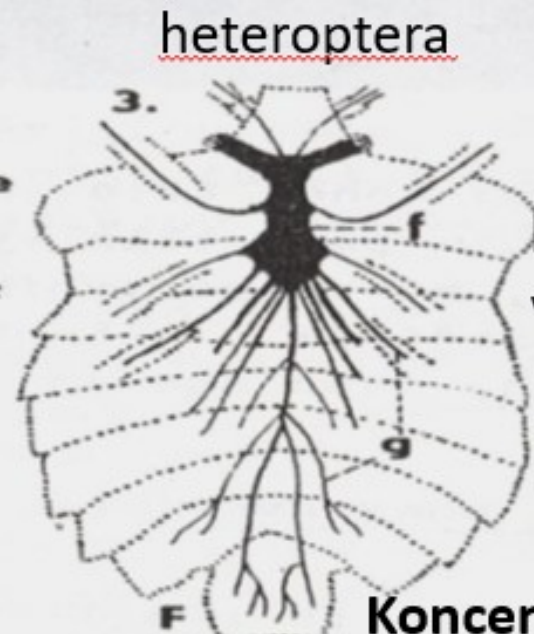

koncentrace gangliových b.
v jednu tělní uzlinu

periferní nervstvo

Koncentrovaná gangliová soustava



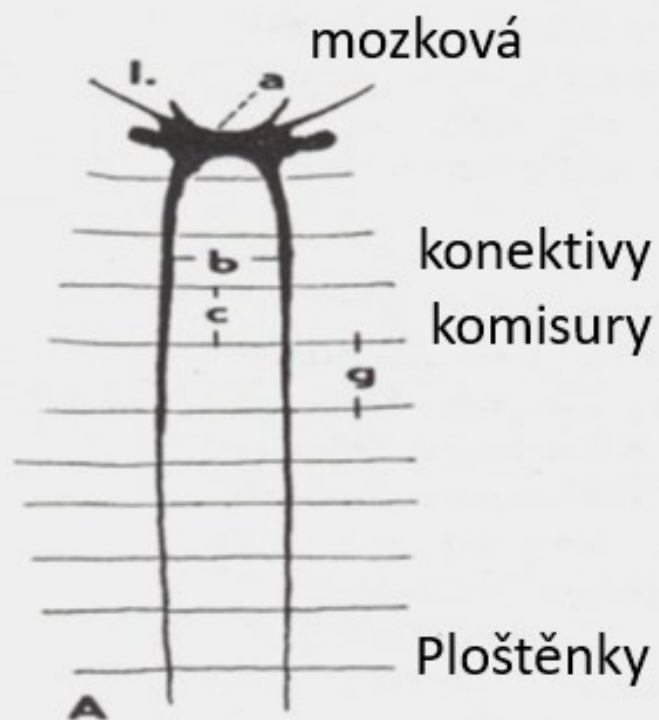

Žebříčková



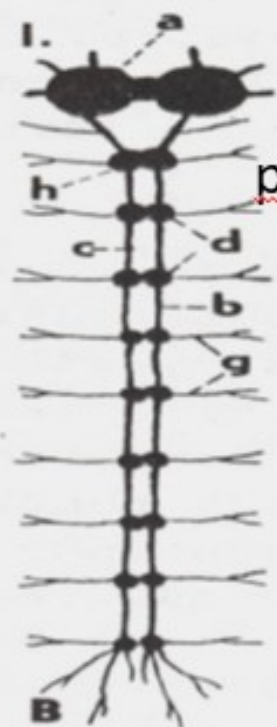

podjícnová uzlina
tělní uzliny

Kroužkovci

Břišní nervová páska



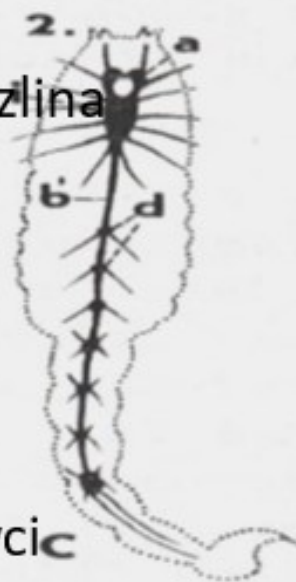

Štír



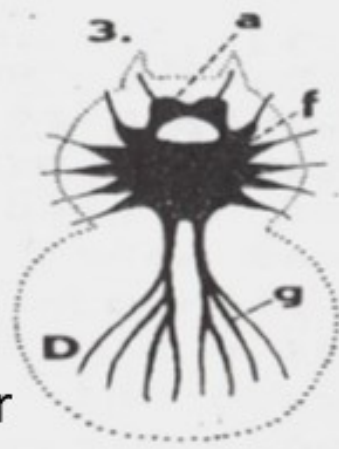

Pavouk

Použitá literatura, zdroje obrázků. tučně – doporučená literatura pro studium

- Junqueira L. C., Carneiro J., Kelley L.R.: Základy Histologie, překlad, 7 vydání. H&H, 1997
- Lüllmann-Rauch R.: Histologie, překlad , 3. vydání, Grada, 2012
- Martínek J., Vacek Z.: Histologický atlas, Grada Publishing, 2013
- <http://www.sci.muni.cz/ptacek/>
- Nečas a kol.: Obecná biologie, H&H, 2000
- Kerr J. B.: Atlas of Functional Histology, Mosby 1999
- Wolf J.: Histologie, SZN Praha 1966
- Tichý F a kol.: Histologie: mikroskopická anatomie, VFU Brno, 2004
- <http://www.emc.maricopa.edu/faculty/farabee/BIOBK/BioBookcircSYS.html>
- <http://rocek.gli.cas.cz/Courses/courses.htm>



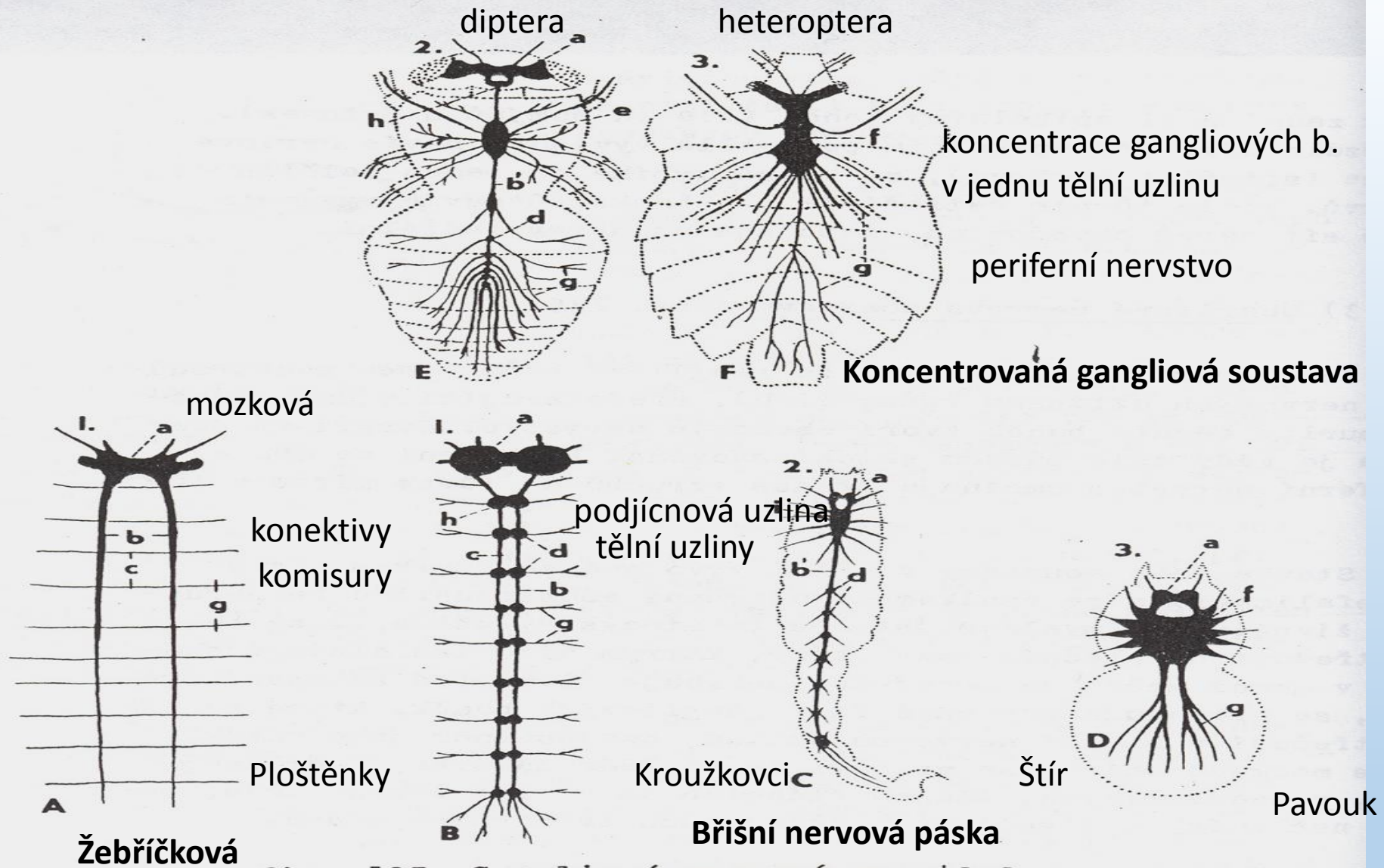

Obr. 135. Gangliová nervová soustava

A - ploštěnky, B - kroužkovce, C - štíra, D - pavouka, E - střečka (Diptera), F - ploštice (Heteroptera)

a = mozková uzlina, b = konektivy (podélné nervové spoje uzlin), b' = splynulé konektivy, c = komisury (příčné spoje uzlin), d = tělní uzliny, f = koncentrace gangliových buněk v jedinou tělní uzlinu, g = periferní nervstvo, h = podjícnová uzlina, i = splynulá podjícnová uzlina a uzliny hrudních článků,

1 = žebříčková gangliová soustava, 2 = břišní nervová páska,

3 = koncentrovaná gangliová soustava

Míšní obaly

Míšní obaly a jejich prostory

Pátevní mícha ([medulla spinalis](#)) je – stejně jako mozek – obalena **následujícími obaly**:

1.Dura mater spinalis – tvrdá plena míšní.

2.Arachnoidea spinalis – pavučnice.

3.Pia mater spinalis – měkká plena míšní.

Dura mater spinalis

Tvořena hustým [kolagenním vazivem](#) a upravena do podoby vaku

Spatium epidurale – prostor mezi *sacus durae matris* a *endorhachis* (periost páteřního kanálu). Tento prostor je vyplněn řídkým vazivem a tukem, jsou zde cévní pleteně

Spatium subdurale – fyziologicky pouze štěrbina, významné až při úrazu a následném krvácení

Arachnoidea spinalis

Tvořena vazivem z kolagenních a retikulárních vláken.

•**Spatium subarachnoideum** – mezi arachnoideou a pia mater, obsahuje drobné vazivové trámečky které propojují arachnoideu a pia mater.

Spatium subarachnoideum je vyplněno [likvorem](#).

•Jako vrstva plochých buněk obaluje míšní nervy a doprovází je celou cestu až k receptorovým tělískům, kde přechází do jejich obalů.

Pia mater spinalis

Tvořena jemným vazivem.

•Těsně přiložená k povrchu míchy. Obaluje i [cévy](#), které ji pronikají, a doprovází je dovnitř [CNS](#).



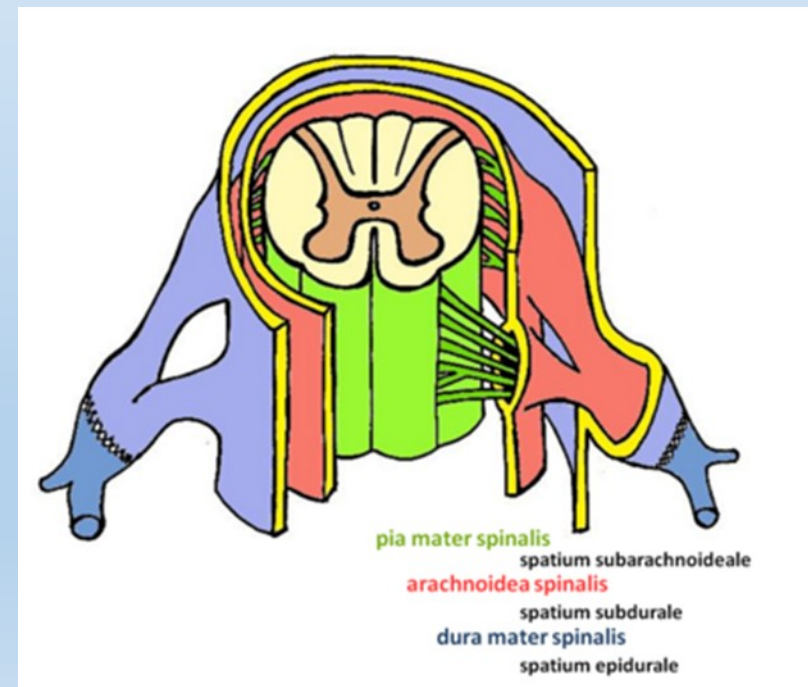

Míšní kořeny

- Kořenová se spojují do předních míšních kořenů. Přední kořeny míšní vedou odstředivá vlákna, zadní kořeny míšní dostředivá vlákna. Z hlediska funkce jsou přední míšní kořeny motorické a zadní míšní kořeny senzitivní.
- Míšní reflexy

Na úrovni míchy mohou probíhat míšní reflexy. Mícha zajišťuje vyprazdňování močového měchýře a konečníku. Anatomickým základem reflexu je reflexní oblouk.

- Má 5 částí:
- receptor, čidlo; dostředivá dráha (senzitivní); CNS, odstředivá dráha (motorická); efektor.
- Mícha je podřízena ve své činnosti mozku, je vývojově nejnižším reflexním ústředím, její přerušení znamená výpadek reflexů.
- Schéma větvení míšního nervu
- Chipaultovo pravidlo
- Míšní nervy
- Plexus cervicalis (krční pleteň)
- senzitivně inervuje kůži hlavy a nadklíčkovou oblast, motoricky inervuje svaly krku;
- př. nervus phrenicus – brániční nerv.
- Plexus brachialis (pažní pleteň)
- vlákna z C4–Th1;
- nervy inervují horní končetinu;
- z této pleteně odstupují např. nervus radialis, nervus ulnaris.
- Hrudní nervy
- vedou v mezižeberních prostorech;
- nevytvářejí žádné pleteně;
- inervují stěnu hrudníku.
- Plexus lumbalis (bederní pleteň)
- vlákna L1–L5;
- inervuje kůži a svaly břicha, stehna a pánve;
- nejsilnější nerv z této pleteně je nervus femoralis.
- Plexus sacralis (křížová pleteň)
- nejsilnější pleteň;
- vede vlákna ze segmentů S1–S5;
- inervuje zadní stranu stehna, hýždě, bérce, nohu;
- do této pleteně náleží nejsilnější nerv v lidském těle nervus ischiadicus (sedací nerv).

- Pátevní mícha, která je ústředím jednoduchých reflexů, probíhá páteřním kanálem ve výši C₁–L₂ a je obalena **míšními obaly** (jako mozek). Plní reflexní a převodní funkce. Vystupují z ní míšní nervy. **Míšní nerv** vzniká spojením předního a zadního **míšního kořene**. Mícha obsahuje smíšená vlákna (motorická a senzitivní) a vegetativní vlákna.

Bílá hmota

- **Míšní dráhy**
- Funiculus lateralis, anterior a posterior – provazce, v nichž vedou nervová vlákna směrem nahoru a dolů.
- přední zářez mezi předními rohy, (zadní zářez).
- vystupují z něj vlákna předních kořenů míšních, výstup vláken zadních kořenů míšních.
- Na zadním kořenu míšním se nachází uzlina ganglion spinale (obaluje těla senzitivních neuronů).

Šedá hmota

- Uspořádána do tvaru H, tvořená nakupením neuronů, vytváří přední a zadní rohy míšní. Postranní rohy míšní vytváří sloupce (přední obsahují motoneurony, postranní vegetativní neurony, zadní spojovací neurony). Středem vede míšní kanálek – **canalis centralis**.
- **Míšní segmenty**
- Míšní segment je úsek míchy, z kterého se sbíhá 1 pár míšních nervů (celkem 31 párů míšních nervů – 8 krčních, 12 hrudních, 5 bederních, 5 křížových, 1 kostrční).