Histologie a organologie

Pojiva I

EVROPSKÁ UNIE

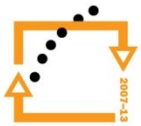

Kde se v organismu POJIVA nacházejí a jakou mají funkci

- Podkožní vrstva – škára
 - Vnitřní nosná síť v orgánech
 - Obaly orgánů, svalů (aponeurosy), nervů (perineuria),
 - Kosti, chrupavky- opora těla
 - Šlachy, ligamenta (vazy), předstěry (úpony)
 - Tuková tkáň
 - Stěny cév
 - Výplň - prostory v tělních dutinách mezi orgány a výstelky dutin (peritoneum, pleura)
 - Tělní tekutiny
- Hl. funkce:** exkreční - předávají produkty metabol., úložiště rezervních látek, obranné



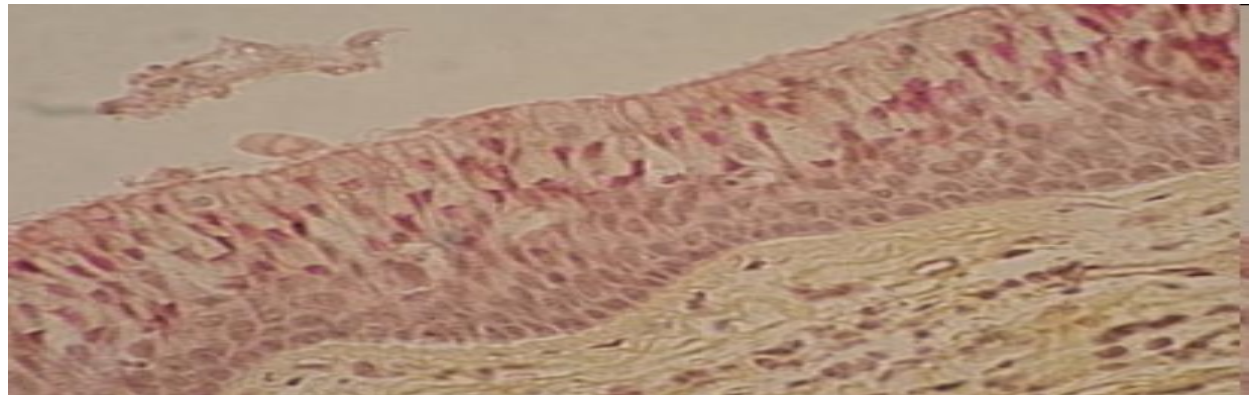

EVROPSKÁ UNIE



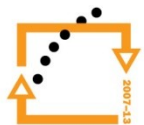

Jaký je ontogenetický původ pojiv

■ mezenchym

V embryonálním vývoji vzniká
z ektodermu a entodermu

3. zárodečný list – mezoderm.

Mezenchym je derivát mezodermu



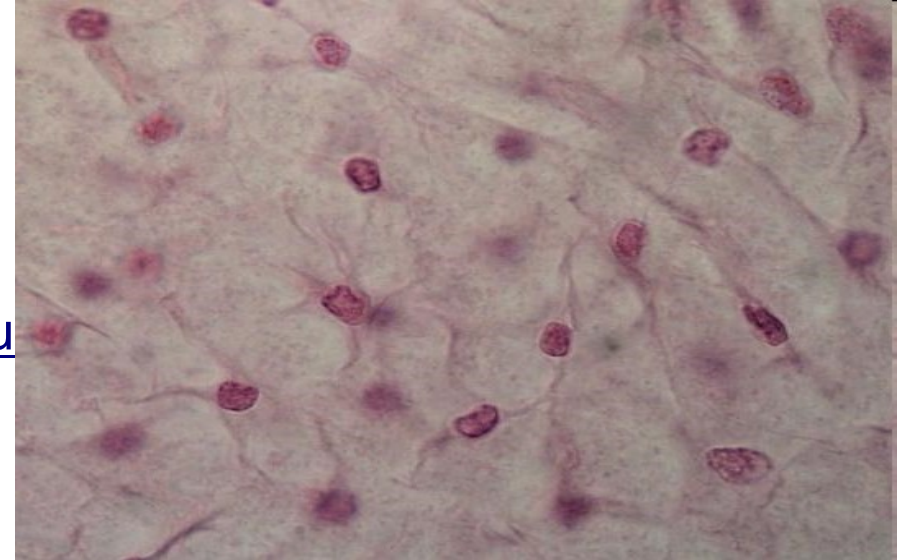

**Mezenchym = rosolovitá hmota, z
něj se odvozují všechny
pojivové tkáně
Buňky hvězdicovité,
mezibuněčná hmota amorfní s
retikulárními vlákny.**



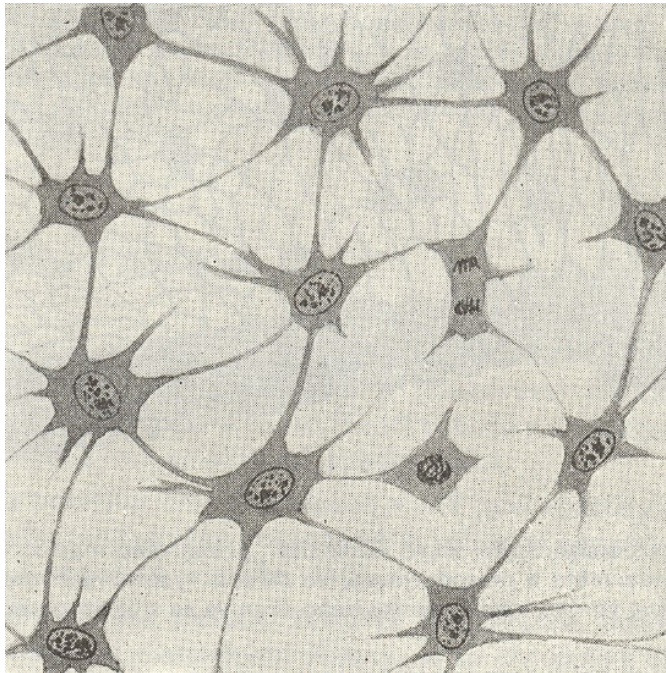

EVROPSKÁ UNIE



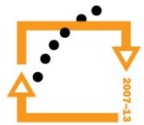

Pojiva u bezobratlých

Méně různorodé

- Hmyz – málo
- Houby, láčkovci – **mezoglea** – připomíná mezenchym, volné buňky vycestovávají. Vytváří kostrové útvary (houby, korálnatci)
- Ploštěnci, Kroužkovci – **parenchym** – b. produkují polotek. hmotu a vlákna
- Žahavci, ploštěnky, žaludovci, kopinatci – **vesikulární pojivo** – b. leží vedle sebe, naplněné vakuoly tekutou hmotou s turgorem
- Strunatci – **ch. dorsalis** – vakuoly slizovité hmoty



EVROPSKÁ UNIE

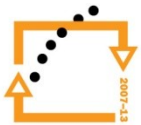

Společné znaky pojiv

- Mají společný embryonální původ (mezenchym)
- Mají **stejnou obecnou základní stavbu**
- Mají různé zastoupení vláknité složky (konzistence)
- B. tvoří souvislé komplexy, b. oddělené produkcí mezib. hmoty

Obecná stavba:

1. Buňky
 - fixní
 - volné
2. Mezibuněčná hmota
 - amorfní
 - vlákna



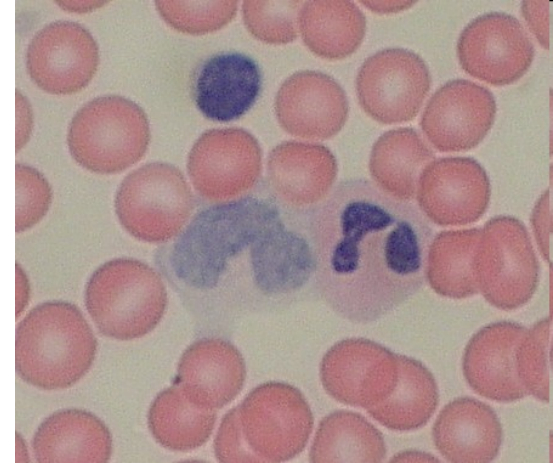

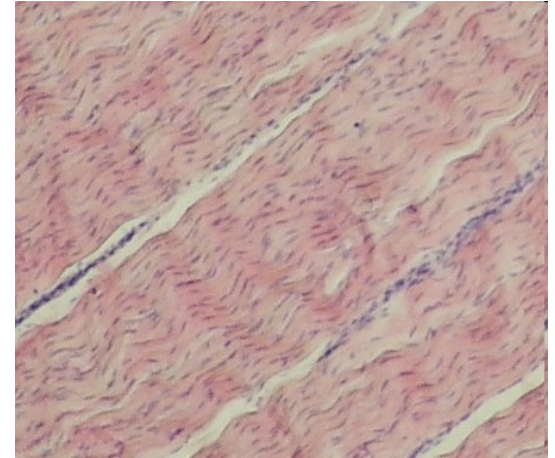

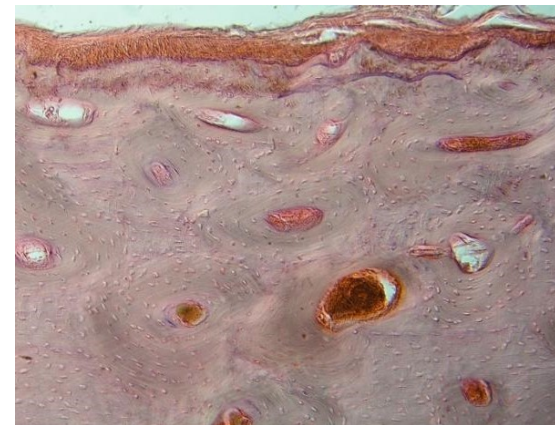

Mezibuněčná hmota

Amorfní hmota: glykoproteiny a proteoglykany

sulfonace

Proteoglykan: protein + **glykosaminoglykan**



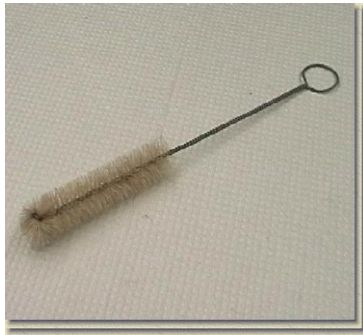

↓
lineární polysacharid z disacharidových jednotek

↓
kyselina uronová + hexosamin
glukuronová k. glukosamin
iduronová k. galaktosamin

Hlavní glykosaminoglykany:

- Dermatan sulfát (podkoží, šlachy)
- Heparan sulfát (v retikulárních pojivech)
- Chondroitin sulfát
- Keratan sulfát

Kyselina hyaluronová: v chrupavce se proteoglykany agregují s kyselinou hylaluronovou a tvoří se větší agregáty.

Strukturní glykoproteiny: **proteiny** + větvené sacharidy

- Fibronektin
- Laminin
- Chondronektin

Funkce jednotlivých složek amorfni mezibuněčné hmoty:

Proteoglykany: nesou záporný náboj, vazba s Na^+ a následná hydratace

Glykoproteiny: kontakty buněk s mezibuněčnou hmotou a interakce mezi vyžralými a embryonálními buňkami v pojivech



EVROPSKÁ UNIE

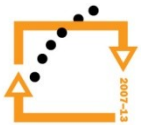

Vlákná

Kolagenní Elastická Retikulární

Kolagenní vlákna:

tzv. bílá vlákna, dvojlomná, nevětví se! Ohebná, málo pružná, odolná v tahu.



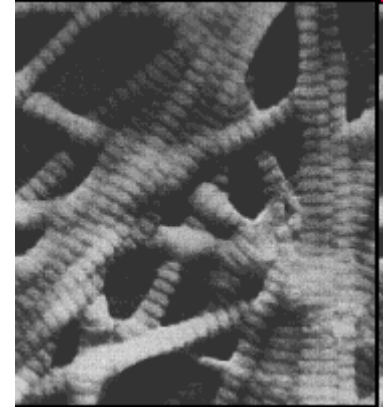

Základem je mikrofibrila (20 nm), fibrila (0,3 – 0,5 μm), kolagenní vlákno (1 – 20 μm), svazek kolagenních vláken

Kolagen I: kosti, dentin, šlachy, dermis, obaly orgánů

Kolagen II: hyalinní a elastická chrupavka

Kolagen III: retikulární vlákna spolu s kolagenem I

Kolagen IV: bazální lamina (netvoří fibrily)

Kolagen V: plodové obaly, stěny cév

EVROPSKÁ UNIE



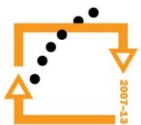

Elastická vlákna:

tzv. žlutá vlákna, tenčí než kolagenní (1 – 4 μm), větví se, tvoří síť, velká elasticita



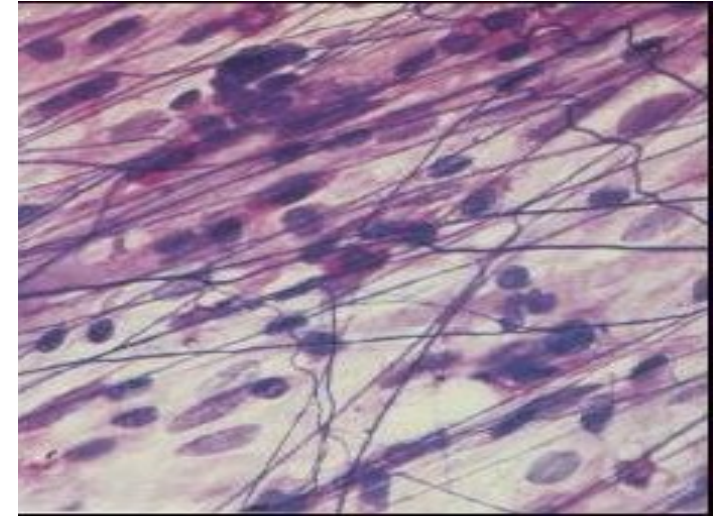

Retikulární vlákna:

Pravděpodobně jde o vlákna kolagenní (kolagen I), velmi tenká 0,5 – 2 μm), Tvoří nosnou síť v lymfatických orgánech, jemné podpůrné síť kolem svalových vláken, nervových vláken. Barvení: stříbření – tmavě hnědá až černá

Histology Lab Part 3: Slide 2

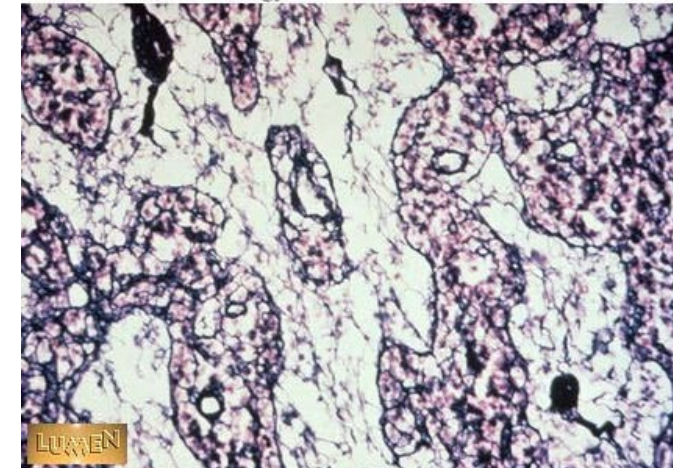

EVROPSKÁ UNIE

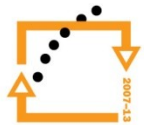

Buňky

Základní fixní buňkou vaziv je fibroblast

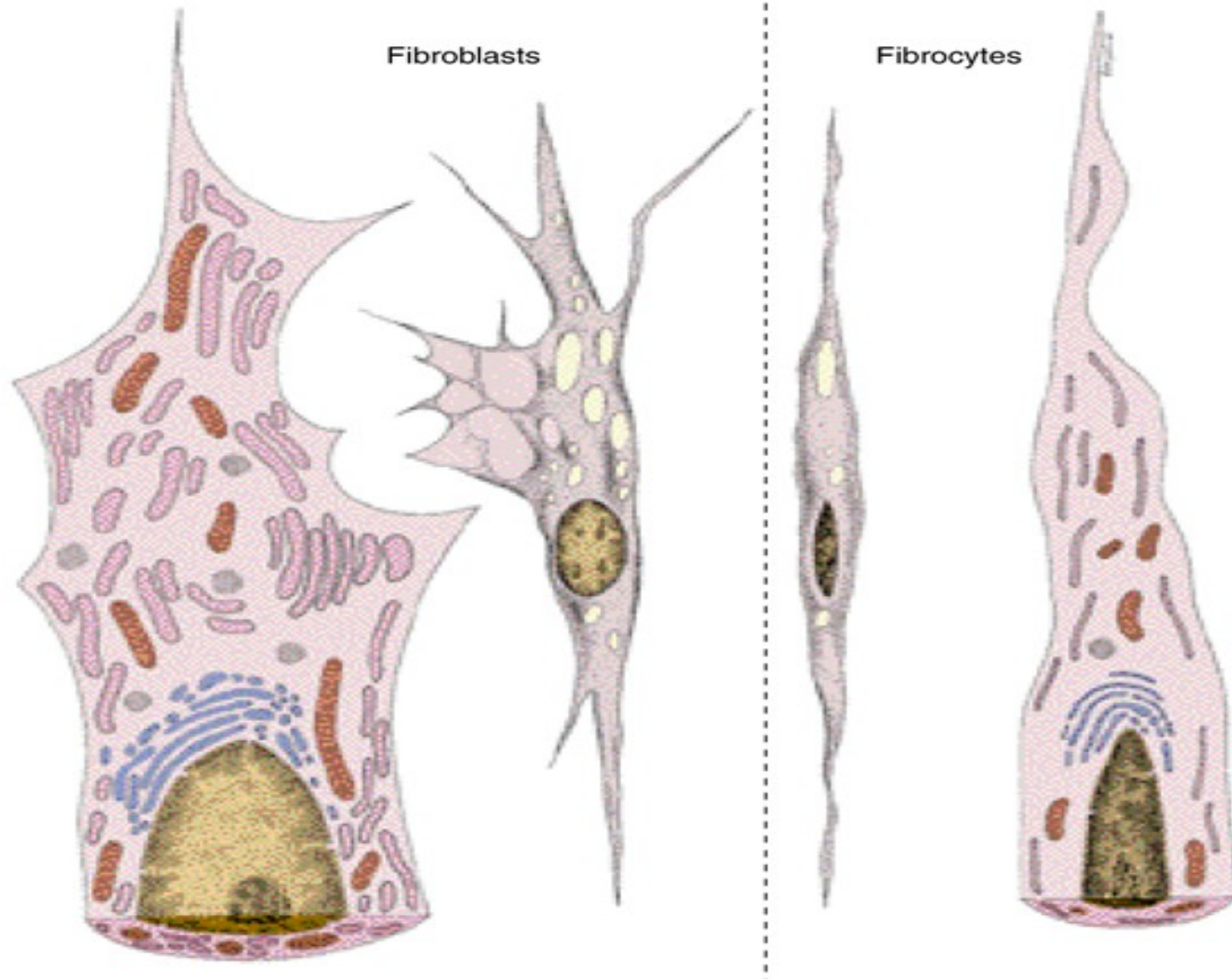

EVROPSKÁ UNIE

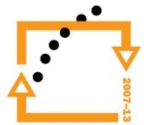

Vývoj **fixních** buněk pojivových tkání

Navíc: retikulární, hematopoetická, lymfoidní



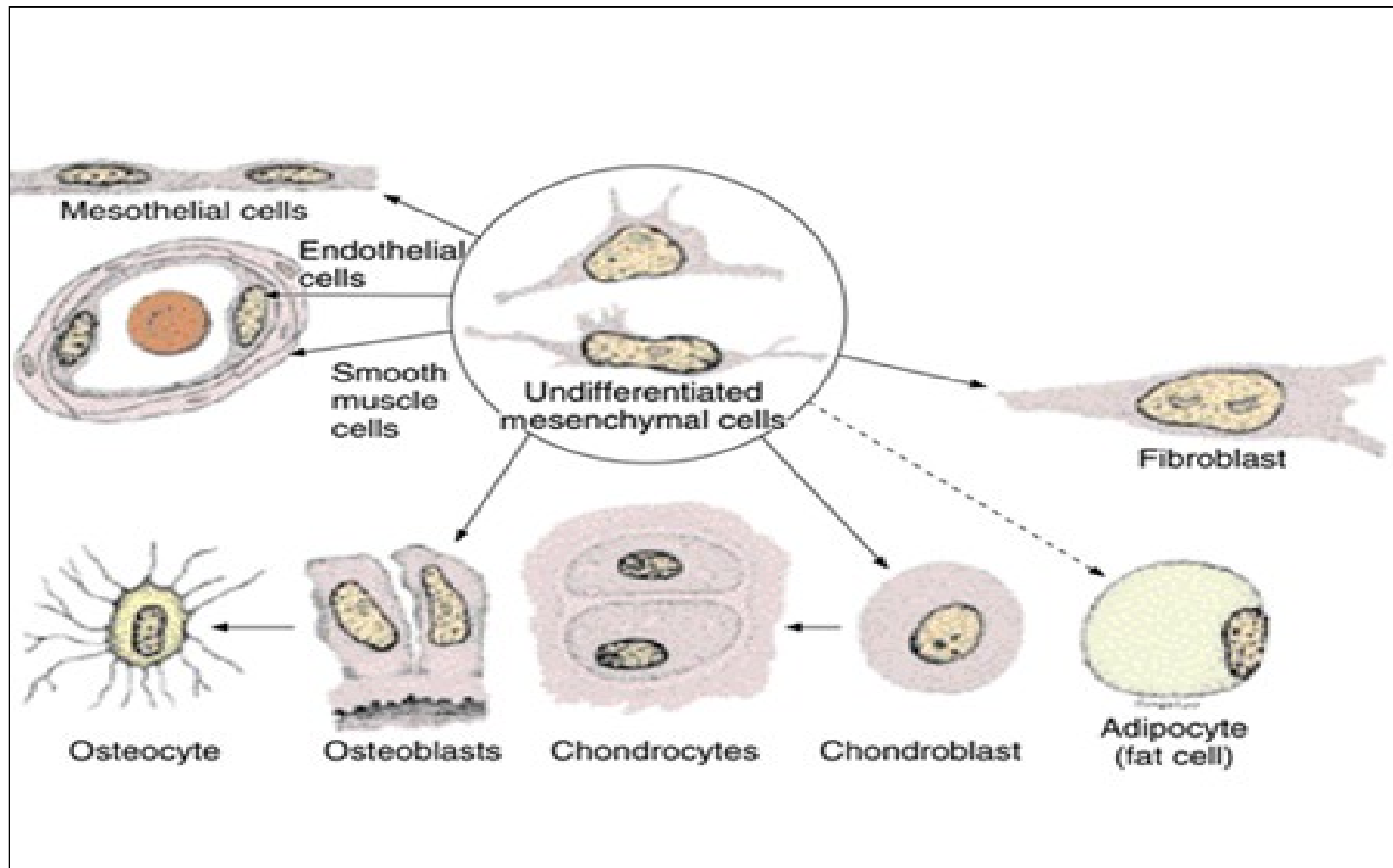

EVROPSKÁ UNIE

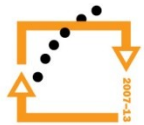

Dělení pojivových tkání

- **Vaziva:** řídké vláknité (pojivo)
husté vláknité (pojivo): uspořádané
neuspořádané
- **Vaziva se speciálními vlastnostmi:** tukové pojivo
rosolovité pojivo
retikulátní pojivo
buněčné pojivo
- **Oporná pojivová tkáň:** chrupavka
kost
zub
- **Trofická pojiva** krev, lymfa, tkáňový mok

EVROPSKÁ UNIE



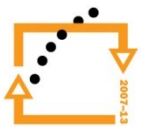

Řídké vláknité pojivo (vazivo)

Histology Lab Part 3: Slide 8

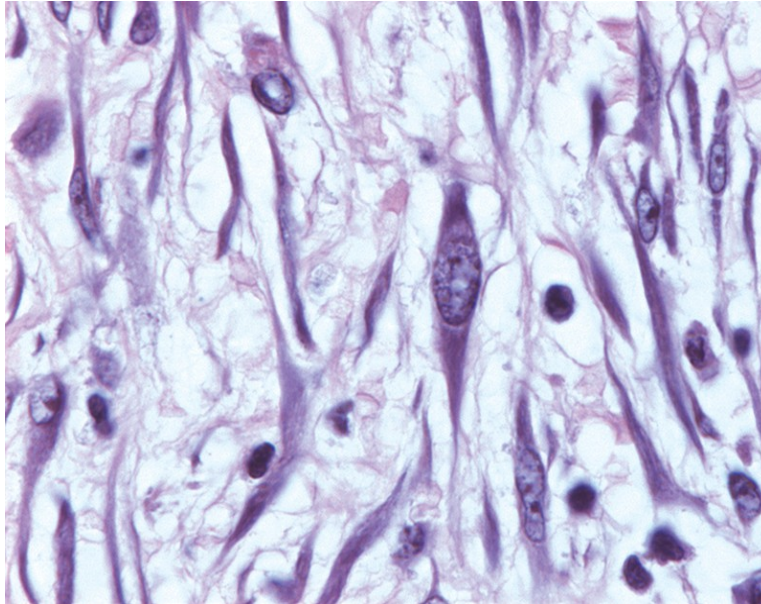

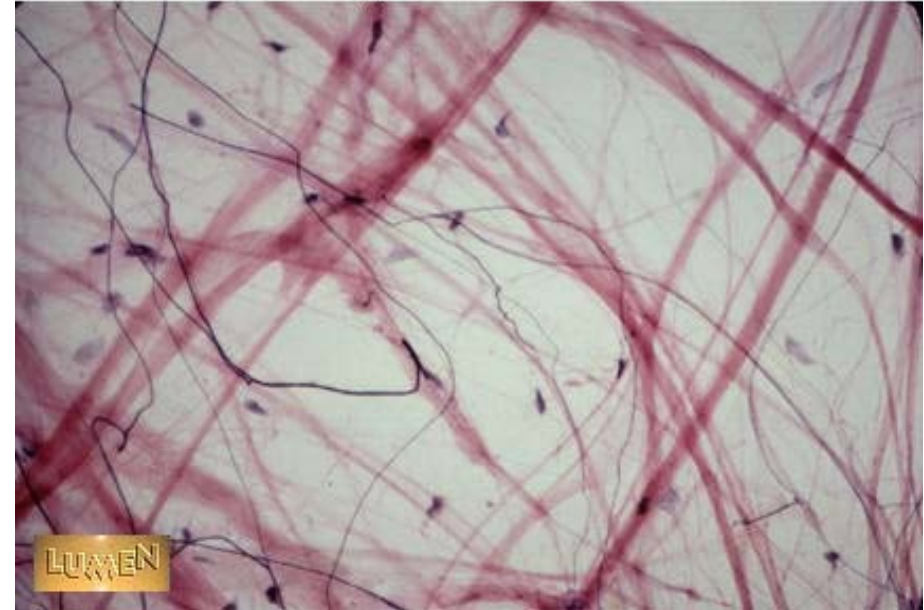

KDE:
 podkoží (dermis)
 obaluje cévy, svalová vlákna
 podílí se na stavbě obalů jednotlivých
 orgánů
 serozní blány v břišní a hrudní dutině
 ve sliznicích

kolag., elast. vl., fibrocyt, histiocyt, žírná b.

EVROPSKÁ UNIE



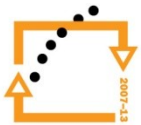

Husté vláknité pojivo (vazivo)

neuspořádané



KDE:
Dermis

Méně buněk, více
hmoty, vl. plst'ovitě
propletena, hl. kolag. vl.,
méně ostatní

uspořádané



rovnoběžně
probíhající kolag. vl.,
v řadách probíhají
fibroc. obalené ř. vl.
pojivem



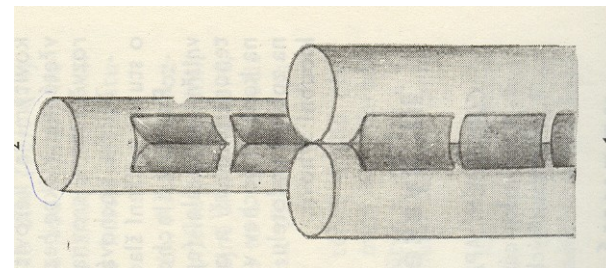

Znázornění vzniku křídlových
výběžků fibroblastů mezi
svazky kolegenních vláken ve
šlachách

KDE: Šlachy

Úpon svalů ke kostem,

Hodně kolagenních vláken rovnoběžně uspořádaných

Málo mezibuněčné hmoty

Fibrocyty mají protáhlá jádra a málo cytoplasmy (**křídlaté buňky**)

Vlákna tvoří hierarchicky uspořádanou strukturu

- Rosolovité pojivo: pupeční šňůra a pulpa vyvíjejícího se zubu. Fixní buňky fibroblasty, hodně mezibuněčné hmoty, vlákna kolagenní a elastická
- Buněčné pojivo: morfologicky podobné tukovému, funkce je mechanická opora a pevnost. Buňky mají vnitřní prostot vyplněn vodnatou hmotou zajišťující tzv. buněčný turgor. Mezibuněčné hmoty málo, vlákna prakticky nejsou.
- Retikulární pojivo: slouží jako nosná síť křevetvorných orgánů (kostní dřeň) a lymfatických imunitních orgánů.
Fixní buňky = retikulární buňky. Dále amorfní hmota a retikulární vlákna. Zviditelnění pomocí metody „stříbření“



EVROPSKÁ UNIE



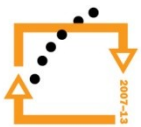

Tukové pojivo

Základní buňka: adipocyt
(tvar pečetního prstenu)

Funkce:

- zásobárna energie
- tepelná izolace
- tlumení nárazů

Unilokulární tuková tkáň - bílá

Multilokulární tuková tkáň – hnědá



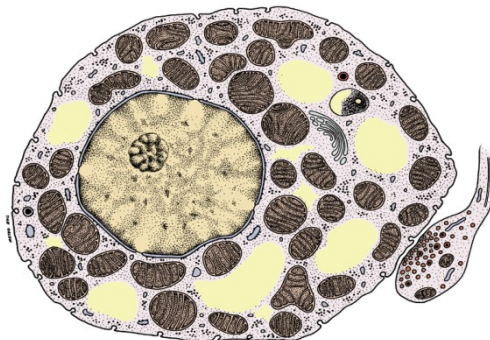

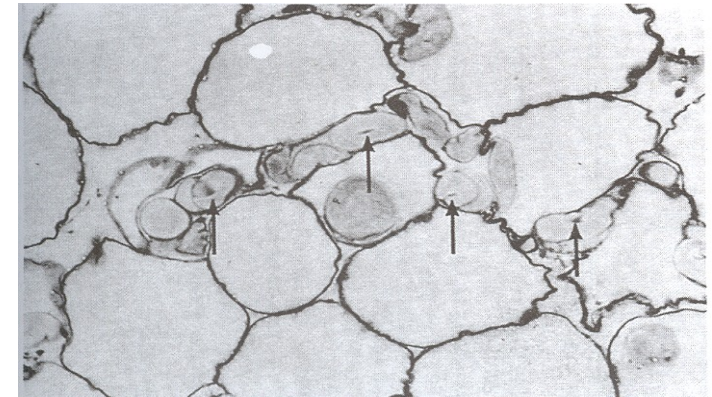

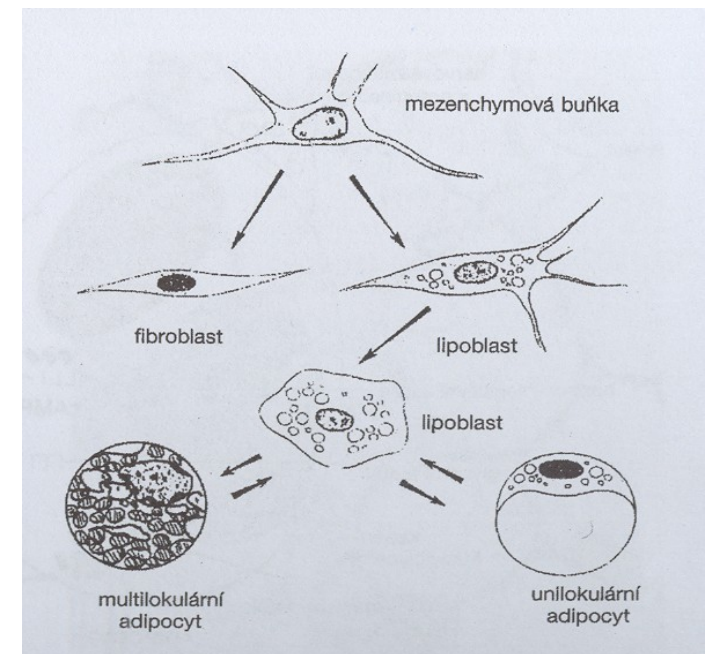

EVROPSKÁ UNIE



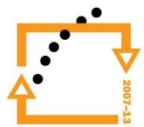

Uložení tukové tkáně v těle novorozence



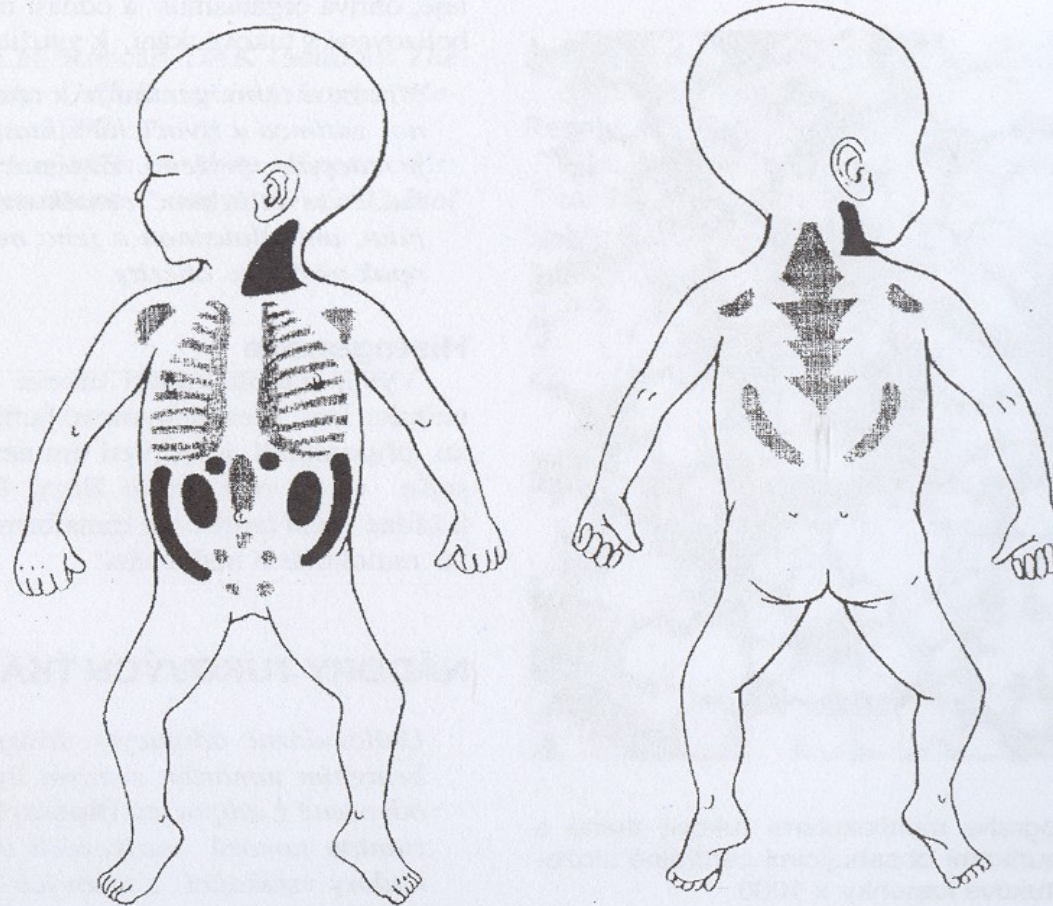

Obr. 6-4. Rozložení tukové tkáně. U novorozence tvoří hnědá (multilokulární) tuková tkáň 2-5% váhy těla a je rozložena, jak je ukázáno na nákresu. Černé plochy označují multilokulární tukovou tkáň, stínované plochy směs tkáně multilokulární a uniloculární. (Modifikováno a překresleno se svolením z Merklin RJ: Growth and distribution of human fetal brown fat. *Anat Rec* 1974;178:637.)



EVROPSKÁ UNIE



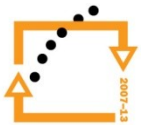

Proliferace - diferenciace

Tabulka 13-1. Změny vlastností hematopoetických buněk v průběhu diferenciace.

KMENOVÉ BUŇKY	PROGENITOROVÉ BUŇKY	PREKURZOROVÉ BUŇKY (BLASTY)	ZRALÉ BUŇKY
<p>Vývojový potenciál</p>			
<p>Mitotická aktivita</p>			
<p>Typická morfologická charakteristika</p>			
<p>Samoobnovovací schopnost</p>			
<p>Vliv růstových faktorů</p>			
<p>Diferencovaná funkční aktivita</p>			



EVROPSKÁ UNIE



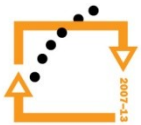

Kostní dřeň

Krevní siny oddělení endotelem od sycicia retik. pojivo

- Jeden z největších orgánů těla, dynamicky může měnit svou aktivitu
- Dřeňové dutiny dlouhých kostí a spongiózní kosti
- Červená – krvetvorná KD
- Žlutá KD – bohatá na tukové buňky

Stroma KD

síť retikulárních buněk
retikulárních vláken
hematopoetických buněk
sinusoidních kapilár



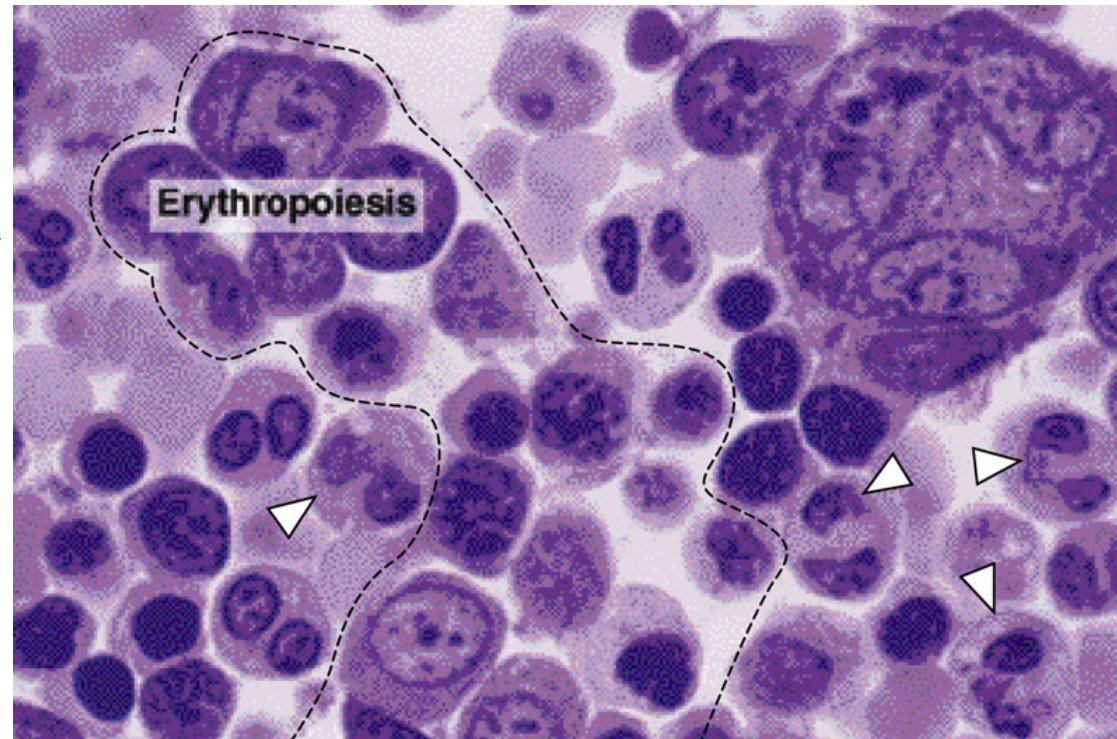

EVROPSKÁ UNIE



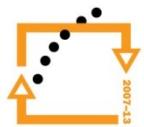

Vývoj volných buněk pojivových tkání



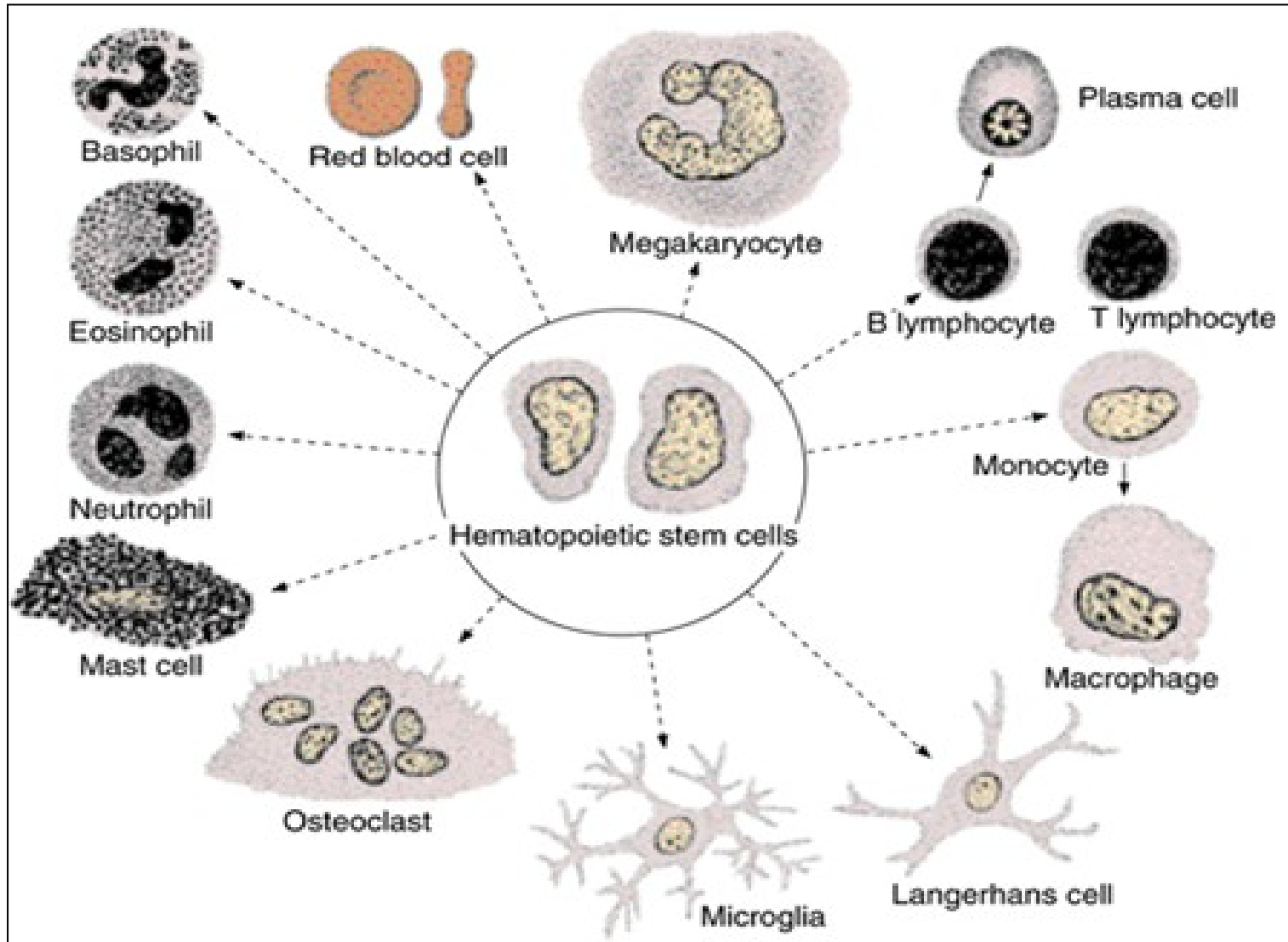

EVROPSKÁ UNIE



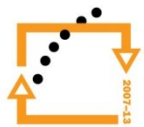

Volné buňky pojivových tkání

■ Makrofágy:

„tkáňová forma monocytů“, histiocyty

Podle typu tkáně: alveolární makrofágy, mikroglie, Kupfferovy buňky, případně osteoklasty

Součástí tzv. mononukleárního fagocytárního systému

Velikost až 30 μm , ledvinovité jádro, hodně vyvinutý proteosyntetický aparát, hodně lyzozomů

Dlouho žijící buňky

Fagocytóza cizorodých částic, následné zpracování antigenu a jeho prezentace (vystavení) na povrchu buňky, aby byl rozpoznán dalšími imunitními buňkami (lymfocyty).



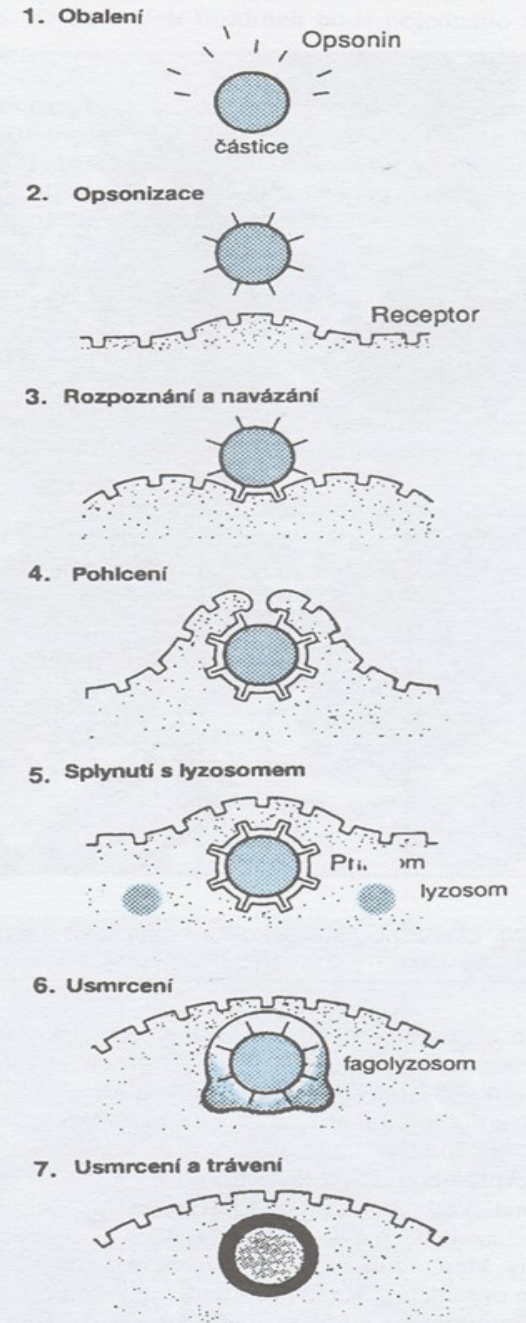

EVROPSKÁ UNIE







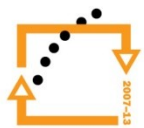

Volné buňky pojivových tkání

■ Žírné buňky

menší jádra překrytá bazofilními granuly

Obsahují mediátory zánětlivé reakce – histamin, proteázy a chemotaktické faktory

Po aktivaci uvolňují mediátory zánětu (leukotrieny)

Hojně zastoupeny ve sliznicích

Podobné basofilům, dříve považovány za tzv. tkáňové basofily, nyní samostatná vývojová řada

■ Plasmatické buňky

Stadium B lymfocytu, které **produkuje protilátky**

Hodně ER, Golgi komplex,

jádro loukoťovité,



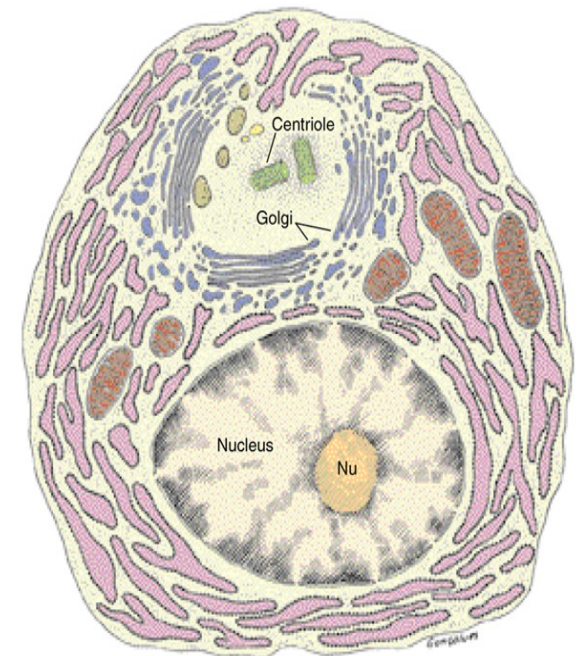

EVROPSKÁ UNIE



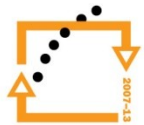

Volné buňky pojivových tkání

Leukocyty

Vycestovávají do vaziva přes stěny kapiár –
diapedeze

Hlavní součást trofických pojiv – krve

Granulocyty

Neutrofily



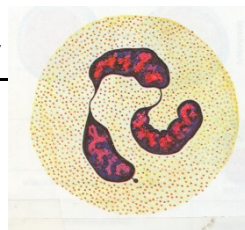

Eozinofily

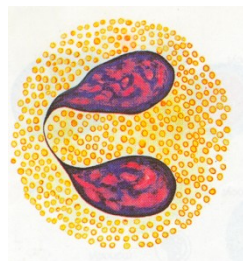

Bazofily



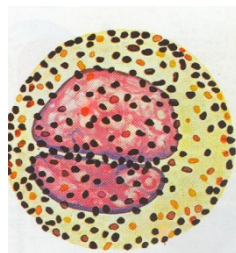

Agranulocyty

Lymfocyty



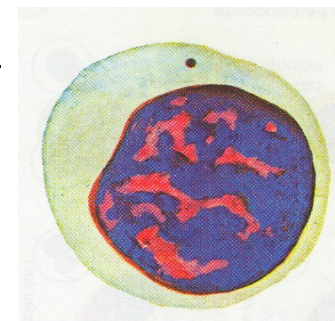

Monocyty



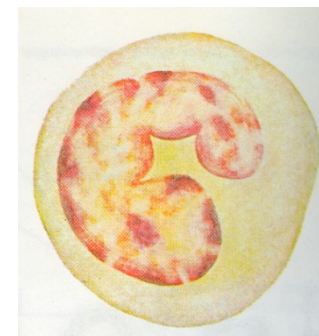

Lokalizace červené kostní dřeně



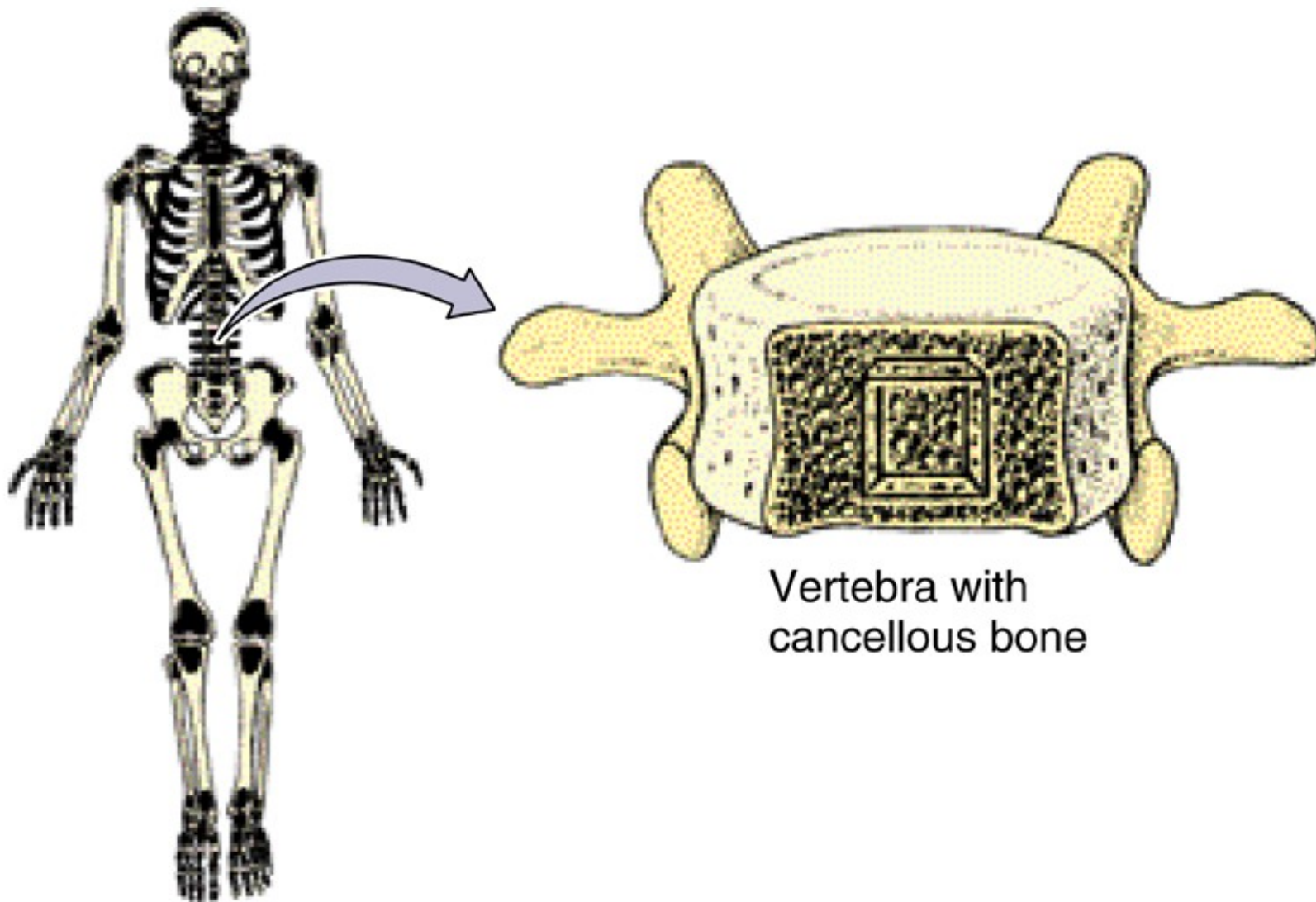

Hematopoeza v kostní dřeni



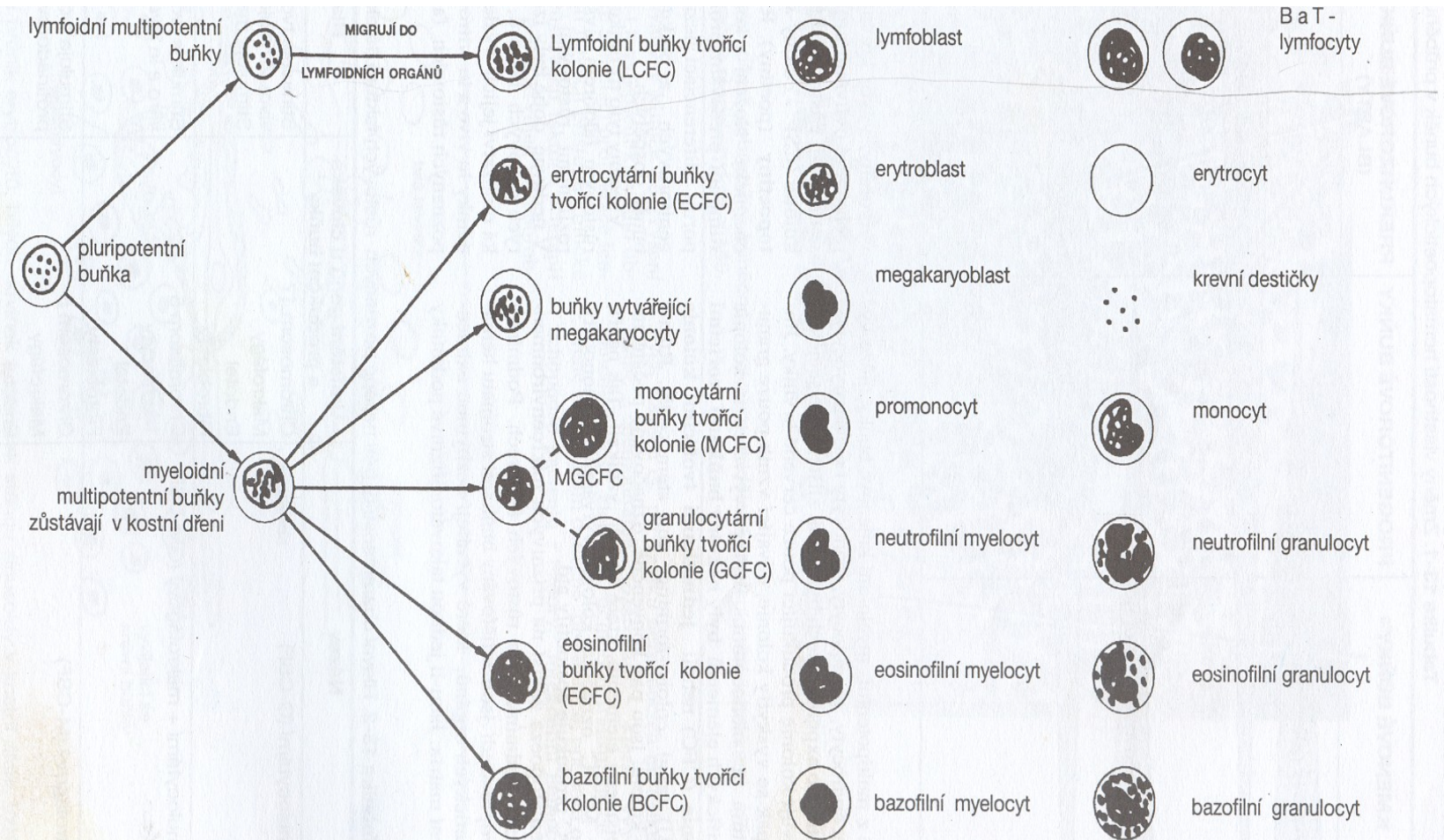

Obr. 13-1. Diferenciace pluripotentních a multipotentních buněk během hematopoeze.





EVROPSKÁ UNIE







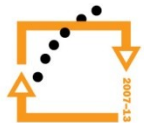

Zrání erytrocytů a granulocytů v kostní dřeni



proerythroblast



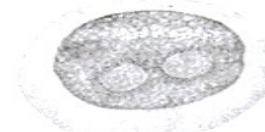

Myeloblast



bazofilní erythroblast



raný neutrofilní myelocyt



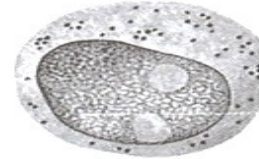

Promyelocyt



časný bazofilní myelocyt



polychromatofilní erythroblast



pozdní neutrofilní myelocyt



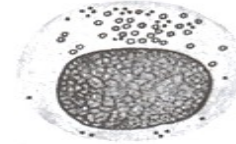

časný eosinofilní myelocyt



ortochromatofilní erythroblast



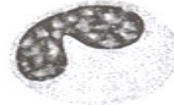

neutrofilní metamyelocyt



pozdní eosinofilní myelocyt



pozdní bazofilní myelocyt



retikulocyt



tyčka



eosinofilní metamyelocyt



erythrocyt



zralý neutrofil (segment)



zralý eosinofil



zralý bazofil



EVROPSKÁ UNIE



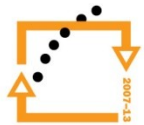

Zrání erytrocytů



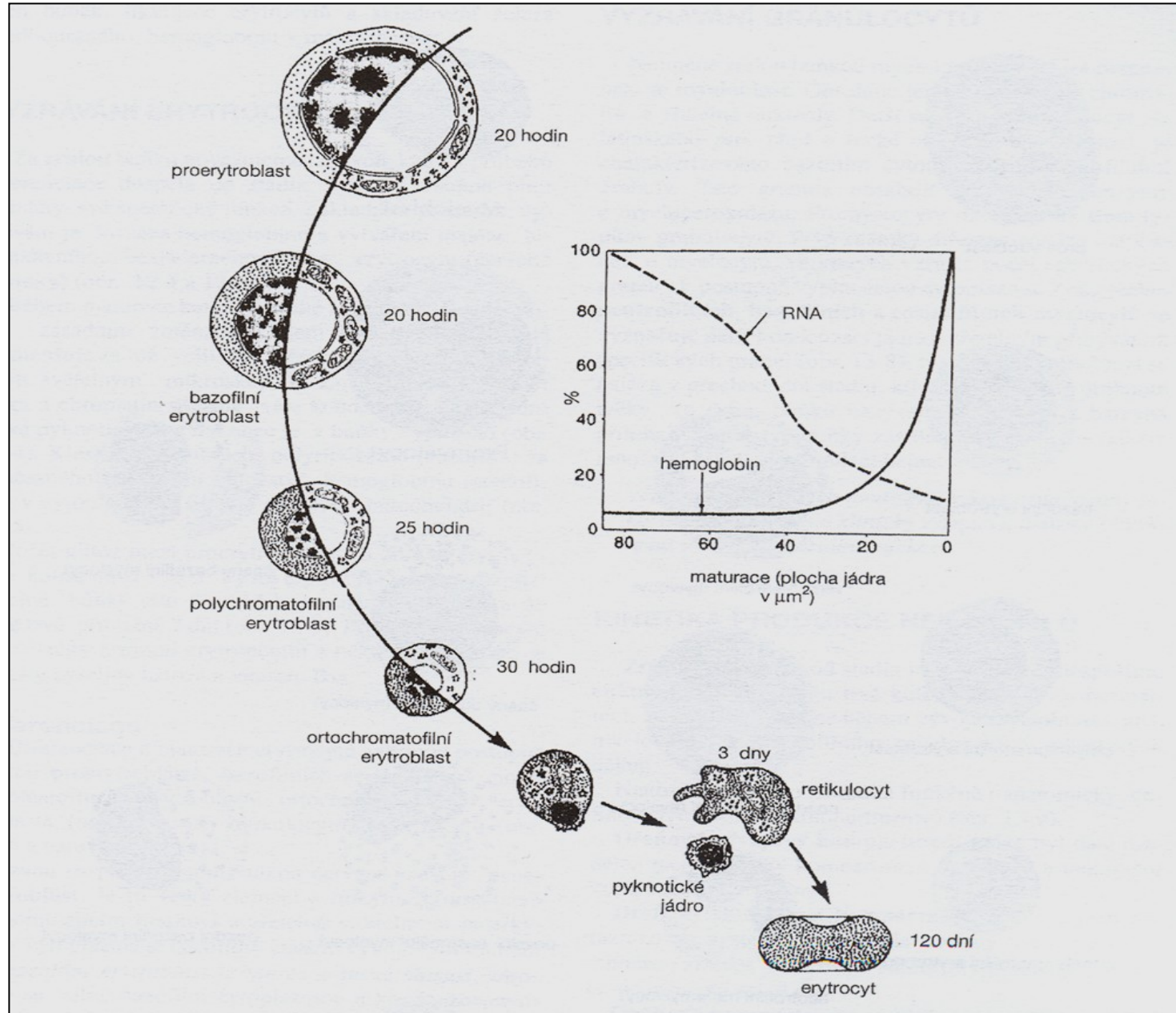

EVROPSKÁ UNIE





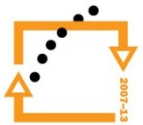

Použité zdroje

- Čihák R.: Anatomie 1. díl
- Junqueira L. C., Carneiro J.: Basic Histology. Text and Atlas
- Kerr J. B. Atlas of Functional Histology
- Wolf J.: Histologie
- <http://www.sci.muni.cz/ptacek/>
- Tichý a kol.: Histologie



EVROPSKÁ UNIE

