

# **Myeloproliferativní neoplazie**

*(základní laboratorní parametry)*

L. Bourková, OKH FN Brno

# Chronická myeloidní leukémie - CML

## *chronická fáze*

### Periferní krev (PK):

- leukocytóza, neutrofilie - *myelocyty*, bazofílie, eozinofílie, blasty < 2%
- bývá trombocytóza, gigantické PLT, jádra MGK
- výrazné snížení ALP v neutrofilech

### Kostní dřeň (KD):

- hyperplazie granulocytární i megakaryocytární řady, může být eozinofílie, lehce zvýšené blasty

# CML

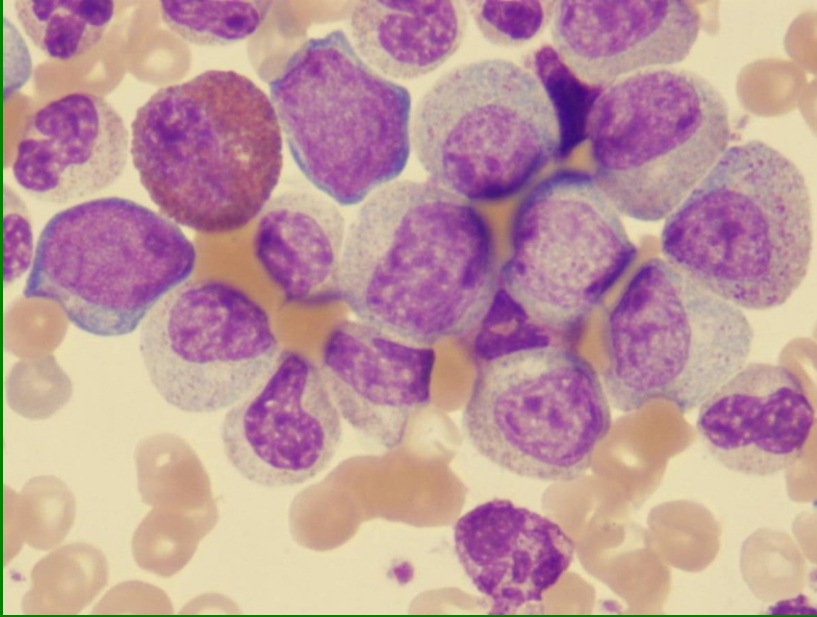

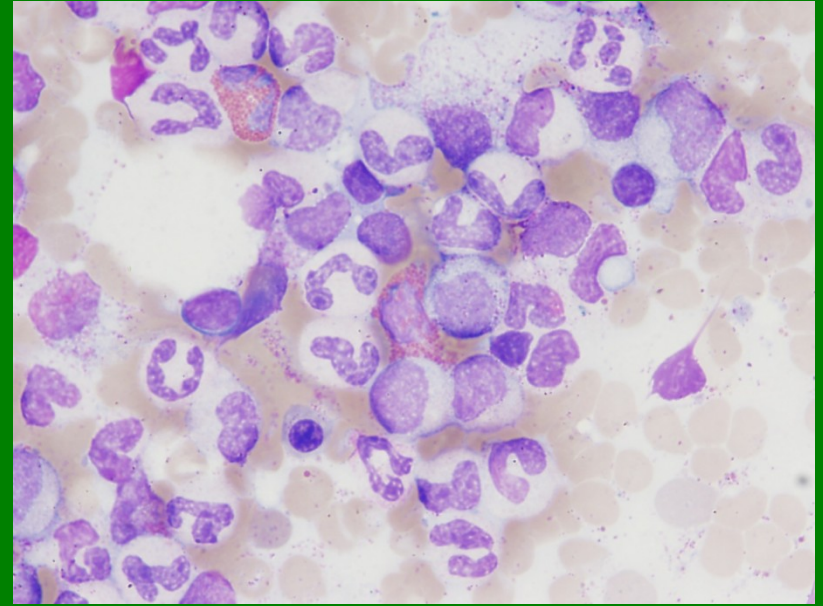

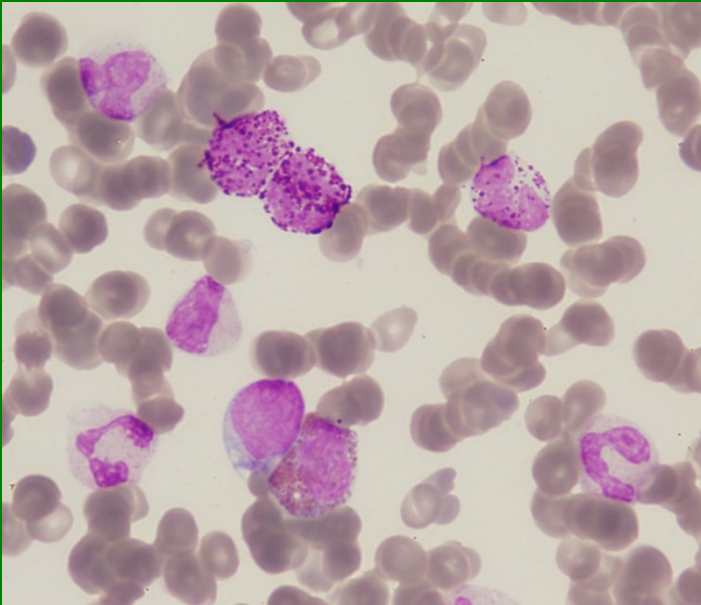

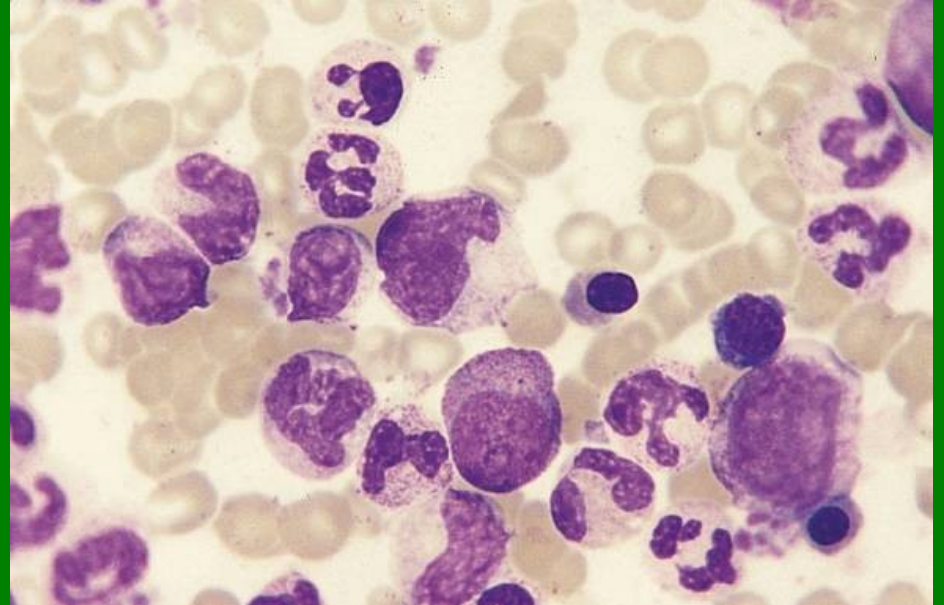

# CML

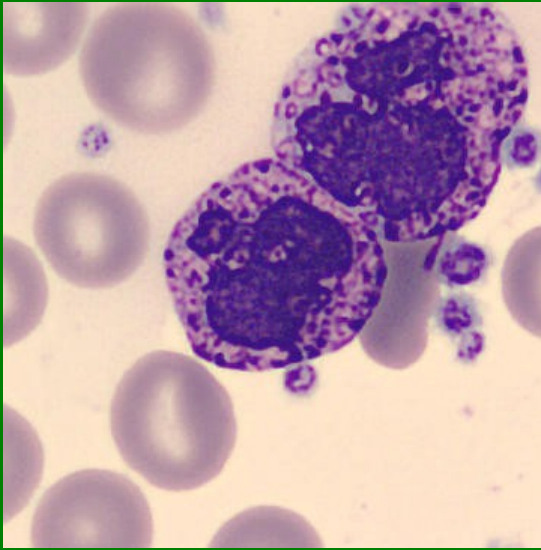

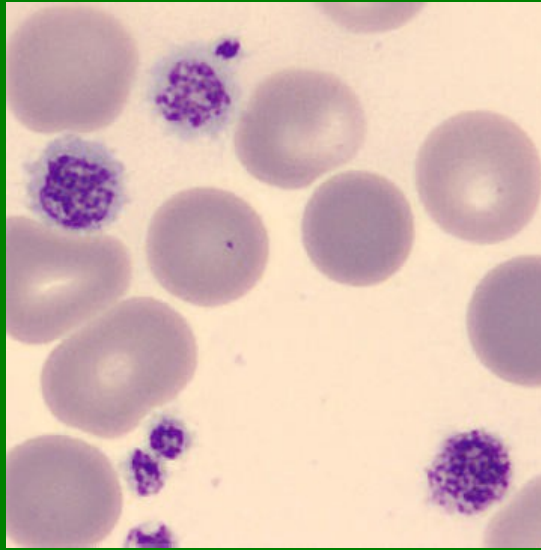

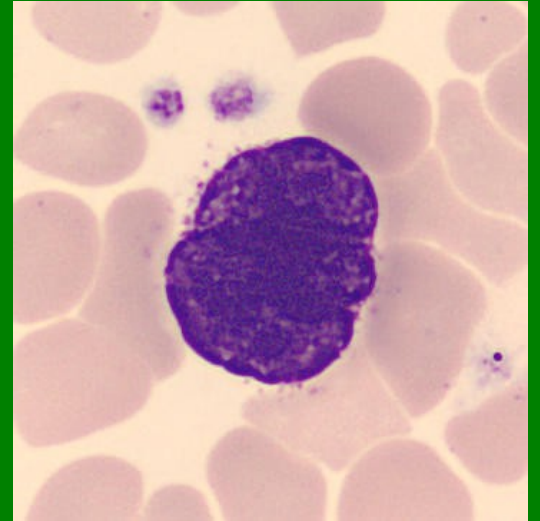

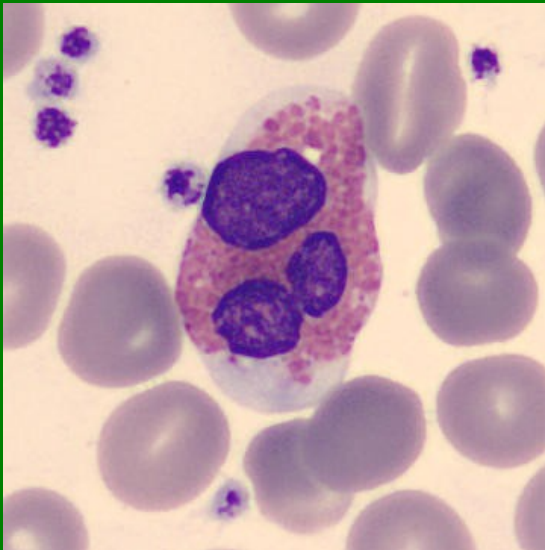

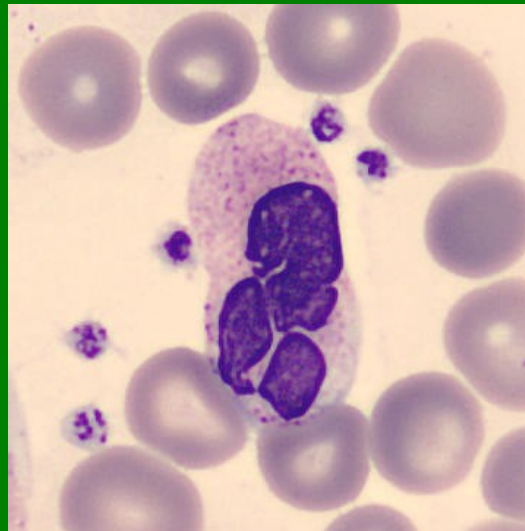

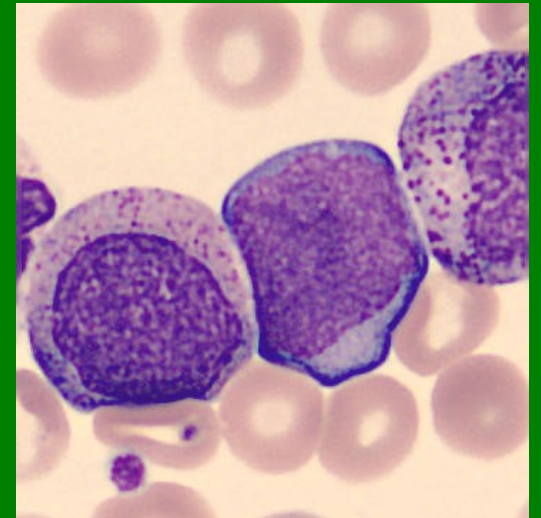

# CML



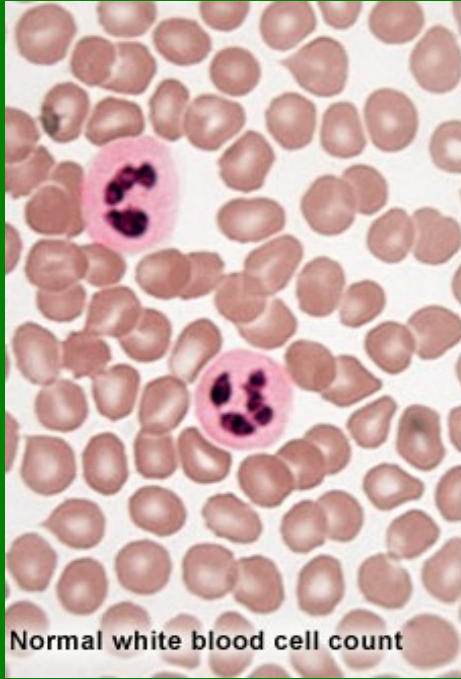

Normal white blood cell count



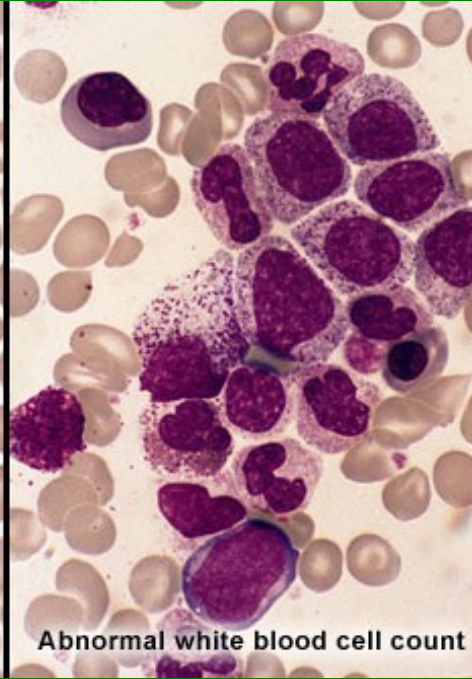

Abnormal white blood cell count



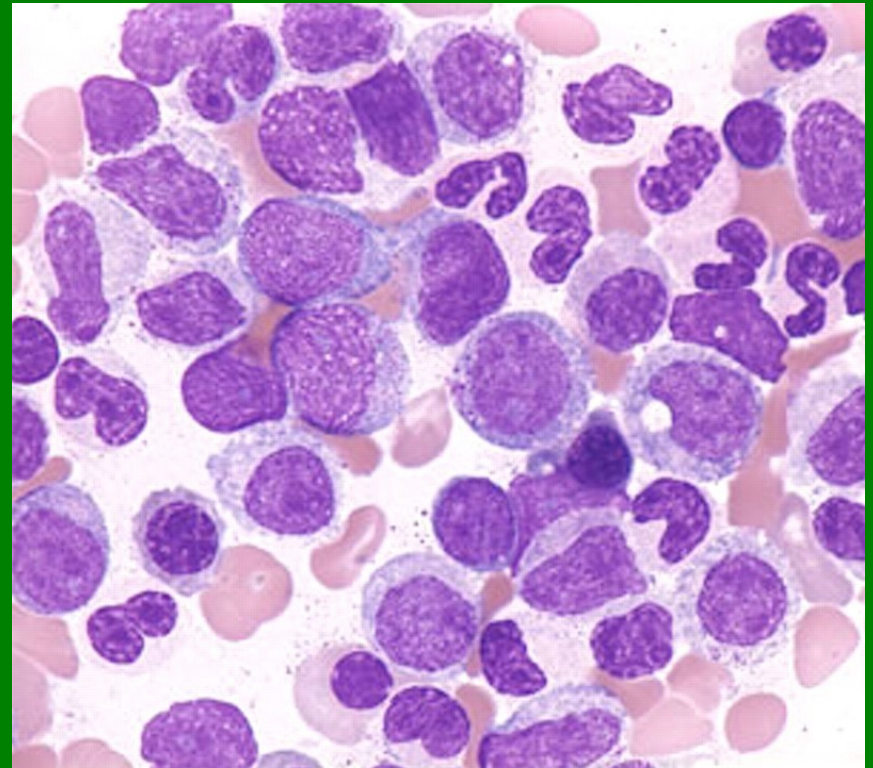

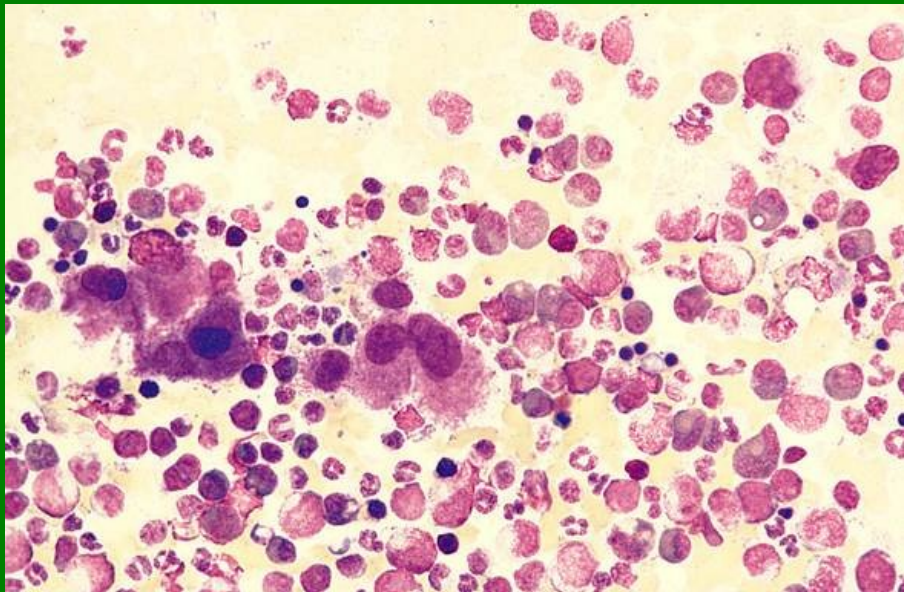

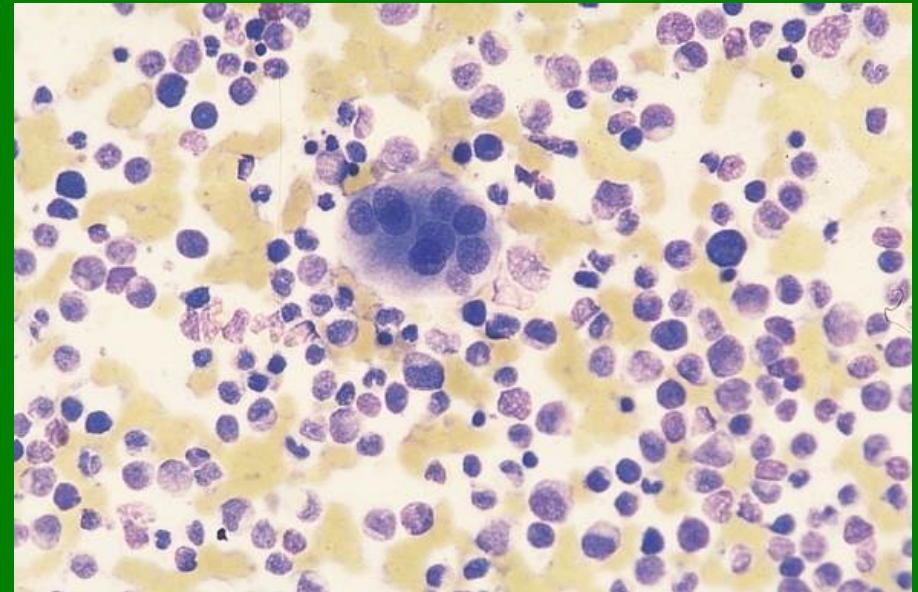

# CML

- Akcelerovaná fáze

- myeloblasty do 20% v PK nebo v KD
- v PK bazofílie
- PLT snížené i zvýšené
- narůstající leukocytóza

*podezřelé známky akcelerace:*

- zřetelná dysplázie granulocytární řady
- výrazná proliferace malých dysplastických megakaryocytů ve velkých shlucích

- Blastický zvrát

- blasty  $\geq 20\%$  v PK nebo KD





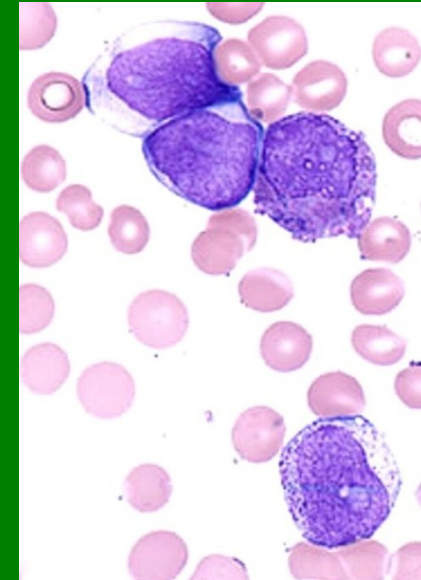

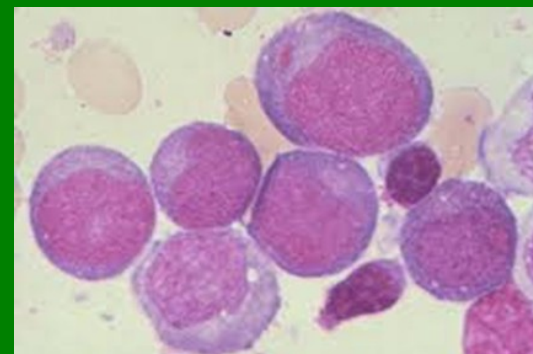

# Chronická neutrofilní leukémie

## Periferní krev:

- leukocytóza, neutrifílie, nezralé granulocyty, blasty < 1%
- zvýšení ALP v leukocytech

## Kostní dřeň:

- hypercelulární
- zmnožená neutrofilní granulopoéza
- myeloblasty zmnoženy

# Chronická neutrofilní leukémie





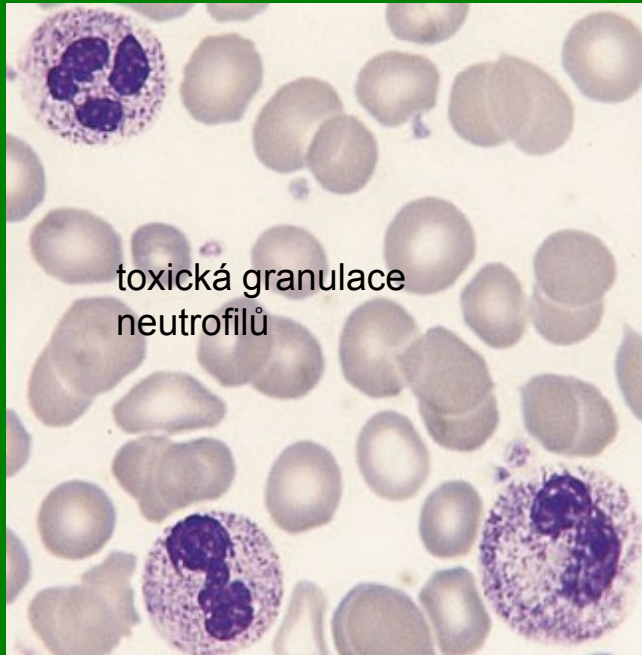

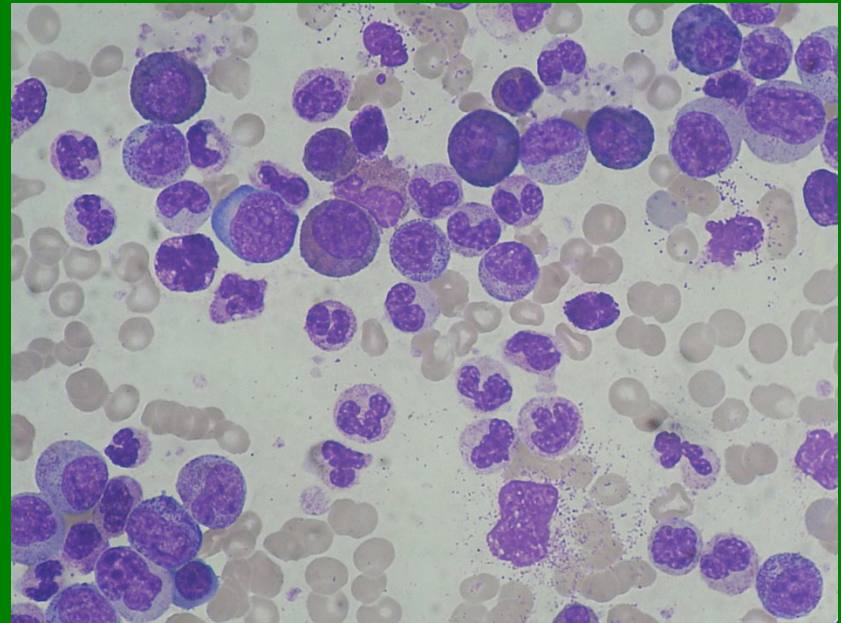

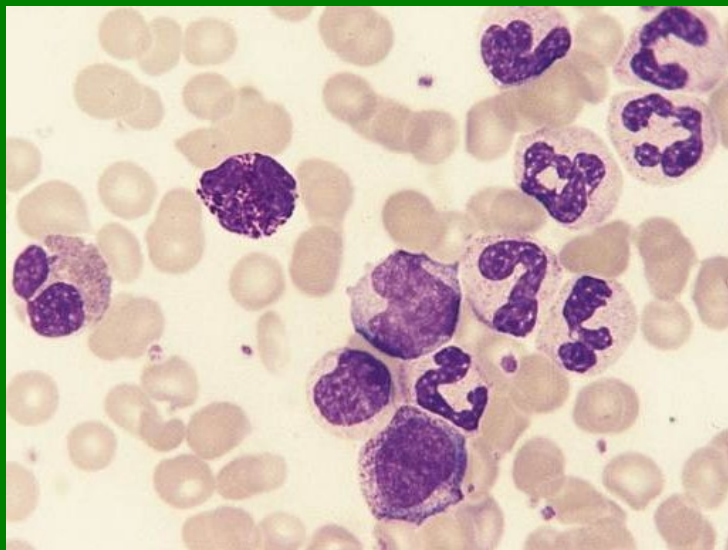

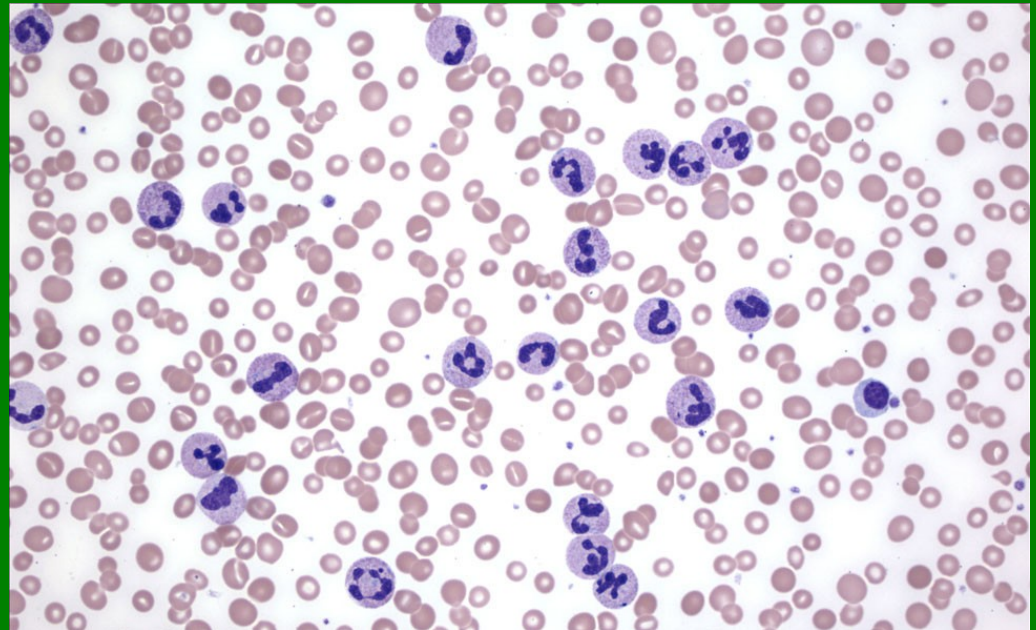

# Pravá polycytémie

## Periferní krev:

- Erytrocytóza, zmnožení normocytárních, normochromních erytrocytů, (dle stádia onemocnění mohou být RBC hypochromní a mikrocyty, poikilocytóza, NRBC), neutrofilie, oj.basofilie, trombocytóza, mohou být nezralé granulocyty a gigantické destičky.

## Kostní dřeň:

- Hypercelularita především erytroidní, někdy i granulocytární hyperplazie, často zvýšeny mgk, stejně tak jejich velikost a členitost jader.

# Pravá polycytémie



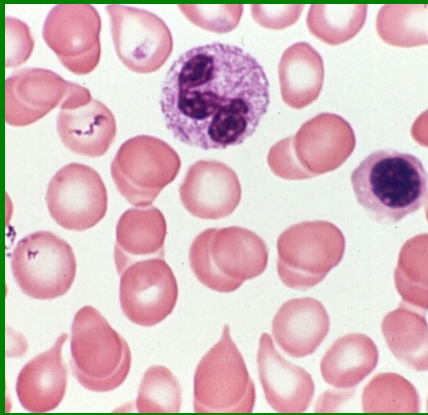

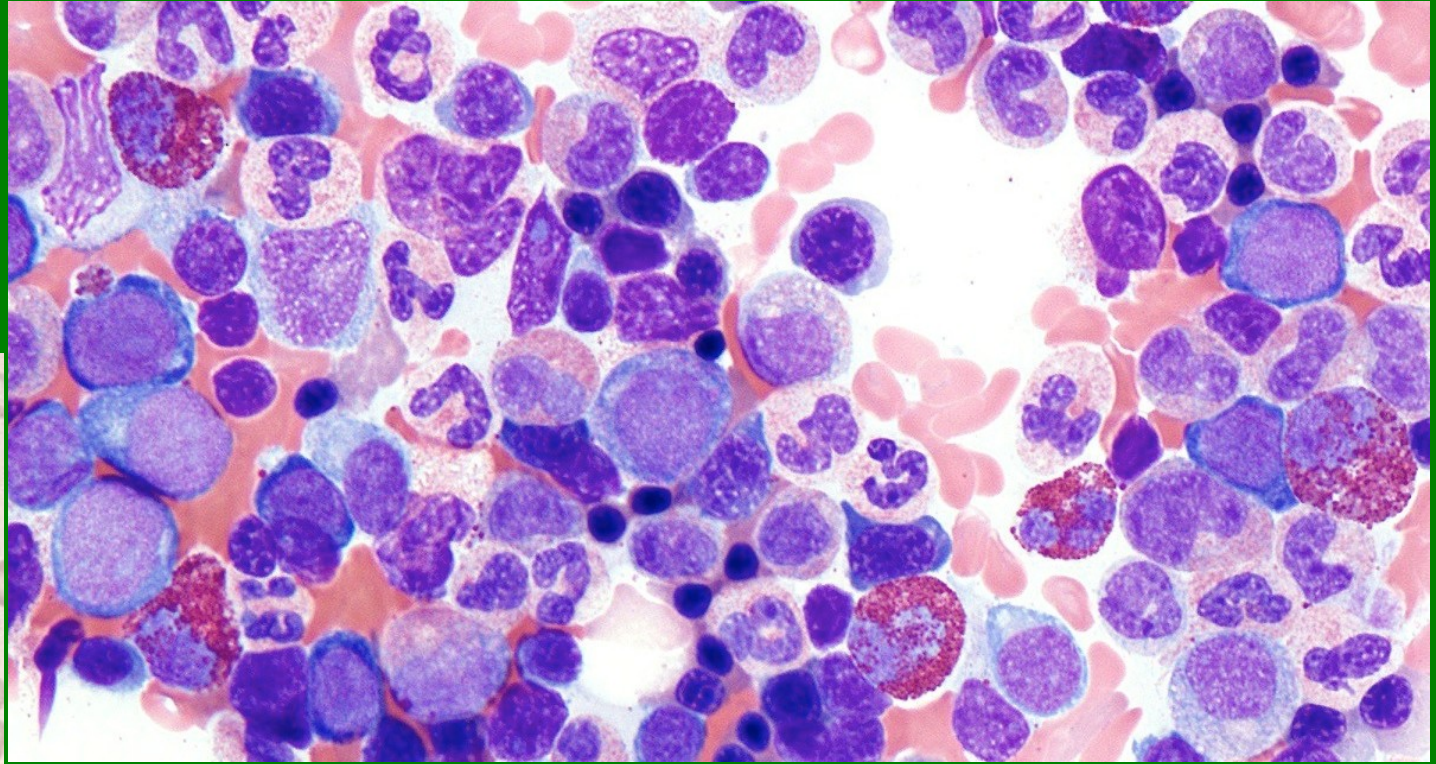

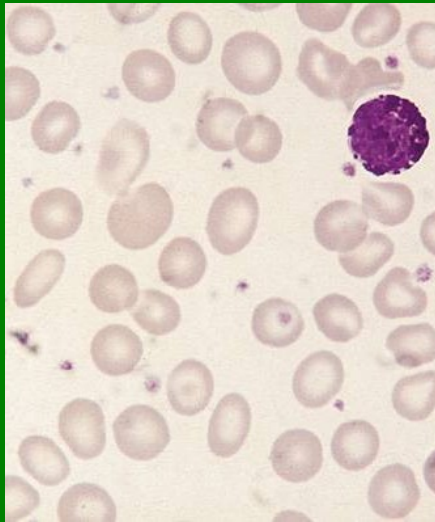

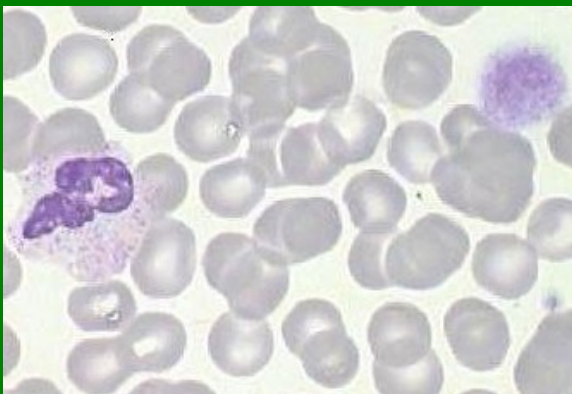

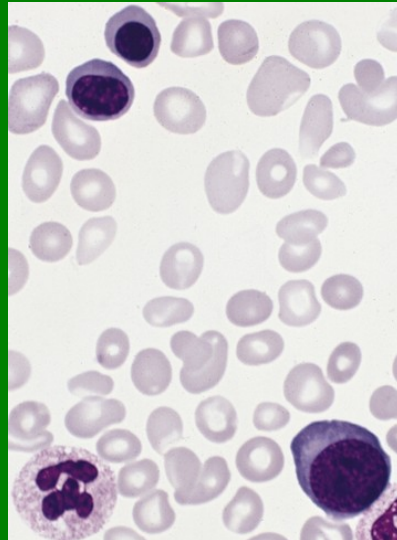

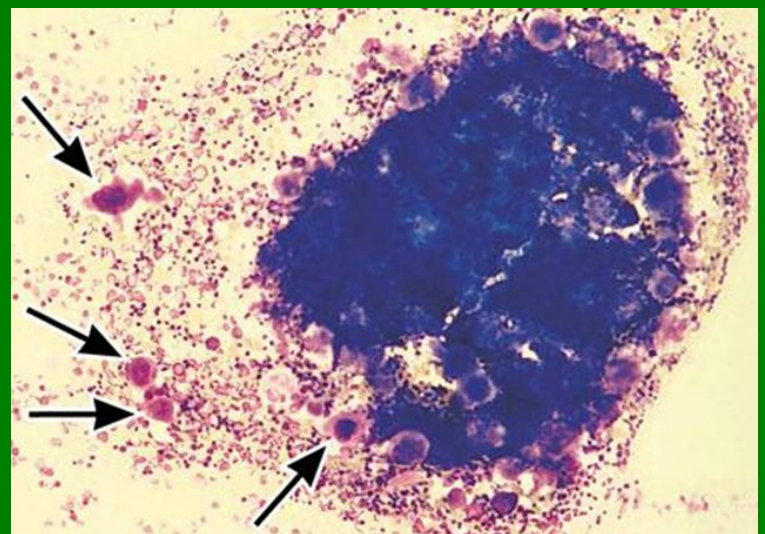

# Pravá polycytémie

periferní krev  
↑ HCT



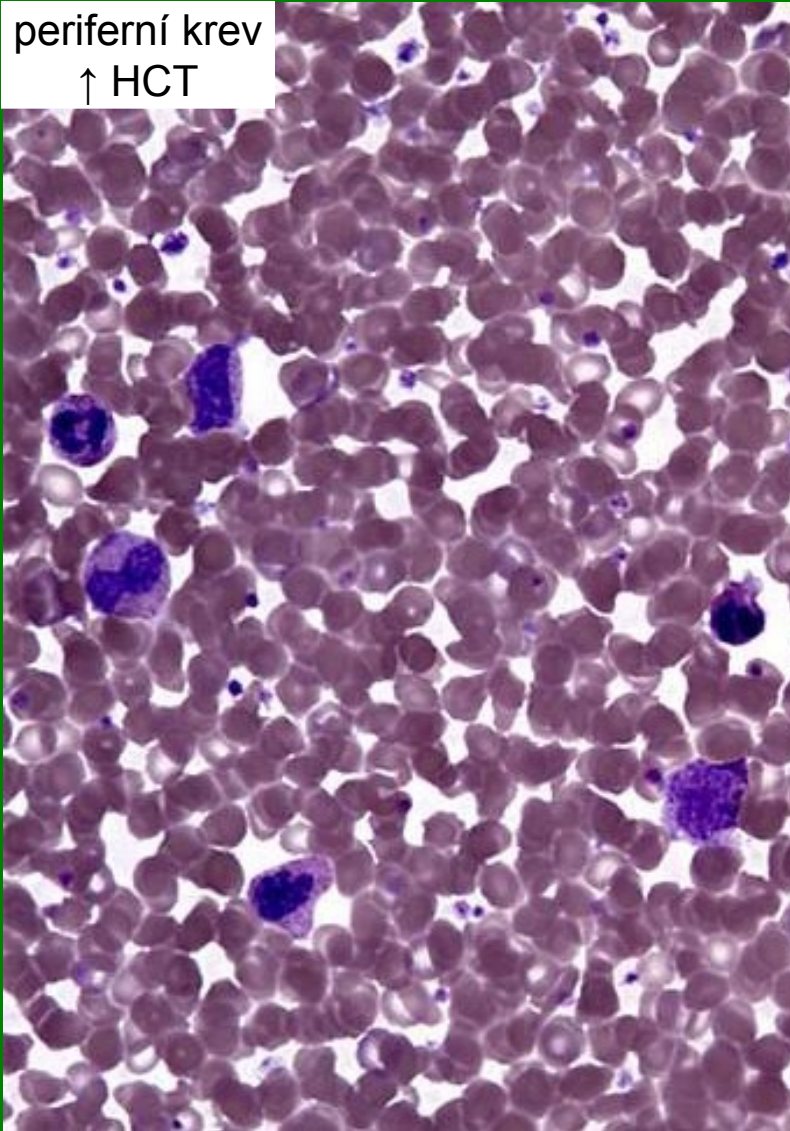

kostní dřeň





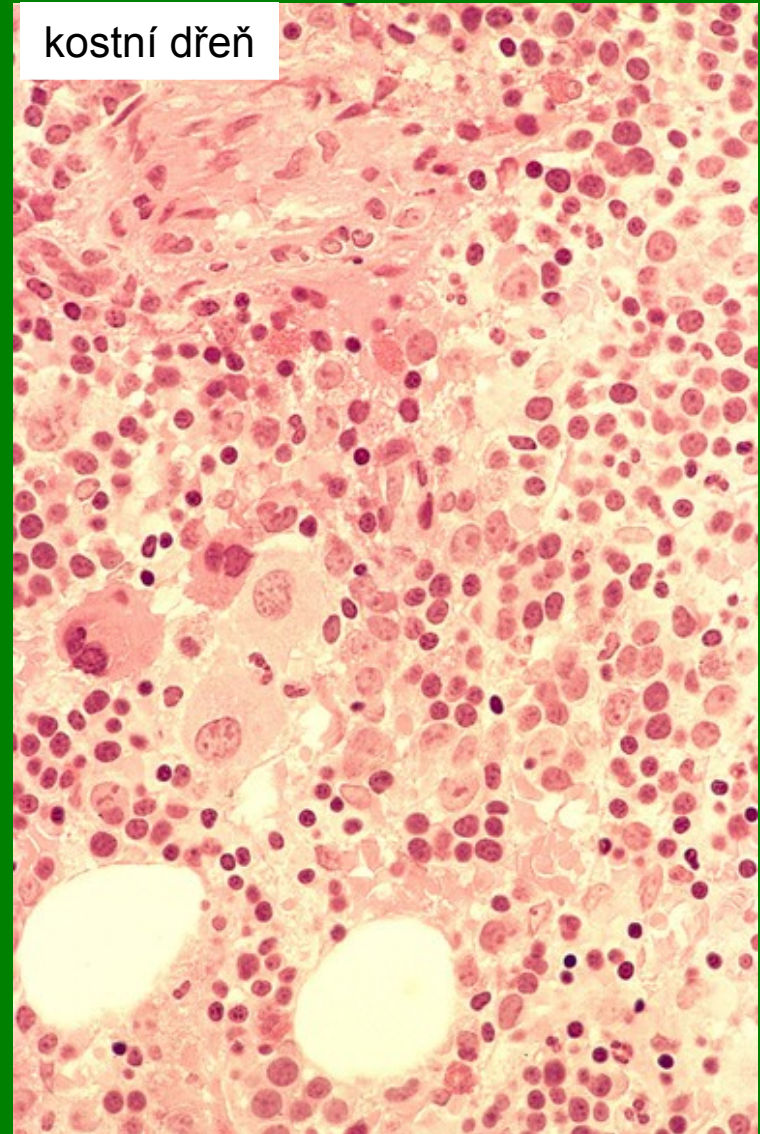

# Primární myelofibróza

## Prefibrotické stadium:

- PK: neutrofilie, bazofílie, trombocytóza, lehká anémie posunem doleva WBC, přítomnost NRBC, pikilocytóza - četné kapkovitých ery, jádra MGK a mikroMGK
- KD: hypercelularita, neutrofilie s posunem doleva, MGK zmnoženy dysplastické

## Fibrotické stádium:

- PK: WBC  $\geq 11 \times 10^9/L$  někdy i zvýšené, anémie
- KD: často chudá až suchá biopsie s příměsí PK
  - *krvetvorba mimo kostní dřen: v játrech a zejména ve slezině*

# Primární myelofibróza



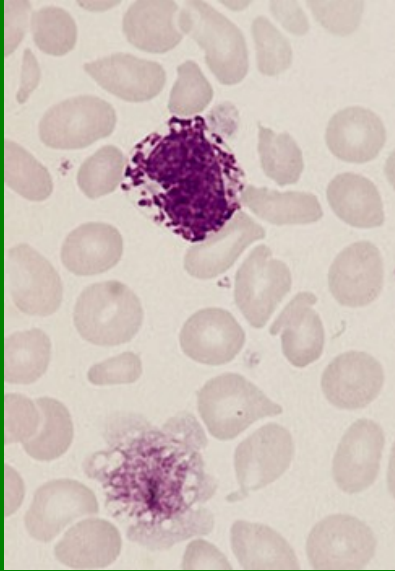

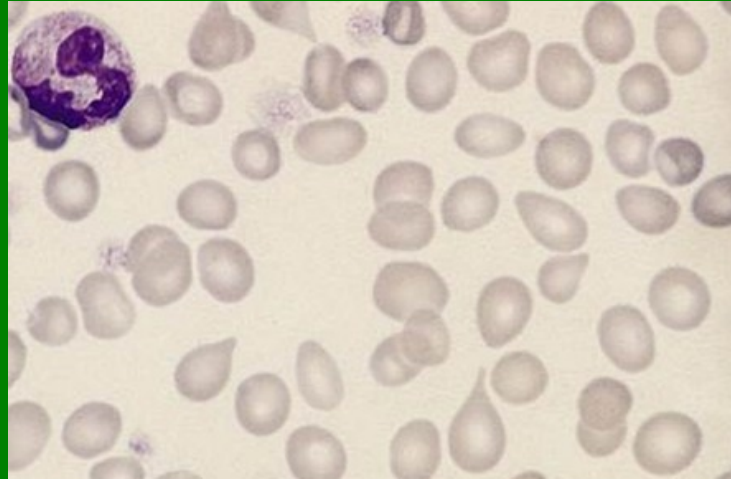

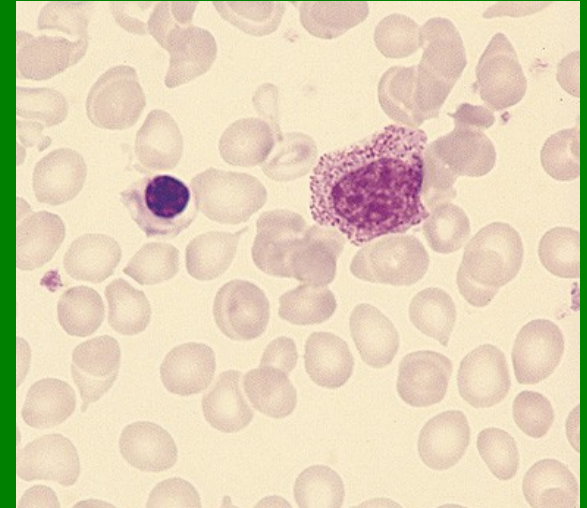

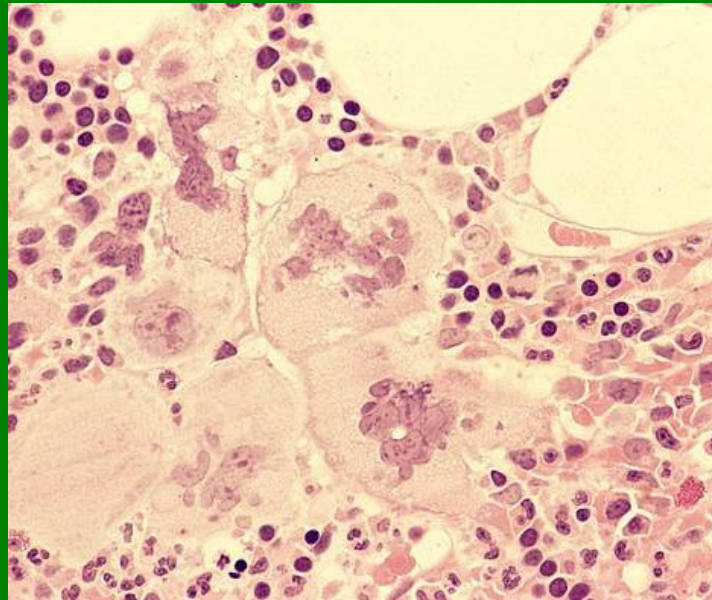

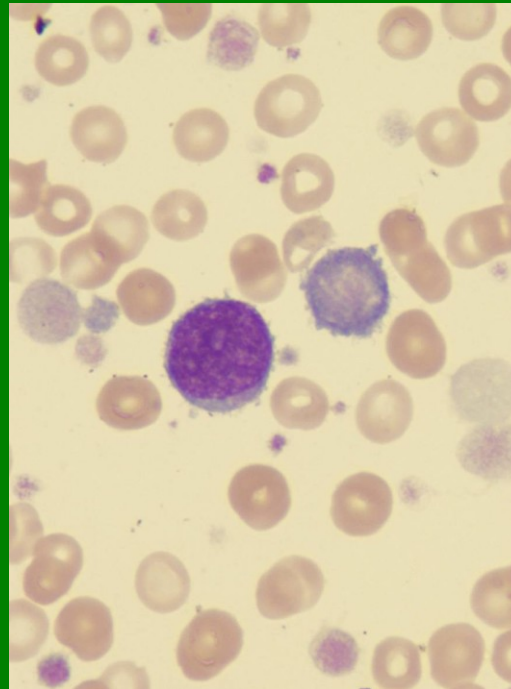

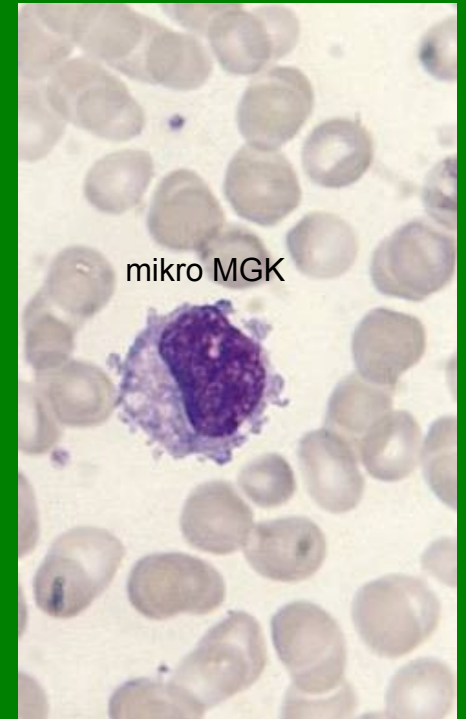

# Esenciální trombocytémie

## Periferní krev:

- trombocytóza, anizocytóza trombocytů a přítomností gigantických destiček, někdy neutrofilie a vzácná je basofilie (počet a diff WBC obvykle normální).

## Kostní dřeň

- lehce hypercelulární, zvýšený počet MGK, jsou velké až gigantické, s bohatou zralou cytoplazmou, hypersegmentace jader, trsy PLT

# Esenciální trombocytémie



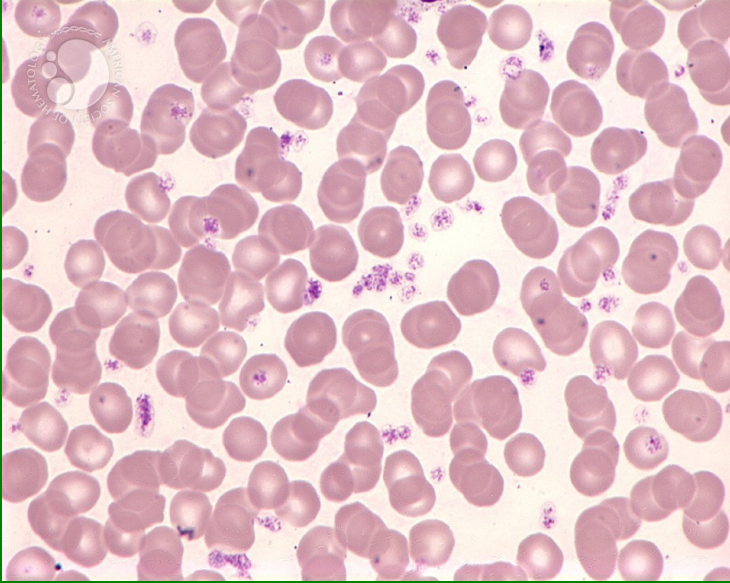

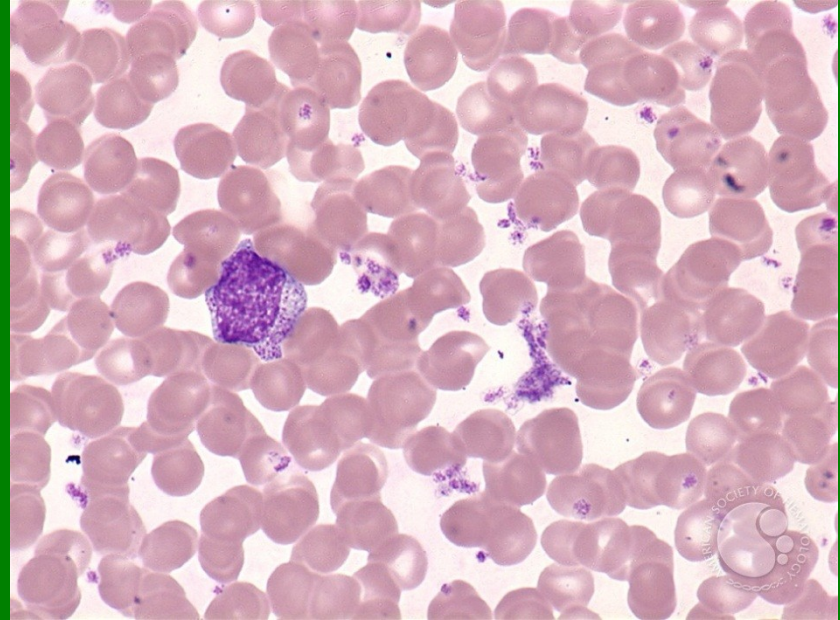

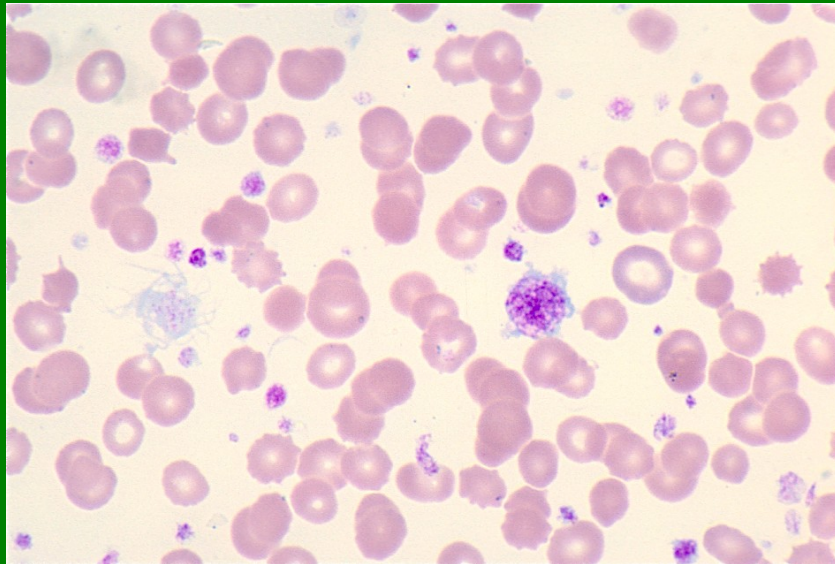

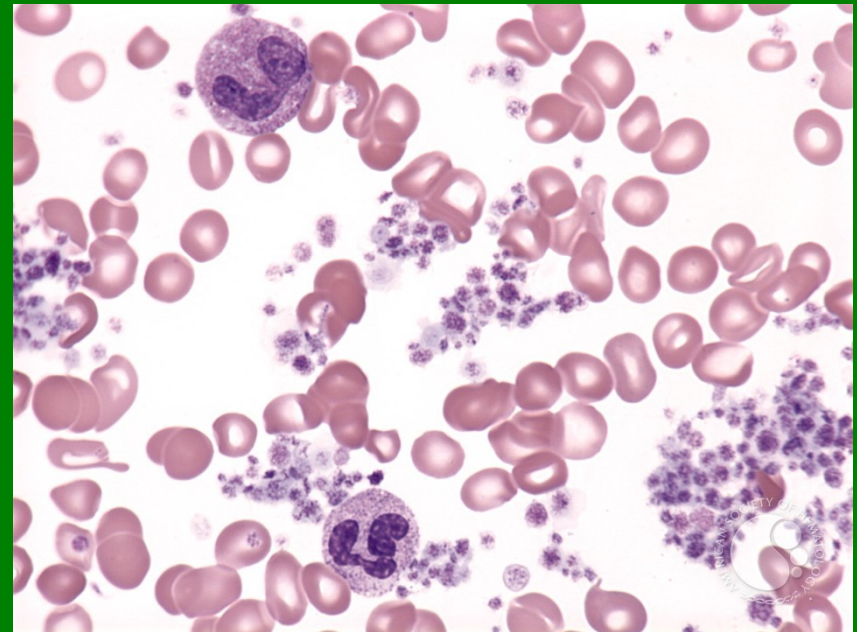

# Esenciální trombocytémie





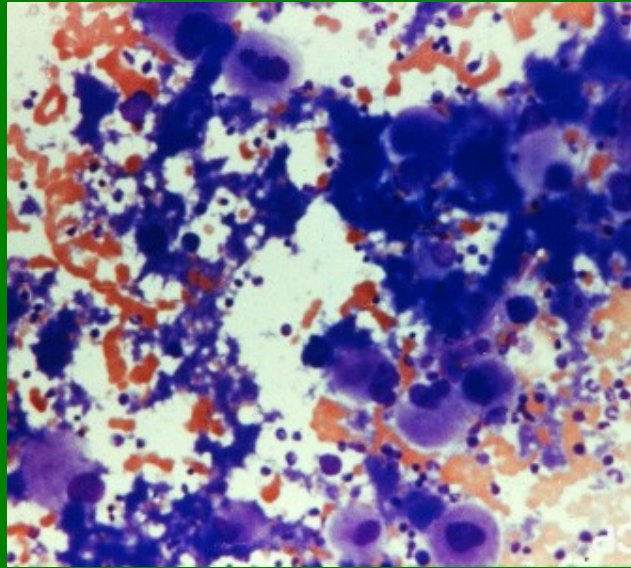

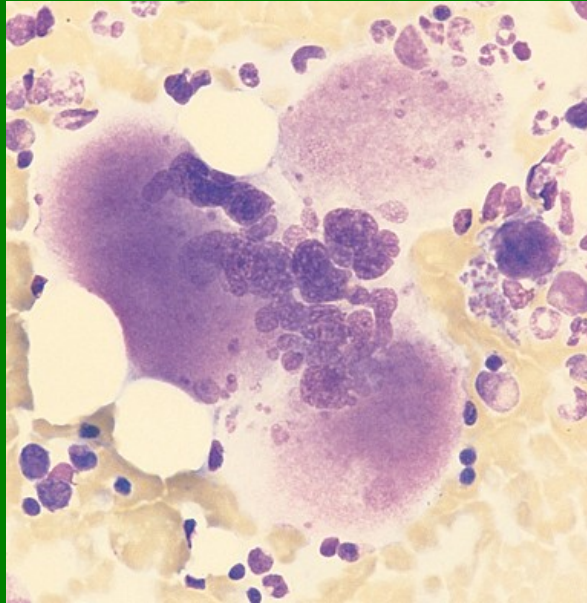

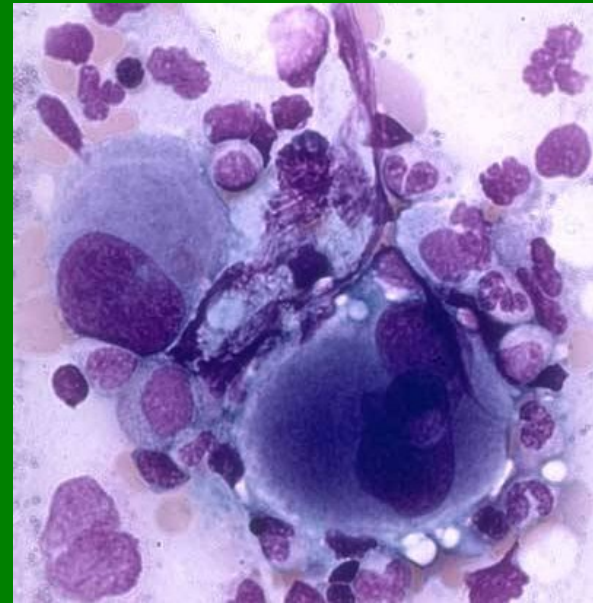

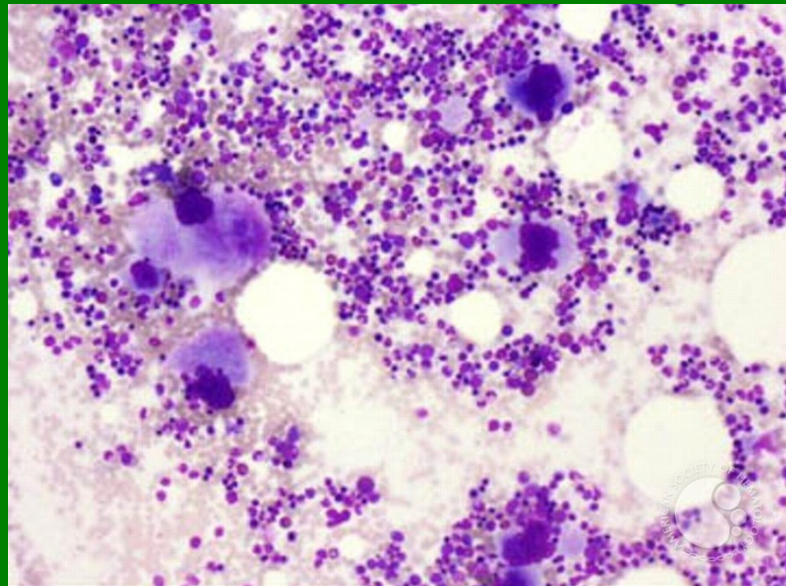

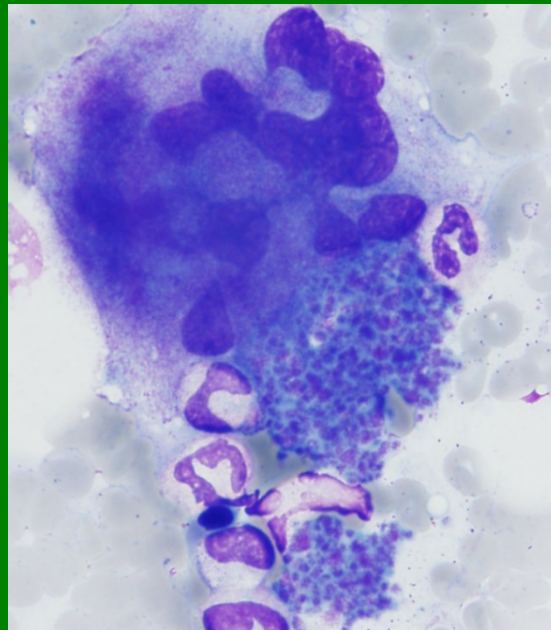

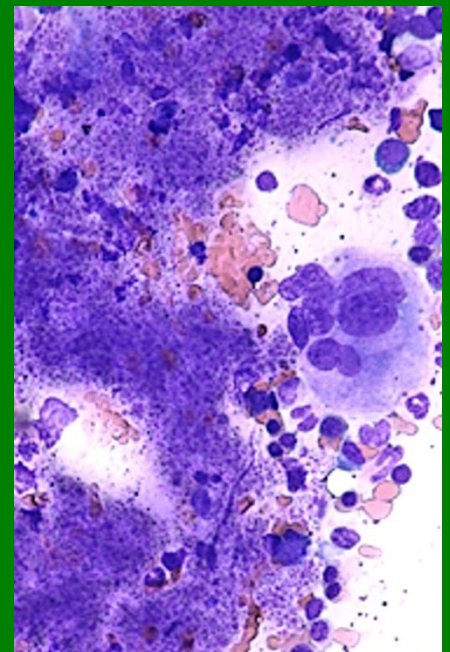

# Emperipoléza





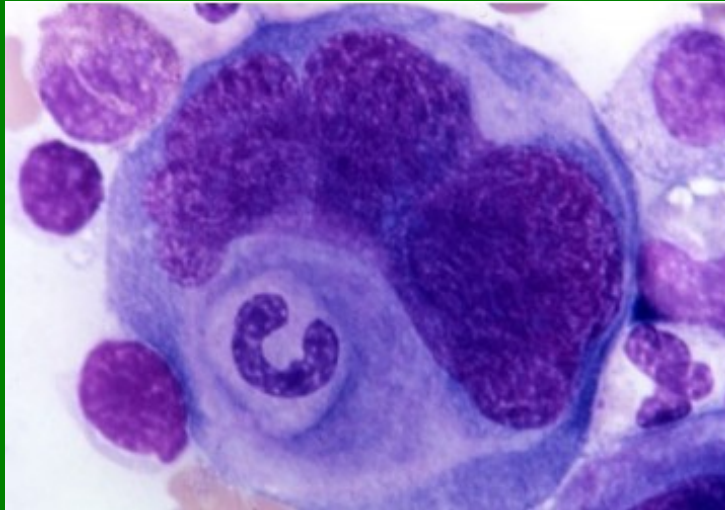

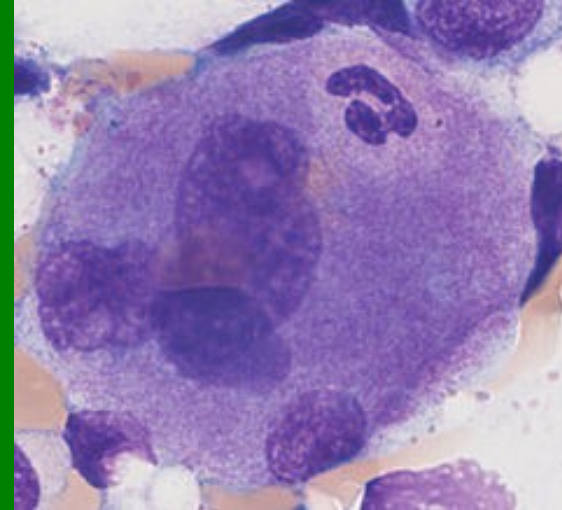

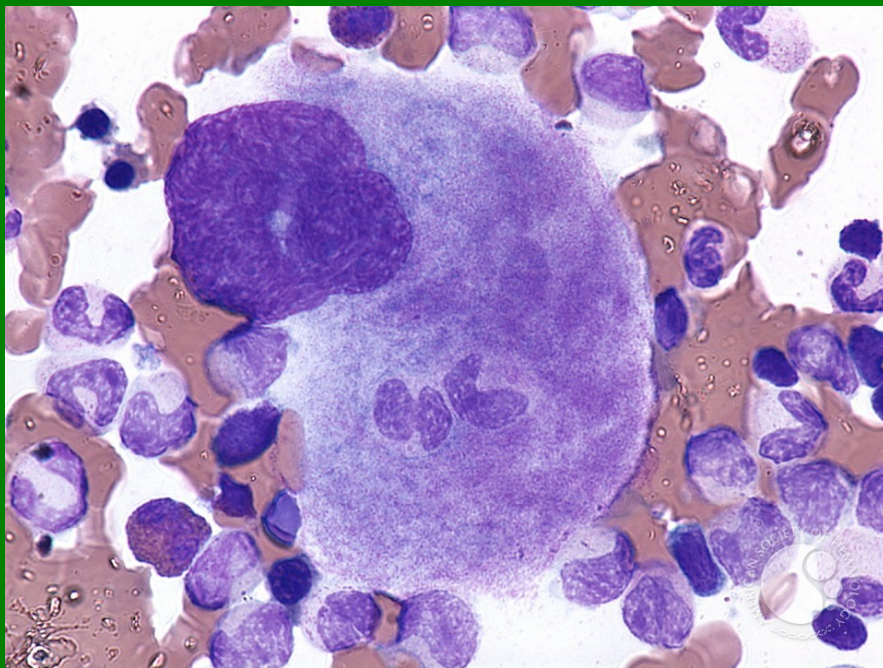

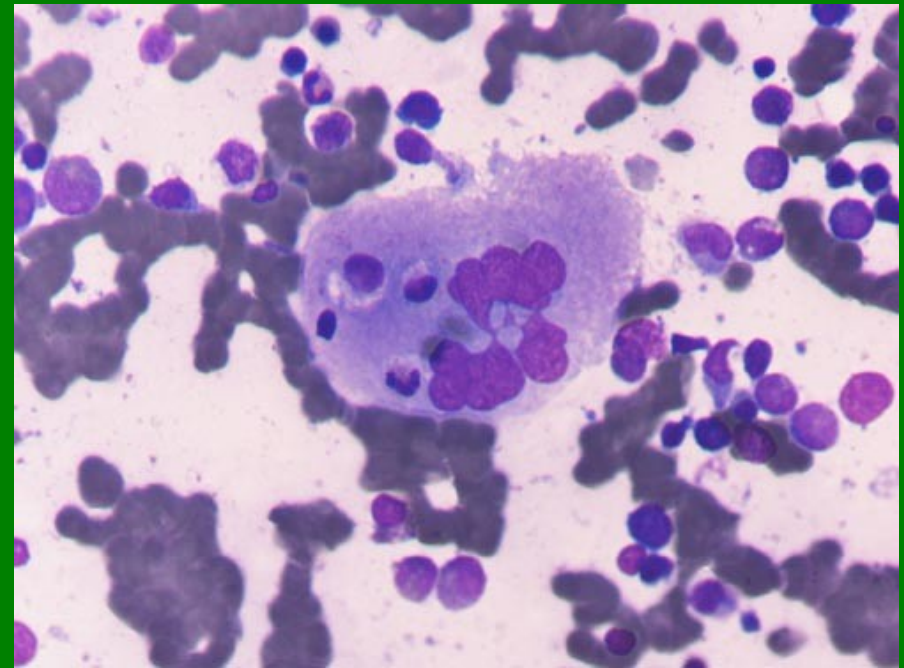

# Chronická eozinofilní leukémie (CEL,HES)

## Periferní krev:

- eozinofílie i mladší formy eo.(vypadaná granulace, vakuolizace, hyper-, hyposegmentace jader)
- někdy neutrofilie a nebo i monocytóza, mohou být i blasty (do 20%)

## Kostní dřeň:

- hypercelulární, díky hyperprodukcí eozinofilů
- dysplastické rysy jak eozinofilů tak jiných řad
- zvýšené blasty (do 20%)

# CEL/HES



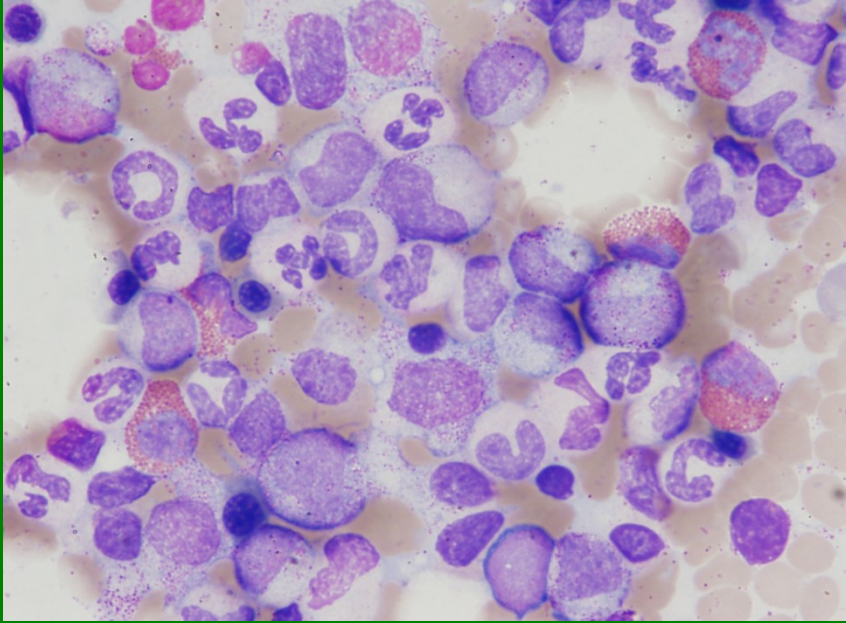

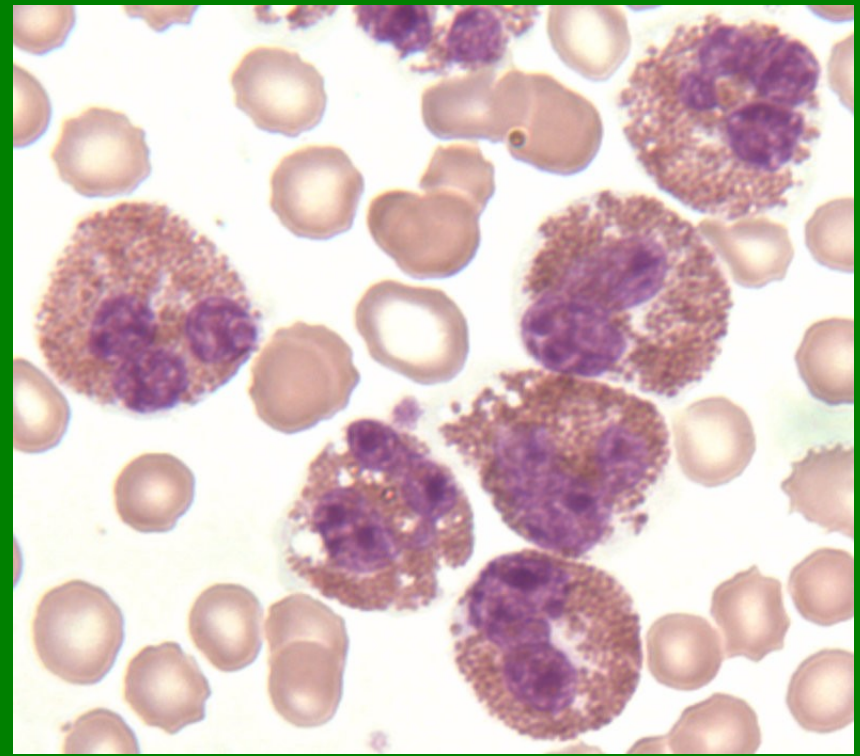

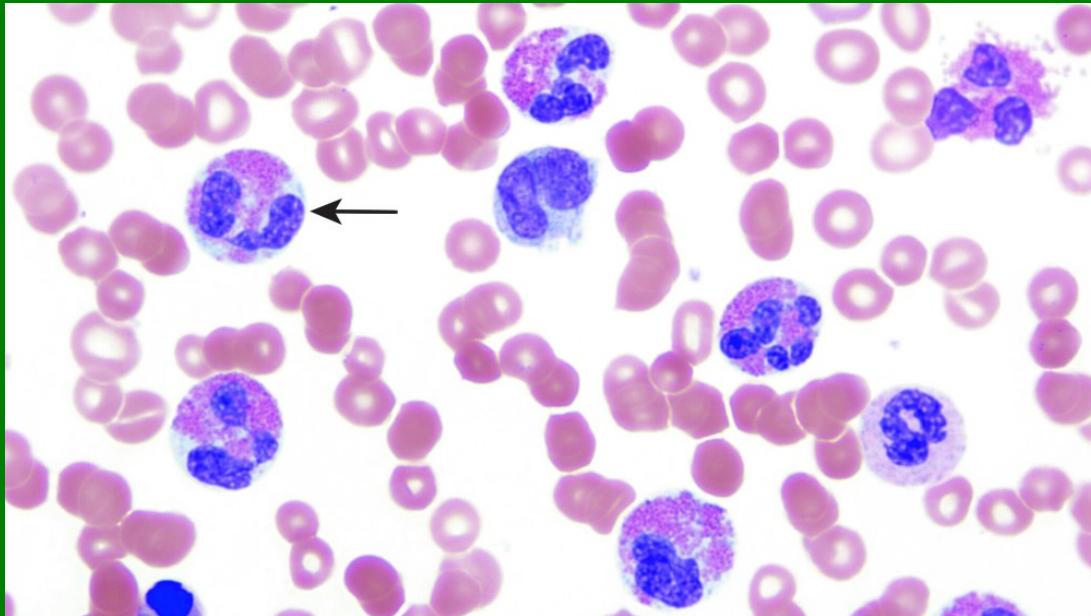

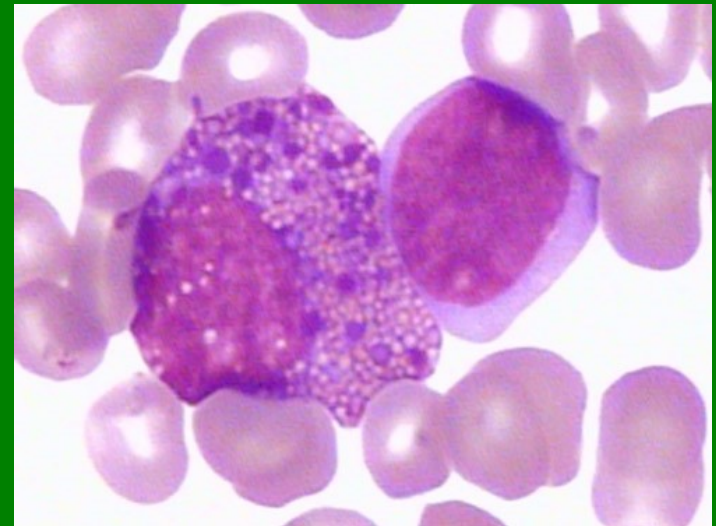

# Mastocytóza

- Periferní krev:  
anémie, leukocytóza, eozinofílie, neutropenie, trombocytopenie
- KD:  
shluky mastocytů potvrzených histologicky



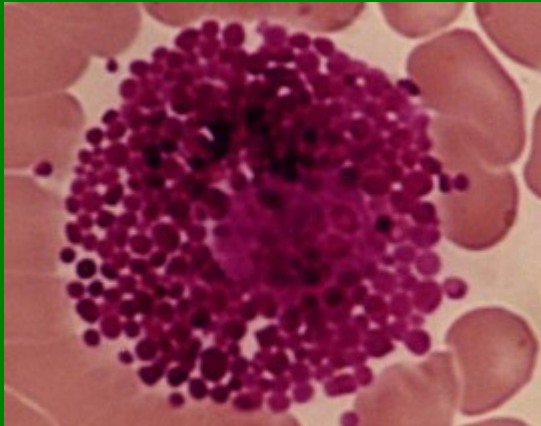

mastocyty



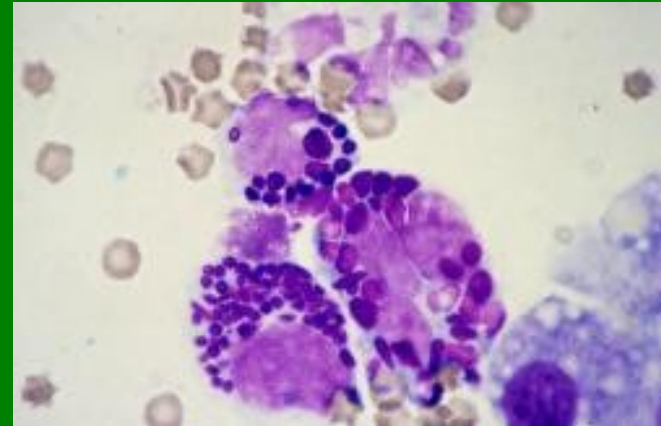

# Vyšetření alkalické fosfatázy (ALP)

- Princip:  
Reakce substrátu v inkubačním roztoku s leukocytárním enzymem (ALP) v neutrofilních granulích.  
V místě reakce vzniká obarvený precipitát.
- Hodnocení:
  - **Neutrofilní segmenty a tyče** v nátěru periferní krve
  - Intenzita zbarvení je úměrná množství enzymu v leukocytárních granulích.
  - Intenzita zbarvení enzymu v cytoplazmě: 0 až ++++
- Klinický význam
  - Snížená ALP: chronická myeloidní leukémie (*typické*)
  - Zvýšená ALP: chronická neutrofilní leukémie, bakteriální infekce, atd.

